

EUCARDIOGRAMMA MONO-DIMENSIONALE COLOR DOPPLER

Galluzzi Samuele, 18 anni

MITRALE: Lembi mobili, sottili.

AORTA: Morfologia tricuspidale, cuspidi sottili, conservata apertura sistolica. Radice aortica (24 mm) ed aorta ascendente di normali dimensioni.

ATRIO SINISTRO: Di normali dimensioni.

VENTRICOLO SINISTRO: Cavità di dimensioni interne nei limiti della norma, con spessori parietali nei limiti (DTD 39 mm; SIV 8 mm), normocontrattile (FE: 60%);

SEZIONI DESTRE: Ventricolo destro di normali dimensioni, normocontrattile (TAPSE >20 mm); atrio destro di normali dimensioni.

TRICUSPIDE: Lembi sottili.

POLMONARE: Nei limiti.

VENA CAVA INFERIORE: Normali dimensioni con conservato collasso inspiratorio.

PERICARDIO: Assenza di versamento pericardico.

ESAME DOPPLER: E/A>1. Minima insufficienza mitralica. Assenza di shunt evidenziabili.

CONCLUSIONI: Minima insufficienza mitralica.

Bari, 11/12/2024

IL CARDIOLOGO

Dott. ssa TELESCA Veronica





Azienda Ospedaliero-Universitaria Consorziale Policlinico Bari

U.O.C. CARDIOLOGIA OSPEDALIERA

"Luigi Colonna"

Direttore: Dr. Carlo D'Agostino

P.za Giulio Cesare 11 - 70124 Bari

Tel.: 080/5592083 - Fax: 080/5575729 - Sala Medici: 080/5592424

AMB. CARDIOLOGIA OSP

Referto prestazioni

DATI PAZIENTE	
Cognome: GALLOZZI	Nome: SAMUELE
Data di nascita: 25/01/2006	Sesso: Maschio
Codice episodio: AMB23055970798	Tipologia: Esterno

DATI RICHIESTA	
Richiesta: AMB315785_2023	Data richiesta: 10/05/2023 10:18:05
Quesito diagnostico: riferite palpitazioni	Livello di urgenza: D
Esami richiesti:	
ECODOPPLERGRAFIA CARDIACA	

ECOCARDIOGRAMMA 2D -COLOR -DOPPLER. ventricolo sinistro di normali dimensioni interne (DTD: 41 mm), con normali spessori parietali (SIV: 7 mm, PP: 7 mm), normocontrattile (FE: 60%). Atrio sinistro di normali dimensioni (DAP: 25 mm). Aorta, tricuspide, cuspidi mobili. Normale diametro della radice aortica (23 mm), dell'aorta ascendente (22 mm) ed arco. Mitrale: lembi mobili. Lieve incurvamento del lembo anteriore. Sezioni destre nei limiti. Doppler: minima IM, minima IT. PAPs: 14+5:19 mmHg. Assenza di versamento pericardico.

Data: 03/07/2024

IL MEDICO

Dott. Elisabetta De Tommasi

Az. Osp. Universitaria Consorziale Policlinico di Bari
U.O.C. Cardiologia Ospedaliera
Dirigente Medico: Dott. Elisabetta De Tommasi
Cod. Reg. 675936

Firmato il 03/07/2024 09:51:37 da Elisabetta De Tommasi.

Referto firmato digitalmente ai sensi delle norme vigenti.

D.P.R. n. 513 del 10/11/1997, D.C.P.M. del 08/02/1999, D.P.R. n. 445 del 08/12/2000, D.L.G. del 23/01/2002.





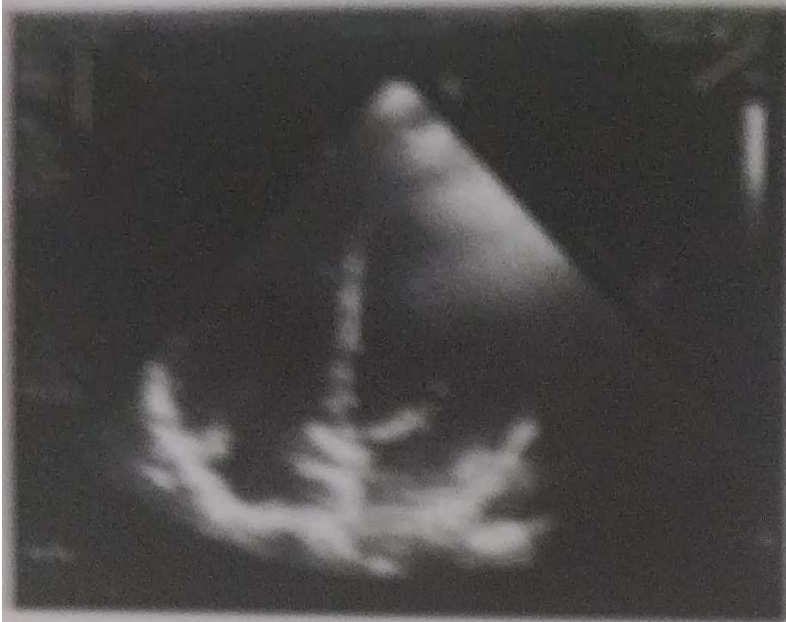

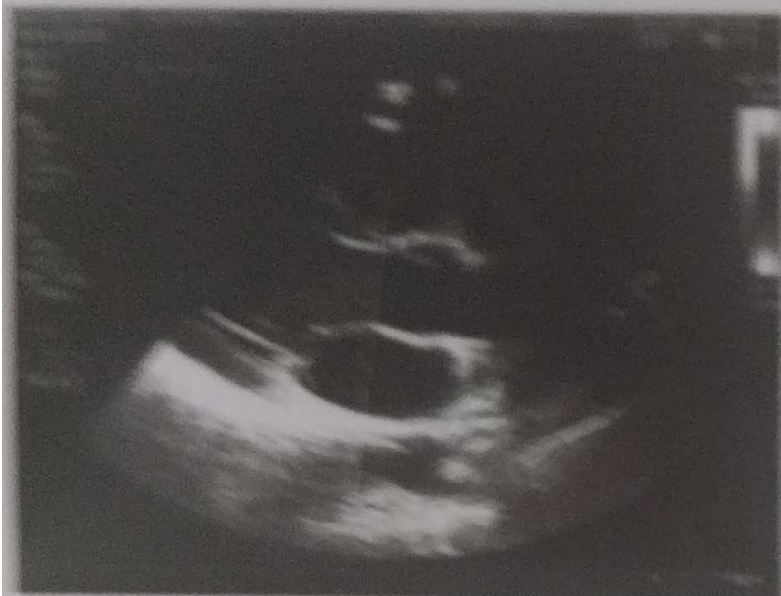

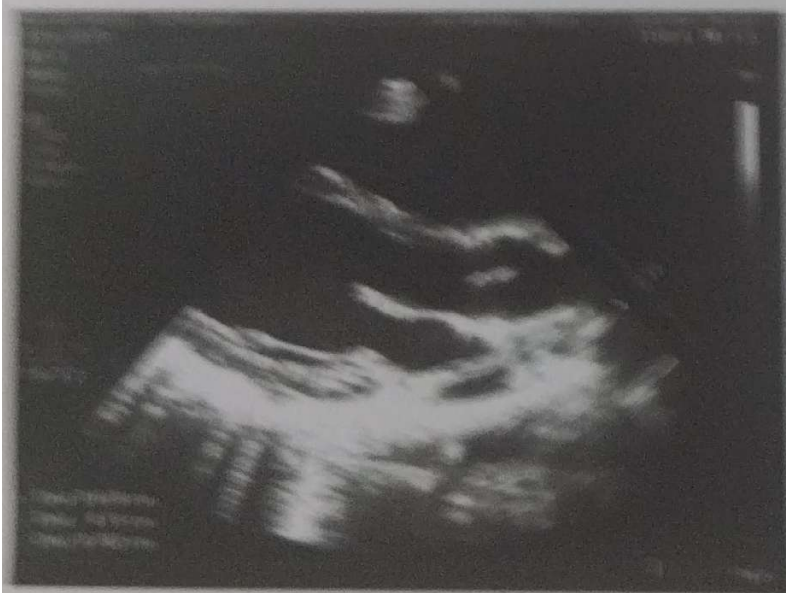

NEW LIFE
PROFESSIONISTI DELLA SALUTE

Gallozzi Samuele

Medico Dottore Resta Fabrizio

Paziente Gallozzi Samuele

Data 09/05/2024

Via Trento 25,
70010 Adelfa, BA

Visita + Ecg + Ecocardiogramma

GLLSM05A25E2891
nato il 25/01/2005

Referto

Paziente di 18 anni

Fattori di rischio cardiovascolare: apparentemente nessuno

Nega angor tipico, dispnea inappropriata, cardiopalmo.

Riferito episodio sincopale preceduto da annebbiamento della vista e tachicardia, alla ripresa eseguita ECG con riscontro di tachicardia sinusale.

Terapia domiciliare: nessuna

ECG: ritmo sinusale a b/m'.

EOC: toni ritmici, validi.

Non edemi declivi.

PA: 110/70 mmHg

ECOCARDIOGRAMMA: apparati valvolari ispessiti, mobili. Aorta ascendente nei limiti fin dove esplorabile. Atrio sinistro nei limiti. Ventricolo sinistro di normali dimensioni, normocontrattile. FE: 60%. Cuore destro nella norma. Pericardio indenne.

Si consiglia:

ECG Holter delle 24 ore

tilt up test

Dr. Fabrizio Resta
Medico Chirurgo
Specialista in Cardiologia

09/05/2024 17:52:46

Id:

Scanscritto --- (-) Scanscritto

Altezza 0 cm Peso 0 kg PNI: 0/0 mmHg

Med:

Tecnico:

Note:

R-R: 2.24/1.59 mV
S-R: 3.83 mV
Assi: 74/51/50°

HR: 75 bpm
PR: 126 ms
QRS: 104 ms
QT/QTc: 364/390 ms
QTcB: 407 ms
QTcP: 392 ms

Aritmia sinuata

-- Interpretazione effettuata senza conoscere
sesso/età del paziente --
Possibile ipertrofia ventricolare dx
ECG borderline

*** ATTENZIONE: LA QUALITÀ DELL'ECG PUÒ
INFLUENZARE L'INTERPRETAZIONE ***







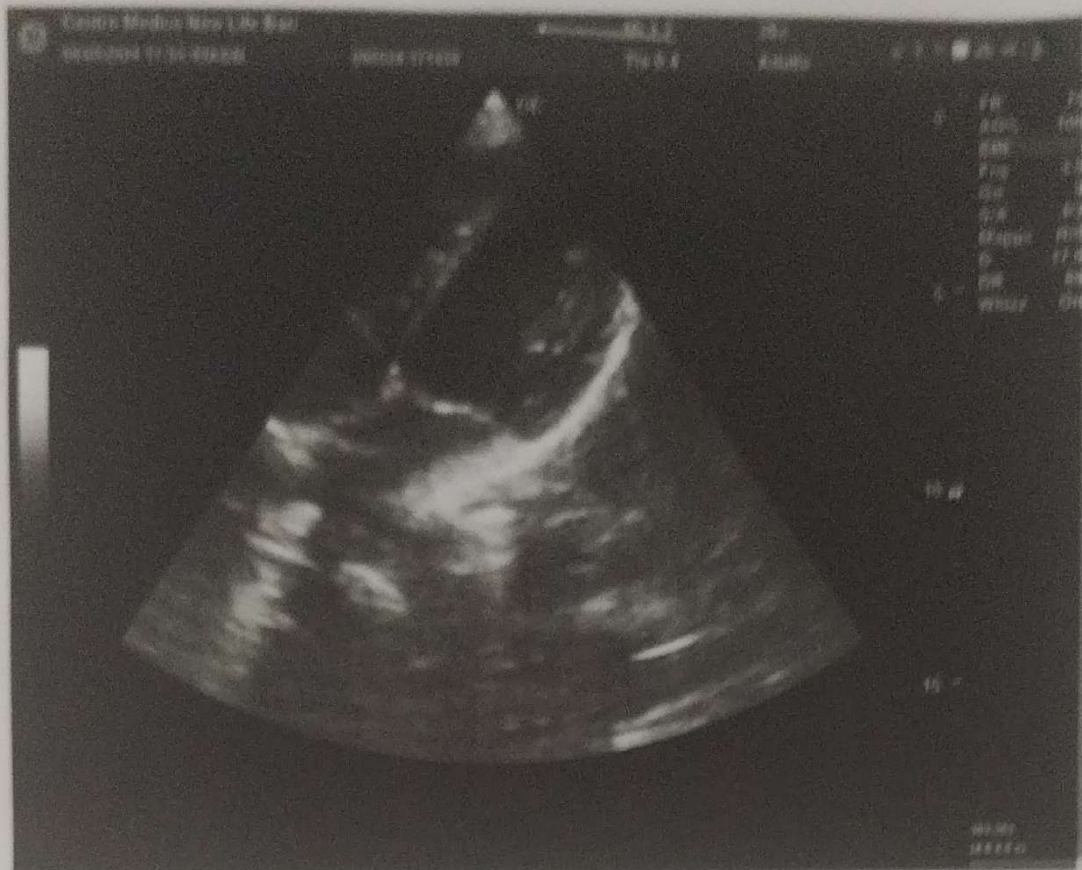

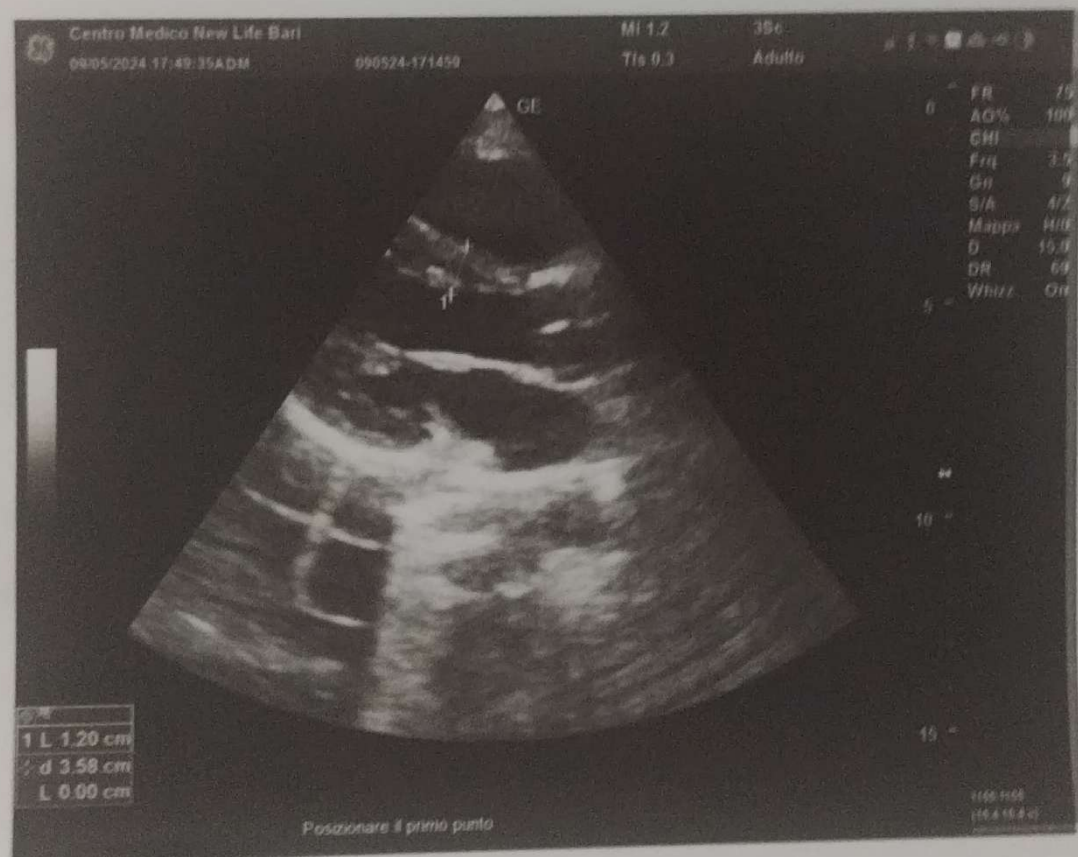

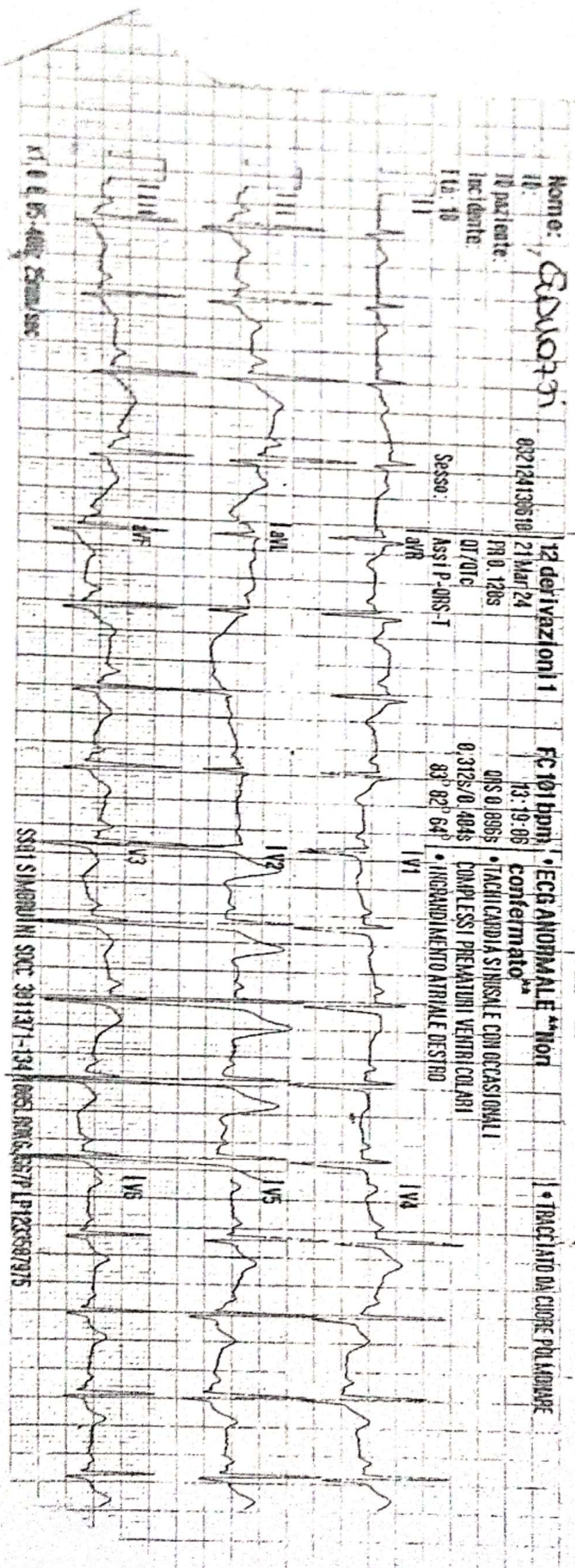

Centro Cardiologico Moncalieri - Via S. Pietro 15
 10126 Torino - Tel. 011/24321 - Telefax 011/24321
 Telex 320333 - Telex 320333

Paziente: **XXXXXX**
 Data: **11/11/88**
 Ore: **10.00**
 Motivo: **ECG di routine**
 Esame: **ECG**
 Interpretazione: **ECG normale**

Dr. **XXXXXX** - Cardiologo
 Dr. **XXXXXX** - Cardiologo
 Dr. **XXXXXX** - Cardiologo

Dr. **XXXXXX** - Cardiologo
 Dr. **XXXXXX** - Cardiologo
 Dr. **XXXXXX** - Cardiologo

Dr. **XXXXXX** - Cardiologo
 Dr. **XXXXXX** - Cardiologo
 Dr. **XXXXXX** - Cardiologo

HTM telemedicina
 through telemedicine network

Dr. **XXXXXX** - Cardiologo
 Dr. **XXXXXX** - Cardiologo
 Dr. **XXXXXX** - Cardiologo



Spese mediche a carico della famiglia e della SSN
 con contributo della Regione Lombardia
 Spese mediche a carico della famiglia e della SSN
 con contributo della Regione Lombardia

Istituto: Ospedale Civile - Condivisione AV Normale - Elettrocardiogramma di base
 per esame: Elettrocardiogramma di base - QTC normale
 Al fine di verificare l'assenza di alterazioni
 Misure elettrocardiografiche
 Elettrocardiogramma
 Condivisione
 Ospedale Civile
 Ospedale Civile (ex Ospedale Civile)

HTM telemedicina
 Health Information Network
 Assistenza Cardiovascolare in collaborazione con:
 UNITA DI MALATTIE
 CARDIOVASCOLARI
 UNIVERSITA' DELL'ISTITUTO
 DI BRESCIA

