

TALLER DE BASES BIOLÓGICAS ANATÓMICAS

Licenciatura en Educación Física, Recreación y Deportes – Segundo Semestre

Nombre del estudiante:	_____
Fecha:	_____
Docente:	_____

1. Objetivo del taller

Reconocer y relacionar las principales estructuras anatómicas del cuerpo humano con sus funciones biológicas y su importancia para el movimiento, el ejercicio físico y la práctica deportiva.

2. Competencias

- Identificar los principales planos y ejes anatómicos.
- Reconocer estructuras básicas del sistema óseo.
- Diferenciar los principales tipos de articulaciones.
- Identificar los componentes fundamentales del sistema muscular.
- Relacionar músculos, huesos y articulaciones con el movimiento humano.
- Aplicar conceptos anatómicos básicos al ejercicio físico.

3. Conceptos fundamentales

A. Posición anatómica

Es la posición de referencia utilizada para describir las estructuras corporales. La persona se encuentra de pie, con la cabeza y mirada hacia adelante, brazos a los lados del cuerpo, palmas de las manos hacia adelante y pies dirigidos hacia adelante.

B. Planos anatómicos

Sagital: divide el cuerpo en derecha e izquierda; frontal o coronal: divide el cuerpo en anterior y posterior; transversal: divide el cuerpo en superior e inferior.

C. Ejes anatómicos

Longitudinal: de arriba hacia abajo; transversal: de derecha a izquierda; anteroposterior: de adelante hacia atrás.

D. Sistema óseo

Proporciona sostén, protección, movimiento, almacenamiento de minerales y participación en la formación de células sanguíneas.

E. Sistema muscular

Permite producir movimiento mediante la contracción muscular. Incluye músculo esquelético, cardíaco y liso.

F. Articulaciones

Son estructuras que permiten la unión entre dos o más elementos del esqueleto y pueden facilitar movimiento o proporcionar estabilidad.

4. Actividad 1 – Identificación anatómica

Estructura	Ubicación	Función principal	Movimiento relacionado
Fémur	Muslo; entre la pelvis (cadera) y la tibia (rodilla).	Soporta el peso corporal, da inserción a los músculos del muslo y es el hueso más largo y fuerte; palanca de la marcha, carrera y salto.	Flexión/extensión, abducción/aducción y rotación de cadera; flexión/extensión de rodilla.
Tibia	Parte anteromedial de la pierna, entre rodilla y tobillo.	Transmite el peso del cuerpo del fémur al pie; forma parte de las articulaciones de rodilla y tobillo.	Flexión/extensión de rodilla; flexión plantar y dorsiflexión del tobillo.
Húmero	Brazo; entre la escápula (hombro) y el codo (radio y cúbito).	Hueso largo del brazo; palanca para elevar, empujar y lanzar; inserción de músculos del hombro y brazo.	Flexión, extensión, abducción, aducción y rotación del hombro; flexión/extensión del codo.
Escápula	Parte posterior superior del tórax (espalda alta), sobre las costillas.	Une el miembro superior al tronco, aporta la cavidad glenoidea del hombro y sirve de inserción a muchos músculos; da estabilidad y movilidad al hombro.	Elevación, descenso, protracción y retracción escapular; rotación superior al elevar el brazo.
Pelvis	Base del tronco; une la columna con los miembros inferiores.	Sostiene el tronco, transmite el peso a las piernas, protege vísceras pélvicas y sirve de inserción a músculos del tronco y muslo.	Anteversión/retroversión pélvica; participa en la flexión/extensión de cadera y en la marcha.
Columna vertebral	Línea media posterior del tronco, del cráneo al sacro-cóccix.	Sostén del cuerpo, protección de la médula espinal, amortiguación y eje de movilidad del tronco.	Flexión, extensión, inclinación lateral y rotación del tronco.
Bíceps braquial	Cara anterior del brazo.	Flexiona el codo, supina el antebrazo y ayuda a flexionar el hombro.	Flexión de codo y supinación (p. ej., curl, trepar, remar).
Tríceps braquial	Cara posterior del brazo.	Extiende el codo (antagonista del bíceps); la cabeza larga ayuda a extender el hombro.	Extensión de codo (empujar, lanzar, flexiones de brazos).
Cuádriceps	Cara anterior del muslo.	Extiende la rodilla; el recto femoral también flexiona la cadera; estabiliza la rótula y la rodilla.	Extensión de rodilla (patear, saltar, subir de la sentadilla, correr).
Gastrocnemio	Cara posterior de la pierna (pantorrilla).	Flexiona plantarmente el tobillo y ayuda a flexionar la rodilla; impulsa la marcha, carrera y salto.	Flexión plantar del tobillo (ponerse de puntas, despegue del salto).

5. Actividad 2 – Analicemos el movimiento

Seleccione un movimiento deportivo (sentadilla, carrera, salto, lanzamiento, saque de voleibol, pateo de balón u otro).

Movimiento seleccionado: [Lanzamiento de balón por encima del hombro](#)

1. ¿Qué articulaciones participan?

Glenohumeral (hombro), escapulotorácica, codo (humerocubital y humerorradial), radiocubitales y muñeca; el tronco (columna) y la cadera aportan rotación y transmiten la fuerza desde las piernas.

2. ¿Qué músculos participan principalmente?

Pectoral mayor, dorsal ancho, deltoides anterior, subescapular, serrato anterior y tríceps braquial; los oblicuos y el core rotan y estabilizan el tronco.

3. ¿Qué huesos intervienen?

Húmero, escápula, clavícula, radio, cúbito, huesos de la mano (carpianos, metacarpianos y falanges), columna vertebral, costillas y pelvis.

4. ¿En qué plano se realiza principalmente el movimiento?

Principalmente plano sagital (flexión de hombro y extensión de codo al lanzar), con componente del plano transversal por la rotación del tronco y del hombro.

5. ¿Qué eje está relacionado con dicho movimiento?

Eje transversal (flexión de hombro y extensión de codo) y eje longitudinal (rotación de tronco y rotación interna del hombro).

6. ¿Qué músculos actúan como agonistas?

En la fase de aceleración (concéntrica): pectoral mayor, dorsal ancho y deltoides anterior (flexión y aducción del hombro), subescapular (rotación interna) y tríceps braquial (extensión del codo).

7. ¿Qué músculos pueden actuar como antagonistas?

Deltoides posterior, infraespinoso y redondo menor (rotación externa, frenan el brazo en el seguimiento), trapecio medio y romboides (retracción escapular) y bíceps braquial (frena la extensión del codo).

6. Actividad 3 – Relacione

A. Flexión B. Extensión C. Abducción D. Aducción E. Rotación

1. **D** Movimiento que acerca una extremidad al plano medio.
2. **B** Movimiento que aumenta el ángulo entre dos segmentos corporales.
3. **C** Movimiento que aleja una extremidad del plano medio.
4. **E** Movimiento alrededor del eje longitudinal.
5. **A** Movimiento que disminuye el ángulo entre dos segmentos corporales.

7. Actividad 4 – Caso aplicado a Educación Física

Un estudiante realiza una sentadilla durante una clase de entrenamiento físico.

a. ¿Qué articulaciones participan principalmente?

Cadera (coxofemoral), rodilla (tibiofemoral y femorrotuliana) y tobillo (tibioastragalina), con estabilización de la columna lumbar.

b. ¿Qué músculos tienen una participación importante?

Cuádriceps (extiende la rodilla), glúteo mayor e isquiotibiales (extienden la cadera), aductores mayores, gastrocnemio y sóleo (estabilizan el tobillo), y erectores espinales y abdominales (estabilizan el tronco).

c. ¿Qué función cumple el sistema óseo durante el movimiento?

Proporciona la estructura rígida y las palancas (fémur, tibia, pelvis, columna) sobre las que actúan los músculos, soporta y transmite la carga del cuerpo y la barra al suelo, y protege estructuras (médula espinal, vísceras). Sin huesos no habría puntos de apoyo ni de inserción muscular.

d. ¿Qué función cumplen las articulaciones?

Unen los huesos y permiten el movimiento controlado (flexión y extensión de cadera, rodilla y tobillo); además aportan estabilidad, distribuyen cargas y amortiguan mediante cartílago, ligamentos y líquido sinovial, reduciendo la fricción.

e. ¿Por qué es importante conocer la anatomía antes de diseñar ejercicios?

Porque permite saber qué estructuras trabajan en cada ejercicio, elegir ejercicios adecuados al objetivo, corregir la técnica, equilibrar músculos agonistas y antagonistas, prevenir lesiones, adaptar la carga a cada persona y justificar la planificación con criterios científicos.

8. Actividad 5 – Verdadero o falso

1. **V** El fémur es el hueso más largo del cuerpo humano.
2. **F** El bíceps braquial se encuentra principalmente en la región posterior del brazo. *(Corrección: el bíceps braquial está en la región anterior del brazo.)*
3. **V** La rodilla es una articulación.
4. **V** El sistema muscular participa en la producción del movimiento.
5. **F** El plano sagital divide el cuerpo en una parte anterior y otra posterior. *(Corrección: el plano sagital divide en derecha e izquierda; el frontal divide en anterior y posterior.)*
6. **V** La columna vertebral participa en el sostén y protección del sistema nervioso.
7. **V** El cuádriceps se encuentra en la región anterior del muslo.
8. **F** La abducción acerca una extremidad a la línea media del cuerpo. *(Corrección: la abducción aleja la extremidad de la línea media; la aducción la acerca.)*
9. **V** Los músculos necesitan energía para realizar su función contráctil.
10. **V** El conocimiento anatómico es importante para el profesional de Educación Física.

9. Actividad 6 – Selección múltiple

1. ¿Cuál es la función principal del sistema muscular?

- A. Producir células sanguíneas exclusivamente.
- B. Generar movimiento y contribuir a la postura.

- C. Producir hormonas exclusivamente.
- D. Almacenar aire.

Respuesta: **B**

2. ¿Cuál es el hueso ubicado en el brazo?

- A. Fémur
- B. Tibia
- C. Húmero
- D. Peroné

Respuesta: **C**

3. ¿Cuál de los siguientes músculos pertenece principalmente al muslo anterior?

- A. Bíceps braquial
- B. Cuádriceps
- C. Tríceps braquial
- D. Pectoral mayor

Respuesta: **B**

4. La flexión se caracteriza por:

- A. Aumentar el ángulo articular.
- B. Disminuir el ángulo entre segmentos corporales.
- C. Alejarse de la línea media.
- D. Realizar una rotación exclusivamente.

Respuesta: **B**

5. ¿Cuál de los siguientes corresponde a una articulación?

- A. Bíceps
- B. Fémur
- C. Rodilla
- D. Tendón

Respuesta: **C**

10. Actividad final – Integración

Huesos: **Pelvis, fémur, rótula, tibia, peroné y huesos del pie (astrágalo, calcáneo y metatarsianos).**

Articulaciones: Cadera (coxofemoral), rodilla (tibiofemoral) y tobillo (tibioastragalina).

Músculos: Cuádriceps, glúteo mayor, isquiotibiales, gastrocnemio y sóleo (más abdominales y erectores espinales como estabilizadores).

Plano anatómico: Plano sagital.

Eje anatómico: Eje transversal (derecha-izquierda).

Movimiento producido: Salto vertical: flexión de cadera, rodilla y tobillo (dorsiflexión) en la preparación, seguida de extensión de cadera y rodilla con flexión plantar del tobillo en el despegue.

11. Pregunta de reflexión

¿Por qué un estudiante de Educación Física debe conocer las bases anatómicas del cuerpo humano antes de planificar y orientar una actividad física o deportiva?

Porque la anatomía es la base para entender cómo se mueve el cuerpo y cómo responde al ejercicio. Conocer huesos, articulaciones y músculos permite identificar qué estructuras participan en cada gesto, qué músculos son agonistas y antagonistas, y qué planos y ejes se utilizan. Con ese conocimiento el profesional selecciona ejercicios acordes con los objetivos, la edad y la condición de cada persona, dosifica la carga de forma segura y orienta la técnica correcta.

Además, saber anatomía ayuda a prevenir lesiones (por ejemplo, evitar sobrecargas en rodilla o columna), detectar errores posturales, equilibrar el trabajo muscular y adaptar actividades a personas con limitaciones. También da un lenguaje técnico común para comunicarse con otros profesionales de la salud y el deporte, y fundamenta la planificación en criterios científicos y no solo en la intuición.

En conclusión, el estudiante de Educación Física que domina las bases anatómicas planifica y orienta actividades más seguras, eficaces y pedagógicamente coherentes, protegiendo la salud de quienes enseña.

12. Producto final

Seleccione un gesto deportivo y realice una ficha anatómica que incluya: nombre del gesto, imagen o dibujo, huesos involucrados, articulaciones participantes, músculos principales, tipo de movimiento, plano anatómico, eje anatómico, función muscular y aplicación práctica en Educación Física.

Nombre del gesto	Pateo de balón (patada frontal con el empeine o borde interno del pie)
Imagen o dibujo	<i>Pateo de balón - vista lateral, plano sagital</i> <i>Eje transversal: perpendicular al plano sagital</i>  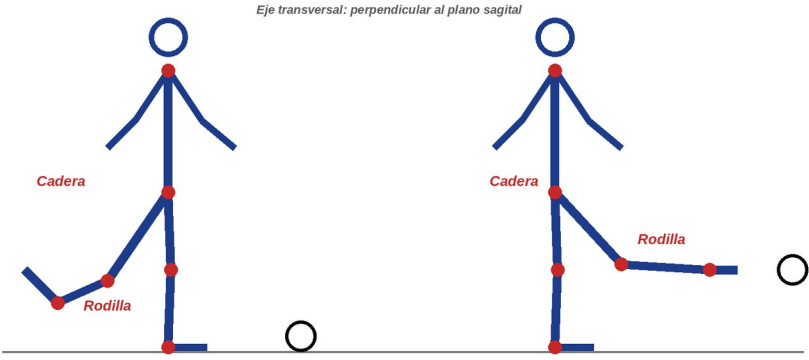 A. Fase preparatoria (extensión de cadera, flexión de rodilla) B. Contacto con el balón (flexión de cadera, extensión de rodilla)
Huesos involucrados	Pelvis (coxal), fémur, rótula, tibia, peroné, huesos del tarso (astrágalo,

	calcáneo), metatarsianos y falanges; columna lumbar y huesos del pie de apoyo como estabilizadores.
Articulaciones participantes	Coxofemoral (cadera, esferoidea), tibiofemoral y femorrotuliana (rodilla), tibioastragalina (tobillo, fijo en flexión plantar al golpear); en la pierna de apoyo, cadera, rodilla y tobillo estabilizan.
Músculos principales	Fase preparatoria: glúteo mayor e isquiotibiales (extensión de cadera y flexión de rodilla). Golpeo: iliopsoas y recto femoral (flexión de cadera) y cuádriceps (extensión de rodilla); gastrocnemio y tibial anterior fijan el tobillo. Estabilizan: glúteo medio, aductores, abdominales y erectores espinales.
Tipo de movimiento	Movimiento angular, unilateral y de cadena cinética abierta: extensión de cadera con flexión de rodilla (armado de la pierna) seguida de flexión de cadera con extensión de rodilla (golpeo), con el tobillo en flexión plantar.
Plano anatómico	Sagital.
Eje anatómico	Transversal (derecha-izquierda).
Función muscular	Agonistas: iliopsoas, recto femoral y cuádriceps en el golpeo (concéntricos). Antagonistas: isquiotibiales y glúteo mayor, que frenan la pierna al final del movimiento (excéntricos). Sinergistas: sartorio y tensor de la fascia lata. Estabilizadores: glúteo medio, abdominales y músculos de la pierna de apoyo.
Aplicación práctica en Educación Física	Sirve para enseñar fútbol y deportes con golpeo, trabajar fuerza y flexibilidad de miembros inferiores y mejorar el equilibrio sobre un solo apoyo. Se enseña con pie de apoyo junto al balón, pierna de golpeo armada atrás, contacto con el empeine y seguimiento del movimiento; el calentamiento debe incluir isquiotibiales y flexores de cadera para prevenir distensiones, y se progresa de pase corto a tiro con más potencia.

13. Criterios de evaluación

Criterio	Valor
Manejo de conceptos anatómicos	20%
Identificación de estructuras	20%
Relación anatomía-movimiento	25%
Aplicación al deporte/Educación Física	20%
Presentación y argumentación	15%
TOTAL	100%