9 그림은 A형인 철수의 혈액을 채취한 후 시트르산나트륨을 첨가하여 원심 분리한 것과, B형인 영희의 혈액을 채취한 후 아무것도 넣지 않고 그대로 둔 것을 나타낸 것이다.



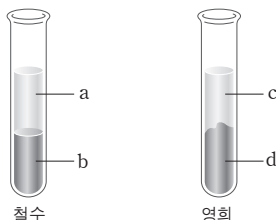

이에 대한 설명으로 옳은 것만을 보기에서 있는 대로 고른 것은? (단, 시트르산나트륨은 혈액 응고를 방지하며, 철수와 영희의 혈액은 같은 양을 채취하였다.)

보기

- ㄱ. a가 c보다 피브리노겐의 양이 많다.
- ㄴ. b와 c를 섞으면 혈액이 응집된다.
- ㄷ. d는 혈구와 피브린이 엉겨 있는 혈병이다.

- ① ㄱ                      ② ㄷ                      ③ ㄱ, ㄴ
- ④ ㄱ, ㄷ                ⑤ ㄱ, ㄴ, ㄷ

10 다음은 Rh식 혈액형 판정 과정을 나타낸 것이다.



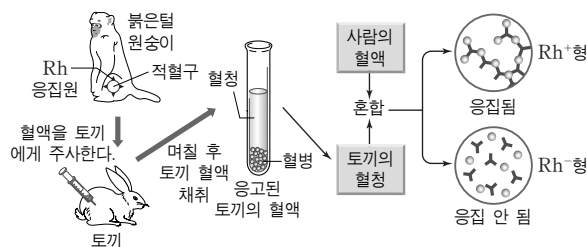

이에 대한 설명으로 옳은 것만을 보기에서 있는 대로 고른 것은?

보기

- ㄱ. Rh<sup>+</sup>형의 응집 반응은 항원-항체 반응이다.
- ㄴ. 붉은털원숭이 혈장에는 Rh 응집소가 존재한다.
- ㄷ. 토끼로부터 추출한 혈청에는 Rh 응집원이 존재한다.

- ① ㄱ                      ② ㄴ                      ③ ㄱ, ㄴ
- ④ ㄱ, ㄷ                ⑤ ㄴ, ㄷ

11 그림은 과거 수혈 경험이 없는 어떤 여성이 첫째 아이를 출산한 후 둘째 아이를 임신했을 때 태아의 혈액에서 일어나는 현상을 나타낸 것이다.



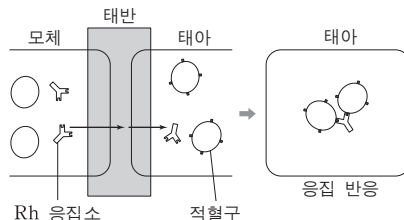

이에 대한 설명으로 옳은 것만을 보기에서 있는 대로 고른 것은?

보기

- ㄱ. 이 여성의 남편은 Rh<sup>-</sup>형이다.
- ㄴ. 첫째 아이와 둘째 아이 모두 Rh<sup>+</sup>형이다.
- ㄷ. Rh 응집소는 태반을 통해 태아에게 전달된다.

- ① ㄱ                      ② ㄴ                      ③ ㄱ, ㄴ
- ④ ㄱ, ㄷ                ⑤ ㄴ, ㄷ

12 그림은 면역에 관여하는 림프구의 형성 및 분화 과정을 나타낸 것이다.



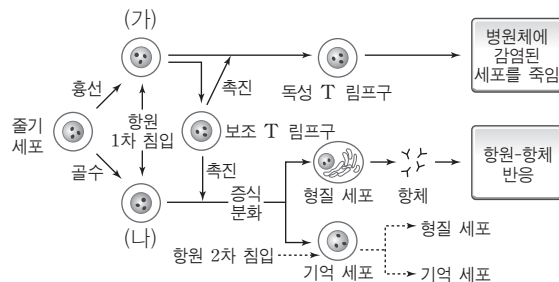

이에 대한 설명으로 옳은 것만을 보기에서 있는 대로 고른 것은?

보기

- ㄱ. (가)는 T 림프구이고, (나)는 B 림프구이다.
- ㄴ. 흉선이 제거되면 체액성 면역이 약화된다.
- ㄷ. 같은 병원체의 2차 침입 시 기억 세포가 직접 항체를 생성한다.

- ① ㄱ                      ② ㄴ                      ③ ㄱ, ㄴ
- ④ ㄱ, ㄷ                ⑤ ㄴ, ㄷ