

PACIENTE: Leiton Salazar Jocksan Gabriel
EDAD: 20 años (22/05/2005)
SEXO: M
CAPTURA: 13/01/2026

DESCRIPCION: COLUMNA LUMBAR: 2 VISTAS
ORGANIZACIÓN: Clinica Imágenes Medicas Dr Otero Carmona - Costa Rica
SUCURSAL: Clinica Imágenes Medicas Dr Otero Carmona - Costa Rica



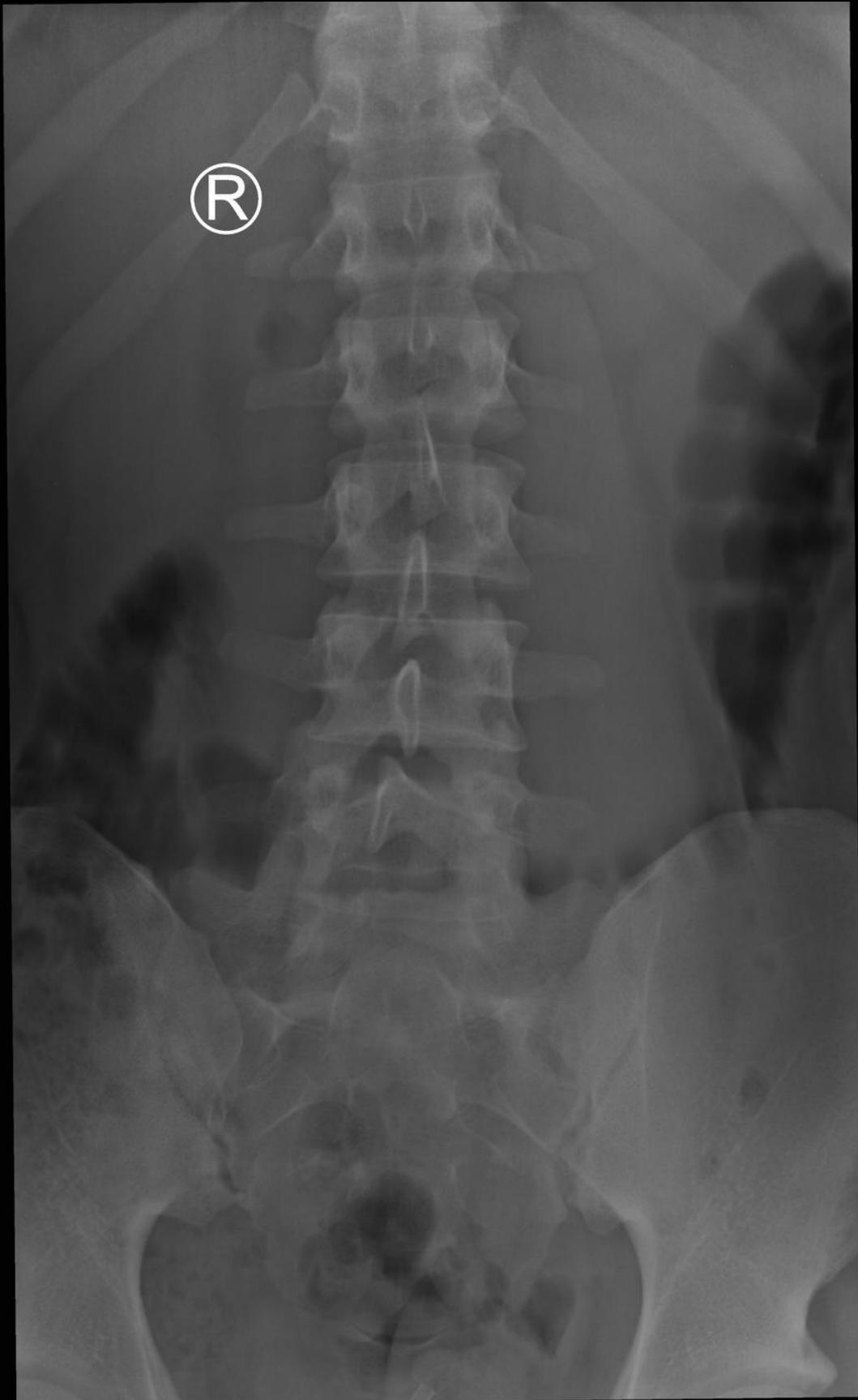

PACIENTE: Leiton Salazar Jocksan Gabriel
EDAD: 20 años (22/05/2005)
SEXO: M
CAPTURA: 13/01/2026

DESCRIPCION: COLUMNA LUMBAR: 2 VISTAS
ORGANIZACIÓN: Clinica Imágenes Medicas Dr Otero Carmona - Costa Rica
SUCURSAL: Clinica Imágenes Medicas Dr Otero Carmona - Costa Rica

