

P2 Histologia

Assinale a(as) alternativa(s) que descrevem as características do tecido conjuntivo:

- ☐ É um tecido não vascularizado, com células justapostas, e matriz extracelular escassa.
- ☐ É um tecido não vascularizado e possui muitas células, é encontrado na derme.
- ☒ É um tecido vascularizado, com abundante matriz extracelular, e suporta tensão.
- ☒ É um tecido vascularizado, apresenta fibroblastos e macrófagos, e participa da resposta inflamatória.
- ☐ É um tecido formado por muitos tipos de células, e matriz extracelular formada principalmente por ácidos serosos.

Indique a alternativa **INCORRETA** sobre as células do tecido conjuntivo:

- ☐ O colágeno é sintetizado pelos fibroblastos e termina sua formação no espaço extracelular.
- ☐ Fibrócitos são fibroblastos quiescentes.
- ☒ Macrófagos do tecido conjuntivo possuem muitas vesículas carregadas com anticorpos.
- ☐ Os leucócitos e plasmócitos são células transitórias do tecido conjuntivo.

O desenho abaixo mostra a histogênese do epitélio glandular. Baseado neste desenho, assinale VERDADEIRO ou FALSO:





1 Você deve selecionar exatamente 6 opções.

	FALSO	VERDADEIRO
A figura A representa uma glândula endócrina e a figura B uma glândula exócrina.	☒	☐
As glândulas em B e C podem ser classificadas como serosa e mucosa.	☒	☐
A figura C representa uma glândula endócrina do tipo folicular.	☐	☐
A figura A representa uma glândula endócrina do tipo cordonal, como por exemplo a ilhota pancreática.	☒	☐
As glândulas exócrinas, como no tipo A podem ter seu produto de secreção do tipo seroso ou mucoso.	☐	☒
A figura A representa uma glândula exócrina e a figura C uma glândula endócrina.	☐	☒

io Marcador para revisão

Próximo

A que não está marcada é verdadeira

Analizando a lâmina contendo o corte histológico do tecido epitelial abaixo, assinale VERDADEIRO ou FALSO para as seguintes afirmações:



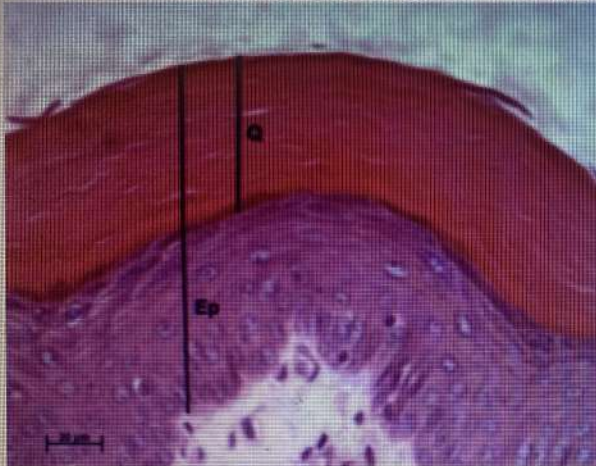

i Você deve selecionar exatamente 5 opções.

	VERDADEIRO	FALSO
Este epitélio de revestimento tem importante função de proteção.	☐	☐
O corte é de um epitélio de revestimento do intestino delgado.	☐	☐



i Você deve selecionar exatamente 5 opções.

	VERDADEIRO	FALSO
Este epitélio de revestimento tem importante função de proteção.	☐	☐
O corte é de um epitélio de revestimento do intestino delgado.	☐	☐
O epitélio estratificado pavimentoso queratinizado tem importante função de absorção.	☐	☐
A classificação correta desse epitélio é: epitélio de revestimento estratificado pavimentoso queratinizado.	☐	☐
A lâmina mostra um epitélio glandular, tipo exócrino.	☐	☐

rcador para revisão

R: VFFVF

Sobre o tecido epitelial, assinale a afirmação CORRETA:

✓ Você deve selecionar pelo menos 1 opção.

- ☐ As fibras do tecido conjuntivo entre as células epiteliais dão força ao epitélio.
- ☐ Os desmossomas são uma barreira eficaz à difusão de substâncias através de um epitélio.
- ☐ A membrana basal consiste em duas subcamadas: a camada celular basal e a lâmina basal.
- ☒ Os epitélios são classificados pelo formato das células epiteliais na camada superficial.

Sobre o tecido Epitelial, assinale VERDADEIRO ou FALSO

✓ Você deve selecionar exatamente 5 opções.

	VERDADEIRO	FALSO
Células epiteliais são unidas por fortes junções celulares e possuem abundante matriz extracelular.	☐	☒
O tecido epitelial reveste superfícies corporais externas e cavidades internas. Forma também a porção secretora das glândulas e seus ductos.	☒	☐
Epitélios são altamente vascularizados, por onde chegam o oxigênio e os nutrientes para suas células.	☐	☒
Microvilosidades são especializações da região apical de células epiteliais que aumentam a superfície de absorção da célula.	☒	☐
Tecido epitelial de revestimento pode apresentar mais de uma camada de células, essas diferentes camadas apresentam sempre células com a mesma morfologia e funcionalidade.	☐	☒

Sobre o tecido adiposo assinale a afirmação correta:

☐ Você deve selecionar pelo menos 1 opção.

- ☐ O metabolismo dos lipídios no tecido adiposo gera calor em um processo conhecido como termogênese.
- ☐ É um tecido conjuntivo especializado que não é importante na homeostase energética.
- ☐ A gotícula lipídica é circundada por membrana dentro do citoplasma.
- ☐ Existem dois tipos de tecido adiposo: branco e marrom, o último não tem função importante em adultos humanos.
- ☐ Células do tecido adiposo branco são originadas de células tronco mesenquimais, o mesmo não ocorre com o adiposo marrom.

R: Alternativa A

A partir das afirmações abaixo, indique a alternativa correta:

I - Os glicosaminoglicanos ligam-se de forma covalente a um eixo protéico formando proteoglicanos.

II - O colágeno é sintetizado por fibroblastos e termina sua formação no espaço extra celular.

III - A matriz extra celular do tecido conjuntivo é formada somente por colágeno e elastina, o que confere ao tecido maior resistência mecânica.

- ☐ Nenhuma alternativa está correta.
- ☐ Somente alternativa II está correta.
- ☐ As alternativas I e II estão corretas.
- ☐ As alternativas I e III estão corretas.
- ☐ As alternativas II e III estão corretas.

R: Apenas I e II

Preencha as lacunas no texto abaixo de forma mais correta e completa:

O tecido conjuntivo é (a) _____ vascularizado e a principal célula encontrada é (b) _____. A matriz extracelular deste tecido é composta por (c) _____ e substância fundamental amorfa. Esta última é constituída principalmente por água, proteoglicanos, (d) _____ e (e) _____.

- ☐ a) altamente; b) fibroblasto; c) fibras colágenas e elásticas; d) glicoproteínas; e) íons sódio.
- ☐ a) altamente; b) fibrócitos; c) fibras elásticas; d) colágeno; e) glicoproteínas.
- ☐ a) pouco; b) fibroblastos; c) fibras colágenas; d) glicoproteínas; e) íons sódio.
- ☐ a) pouco; b) fibroblastos; c) fibras colágenas; d) proteínas reticulares; e) íons sódio.
- ☐ a) muito; b) macrófagos; c) fibras elásticas; d) glicoproteínas; e) íons

R: Alternativa A

01:01:39 40%



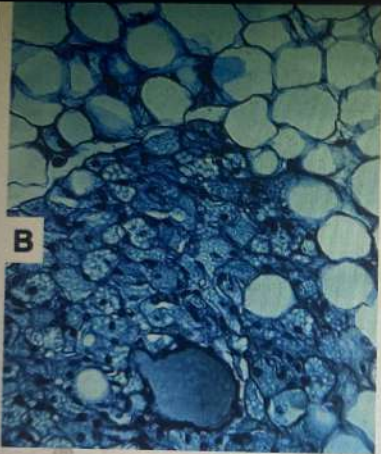

B

✓ Você deve selecionar exatamente 4 opções.

	FALSO	VERDADEIRO
Em A é mostrado um tecido adiposo marrom e em B um tecido adiposo branco.	☒	☐
Em A é mostrado um tecido adiposo branco e em B tecido adiposo marrom.	☐	☒
Em B vemos um tecido importante para termogênese adaptativa.	☐	☒
Em A vemos um tecido importante para termogênese adaptativa.	☒	☐

🚩 Marcador para revisão

◀ Anterior ▶ Próximo ➤ Pula

Carcinomas, neoplasias malignas de origem no tecido epitelial, são responsáveis pela maior parte dos cânceres em adultos. No momento do diagnóstico, podem se encontrar células tumorais em tecidos como o tecido conjuntivo, caracterizando o processo de invasão local do carcinoma. Assinale a alternativa INCORRETA sobre esta fase inicial do processo de formação das metástases tumorais.

ℹ️ Você deve selecionar pelo menos 1 opção.

- ☐ Para que uma célula cancerosa sobreviva em tecidos à distância do seu tecido de origem (metástase), é necessário que esta célula adquira a capacidade de resistir à morte celular decorrente do seu desalojamento (anoikis).
- ☐ Células do carcinoma são as únicas células em um tumor capazes de produzir e secretar enzimas (metaloproteases de matriz extracelular) necessárias para o processo de invasão local.
- ☐ O reconhecimento das características do tecido em que uma célula se encontra depende em parte da sinalização celular deflagrada pela ocupação das integrinas, família de receptores de moléculas da matriz extracelular.
- ☐ Célula epiteliais normais frequentemente não encontram as condições necessárias para sua sobrevivência e proliferação quando em contato direto com a matriz extracelular presente no tecido conjuntivo.

R: Alternativa B

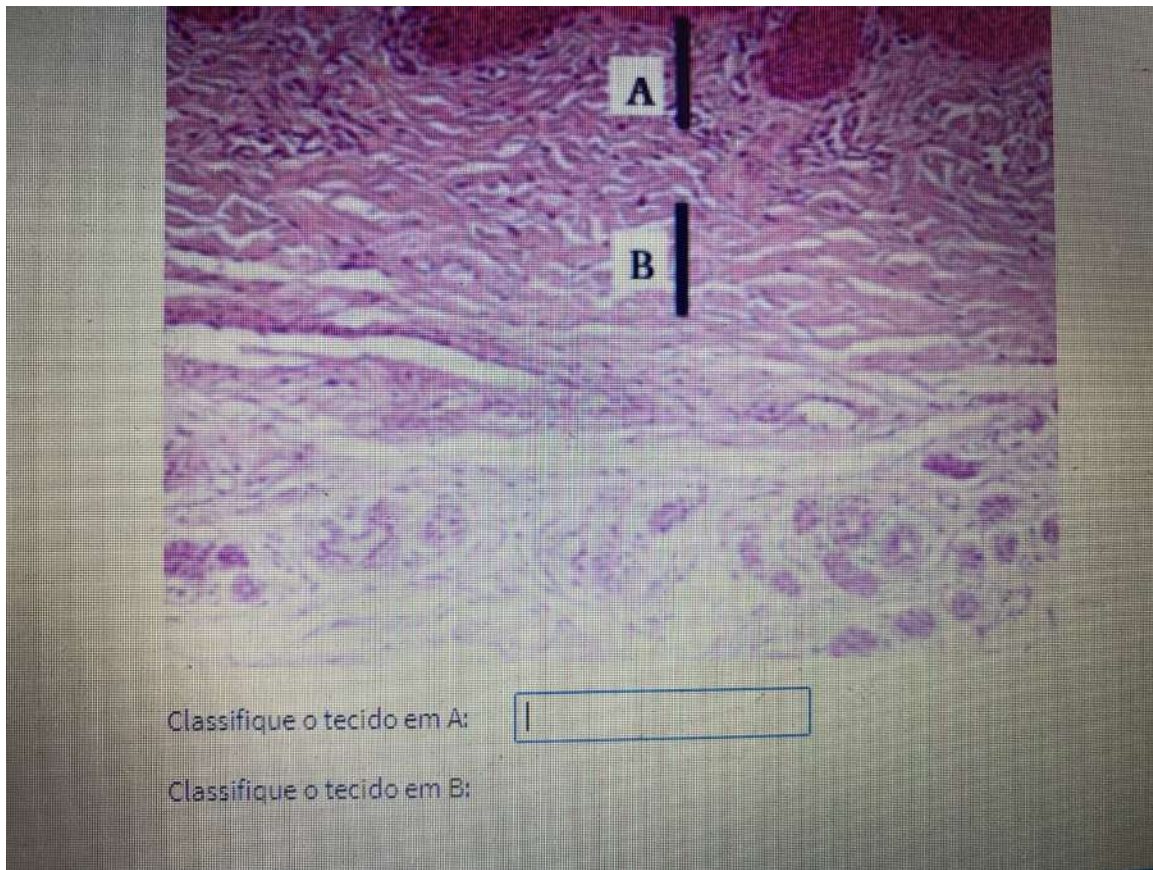

R: A - Tecido conjuntivo frouxo; B - Tecido conjuntivo denso não modelado



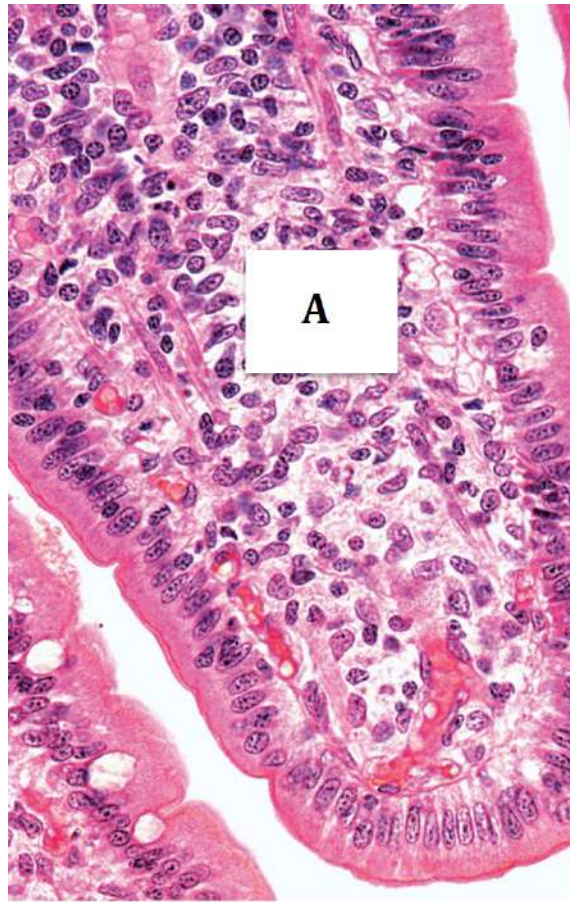

R: Tecido conjuntivo frouxo; Mais células e menos matriz que o TCD, células não justapostas como o epitelial e presença de fibras proteicas

Analisando a Figura abaixo, assinale VERDADEIRO ou FALSO:



	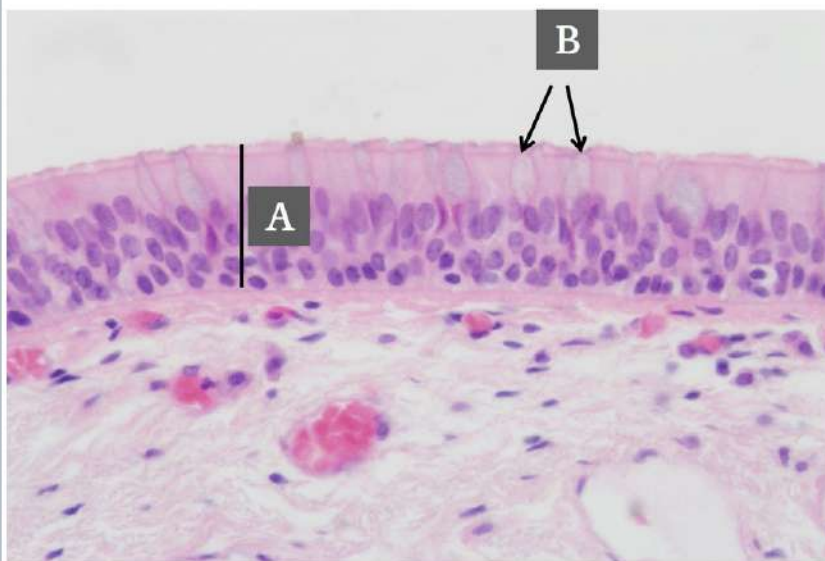 FALSO	VERDADEIRO
A seta B indica células de revestimento, com função de proteção.	☒	☐
O traço A indica um tecido epitelial de revestimento estratificado colunar ciliado.	☒	☐
A seta B indica as células caliciformes, que tem secreção endócrina.	☒	☐
O traço A indica um tecido epitelial de revestimento pseudoestratificado pavimentoso ciliado.	☒	☐
O traço A indica um tecido epitelial de revestimento pseudoestratificado colunar ciliado.	☐	☒
A seta B indica células secretoras do tipo exócrina.	☐	☒

Na figura abaixo, observa-se tecido conjuntivo e algumas células. De acordo com seus conhecimentos, qual componente da matriz extracelular pode ser evidenciado nesta imagem?



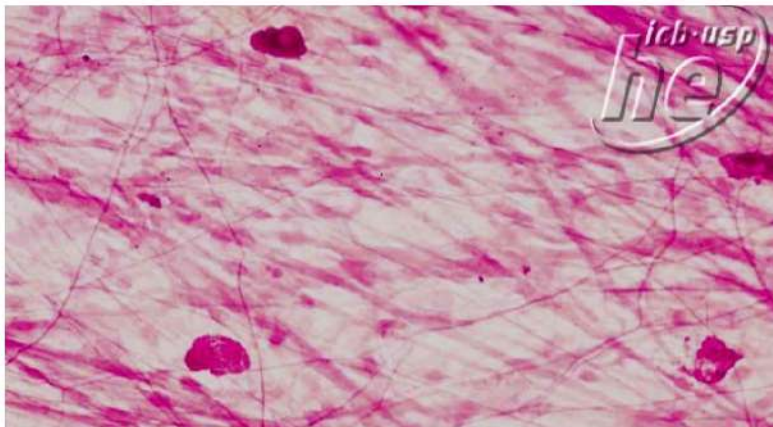

R: Elastina

Com relação as figuras abaixo assinale VERDADEIRO ou FALSO para cada afirmação:



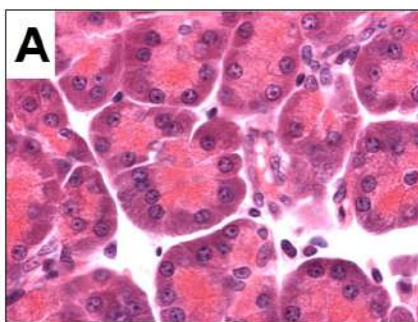

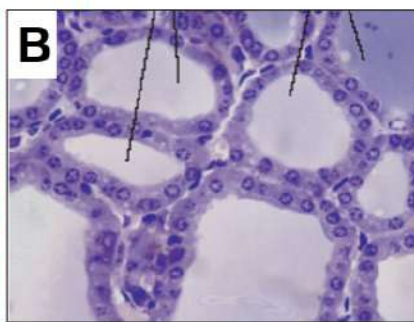

☒ Você deve selecionar 0 para 10 opções.

	FALSO	VERDADEIRO
Em A temos acinos serosos.	☐	☒
A e B mostram tecidos epiteliais glandulares.	☐	☒
Em B temos uma glândula endócrina folicular.	☐	☒
Em A temos uma glândula endócrina folicular.	☒	☐
Em A temos um epitélio glandular endócrino e em B um epitélio glandular exócrino.	☒	☐