

CIMING CHECKUP

慈铭体检

让健康成就更多可能

健康
体检档案

姜博 先生 25岁

证件号码: 412825*****59

联系电话: 134*****0752

部 门: 平板

员 工 号:

单位名称: 深圳市七彩虹禹贡科技发展有限公司

体检套餐: 23七彩-员工套餐-男

体检机构: 深圳市慈铭健康体检管理有限公司慈铭逸康门诊部

报告方式: 不支持

检查日期: 2023-11-04



64684787175019

深圳市慈铭健康体检管理有限公司慈铭逸康门诊部

咨询电话: 0755-33971017

电子报告查询网址: <https://www.health-100.cn/>



报告查询



微信公众号

I 健康体检报告导读

尊敬的 姜博 先生

您好!

感谢您对深圳市慈铭健康体检管理有限公司慈铭逸康门诊部的信赖和支持,在此我们真诚地将您的健康体检报告呈上,敬请阅读。

您的健康体检报告由六个部分组成:

第一部分 报告阅读说明: 根据您本次体检中发现的异常结果为依据,通过健康警示灯图,在相应人体结构所在部位进行提示,使您能够更直观、更快捷地了解异常体征部位。

第二部分 主检报告: 初审医师对您体检中发现的异常结果进行汇总分析,并初步提出医学建议。主检专家全面审核各科室报告及初审医师报告,对疑难问题进行专家会诊,确保内容的准确性、权威性,最终由主检专家签发您的健康体检报告。

第三部分 医学科普: 对本次体检发现的异常结果进行医学名词知识科普。

第四部分 分项报告: 各科室检查结果明细,细致认真地对您的体检情况进行详细汇报,可作为您专科诊断或复查的参考资料。同时附有相关科室检查图文报告,如心电图、超声报告、骨密度报告、经颅多普勒报告等。

第五部分 常见体检数据对比: 展示您最近两次体检中常见指标的数据变化趋势。

第六部分 免责声明: 鉴于医学科学的复杂性、现代医疗技术手段对疾病的筛查仍具有局限性和时效性,同时也受限于您本次所选择的体检项目,体检后可能存在未发现的潜在问题,如果有疑问或疾病症状出现,请立即就医。



I 报告阅读说明

- 报告阅读说明：本报告书仅对受检者本次所检结果负责；警示部位请您关注，示意图仅提供部分异常部位警示，仅供参考。

健康警示灯



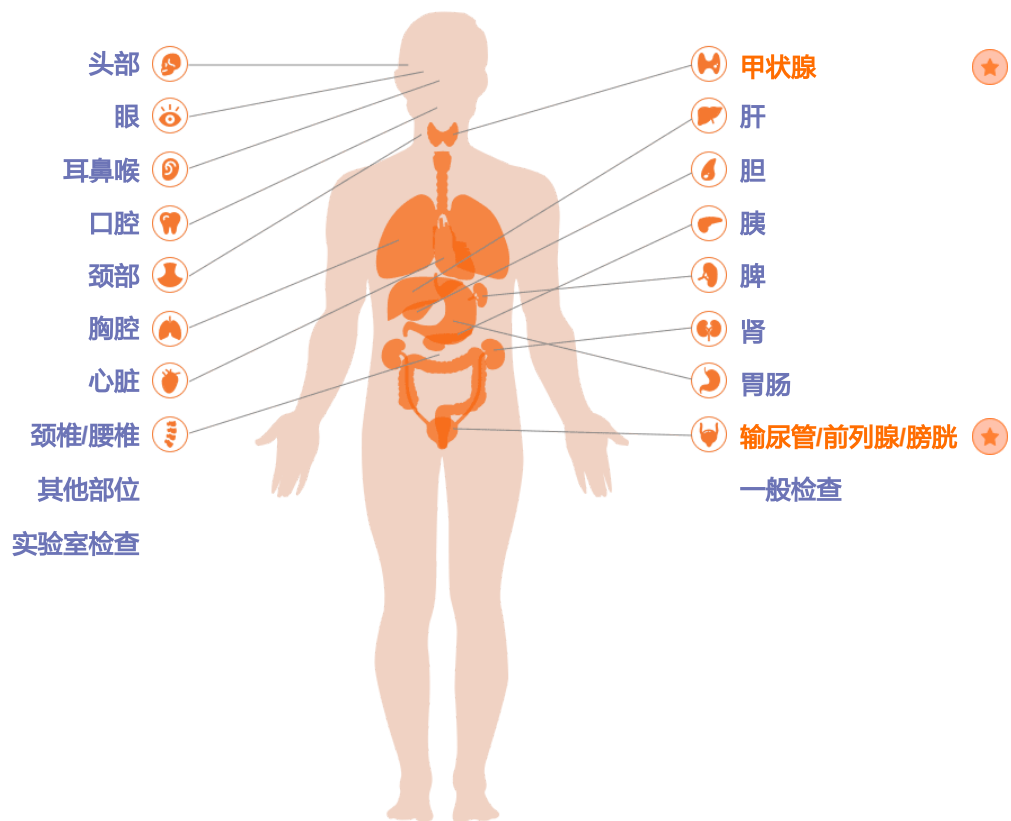

I 主检报告

初审医师: 张宇恒

终审医师: 刘志超

一般健康问题:

医师建议:

1、甲状腺双叶囊肿并胶质形成（ACR TI-RADS 1类）

建议12个月复查甲状腺B超，甲乳外科随访观察；如囊肿明显生长，请甲状腺专科就诊。

2、前列腺钙化灶

建议定期复查前列腺彩超和PSA（前列腺特异抗原）。

I 医学科普

【 甲状腺双叶囊肿并胶质形成（ACR TI-RADS 1类） 】

是甲状腺内含有液体的囊状物，多为良性。

【 前列腺钙化灶 】

前列腺钙化可由前列腺炎引起。是前列腺发生炎症愈后所遗留，也可是前列腺结石的前兆，无症状者不必治疗。

I 分项报告

【一般检查】

项目	结果	单位	参考范围
身高	172	cm	-
体重	60	kg	-
体重指数	20.2	kg/m ²	18.5~23.9
理想体重	67	kg	-
收缩压	118	mmHg	90-139
舒张压	73	mmHg	60-89
脉搏	85	次/分	60~100
小结	未见明显异常		

检查者: 冯凯

【内科】

项目	结果	单位	参考范围
既往史	无	-	-
家族史	无	-	-
胸廓	未见明显异常	-	-
心脏-心率	74	次/分	60~100
心脏-杂音	未闻及	-	-
心脏-心律	未闻及明显异常	-	-
心脏-心音	未闻及明显异常	-	-
心脏-心界	未见明显异常	-	-
肺-呼吸频率	14	次/分	12~20
肺-啰音	未闻及	-	-
肺-呼吸音	未闻及明显异常	-	-
肺-胸膜摩擦音	未闻及	-	-
肝-大小	未触及	-	-
肝-质地	未触及明显异常	-	-
肝-压痛	无	-	-

项目	结果	单位	参考范围
胆-大小	未触及	-	-
胆-压痛	无	-	-
脾-大小	未触及	-	-
脾-质地	未触及明显异常	-	-
脾-压痛	无	-	-
肾-叩击痛	无	-	-
腹壁	未见明显异常	-	-
膝反射	未见明显异常	-	-
其他	未见明显异常	-	-
小结	未见明显异常		

医师: 张宇恒

【眼底AI检查】

项目	结果
眼底照相+AI阅片	右眼：眼底视盘、血管、黄斑区等结构清晰，未见视网膜出血、渗出、棉絮斑、纤维增殖膜等改变。左眼：眼底视盘、血管、黄斑区等结构清晰，未见视网膜出血、渗出、棉絮斑、纤维增殖膜等改变。
小结	眼底照相+AI阅片:右眼眼底检查未见明显异常 左眼眼底检查未见明显异常

注：详见图文报告

检查者: 朱媛媛

【心电图】

项目	结果
常规心电图检查（12导联）	大致正常心电图。
小结	常规心电图检查（12导联）:大致正常心电图

注：详见图文报告

检查者: 施明芳

报告医师: 施明芳

【肝胆脾胰双肾彩超】

项目	结果
肝脏彩超	肝脏形态大小正常，轮廓规整，实质回声均匀，肝内管道结构清晰。门静脉未见扩张。

项目	结果
胆囊彩超	胆囊形态大小正常，壁光滑，内未见明显异常回声。胆总管不扩张。
脾脏彩超	脾脏形态正常，包膜光整，实质回声均匀。
胰腺彩超	胰腺形态大小正常，轮廓规整，实质回声均匀，主胰管不扩张。
双肾彩超	双肾形态大小正常，包膜光整，实质回声均匀。集合系统未见分离。
小结	肝脏彩超:肝脏声像图未见明显异常 胆囊彩超:胆囊声像图未见明显异常 脾脏彩超:脾脏声像图未见明显异常 胰腺彩超:胰腺声像图未见明显异常 双肾彩超:双肾声像图未见明显异常

注：详见图文报告

医师: 杨 / 冯长英

【前列腺彩超】

项目	结果
前列腺彩超	前列腺形态大小正常，轮廓光整，实质回声不均匀，内可见点状强回声，后方无声影。 CDFI：腺体内未见明显异常血流信号。
小结	前列腺彩超:前列腺钙化灶

注：详见图文报告

医师: 刘永新

【甲状腺彩超】

项目	结果
甲状腺彩超	甲状腺双叶内见多个类圆形无回声区，最大均约 5mm× 3mm，后方回声增强，内见点状强回声，后伴彗星尾征。
小结	甲状腺彩超:甲状腺双叶囊肿并胶质形成（ACR TI-RADS 1类）

注：详见图文报告

医师: 刘永新

【胸部正位DR(不出片)】

项目	结果
胸部正位DR	胸廓发育对称，气管纵隔居中，肺门结构清晰，无增大，纵隔不宽，双肺野清晰，肺纹理走行自然，心影外形大小基本正常。肋膈角清晰。膈肌光滑。
小结	胸部正位DR:心、肺、膈未见明显异常

注：详见图文报告

报告医师: 黄承光

审核医师: 孙阳生

【血常规】

检测机构: 深圳市慈铭健康体检管理集团 样本类型: 全血 样本性状: 样本正常
有限公司逸康门诊部
检测时间: 2023-11-04 09:35:02 报告时间: 2023-11-04 11:09:57
【备注: 无】

项目	简称	结果	提示	单位	参考区间
白细胞计数	WBC	7.42	-	10 ⁹ /L	3.5-9.5
红细胞计数	RBC	4.78	-	10 ¹² /L	4.3-5.8
血红蛋白	Hb	150	-	g/L	130-175
红细胞比容	HCT	0.43	-	-	0.4-0.5
红细胞平均体积	MCV	90.3	-	fL	82-100
平均血红蛋白含量	MCH	31.3	-	pg	27-34
平均血红蛋白浓度	MCHC	347	-	g/L	316-354
血小板计数	PLT	304	-	10 ⁹ /L	125-350
中性粒细胞百分数	GRAN%	65.2	-	%	40-75
中性粒细胞绝对值	GRAN#	4.83	-	10 ⁹ /L	1.8-6.3
淋巴细胞百分数	LYM%	28.2	-	%	20-50
淋巴细胞绝对值	LYM#	2.09	-	10 ⁹ /L	1.1-3.2
红细胞分布宽度-变异系数	RDW-CV	12.9	-	%	11.7-15.3
平均血小板体积	MPV	10.0	-	fL	8.4-12.7
大血小板比率	P-LCR	0.2450	-	-	0.15-0.45
血小板压积	PCT	0.303	-	-	0.17-0.37
红细胞分布宽度-标准差	RDW-SD	44	-	fL	38.4-47.8
血小板分布宽度	PDW	15.7	-	fL	9.8-18.2
单核细胞百分数	Mono%	4.8	-	%	3-10
单核细胞绝对值	Mono#	0.36	-	10 ⁹ /L	0.1-0.6
嗜酸性粒细胞百分数	Eos%	1.3	-	%	0.4-8
嗜酸性粒细胞绝对值	Eos#	0.10	-	10 ⁹ /L	0.02-0.52
嗜碱性粒细胞百分数	Baso%	0.500	-	%	≤1
嗜碱性粒细胞绝对值	Baso#	0.040	-	10 ⁹ /L	≤0.06

注：本检测结果仅对来样负责，供临床参考。如有疑问请在样品保存期内提出！

检验者: 马锦婷

审核者: 雷瑞萍

【尿常规】	检测机构: 深圳市慈铭健康体检管理集团		样本类型: 尿液	样本性状: 样本正常
	有限公司逸康门诊部			
	检测时间: 2023-11-04 13:57:20		报告时间: 2023-11-04 14:12:57	
	【备注: 无】			

项目	简称	结果	提示	单位	参考区间
尿白细胞酯酶	LEU	阴性	-	-	阴性
尿酮体	KET	阴性	-	-	阴性
尿亚硝酸盐	NIT	阴性	-	-	阴性
尿胆原	URO	阴性	-	-	阴性
尿胆红素	BIL	阴性	-	-	阴性
尿蛋白质	PRO	阴性	-	-	阴性
尿葡萄糖	GLU	阴性	-	-	阴性
尿比重	SG	1.020	-	-	1.005-1.03
尿隐血	BLD	阴性	-	-	阴性
尿酸碱度	pH	6.50	-	-	4.5-8
尿白细胞（镜检）	U-WBC	0	-	个/HP	≤5
尿红细胞（镜检）	U-RBC	0	-	个/HP	≤3
尿结晶（镜检）	U-CRYSTAL	未见	-	/HP	未见
尿管型（镜检）	U-CAST	未见	-	个/HP	未见
尿上皮细胞（镜检）	EC	0	-	个/HP	≤1

注：本检测结果仅对来样负责，供临床参考。如有疑问请在样品保存期内提出！

检验者: 徐卓

审核者: 马锦婷

【生化检测】	检测机构: 深圳慈铭体检中心医学检验实验室		样本类型: 血清	样本性状: 样本正常
	检测时间: 2023-11-04 13:07:52		报告时间: 2023-11-04 17:26:00	
	【备注: 无】			

项目	简称	结果	提示	单位	参考区间
血清总胆固醇	TC	4.07	-	mmol/L	2.86-5.71
血清甘油三酯	TG	1.07	-	mmol/L	0.4-1.7
血清丙氨酸氨基转移酶	ALT	15	-	U/L	≤40
血清天门冬氨酸氨基转移酶	AST	17	-	U/L	≤40
血清γ-谷氨酰基转移酶	GGT	13	-	U/L	≤50
血清碱性磷酸酶	ALP	74.5	-	U/L	40-150

项目	简称	结果	提示	单位	参考区间
血清肌酸激酶	CK	140	-	U/L	38-174
血清乳酸脱氢酶	LDH	207	-	U/L	109-245
血清α-羟基丁酸脱氢酶	α-HBDH	141	-	U/L	72-182
血清尿素	UR	5.30	-	mmol/L	2.9-8.2
血清肌酐	CR	82.0	-	umol/L	46-104
血清尿酸	UA	399.00	-	umol/L	193-428

注：本检测结果仅对来样负责，供临床参考。如有疑问请在样品保存期内提出！

检验者：岑海瑞

审核者：章锦霞

【肿瘤标志物检测】

检测机构：深圳慈铭体检中心医学检验实验室

样本类型：血清

样本性状：样本正常

检测时间：2023-11-04 14:36:20

报告时间：2023-11-04 16:57:45

【备注：无】

项目	简称	结果	提示	单位	参考区间
癌胚抗原（定量）	CEA	1.740	-	ng/mL	≤5
甲胎蛋白（定量）	AFP	3.920	-	ng/mL	≤10

注：本检测结果仅对来样负责，供临床参考。如有疑问请在样品保存期内提出！

检验者：何雪芬

审核者：章锦霞

【糖尿病检测】

检测机构：深圳慈铭体检中心医学检验实验室

样本类型：血清

样本性状：样本正常

检测时间：2023-11-04 13:07:52

报告时间：2023-11-04 17:26:00

【备注：无】

项目	简称	结果	提示	单位	参考区间
空腹血糖	GLU-0h	5.56	-	mmol/L	3.9-6.1

注：本检测结果仅对来样负责，供临床参考。如有疑问请在样品保存期内提出！

检验者：岑海瑞

审核者：章锦霞

【幽门螺杆菌检测】

检测机构：深圳慈铭体检中心医学检验实验室

样本类型：血清

样本性状：样本正常

检测时间：2023-11-04 13:07:52

报告时间：2023-11-04 17:26:00

【备注：无】

项目	简称	结果	提示	单位	参考区间
幽门螺杆菌抗体IgG	HP-IgG	3.7	-	AU/mL	≤15

注：本检测结果仅对来样负责，供临床参考。如有疑问请在样品保存期内提出！

检验者：岑海瑞

审核者：章锦霞

【EB病毒检测】

检测机构: 深圳慈铭体检中心医学检验实验室

样本类型: 血清

样本性状: 样本正常

检测时间: 2023-11-04 13:16:02

报告时间: 2023-11-04 15:42:15

【备注: 无】

项目	简称	结果	提示	单位	参考区间
EB病毒衣壳抗原IgA抗体	EBV-CA-IgA	阴性	-	-	阴性

注：本检测结果仅对来样负责，供临床参考。如有疑问请在样品保存期内提出！

检验者: 谢媛媛

审核者: 何雪春

深圳市慈铭健康体检管理有限公司慈铭逸康门诊部

全自动免散瞳眼底照相报告

报告日期：2023 年 11 月 04 日

姓名：	姜博	性别：	男
诊疗卡号：	64684787175019	出生日期：	1998-01-05
糖尿病病史：	无	高血压病史：	无
近期视力右：	否认视力下降	近期视力左：	否认视力下降
眼部疾病病史：	高度近视（超过600度）		

眼底图像



检查结果

检查项	右眼	左眼	检查项	右眼	左眼
视盘区			视网膜区		
视神经疾病	-	-	视网膜出血	-	-
视杯扩大	-	-	视网膜血管硬化	-	-
视盘发育异常	-	-	视网膜玻璃膜疣	-	-
急性视神经炎	-	-	视网膜血管病变	-	-
黄斑区			视网膜增殖膜	-	-
豹纹状眼底	-	-	视网膜病变	-	-
黄斑病变	-	-	视网膜裂孔	-	-
眼底其它异常			视网膜出血≥1/4视盘面积	-	-
玻璃体病变	-	-	视网膜脱离	-	-
玻璃体积血	-	-	急性缺血性视网膜病变	-	-
眼底图像无法正常采集	-	-	视网膜静脉阻塞	-	-
			视网膜动脉栓塞	-	-

上述结果中“▲”代表发现该异常体征；“-”代表未发现该异常体征或未上传眼底图像

签字医生：王芳微

此报告仅供临床医生参考。
医生需要判断眼底图像拍摄区域是否足够支持诊断。

视网膜评估结果

(OD)右眼	右眼眼底检查未见明显异常
(OS)左眼	左眼眼底检查未见明显异常

医学解释

常见原因

综合建议

正常眼底图像及解释



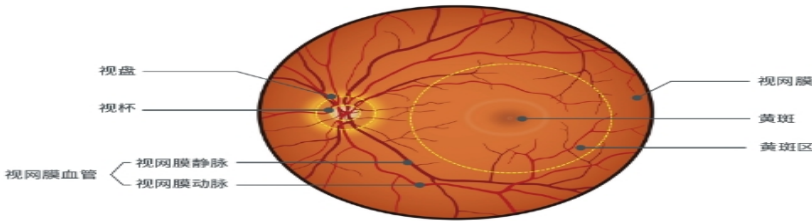

视网膜

眼球后部内侧面的具有多层结构的透明膜样组织，是形成各种视觉功能的基础，任何异常改变都可能引起视力受损。

正常眼底图像中的视网膜表现为均匀的红色、橘红色或棕红色眼底，无可见的明显异常改变。

视网膜血管

由视网膜中央动脉和视网膜中央静脉组成，两者通过视盘，并分支行走于视网膜上，为大部分的内层视网膜提供营养，任何异常改变都可能导致视网膜营养和功能的障碍。

正常眼底图像中视网膜动脉呈鲜红色，静脉呈暗红色，动脉和静脉管径比值约为2:3，血管走行和中心反光清晰。

视盘

又称视乳头，是视网膜神经纤维集合组成视神经的始端部位。视盘中央的小凹陷区称为视杯或生理凹陷。由于视盘处没有感光细胞，故无视觉功能，但可以用来评价与视网膜神经纤维损伤相关的眼底疾病。

正常眼底图像中的视盘为橙红色，边界清楚，略呈椭圆形的盘状结构。

黄斑区及黄斑

黄斑区是视盘颞侧上、下血管弓之间的椭圆形区域。黄斑为视网膜后极部中央的无血管凹陷区。黄斑具有感知精细视力和色觉等视觉功能。任何异常改变都可能引起严重的视力受损。

正常眼底图像中的黄斑由于含有丰富的叶黄素而表现为比周边视网膜更暗。

本报告均通过专业眼科医生审核，仅供临床医生参考，建议结合病史及相关检查进一步诊治。

深圳市慈铭健康体检管理有限公司慈铭逸康门诊部

超声检查报告单

姓名：姜博 性别：男 年龄：25岁
检查项目：肝胆脾胰双肾彩超 检查时间：2023-11-04 11:25 报告时间：2023-11-04 11:27

关键影像：



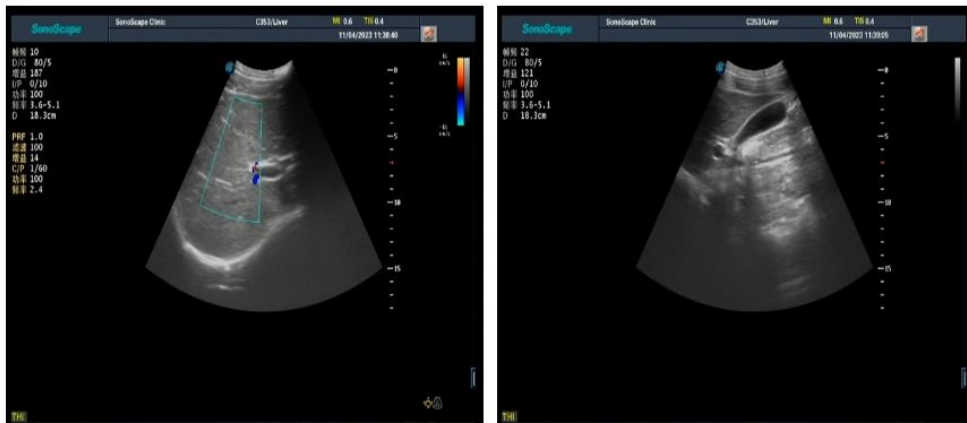

超声所见：

肝脏彩超：

肝脏形态大小正常，轮廓规整，实质回声均匀，肝内管道结构清晰。门静脉未见扩张。

胆囊彩超：

胆囊形态大小正常，壁光滑，内未见明显异常回声。胆总管不扩张。

脾脏彩超：

脾脏形态正常，包膜光整，实质回声均匀。

胰腺彩超：

胰腺形态大小正常，轮廓规整，实质回声均匀，主胰管不扩张。

双肾彩超：

双肾形态大小正常，包膜光整，实质回声均匀。集合系统未见分离。

超声意见：

肝脏声像图未见明显异常

胆囊声像图未见明显异常

脾脏声像图未见明显异常

胰腺声像图未见明显异常

双肾声像图未见明显异常

诊断医师： 

打印日期：2023-11-04

此报告仅对上述检查项目提供诊断信息，仅供诊断参考，不作其他用途

深圳市慈铭健康体检管理有限公司慈铭逸康门诊
部
超声检查报告单

姓名：姜博
检查项目：前列腺彩超

性别：男
检查时间：2023-11-04 13:38

年龄：25岁
报告时间：2023-11-04 13:39

关键影像：



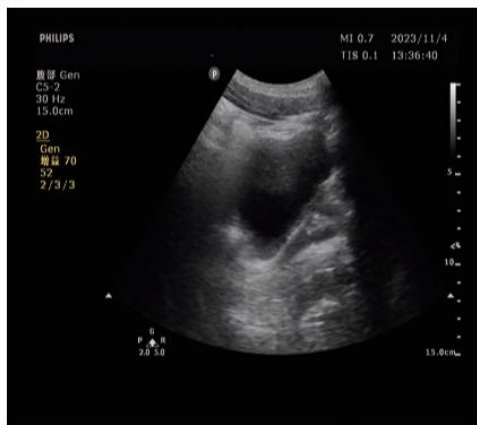

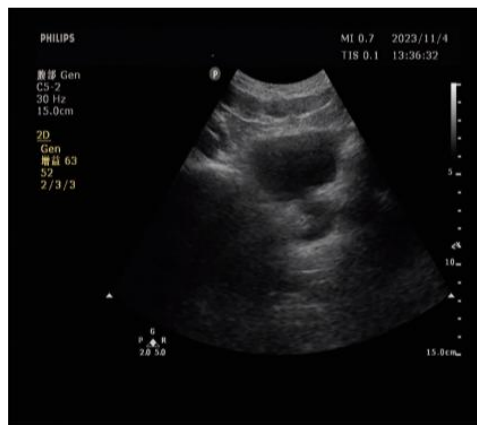

超声所见：

前列腺彩超：

前列腺形态大小正常，轮廓光整，实质回声不均匀，内可见点状强回声，后方无声影。CDFI：腺体内未见明显异常血流信号

超声意见：

前列腺钙化灶

诊断医师：刘永林

打印日期：2023-11-04

此报告仅对上述检查项目提供诊断信息，仅供诊断参考，不作其他用途

深圳市慈铭健康体检管理有限公司慈铭逸康门诊部

超声检查报告单

姓名：姜博 性别：男 年龄：25岁
检查项目：甲状腺彩超 检查时间：2023-11-04 13:36 报告时间：2023-11-04 13:38

关键影像：



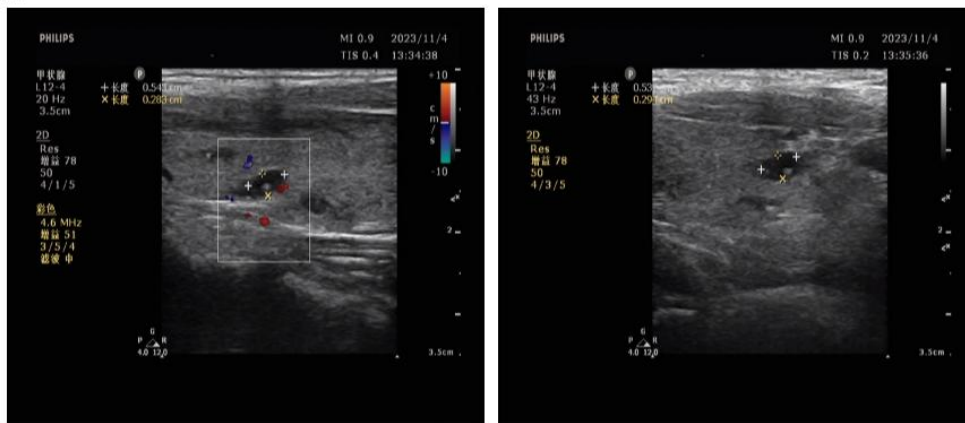

超声所见：

甲状腺彩超：

甲状腺双叶内见多个类圆形无回声区，最大均约 5mm×3mm，后方回声增强，内见点状强回声，后伴彗星尾征

超声意见：

甲状腺双叶囊肿并胶质形成（ACR TI-RADS 1类）

诊断医师：刘永林

打印日期：2023-11-04

此报告仅对上述检查项目提供诊断信息，仅供诊断参考，不作其他用途

深圳市慈铭健康体检管理有限公司慈铭逸康门诊部

DR检查报告单

姓名：姜博

性别：男

年龄：25岁

检查项目：胸部正位DR(不出片) 体检号：64684787175019

检查时间：2023-11-04

关键影像：



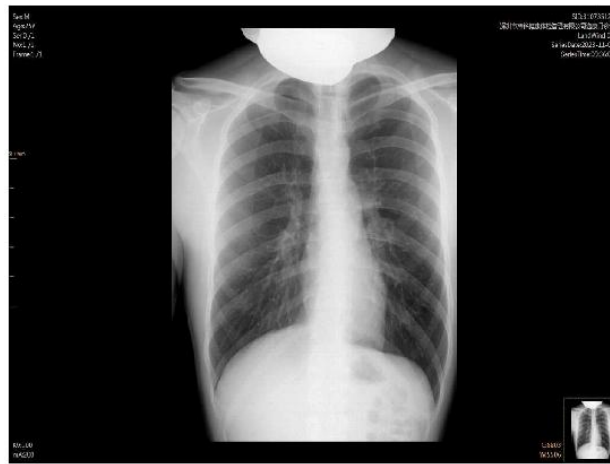

放射学所见：

胸廓发育对称，气管纵隔居中，肺门结构清晰，无增大，纵隔不宽，双肺野清晰，肺纹理走行自然，心影外形大小基本正常。肋膈角清晰。膈肌光滑。

放射学意见：（仅供临床医师参考）

心、肺、膈未见明显异常

诊断医师：黄承光

审核医师：王明生

书写报告时间：2023-11-04

报告审核时间：2023-11-04

本报告非医疗诊断报告，任何医疗行为请遵从医嘱

深圳市慈铭健康体检管理有限公司慈铭逸康门诊部 心电图报告

体检号: 64684787175019 心 率: 65bpm P-R间期: 138ms 诊断: 大致正常心电图
姓 名: 姜博 SV1: -0.38mV QRS时限: 108ms
性 别: 男 RV5: 0.95mV QT/QTc: 360/375ms
年 龄: 25岁 RV5+SV1: 1.33mV 电 轴: 89°



(本报告仅供临床医师结合临床参考, 不作诊断证明之用)

报告日期: 2023-11-04 10:52:55

报告确认者:



I 免责声明

尊敬的 姜博 先生

您好！

健康体检的目的在于帮助您了解自身健康状况，便于您更好的管理健康、促进健康。疾病的发生发展有其客观规律，在一定的阶段存在潜伏性和突变性，科学的认识也存在过程，现有的医疗技术水平对于疾病的筛查也存在局限性。由于您选择的健康体检套餐或项目有限，健康体检结果不能完全作为您全身健康状况的评价依据和疾病的诊断依据，同时，本次体检未发现异常的项目并不说明完全没有潜在异常隐患，若有异常症状出现请及时就医。我们将在您健康体检项目完成后及时向您提供体检报告，请您详阅并妥善保管，认真关注报告中的就医指导和建议！如果您对报告内容有任何疑问，请您于一周内到本中心查询或致电客服部。为了您的健康，我们建议您每年进行一次系统体检。

祝您健康！

