

Dr. Takdemt Wathik

Consultation, Holter, MAPA, Epreuve d'effort, coronarographie
Cardiologist, City Institute of Cardiology | Reg. No. 123456

Nom : Zighoud
Prénom : Sabine

DDN : 26-08-1991
Date : 30/12/2024

Echocardiographie

Cinétique du VG:

Akinesie intéressant 6 segments dans le territoire inferieur dans ses trois segments basal median et apical, infero-lateral dans ses deux segments basal et median, latero-apical. Hypokinesie intéressant 5 segments dans le territoire inferieur dans ses trois segments basal median et apical, infero-septal dans ses deux segments basal et median. Dyskinesie intéressant 5 segments dans le territoire anterieur dans ses trois segments basal median et apical, antero-lateral dans ses deux segments basal et median.



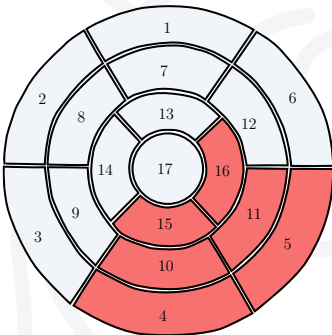

Akinésie

PAS 120, test checkbox absence de test checkbox

test multiselect value 1, value 2

test text test text

test select select 1

test date 2024-12-31



05 55 555 555, 06 66 666 666
Votre adresse

1

Du dim au Lun 9h – 16h sauf jeudi 12h