

PACIENTE
MARINA NICOLICHI

DATA DO EXAME
11/02/2026

ULTRASSONOGRAFIA OBSTÉTRICA

ULTRASSONOGRAFIA OBSTÉTRICA INICIAL

Exame realizado por via transvaginal.

Bexiga vazia.

Útero globoso, aumentado de volume, de contornos regulares e miométrio homogêneo.

Observa-se na cavidade uterina, saco gestacional de contornos regulares (fúndica).

Vesícula vitelina visualizada, medindo 3mm. Embrião caracterizado, medindo 20mm CCN.

Ovário Direito: Visualizado, de aspecto normal, medindo 2.67 x 2.53 x 2.95 mm (Volume: 10,4 cm³).

Ovário Esquerdo: Visualizado, de aspecto normal, medindo 2.20 x 1.51 x 2.25 mm (Volume: 3,93 cm³).

BIOMETRIA FETAL

Comprimento Cabeça-Nádega (CCN) 2,0 mm.

AVALIAÇÃO DO COLO UTERINO (VIA ENDOVAGINAL)

Colo uterino de aspecto ecográfico normal, fechado.

Saco gestacional 3.43 x 3.34 x 3.90 mm (Volume: 31mm³).

IMPRESSÃO DIAGNÓSTICA:

- Gestação tópica de aproximadamente 8 semanas e 5 dias (+/- 5 dias de variação)

Favor trazer este exame quando vier realizar o próximo.

DOCUMENTAÇÃO FOTOGRÁFICA





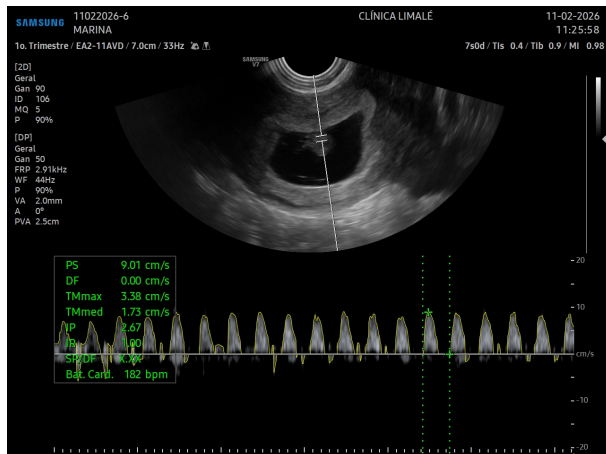

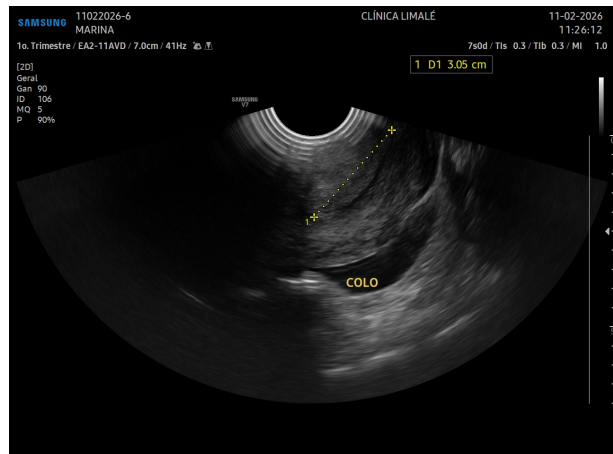

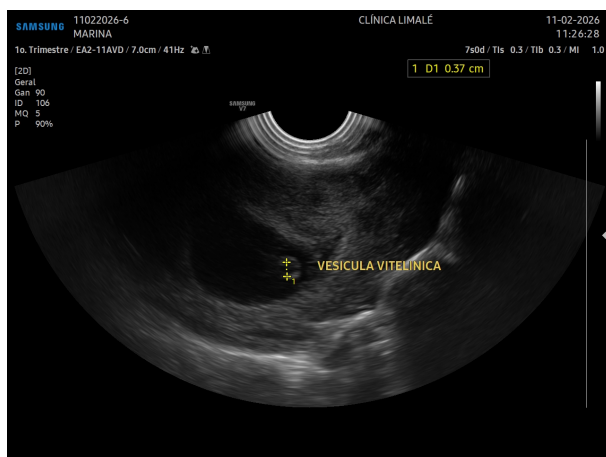

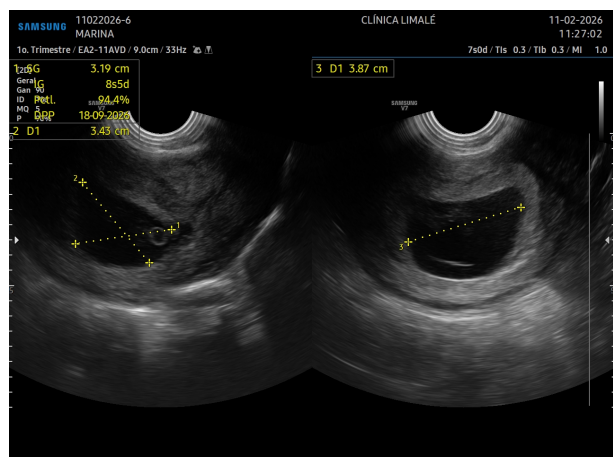

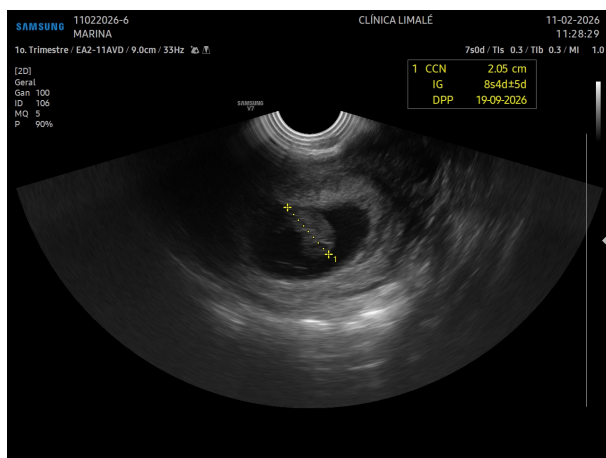

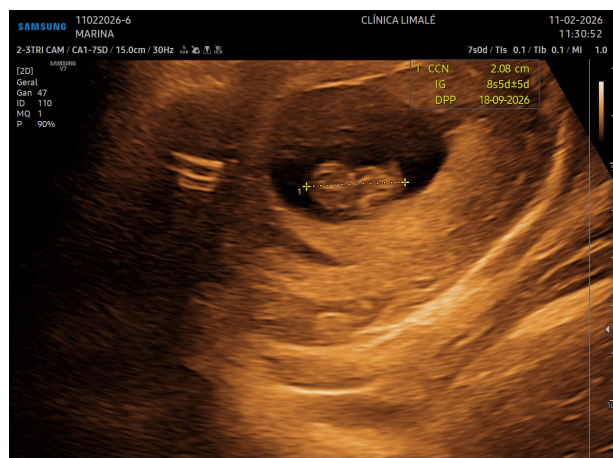

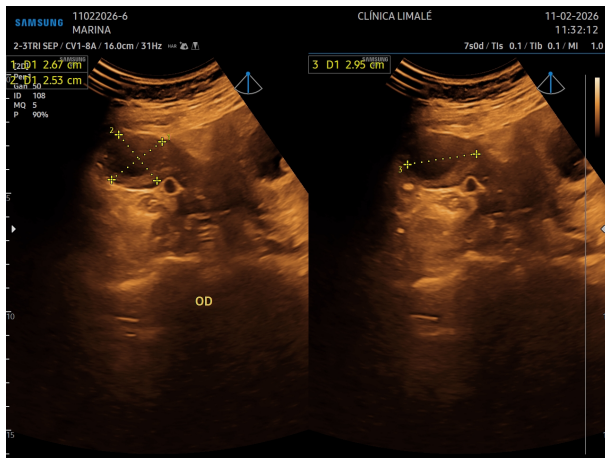

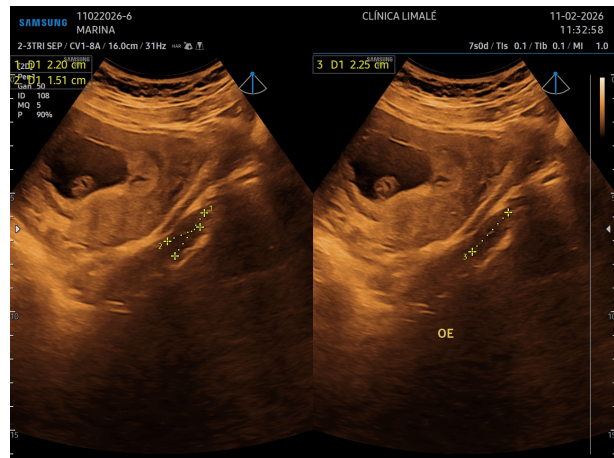

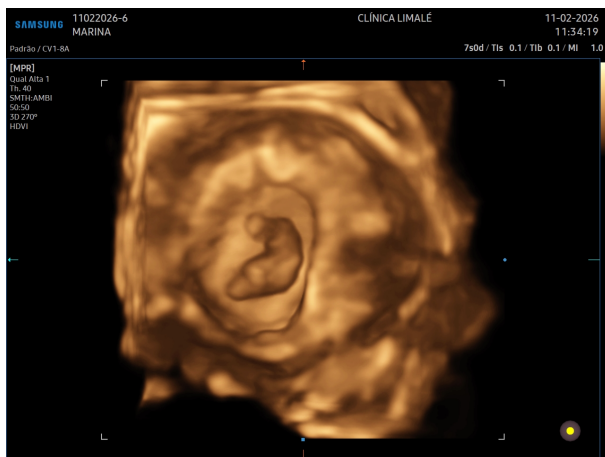

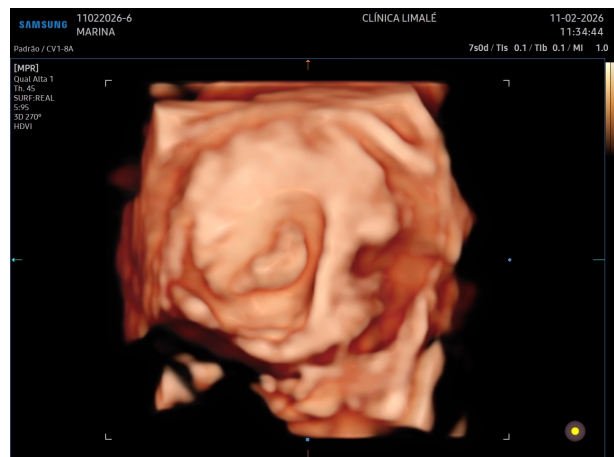

A imagem diagnóstica não é absoluta, devendo ser interpretada pelo médico assistente em conjunto com o exame físico e demais exames complementares.

Dra. Camila Lucchi Mendes

CRM: 113103