

PACIENTE
NATHALIA CHAVES GIMENE

DATA DO EXAME
11/02/2026

ULTRASSONOGRAFIA OBSTÉTRICA

ULTRASSONOGRAFIA OBSTÉTRICA

Exame realizado por via abdominal.

Idade Gestacional: 33 semanas e 1 dias (Baseada na biometria fetal atual - Hadlock). DPP: 30/03/2026.

Gestação tópica, feto único.

Situação fetal longitudinal. Apresentação cefálica. Dorso à direita.

Batimentos cardíacos fetais presentes e rítmicos (148 bpm), movimentação fetal ativa presente.

ANÁLISE FETAL:

Segmento Cefálico

Crânio de contornos regulares e dimensões normais. Tábua óssea aparentemente íntegra.

Face

Órbitas de características preservadas. Perfil facial característico. Nariz, lábio superior e inferior de conformação habitual.

Tórax

Forma e características ecográficas habituais. Área cardíaca de dimensões e relação com o diâmetro torácico preservados.

Quatro câmaras cardíacas evidentes e simétricas.

Batimentos cardíacos presentes e rítmicos (F.C.F. = 148 bpm).

Abdômem

Estômago repleto e visualizado em sua topografia habitual.

Bexiga repleta, de dimensões e aspectos preservados.

Membros

Genitália externa compatível com o sexo feminino fetal.

Placenta de inserção corporal anterior, homogênea, grau I, na escala de Grannum e de espessura normal, medindo 22 mm.

Líquido amniótico em quantidade normal (ILA = 161 mm).

BIOMETRIA FETAL

Diâmetro Biparietal 83 mm.

Diâmetro Occipitofrontal 109 mm.

Circunferência Cefálica 306 mm.

Circunferência Abdominal 288 mm.

Comprimento do Úmero 54 mm.

ÍNDICES E ESTIMATIVAS:

- Índice Cefálico: 76 (Ref: 70-86).

- Relação CC/CA: 1,06.

ESTUDO DOPPLERFLUXOMÉTRICO

ÍNDICES DE PULSATILIDADE

Artéria cerebral IP: 2.38

Artéria umbilical IP: 0.86

Relação cérebro/umbilical 2,77 (n/l maior / igual à 1,0)

Artéria uterina direita IP: 0.79

Artéria uterina esquerda IP: 0.60

IP médio: 0,70

IMPRESSÃO DIAGNÓSTICA:

- Feto único vivo.

- Idade Gestacional atual: 33 semanas e 1 dias (Baseada na biometria fetal atual - Hadlock).

- Líquido amniótico em quantidade normal (ILA = 161 mm).
- Percentil 8.9% de hadlock.
- Dopplerfluxometria sem anormalidades no presente estudo.

Favor trazer este exame quando vier realizar o próximo.

DOCUMENTAÇÃO FOTOGRÁFICA









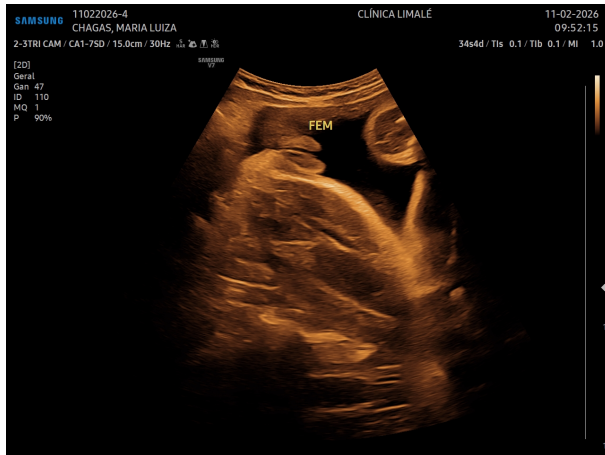

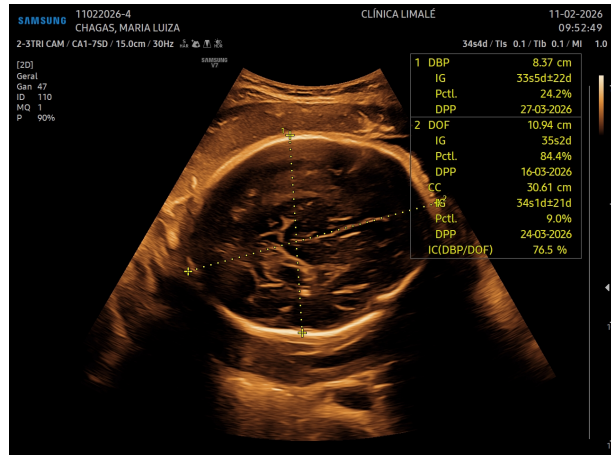

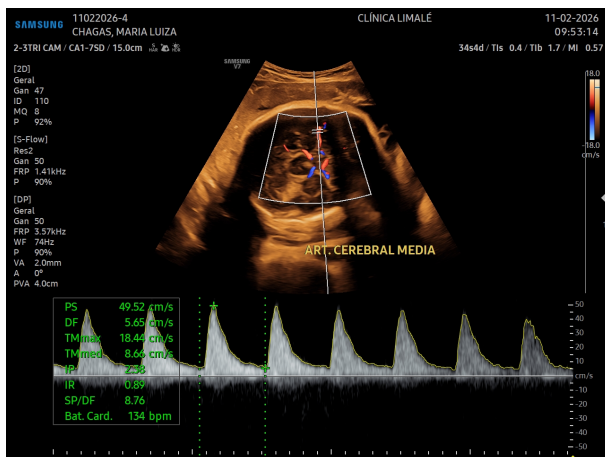

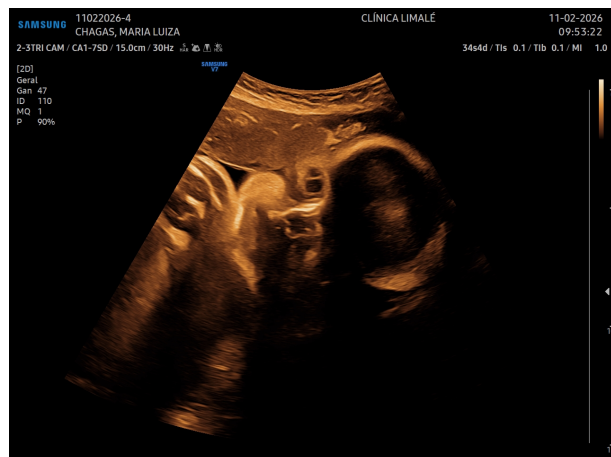

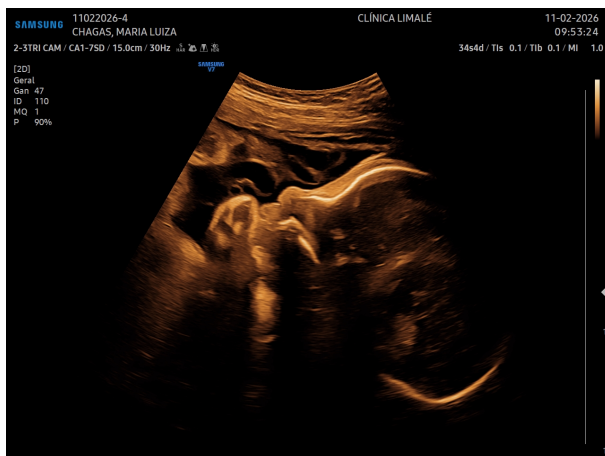

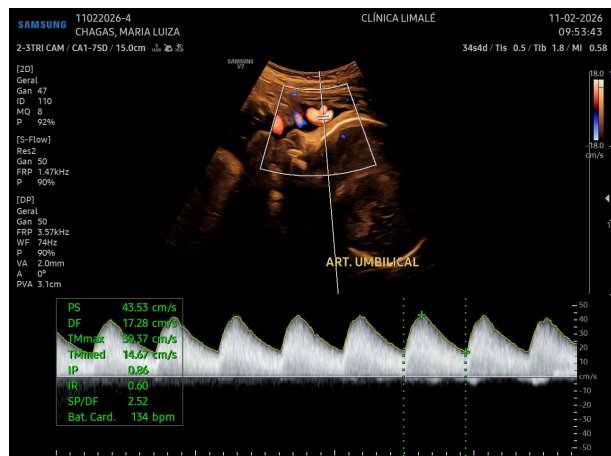

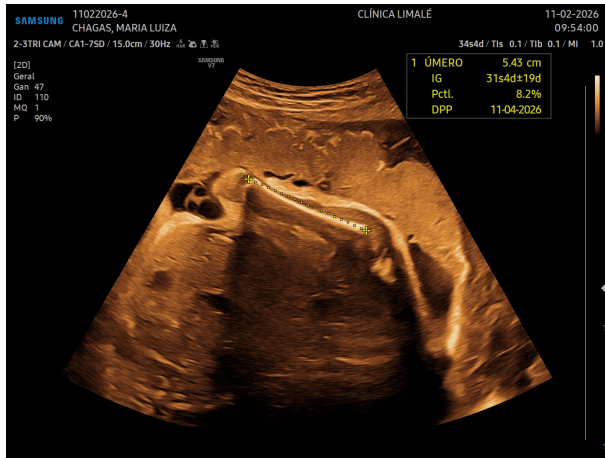

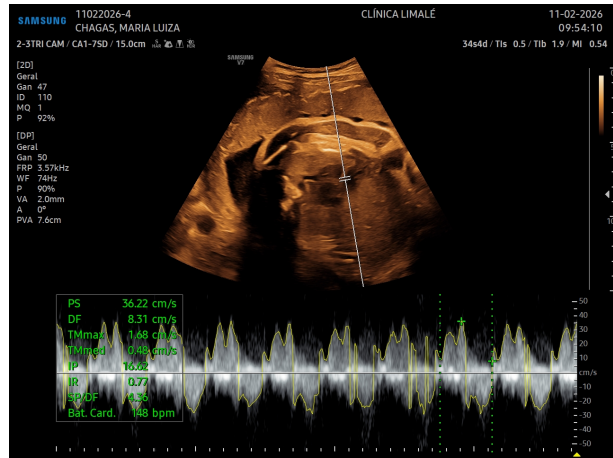

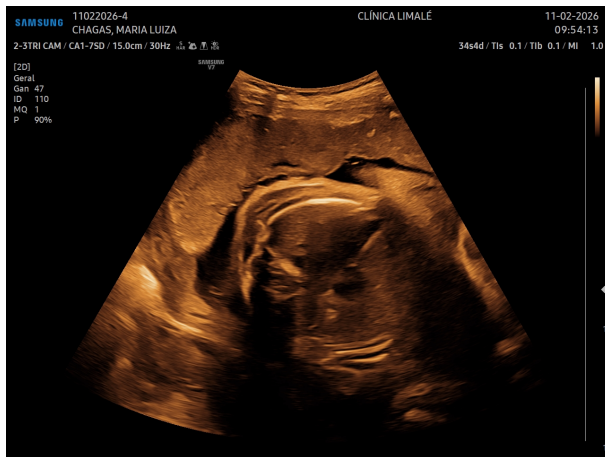

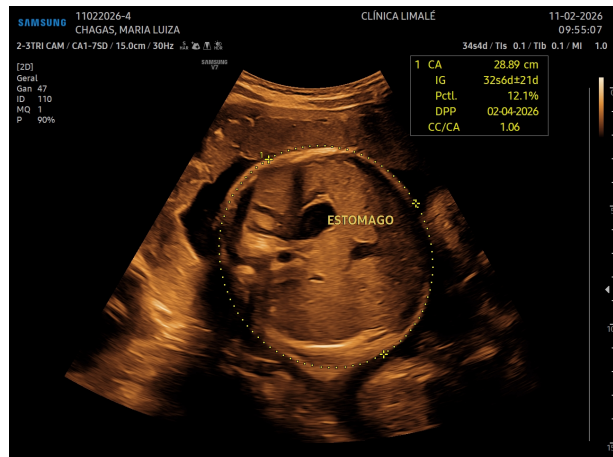

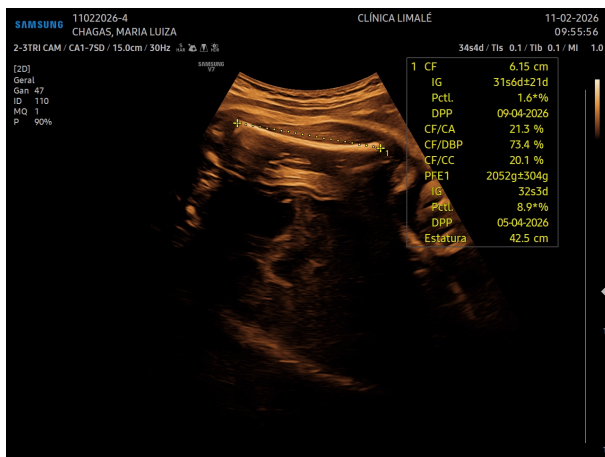

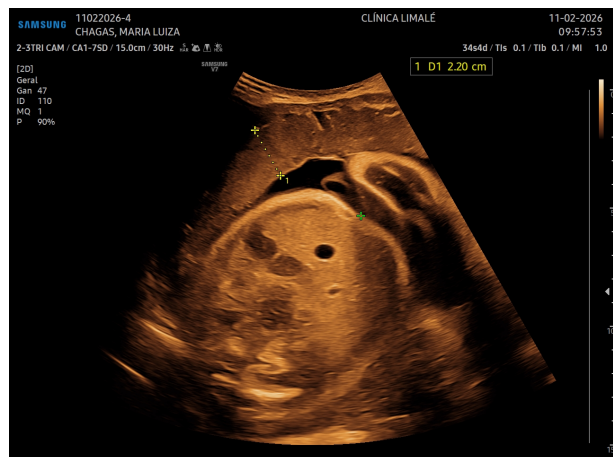

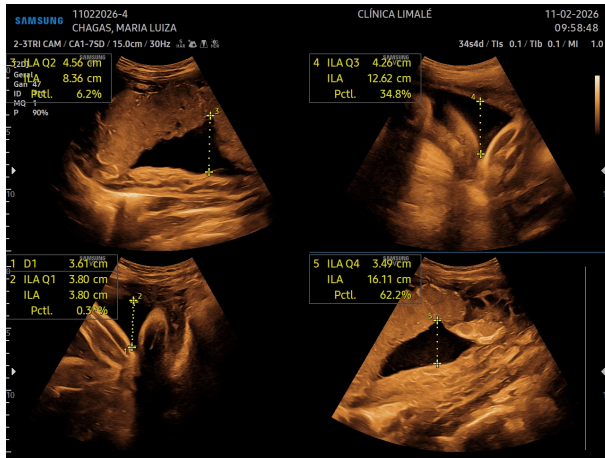

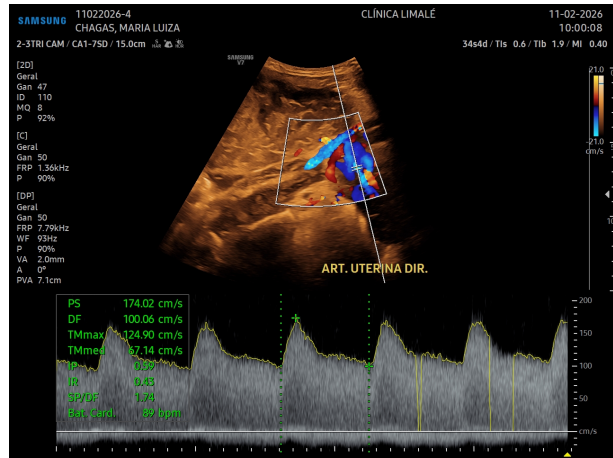

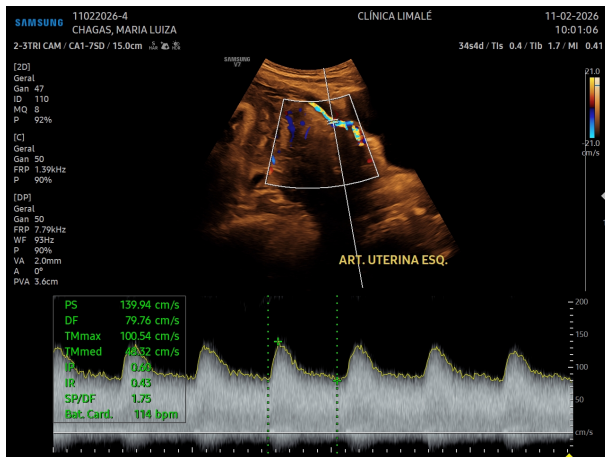

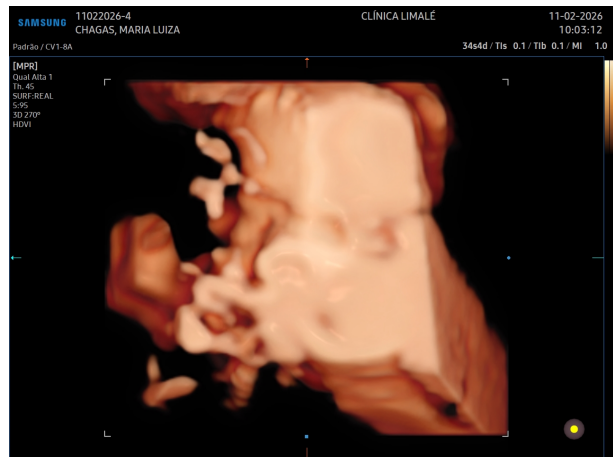

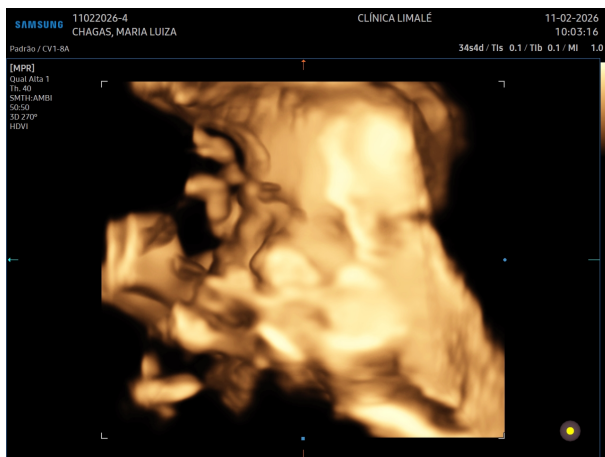

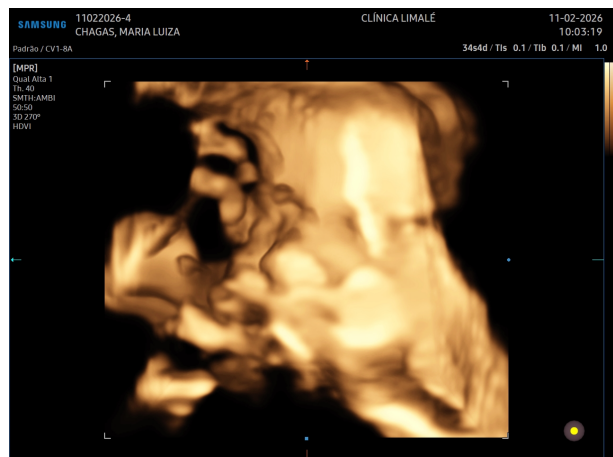

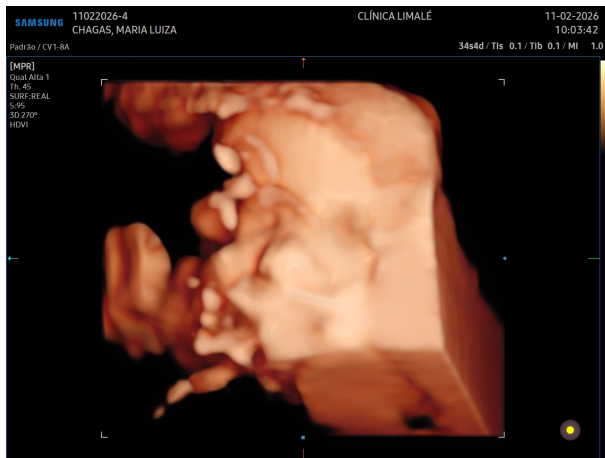

A imagem diagnóstica não é absoluta, devendo ser interpretada pelo médico assistente em conjunto com o exame físico e demais exames complementares.

Dra. Camila Lucchi Mendes

CRM: 113103