

PACIENTE

MARIA DE FATIMA FERREIRA DE SOUZA

DATA DO EXAME

21/02/2026

ULTRASSONOGRAFIA OBSTÉTRICA

ULTRASSONOGRAFIA OBSTÉTRICA

Exame realizado por via abdominal.

Idade Gestacional: 30 semanas e 0 dias (Baseada na biometria fetal atual - Hadlock). DPP: 11/05/2026.

Gestação tópica, feto único.

Situação fetal longitudinal. Apresentação cefálica. Dorso à direita.

Batimentos cardíacos fetais presentes e rítmicos (140 bpm), movimentação fetal ativa presente.

Placenta de inserção corporal posterior, homogênea, grau I, na escala de Grannum e de espessura normal, medindo 31 mm.

Líquido amniótico em quantidade normal (ILA = 104 mm).

BIOMETRIA FETAL

Diâmetro Biparietal 71 mm.

Diâmetro Occipitofrontal 91 mm.

Circunferência Cefálica 258 mm.

Circunferência Abdominal 255 mm.

Comprimento do Fêmur 54 mm.

Comprimento do Úmero 48 mm.

ÍNDICES E ESTIMATIVAS:

- Índice Cefálico: 78 (Ref: 70-86).

- Relação CC/CA: 1,01.

- Relação Fêmur/CA: 21,2 (Ref: 20-24).

- Relação Fêmur/CC: 20,9.

- Relação Fêmur/DBP: 76,1.

IMPRESSÃO DIAGNÓSTICA:

- Feto único vivo.
- **Idade Gestacional atual: 28 semanas e 4 dias (Baseada na biometria fetal atual - Hadlock).**
- Líquido amniótico em quantidade normal (ILA = 104 mm).
- Peso Fetal 1332 gr (+/- 10%)
- (Percentil: 15.9 - Hadlock).
- Sexo: Genitália compatível com Masculino.

Favor trazer este exame quando vier realizar o próximo.

DOCUMENTAÇÃO FOTOGRÁFICA



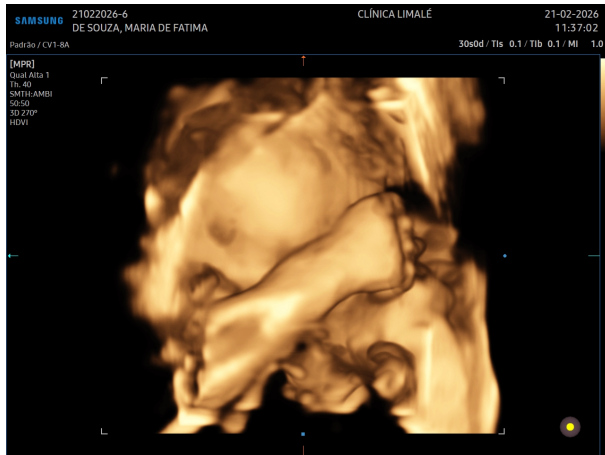

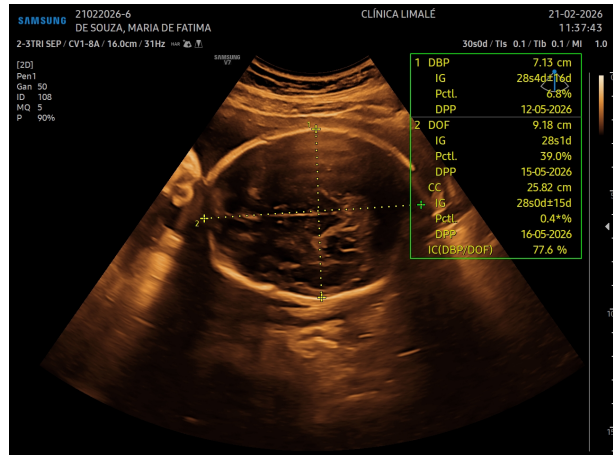

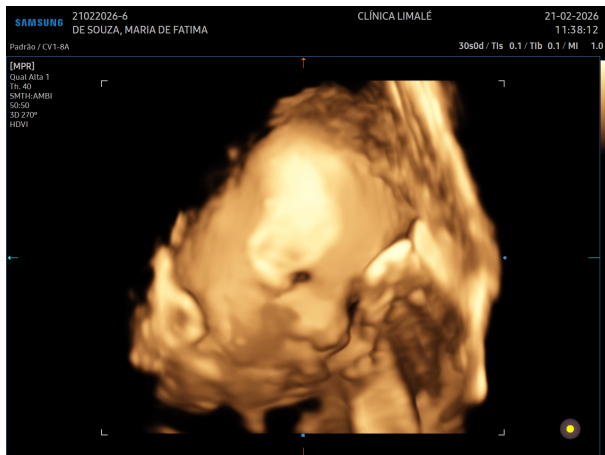

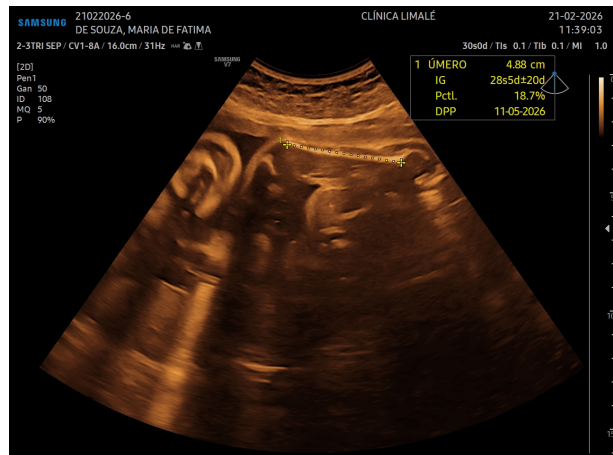

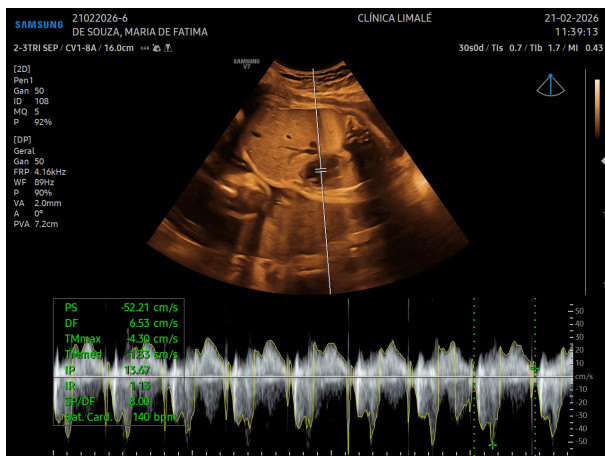

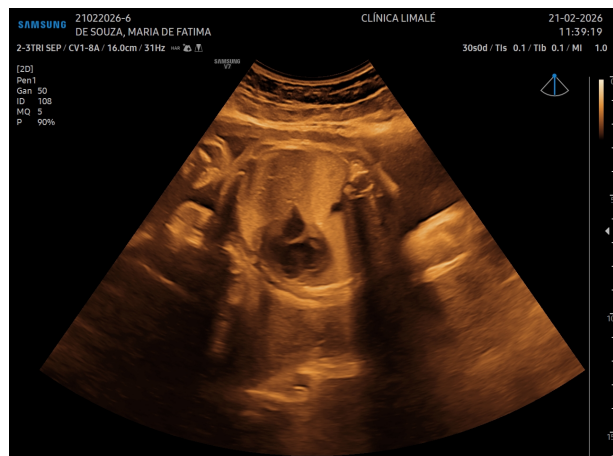

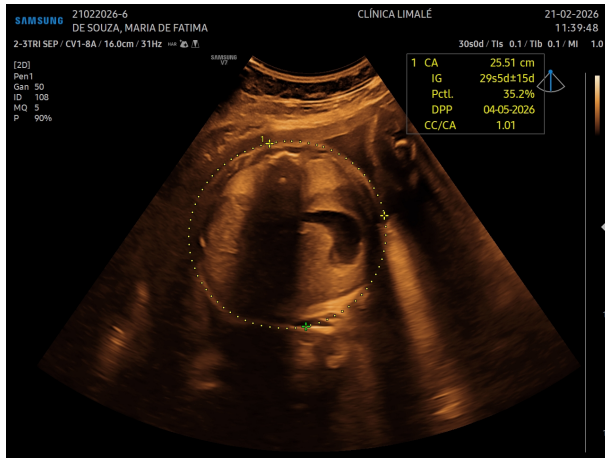

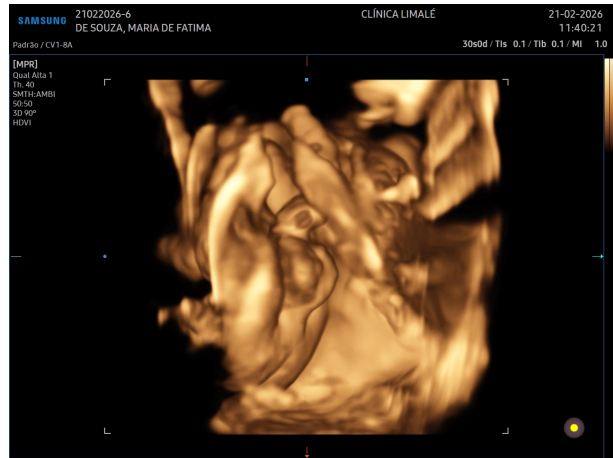

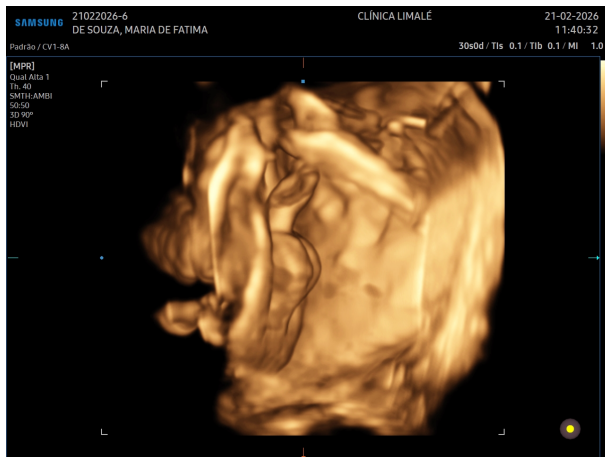

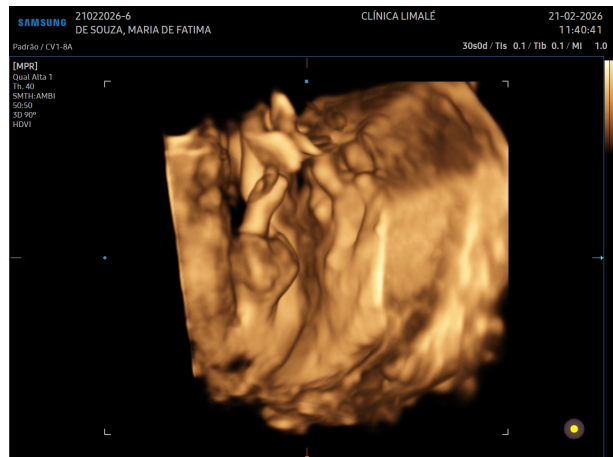

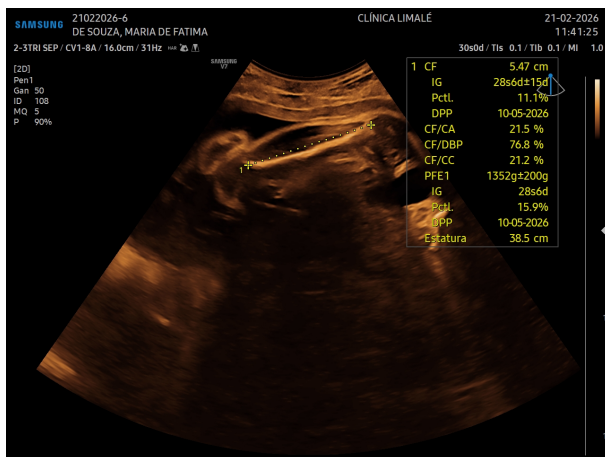

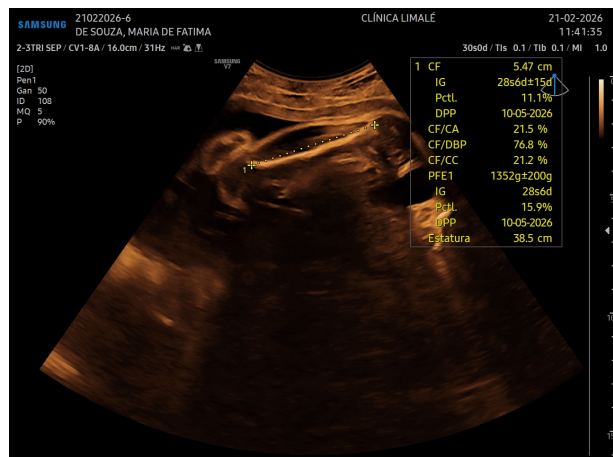

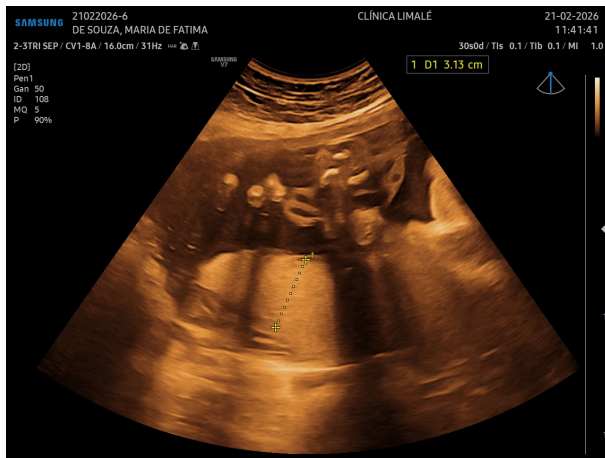

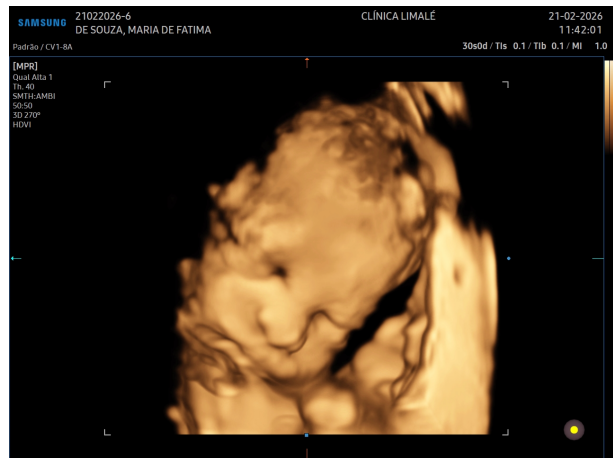

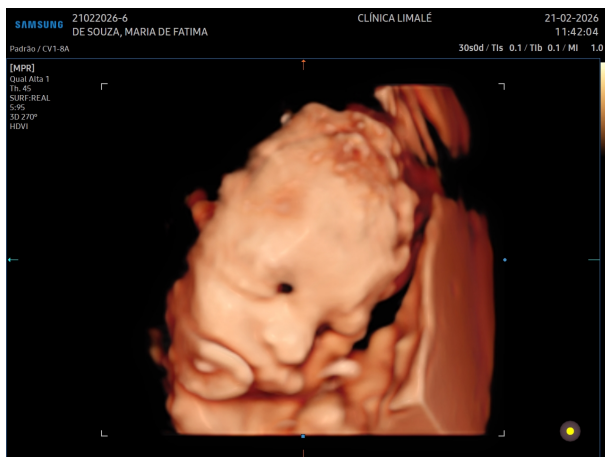

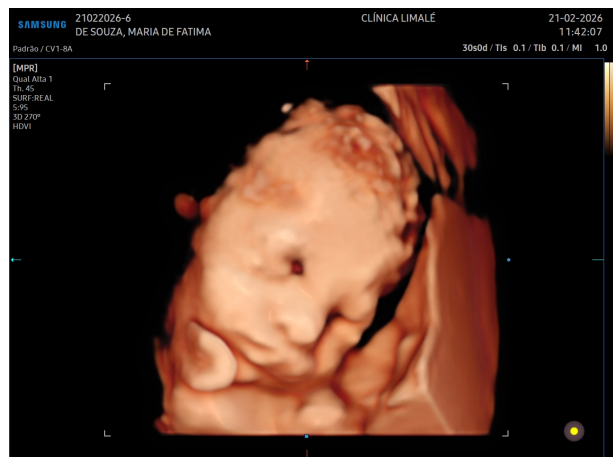

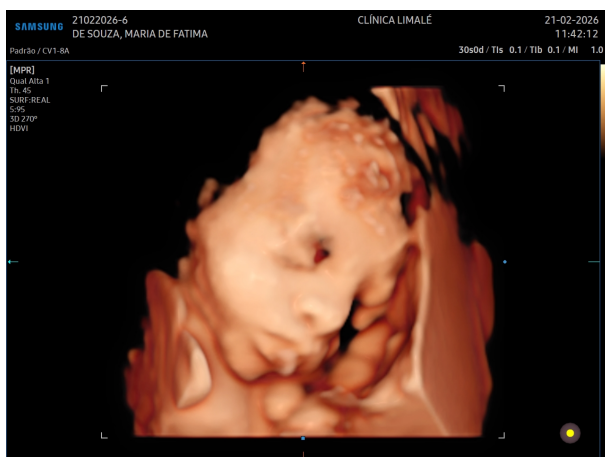

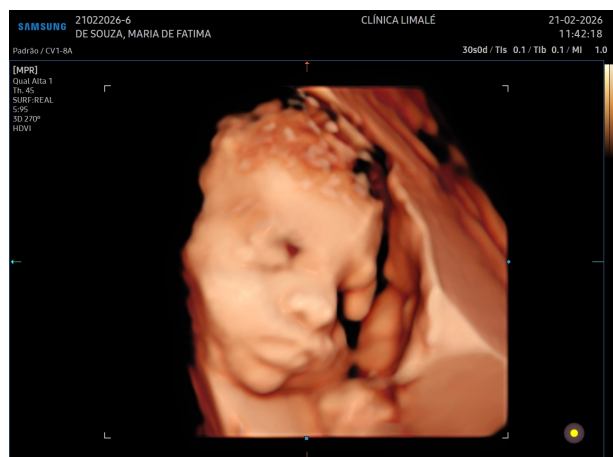

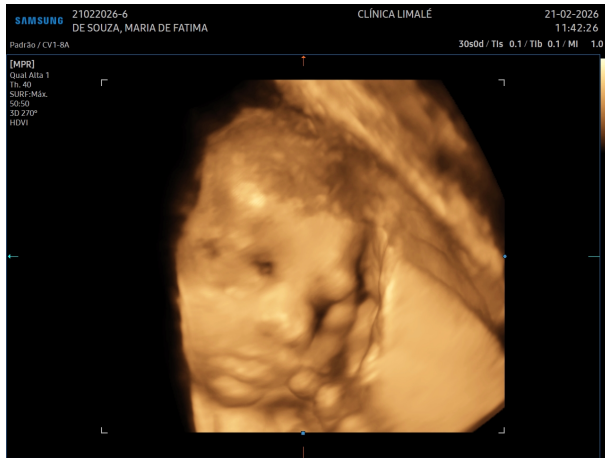

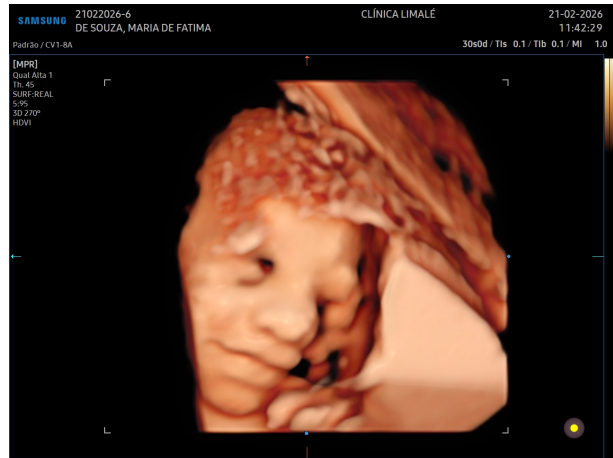

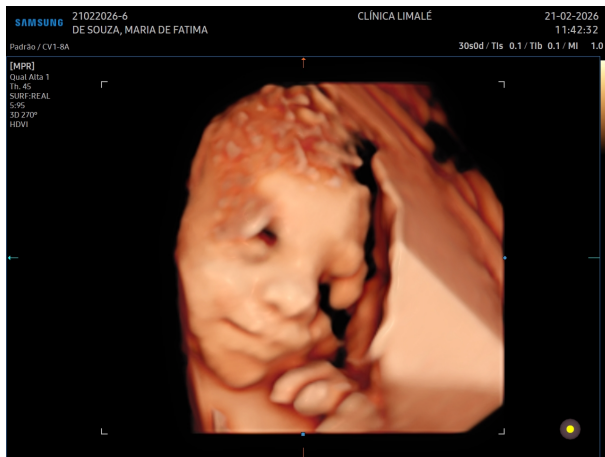

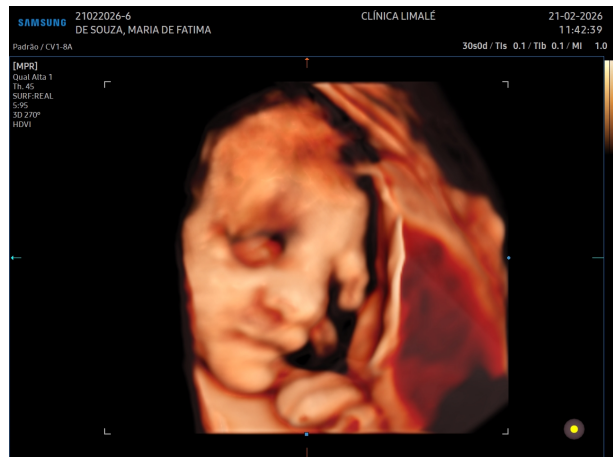

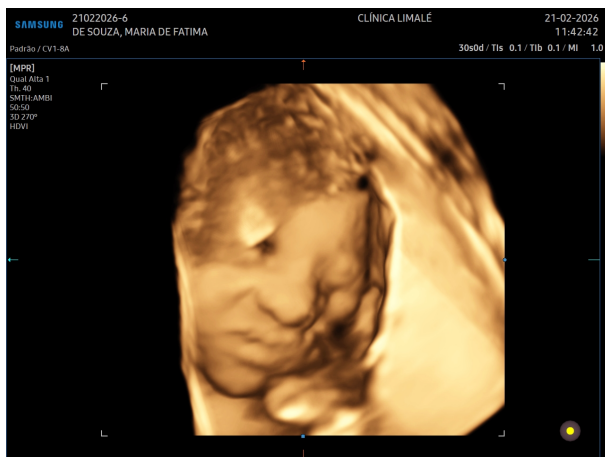

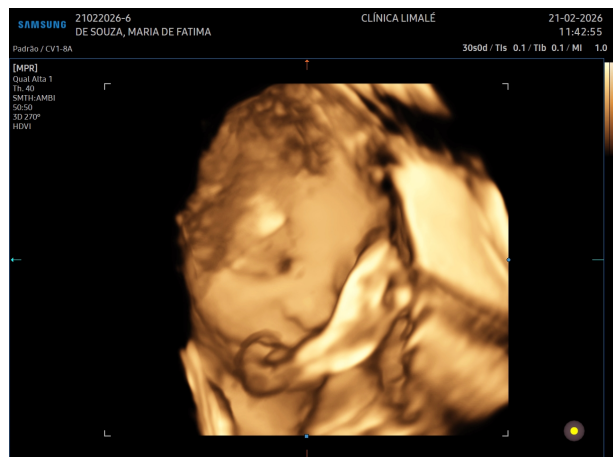

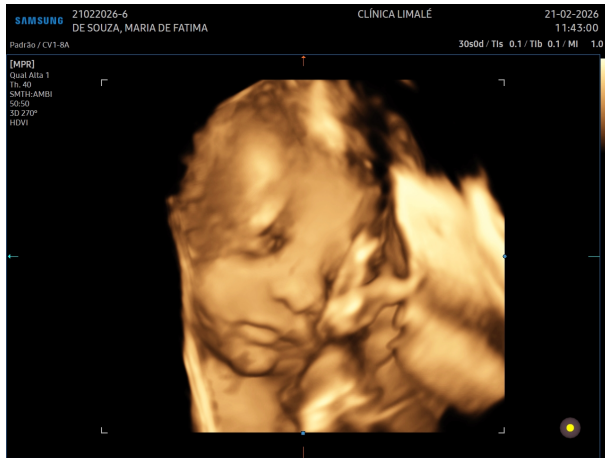

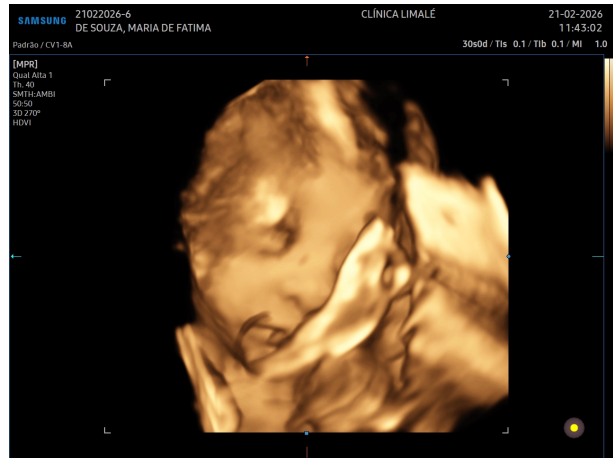

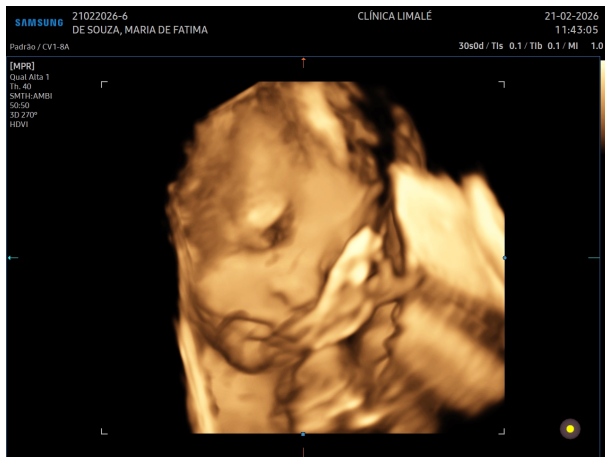

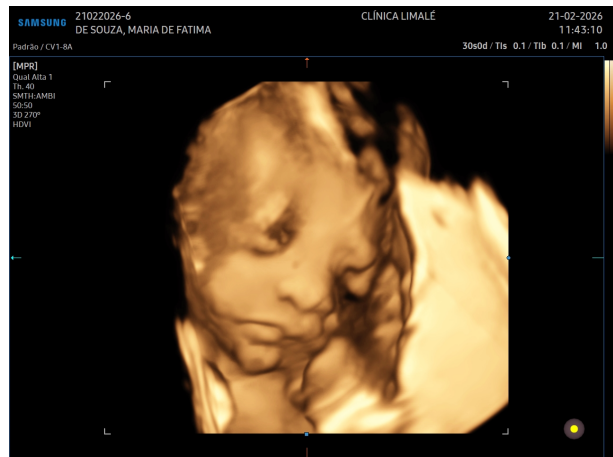

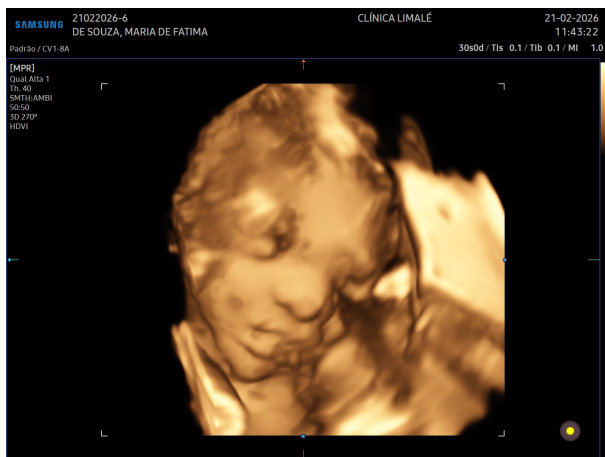

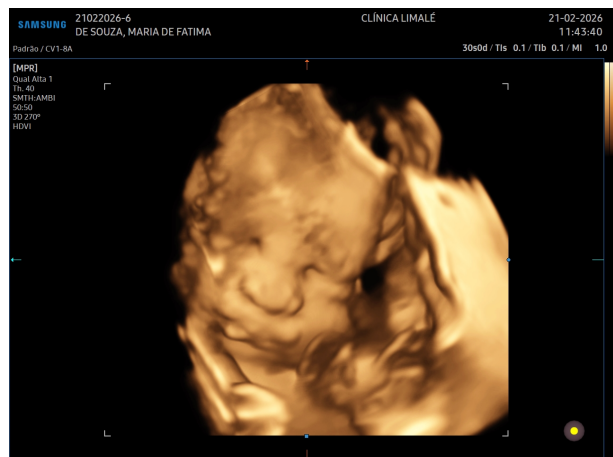

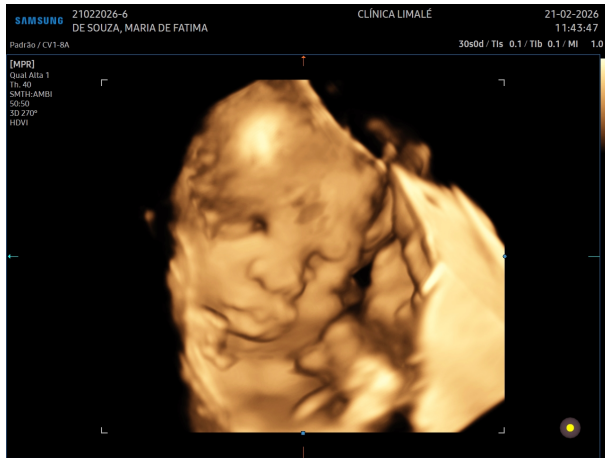

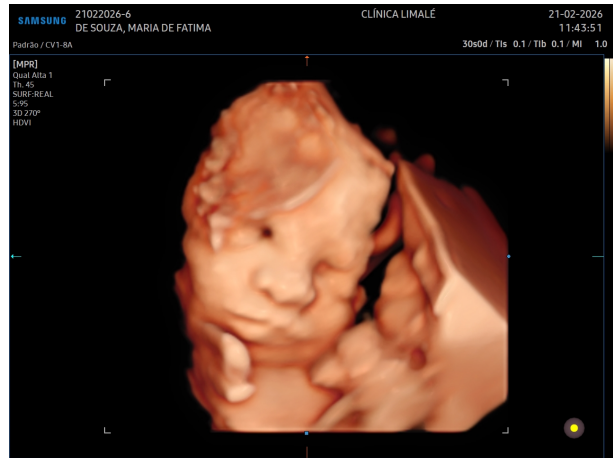

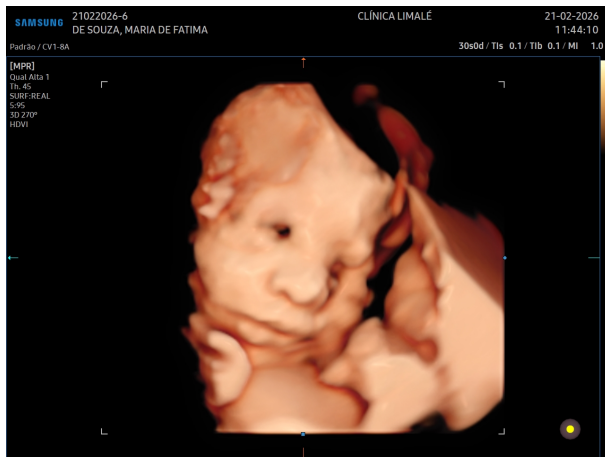

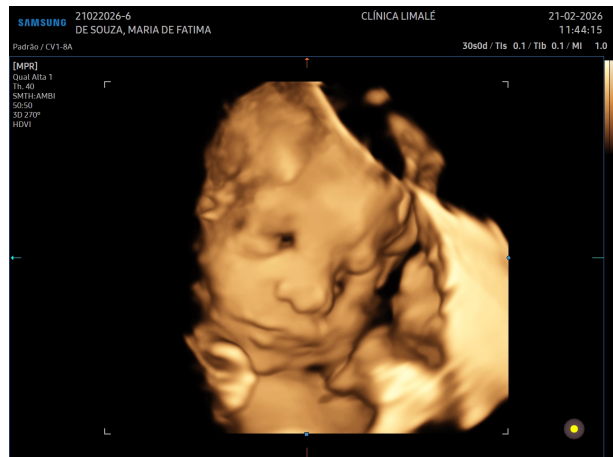

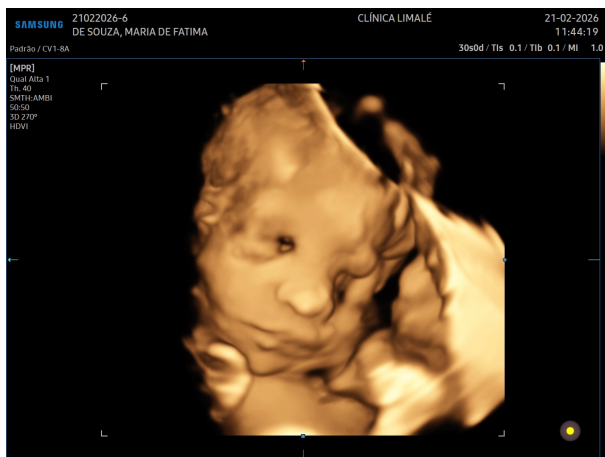

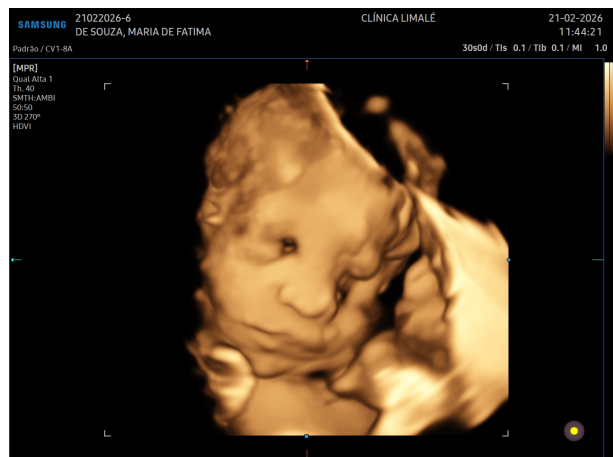

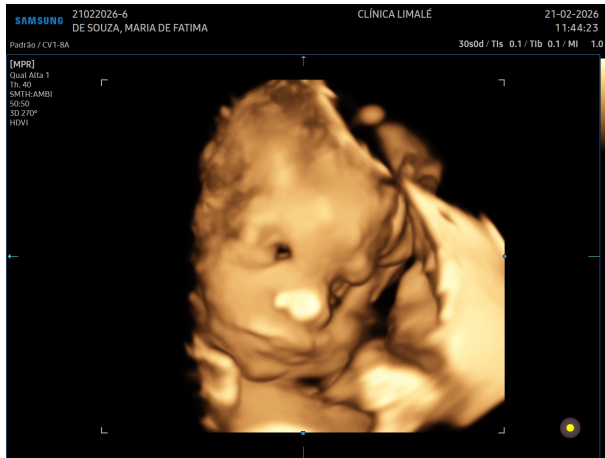

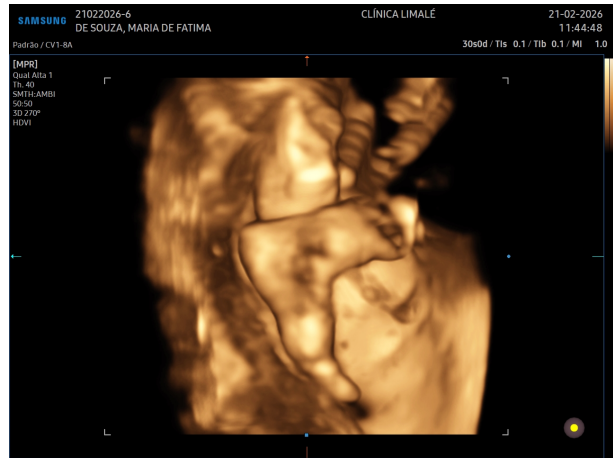

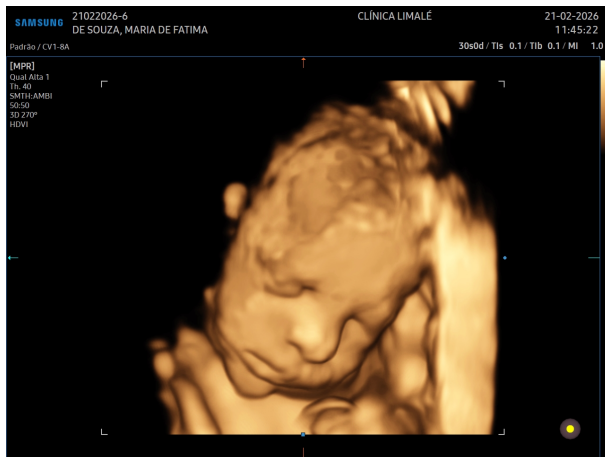

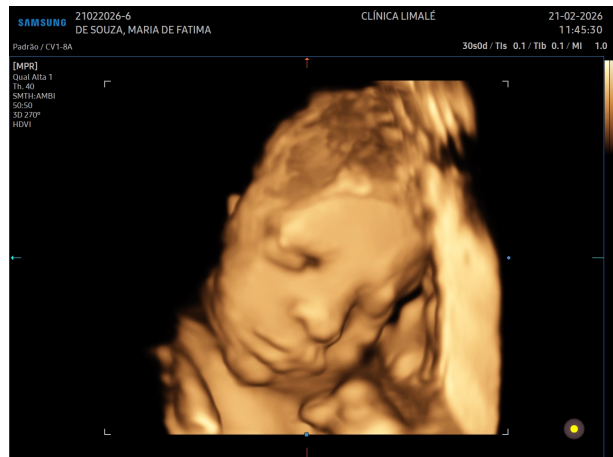

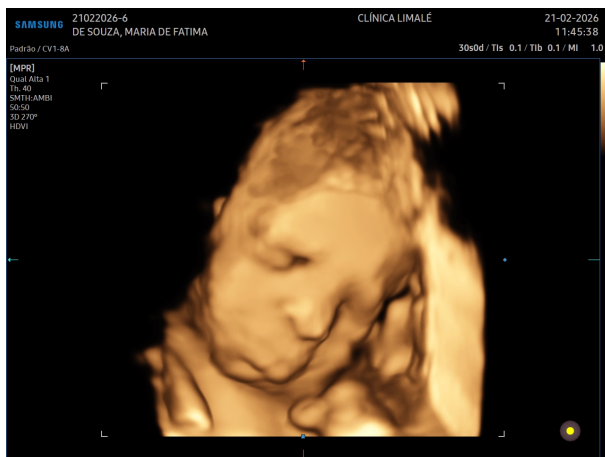

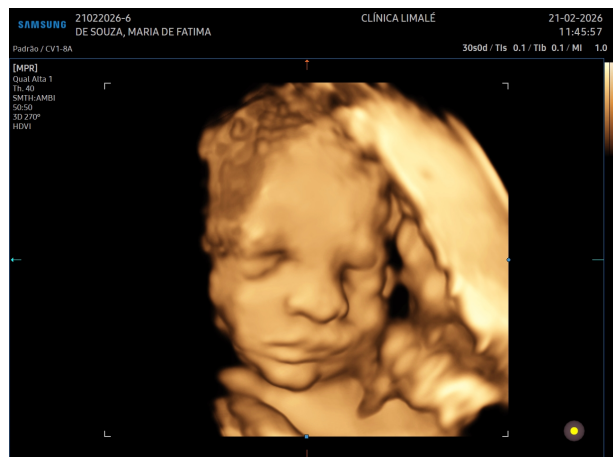

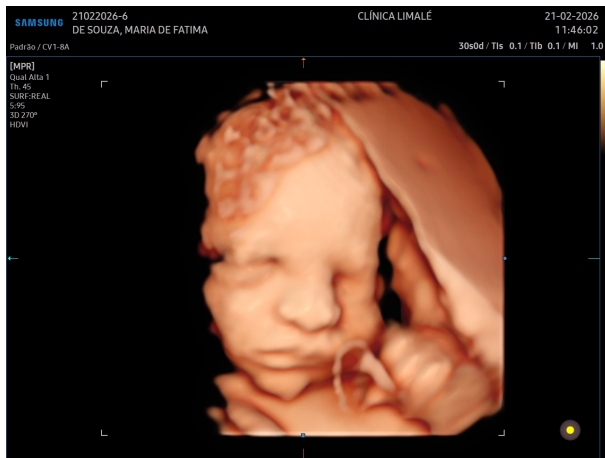

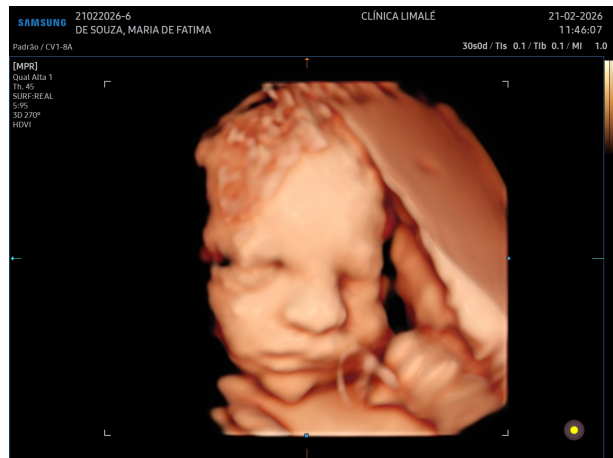

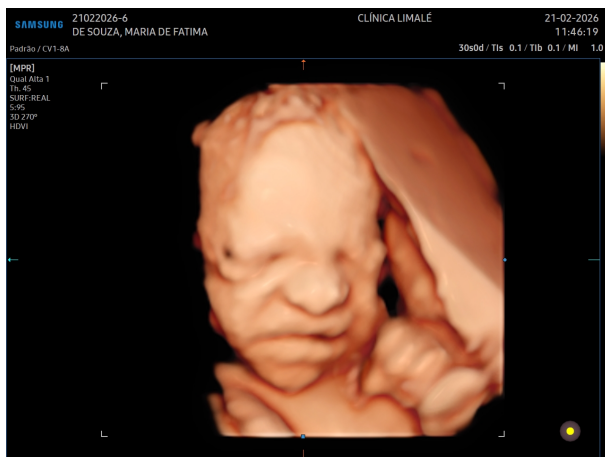

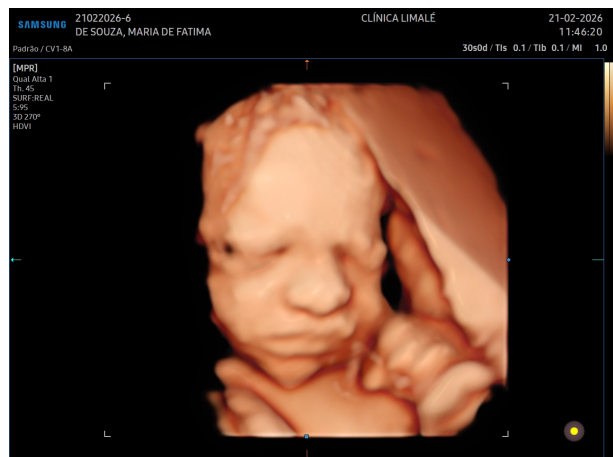

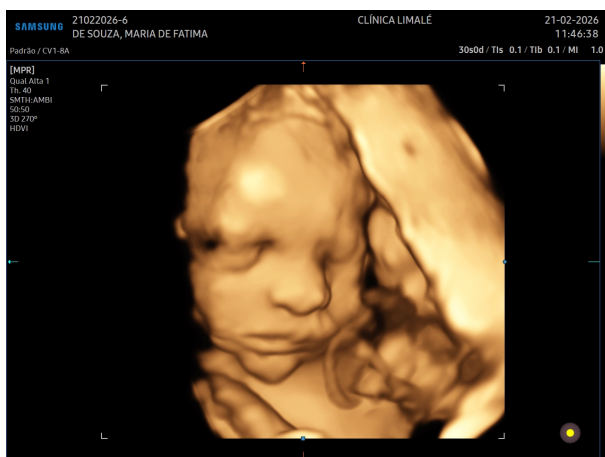

A imagem diagnóstica não é absoluta, devendo ser interpretada pelo médico assistente em conjunto com o exame físico e demais exames complementares.

Dra. Camila Lucchi Mendes

CRM: 113103