Centro Veterinário Vila Mariana

Eletrocardiograma

Identificação

Identificação: ---
Data: 11/09/2026 08:22:38
Peso: 4,8 kg
Paciente: Margot
Idade: 10 anos e 8 meses
Sexo: Fêmea
Espécie: Cão
Raça: Jack Russell Terrier
Proprietário: Alessandra Augusto Costa
Solicitante: ---

Parâmetros Observados

FC Média: 155 bpm
Duração de P: 37.52 ms
Duração de QRS: 56.29 ms
Duração de T: 61.91 ms
Intervalo QT: 180.11 ms
Segmento ST: 61.91 ms
Amplitude de P: 0.47 mV
Amplitude de R: 0.88 mV
Amplitude de S: -0.41 mV
Amplitude de T: 0.3 mV
Eixo P: 55.38 °
Eixo QRS: 76.82 °

Comentários

Avaliação realizada em derivação DII (sensibilidade , 50mm/s)

- Presença de marca-passo migratório
- Segmento ST com infradesnível de até 0,1 mV
- Onda T positiva, maior que 25% de R
- Observa-se tendencia pausa sinusal.

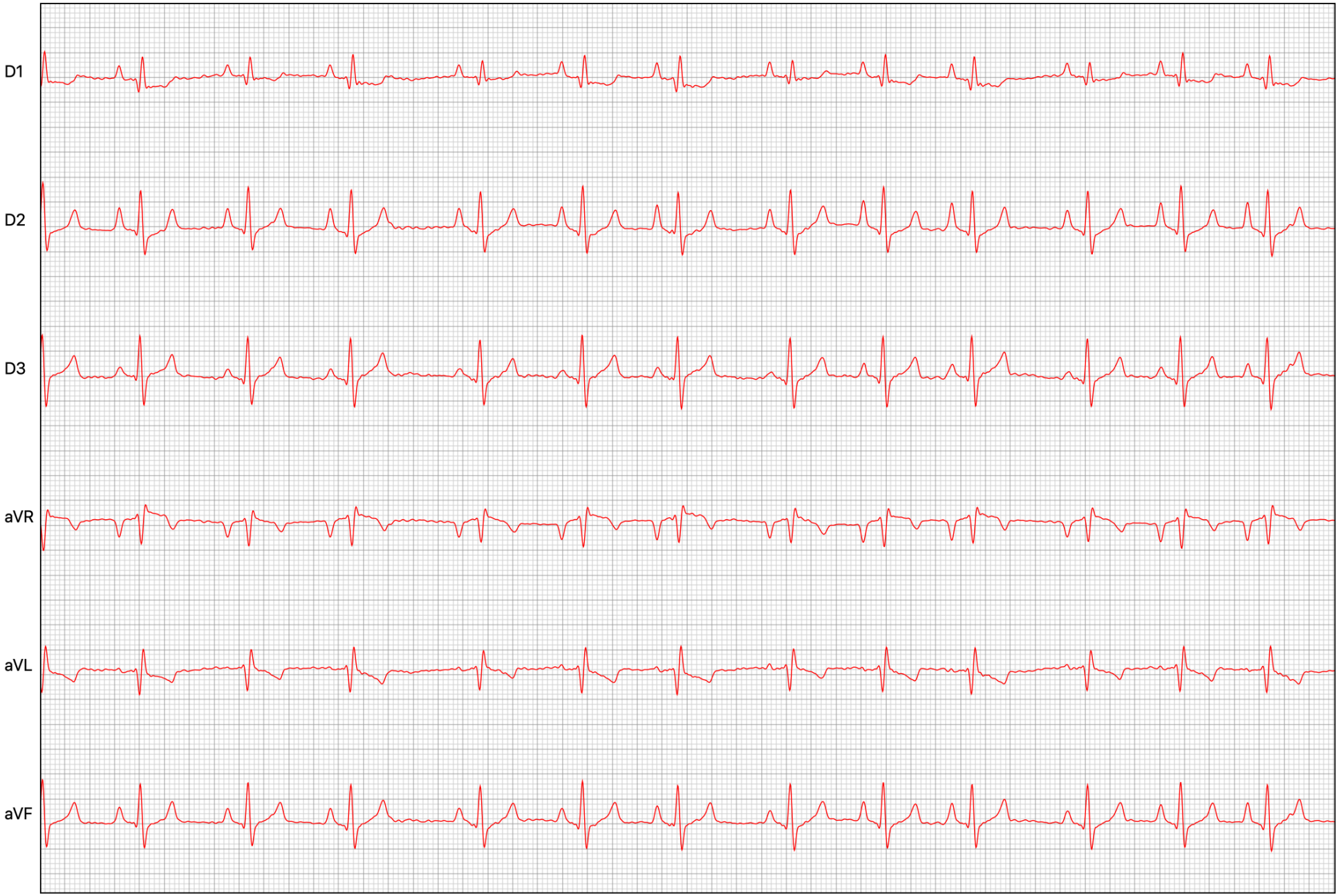
Conclusões

Arritmia Sinusal com marcapasso migratório
Alteração inespecífico de repolarizacao ventricular.

* Exame realizado de forma remota, apresentando qualidade técnica satisfatória.

wesley santos freitas carrega
Assinado eletronicamente por: CRMV: 45405

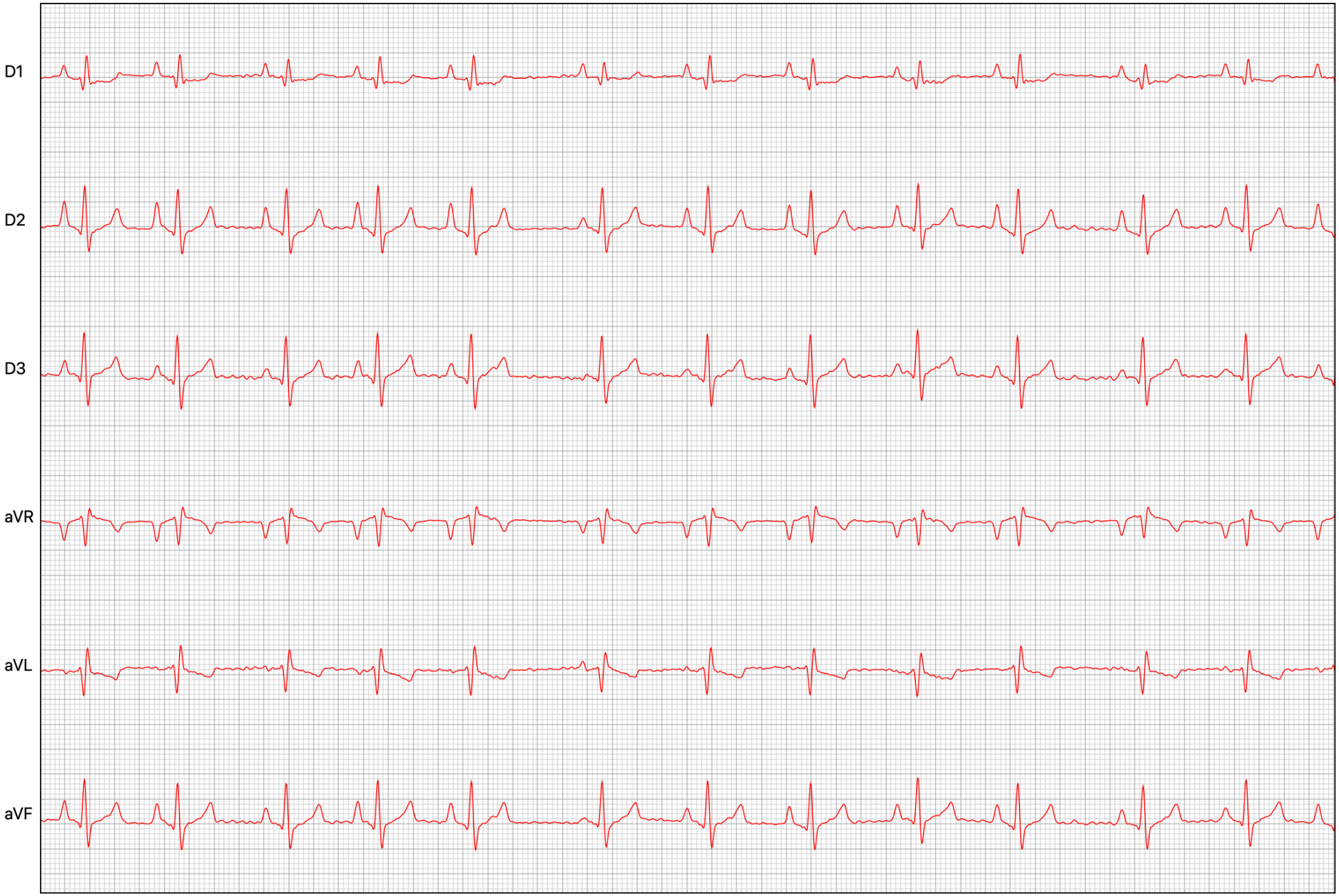
Exame: Margot, F, Cão, Jack Russell Terrier - 11/09/2026 08:22:38 - 50 mm/s 10 mm/mV (N)



18 de set. de 2026

InPulse - *Animal Health*

Exame: Margot, F, Cão, Jack Russell Terrier - 11/09/2026 08:22:38 - 50 mm/s 10 mm/mV (N)



18 de set. de 2026

InPulse - *Animal Health*