Centro Veterinário Vila Mariana

Eletrocardiograma

Identificação

Identificação: ---
Data: 18/09/2026 10:37:41
Peso: 0,0 kg
Paciente: Jorge
Idade: 1 ano e 3 meses
Sexo: Macho
Espécie: Cão
Raça: Chihuahua
Proprietário: Gabriela Rocha
Solicitante: ---

Parâmetros Observados

FC Média: 116 bpm
Duração de P: 33.77 ms
Duração de QRS: 45.03 ms
Duração de T: 84.43 ms
Intervalo QT: 200.75 ms
Segmento ST: 71.29 ms
Amplitude de P: 0.21 mV
Amplitude de R: 1.49 mV
Amplitude de S: -0.29 mV
Amplitude de T: -0.41 mV
Eixo P: 73.41 °
Eixo QRS: 91.93 °

Comentários

Avaliação realizada em derivação DII (sensibilidade , 50mm/s)

- Presença de marca-passo migratório
- Segmento ST com infradesnível de até 0,1 mV
- Onda T negativo, maior que 25% de R

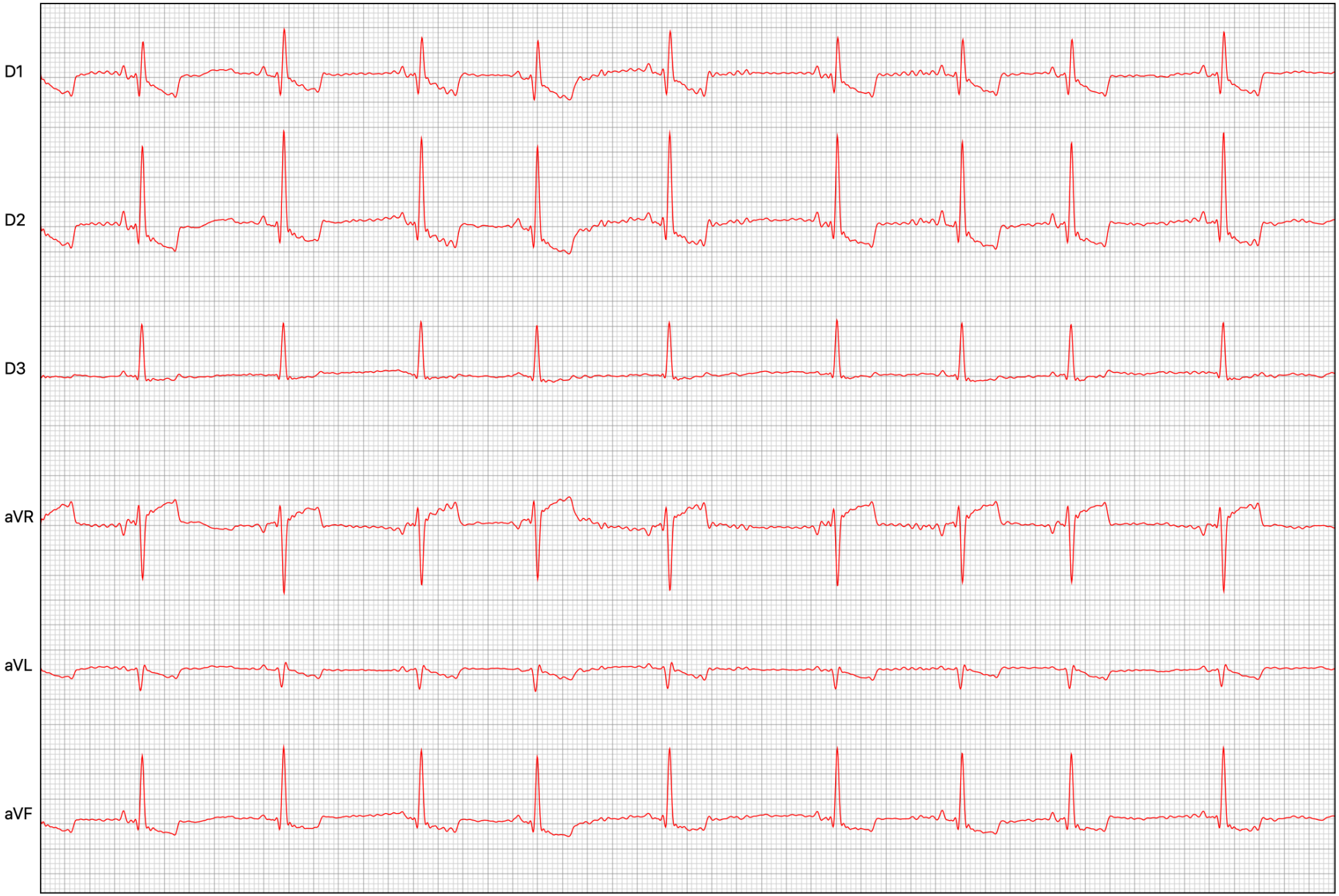
Conclusões

Arritmia Sinusal.
Alteração inespecífico de repolarizacao ventricular.

* Exame realizado de forma remota, apresentando qualidade técnica satisfatória.

wesley santos freitas carrega
CRMV: 45405
Assinado eletronicamente por:

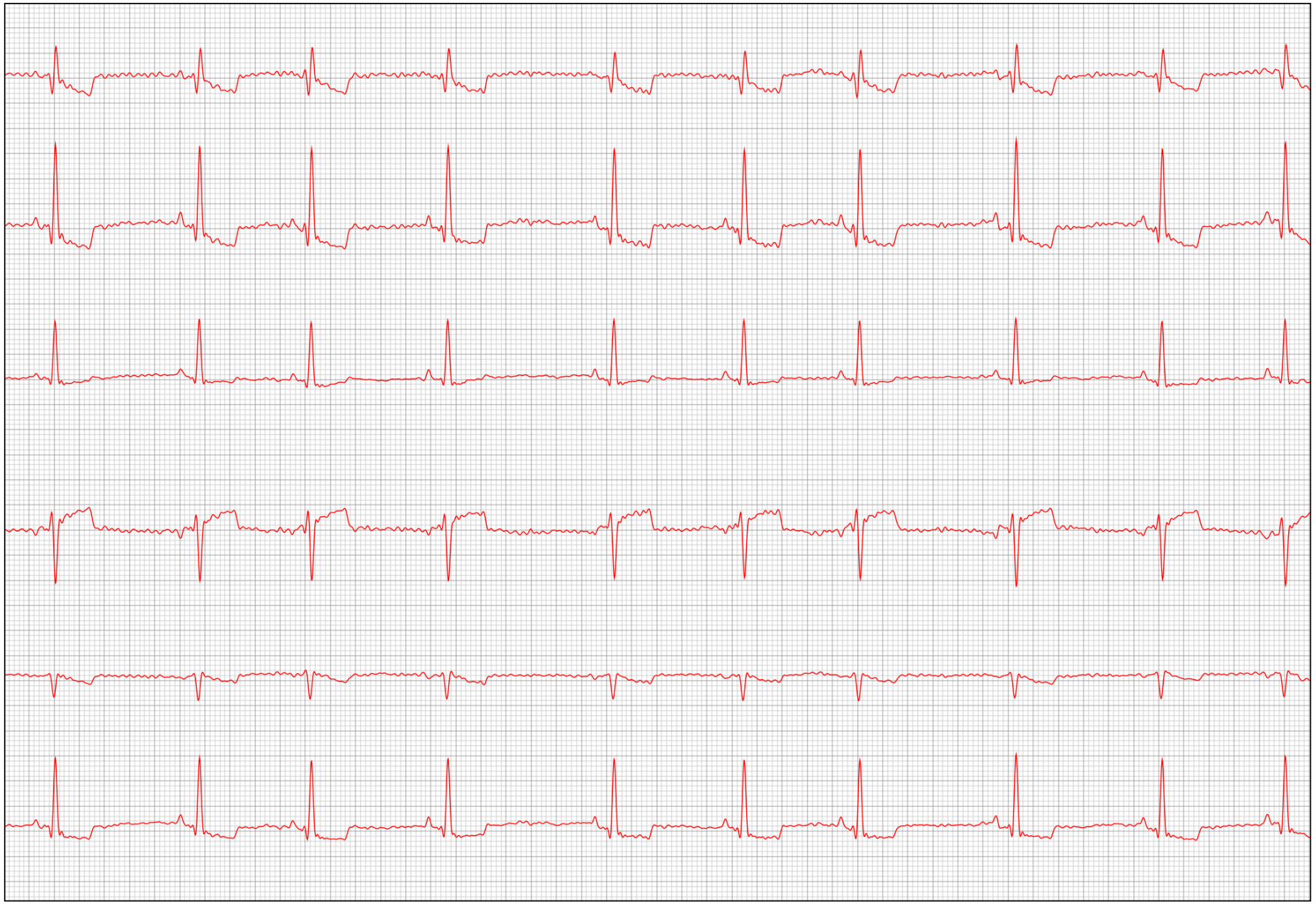
Exame: Jorge, M, Cão, Chihuahua - 18/09/2026 10:37:41 - 50 mm/s 10 mm/mV (N)



25 de set. de 2026

InPulse - *Animal Health*

Exame: Jorge, M, Cão, Chihuahua - 18/09/2026 10:37:41 - 50 mm/s 10 mm/mV (N)



25 de set. de 2026

InPulse - *Animal Health*