Centro Veterinário Vila Mariana

Eletrocardiograma

Identificação

Identificação: ---

Data: 19/09/2026 10:28:17

Peso: 3,3 kg

Paciente: Manju

Idade: 8 meses

Sexo: Macho

Espécie: Gato

Raça: Sem raça definida (SRD)

Proprietário: Tatiana Tiemi Nihama

Solicitante: ---

Parâmetros Observados

FC Média: 240 bpm

Duração de P: 37.52 ms

Duração de QRS: 41.28 ms

Duração de T: 61.91 ms

Intervalo QT: 148.22 ms

Segmento ST: 45.03 ms

Amplitude de P: 0.1 mV

Amplitude de R: 0.12 mV

Amplitude de S: 0.04 mV

Amplitude de T: 0.1 mV

Eixo P: 112.15 °

Eixo QRS: 5.83 °

Comentários

Avaliação realizada em derivação DII (sensibilidade , 50mm/s)

- Presença de marca-passo migratório
- Segmento ST com as pecto normal.
- Onda T positiva, menor que 25% de R

Conclusões

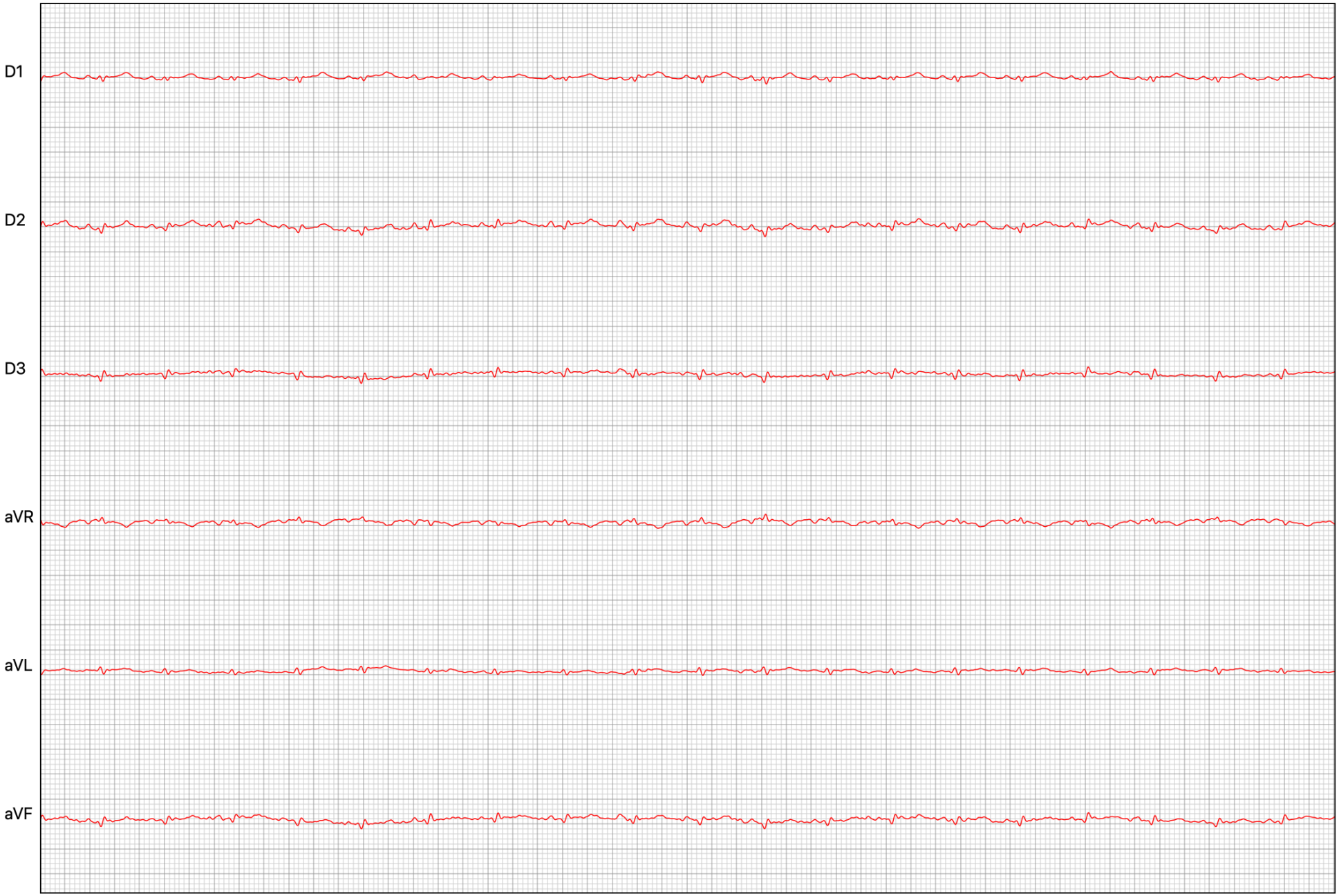
Arritmia Sinusal com marcapasso migratório

* Exame realizado de forma remota, apresentando qualidade técnica satisfatória.

wesley santos freitas carrega

Assinado eletronicamente por: CRMV: 45405

Exame: Manju , M, Gato, Sem raça definida (SRD) - 19/09/2026 10:28:17 - 50 mm/s 10 mm/mV (N)



25 de set. de 2026

InPulse - *Animal Health*