Centro Veterinário Vila Mariana

Eletrocardiograma

Identificação

Identificação: ---

Paciente: Mel

Espécie: Cão

Proprietário: Pedro Cavani

Data: 22/09/2026 10:20:25

Idade: 13 anos e 0 mês

Raça: Sem raça definida (SRD)

Solicitante: ---

Peso: 0,0 kg

Sexo: Macho

Parâmetros Observados

FC Média: 145 bpm

Duração de P: 45.03 ms

Duração de QRS: 71.29 ms

Duração de T: 43.15 ms

Intervalo QT: 176.36 ms

Segmento ST: 61.91 ms

Amplitude de P: 0.39 mV

Amplitude de R: 2.32 mV

Amplitude de S: -0.12 mV

Amplitude de T: 0.33 mV

Eixo P: 70.27 °

Eixo QRS: 67.64 °

Comentários

Avaliação realizada em derivação DII (sensibilidade , 50mm/s)

- Presença de marca-passo migratório
- Segmento ST com aspecto normal.
- Onda T positiva, menor que 25% de R

Conclusões

Ritmo Sinusal.

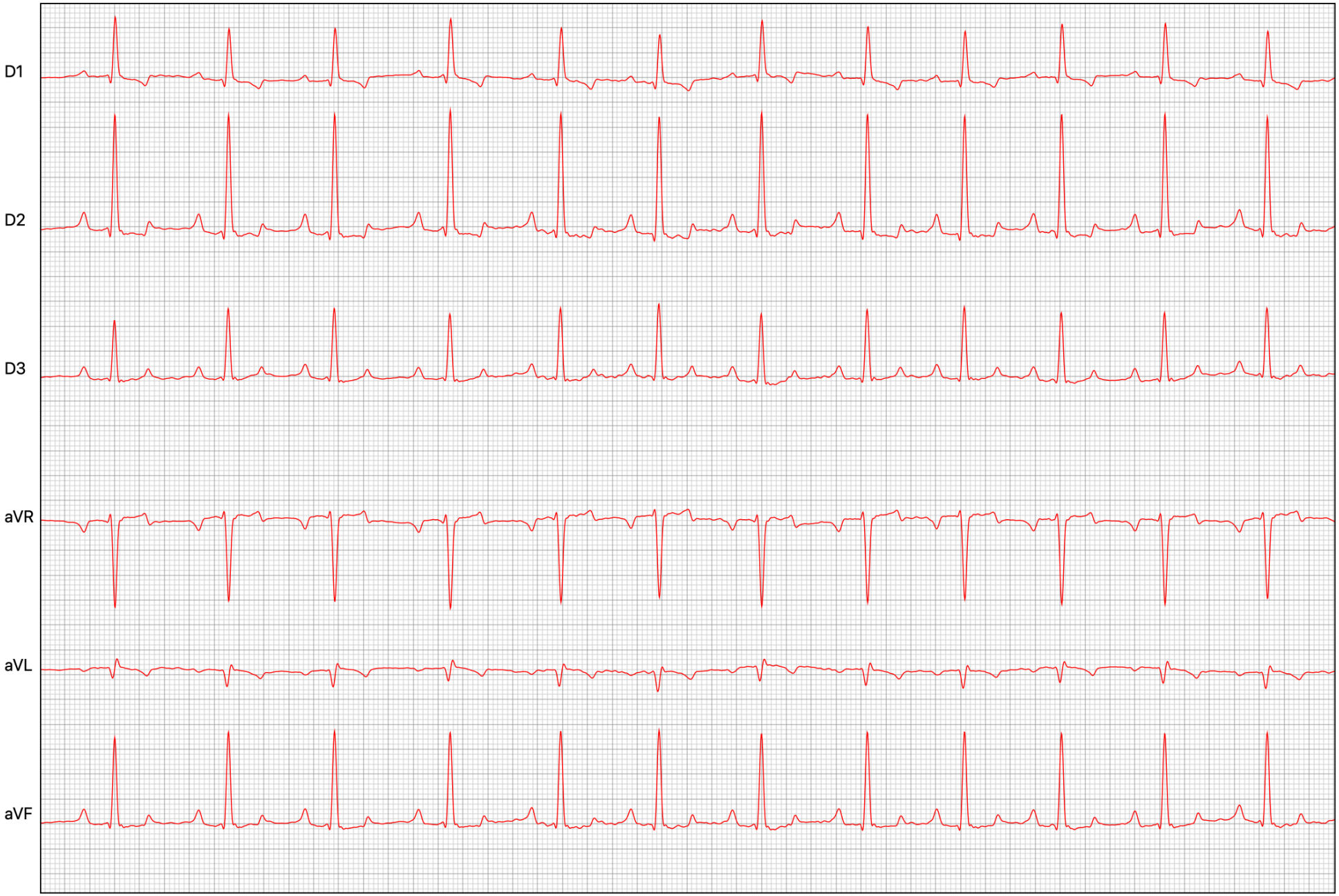
* Exame realizado de forma remota, apresentando qualidade técnica satisfatória.



wesley santos freitas carrega
CRMV: 45405

Assinado eletronicamente por:

Exame: Mel, M, Cão, Sem raça definida (SRD) - 22/09/2026 10:20:25 - 50 mm/s 10 mm/mV (N)



29 de set. de 2026

InPulse - *Animal Health*