Centro Veterinário Vila Mariana

Eletrocardiograma

Identificação

Identificação: ---
Data: 22/09/2026 13:12:08
Peso: 9,7 kg
Paciente: Mignon
Idade: 7 anos e 8 meses
Sexo: Macho
Espécie: Cão
Raça: Lhasa Apso
Proprietário: Soo Jin Lim
Solicitante: ---

Parâmetros Observados

FC Média: 127 bpm
Duração de P: 33.77 ms
Duração de QRS: 45.03 ms
Duração de T: 69.42 ms
Intervalo QT: 178.24 ms
Segmento ST: 63.79 ms
Amplitude de P: 0.27 mV
Amplitude de R: 1.31 mV
Amplitude de S: 0.01 mV
Amplitude de T: -0.42 mV
Eixo P: 73.38 °
Eixo QRS: 81.46 °

Comentários

Avaliação realizada em derivação DII (sensibilidade , 50mm/s)

- Presença de marca-passo migratório
- Segmento ST com infradesnível de até 0,1 mV
- Onda T negativa, menor que 25% de R
- Observa-se tendencia pausa sinusal.

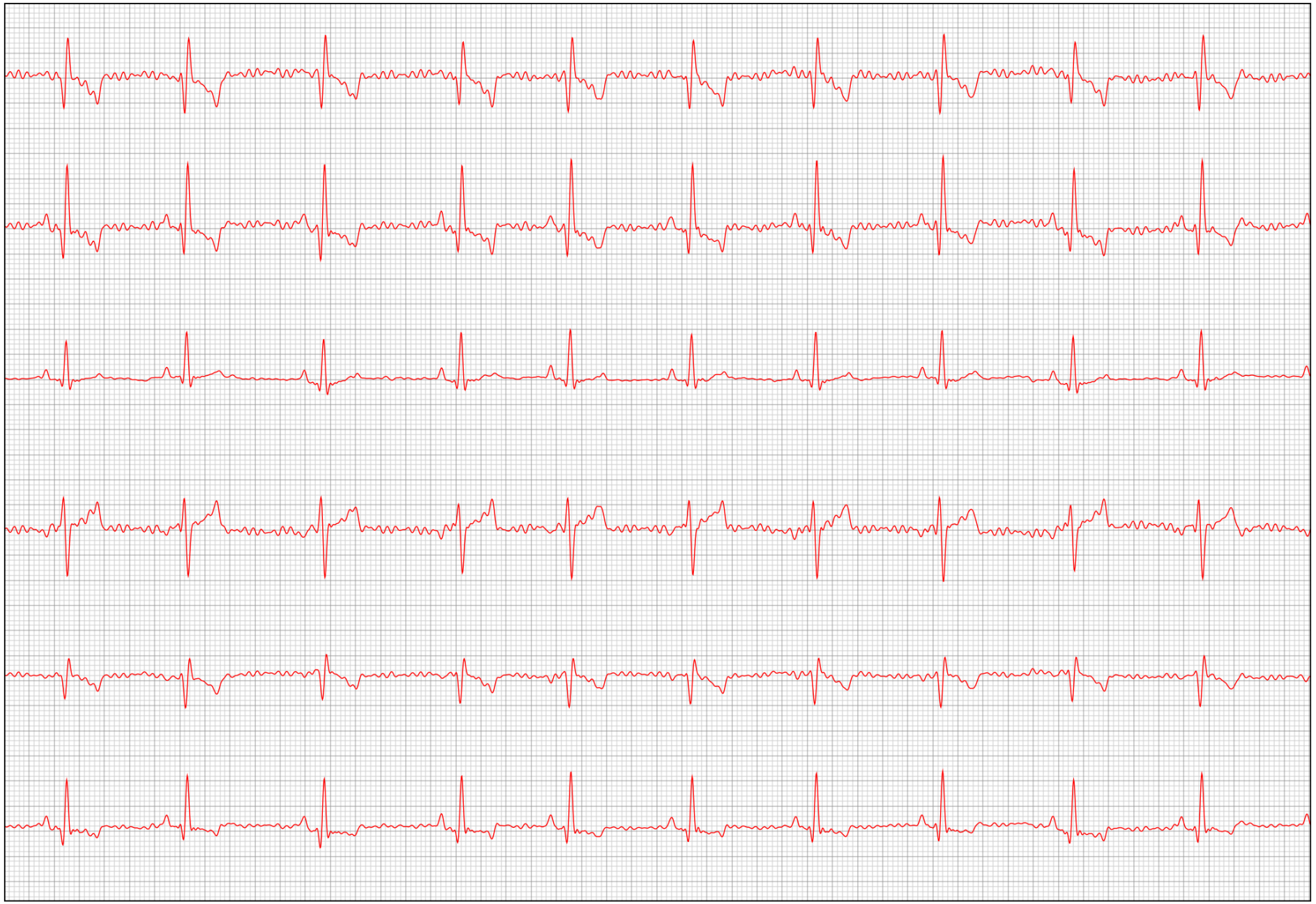
Conclusões

Arritmia Sinusal.
Alteração inespecífico de repolarizacao ventricular.

* Exame realizado de forma remota, apresentando qualidade técnica satisfatória.

wesley santos freitas carrega
Assinado eletronicamente por: CRMV: 45405

Exame: Mignon, M, Cão, Lhasa Apso - 22/09/2026 13:12:08 - 50 mm/s 10 mm/mV (N)



29 de set. de 2026

InPulse - *Animal Health*