Centro Veterinário Vila Mariana

Eletrocardiograma

Identificação

Identificação: ---
Data: 22/09/2026 10:29:25
Peso: 0,0 kg
Paciente: Nala
Idade: 7 anos e 0 mês
Sexo: Fêmea
Espécie: Cão
Raça: Sem raça definida (SRD)
Proprietário: Pedro Cavani
Solicitante: ---

Parâmetros Observados

FC Média: 138 bpm
Duração de P: 39.4 ms
Duração de QRS: 43.15 ms
Duração de T: 123.83 ms
Intervalo QT: 200.75 ms
Segmento ST: 33.77 ms
Amplitude de P: 0.17 mV
Amplitude de R: 0.59 mV
Amplitude de S: -0.38 mV
Amplitude de T: -0.52 mV
Eixo P: 74.36 °
Eixo QRS: 149.29 °

Comentários

Avaliação realizada em derivação DII (sensibilidade , 50mm/s)

- Presença de marca-passo migratório
- Segmento ST com infradesnível de até 0,3 mV
- Onda Tnegativa, maior que 25% de R
- Observa-se tendencia pausa sinusal.

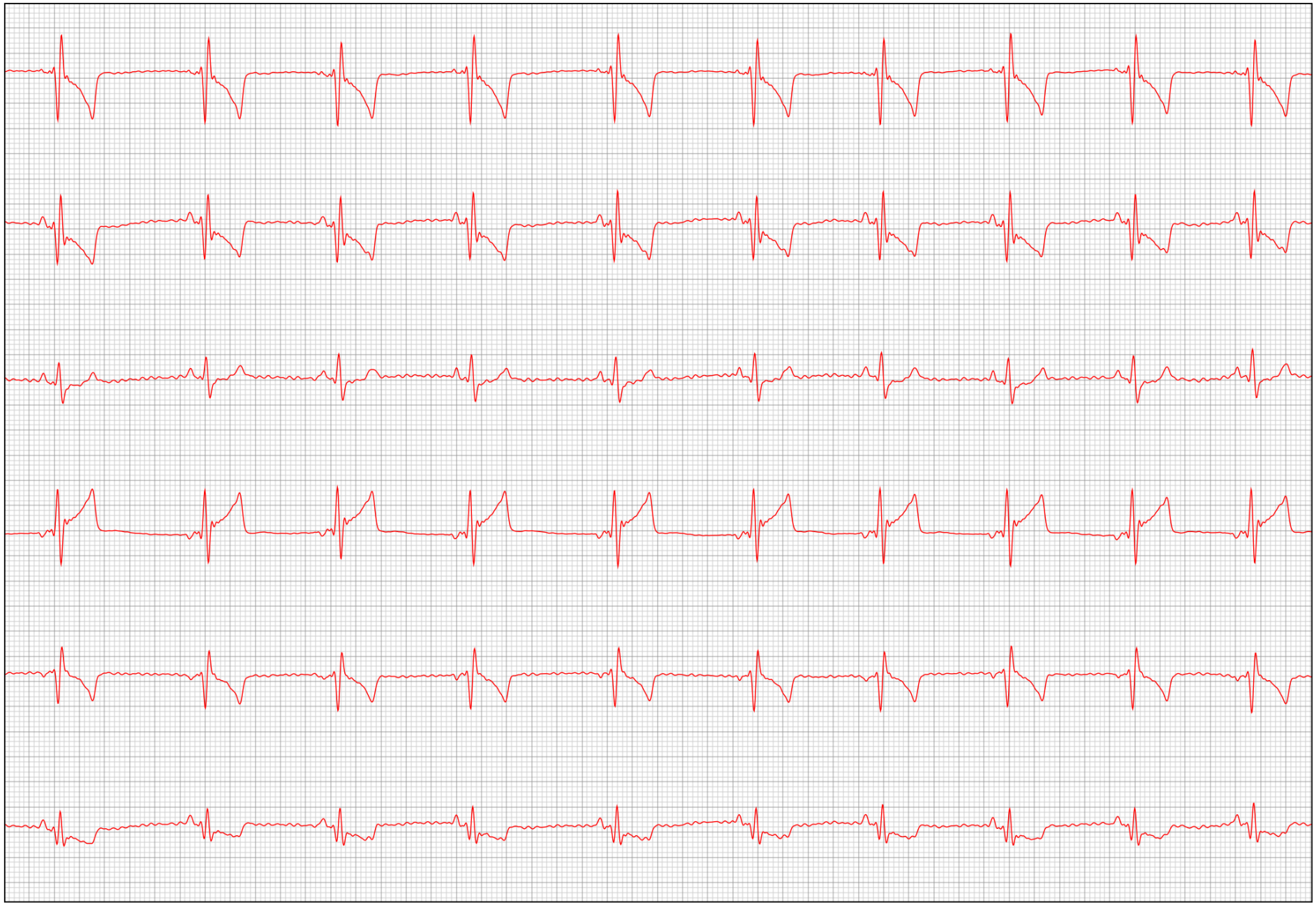
Conclusões

Arritmia Sinusal com marcapasso migratório
Alteração inespecífico de repolarizacao ventricular.

* Exame realizado de forma remota, apresentando qualidade técnica satisfatória.

wesley santos freitas carrega
Assinado eletronicamente por: CRMV: 45405

Exame: Nala, F, Cão, Sem raça definida (SRD) - 22/09/2026 10:29:25 - 50 mm/s 10 mm/mV (N)



29 de set. de 2026

InPulse - *Animal Health*