Centro Veterinário Vila Mariana

Eletrocardiograma

Identificação

Identificação: ---
Data: 24/09/2026 12:59:03
Peso: 0,0 kg
Paciente: Dijon
Idade: 8 anos e 1 mês
Sexo: Macho
Espécie: Cão
Raça: Shih Tzu
Proprietário: Pedro Henrique Carneiro
Solicitante: ---

Parâmetros Observados

FC Média: 124 bpm
Duração de P: 33.77 ms
Duração de QRS: 46.9 ms
Duração de T: 80.68 ms
Intervalo QT: 198.87 ms
Segmento ST: 71.29 ms
Amplitude de P: 0.28 mV
Amplitude de R: 1.01 mV
Amplitude de S: -0.01 mV
Amplitude de T: -0.22 mV
Eixo P: 61.83 °
Eixo QRS: 107.35 °

Comentários

Avaliação realizada em derivação DII (sensibilidade , 50mm/s)

- Segmento ST com aspecto normal.
- Onda T positiva, maior que 25% de R

Conclusões

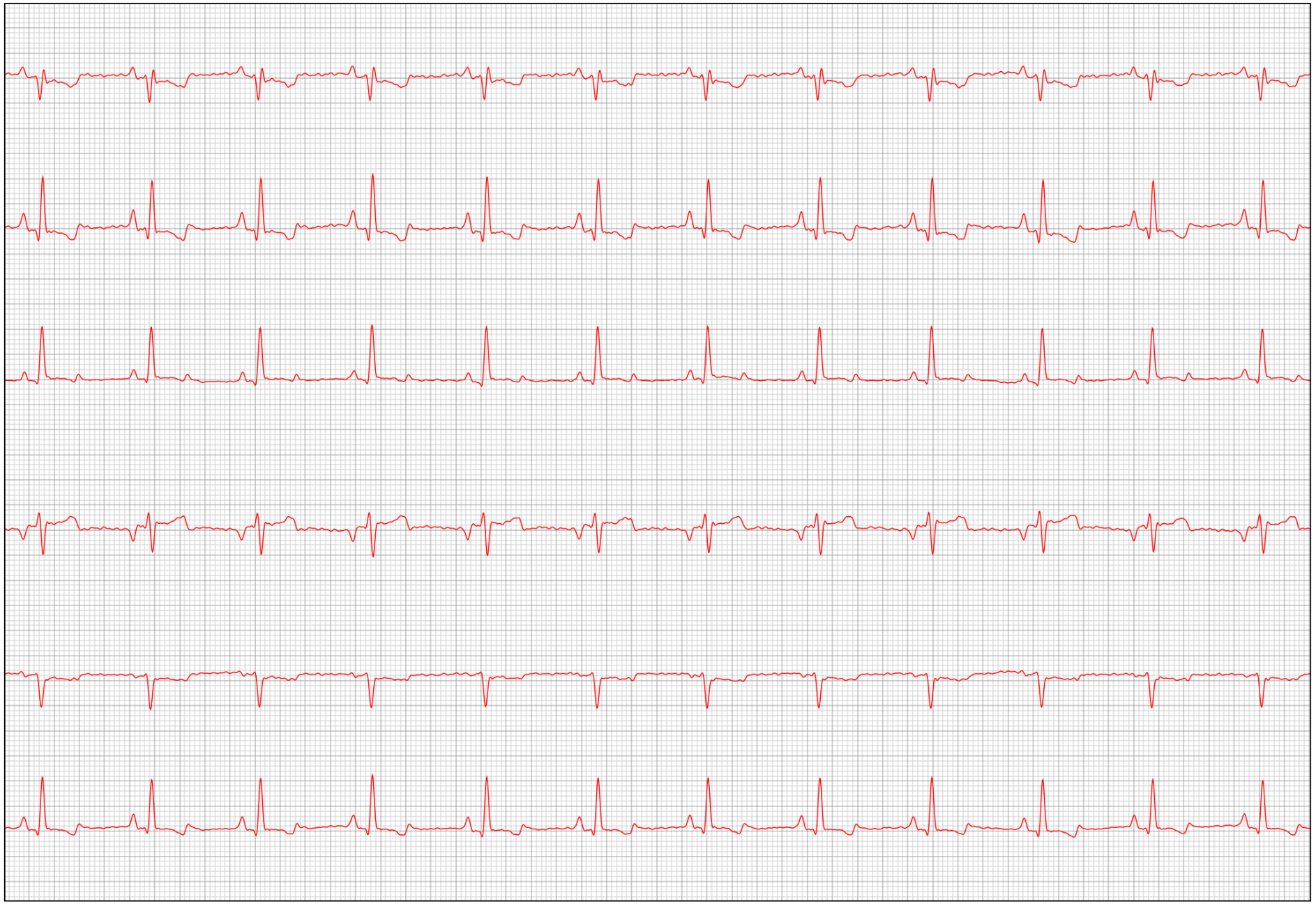
Arritmia Sinusal.

* Exame realizado de forma remota, apresentando qualidade técnica satisfatória.

wesley santos freitas carrega
CRMV: 45405

Assinado eletronicamente por:

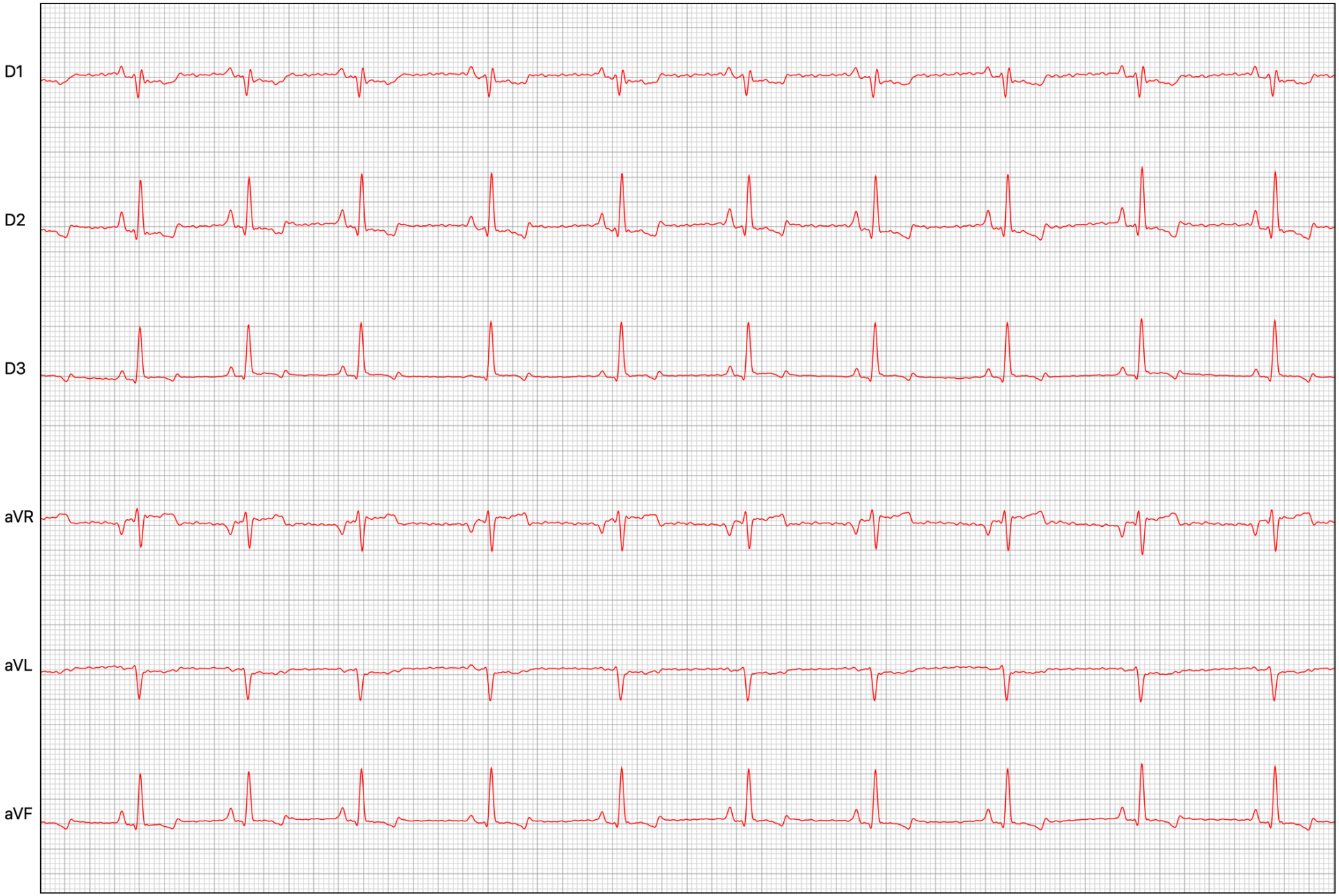
Exame: Dijon, M, Cão, Shih Tzu - 24/09/2026 12:59:03 - 50 mm/s 10 mm/mV (N)



1 de out. de 2026

InPulse - *Animal Health*

Exame: Dijon, M, Cão, Shih Tzu - 24/09/2026 12:59:03 - 50 mm/s 10 mm/mV (N)



1 de out. de 2026

InPulse - *Animal Health*