Pet Way
DIAGNÓSTICO POR IMAGEM
Radiologia volante/Telerradiologia
Fone:(11)98724-2449

PACIENTE: MYSTRA
RESPONSÁVEL PELO ANIMAL: MARIANA^MAXIMINO^CHOPIS^SANTA^CRUZ
GÊNERO: Fêmea
EXAME: RAIO X
M. V. SOLICITANTE:

ESPÉCIE: FELINO
RAÇA: SRD
IDADE: 001Y
DATA DO EXAME: 02/10/2026 16:11:06
INSTITUIÇÃO: CVET VILA MARIANA

LAUDO RADIOGRÁFICO

REGIÕES: Tórax
INCIDÊNCIAS: Laterais (decúbitos direito e esquerdo) e ventrodorsal

ACHADOS RADIOGRÁFICOS:

- Silhueta cardíaca sem alterações radiográficas.
- Opacificação difusa de campos pulmonares de padrão intersticial com visibilização de algumas paredes brônquicas espessadas e dilatadas com discreto infiltrado Peri bronquial, acompanhada de consolidação de lobo médio – Broncopatia (sugestivo de Asma Felina).
- Não há evidências radiográficas de nódulos metastáticos em parênquima pulmonar, porém a não visibilização não descarta totalmente a possibilidade de ocorrência, pequenos nódulos menores que 0,3cm podem não ser visíveis.
- Região mediastinal, silhueta diafragmática e espaço pleural sem alterações dignas de nota.
- Lúmen e trajeto traqueal torácico preservados.
- Discreta coleção gasosa em sobreposição à topografia de esôfago (aerofagia).
- Segmento vertebral torácico e arco costal preservados.
- Cavidade gástrica em topografia habitual, preenchida por conteúdo predominantemente gasoso.
- Imagem de microchip observada em sobreposição aos tecidos moles, dorsalmente à coluna vertebral cervicotorácica.
- Nada mais digno de nota na região em estudo, nesta(s) incidência(s).

Thabata Bayerl Nunes

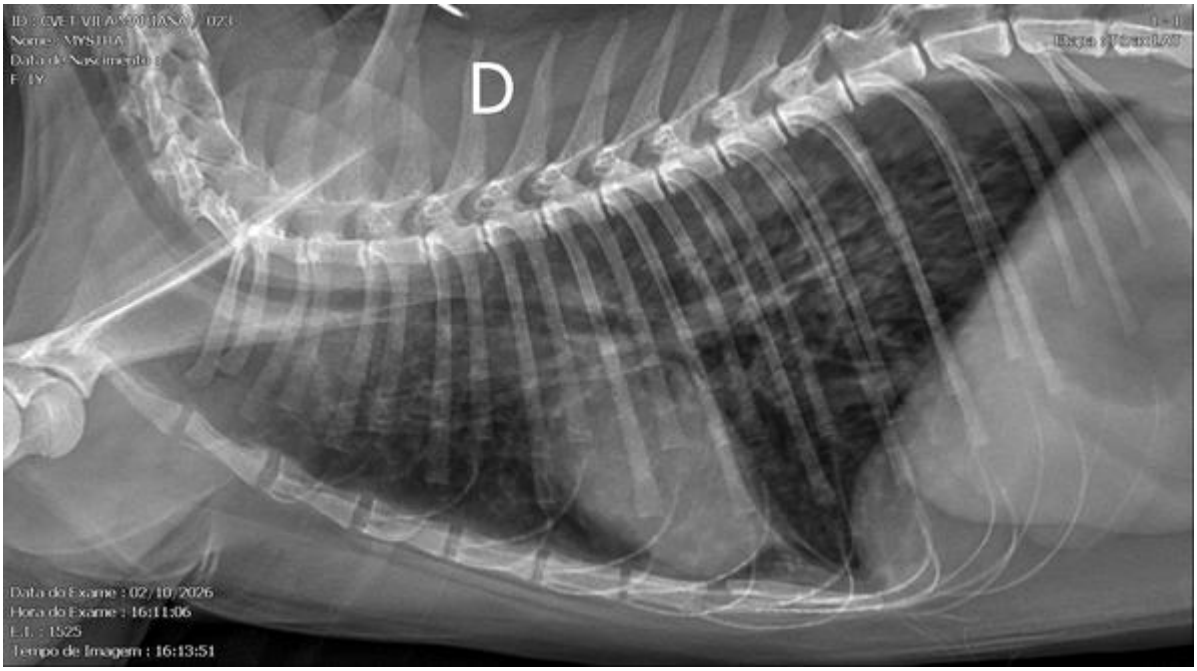
Este laudo foi assinado eletronicamente por **Thabata Nunes** (CRMV SP-30255) em 03/10/2026 às 11:23:06 (horário de Brasília) na plataforma Dr. TIS.

Este QRCode permite link automático com as imagens deste exame. Utilize o seu smartphone ou tablet.

Pet Way
DIAGNÓSTICO POR IMAGEM
Radiologia volante/Telerradiologia
Fone:(11)98724-2449

PACIENTE: MYSTRA
RESPONSÁVEL PELO ANIMAL: MARIANA^MAXIMINO^CHOPIS^SANTA^CRUZ
GÊNERO: Fêmea
EXAME: RAIO X
M. V. SOLICITANTE:

ESPÉCIE: FELINO
RAÇA: SRD
IDADE: 001Y
DATA DO EXAME: 02/10/2026 16:11:06
INSTITUIÇÃO: CVET VILA MARIANA



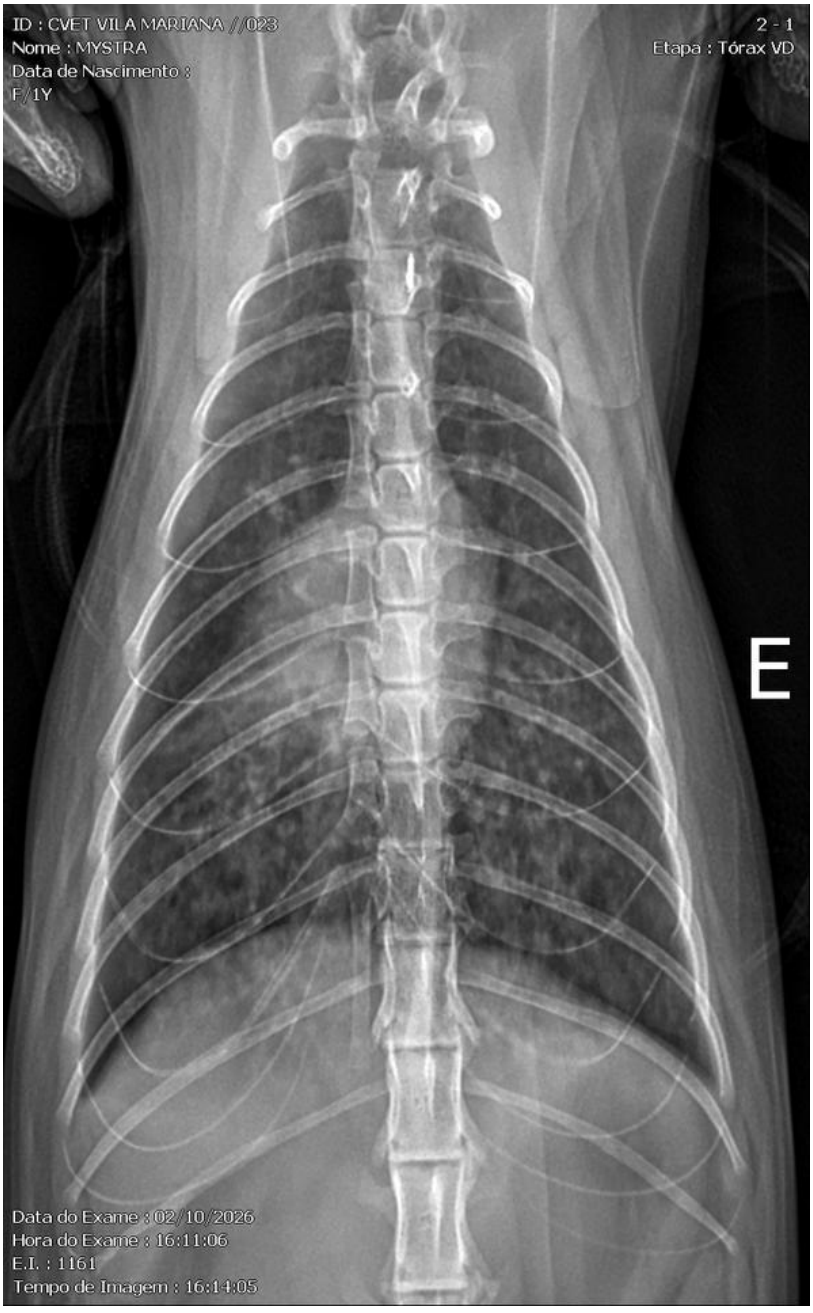
Este QRCode permite link automático com as imagens deste exame. Utilize o seu smartphone ou tablet.

Pet Way
DIAGNÓSTICO POR IMAGEM

Radiologia volante/Telerradiologia
Fone:(11)98724-2449

PACIENTE: MYSTRA
RESPONSÁVEL PELO ANIMAL: MARIANA^MAXIMINO^CHOPIS^SANTA^CRUZ
GÊNERO: Fêmea
EXAME: RAIO X
M. V. SOLICITANTE:

ESPÉCIE: FELINO
RAÇA: SRD
IDADE: 001Y
DATA DO EXAME: 02/10/2026 16:11:06
INSTITUIÇÃO: CVET VILA MARIANA



Este QRCode permite link automático com as imagens deste exame. Utilize o seu smartphone ou tablet.

Pet Way
DIAGNÓSTICO POR IMAGEM

Radiologia volante/Telerradiologia
Fone:(11)98724-2449

PACIENTE: MYSTRA

RESPONSÁVEL PELO ANIMAL: MARIANA^MAXIMINO^CHOPIS^SANTA^CRUZ

GÊNERO: Fêmea

EXAME: RAIO X

M. V. SOLICITANTE:

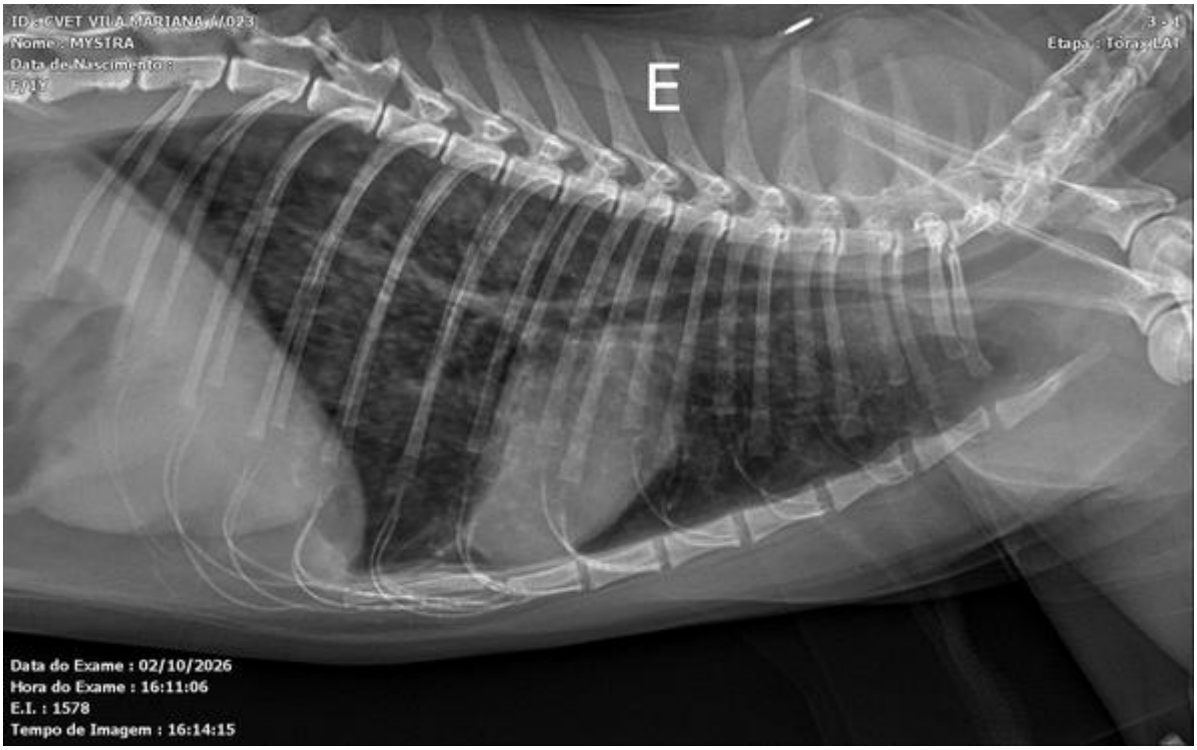
ESPÉCIE: FELINO

RAÇA: SRD

IDADE: 001Y

DATA DO EXAME: 02/10/2026 16:11:06

INSTITUIÇÃO: CVET VILA MARIANA



Este QRCode permite link automático com as imagens deste exame. Utilize o seu smartphone ou tablet.