

Compte-rendu de Coronarographie

Indication : STEMI

Patient Mourad TAZI

N° dossier ATLAS-00013

IPP ATLAS-00013

Date de naissance 21/01/1966

Sexe Masculin

DOSSIER ET CONTEXTE

Le patient a bénéficié d'une coronarographie.

Dossier daté du 08/07/2026.

Contraste iodé : 0 ml au total.

Poids 63 kg.

Le patient présente un tabagisme actif. Absence de diabète.

Indication clinique : STEMI.

TECHNIQUE

Dosimétrie : PDS total 0 Gy.cm2.

CORONAROGRAPHIE

ARTÈRE CORONAIRE GAUCHE

Dominance : Dominance droite.

Le tronc commun naît du sinus antéro-gauche. Le tronc commun est de longueur normale, sans sténose.

L'artère interventriculaire antérieure naît du tronc commun. Cette artère coronaire est de taille normale et peu calcifiée. L'artère interventriculaire antérieure est indemne de lésion coronaire significative.

L'artère circonflexe naît du tronc commun. Cette artère coronaire est de taille normale et peu calcifiée. La circonflexe proximale présente une occlusion chronique totale. Il existe une reprise par réseau collatéral (Rentrop grade Occlusion).

ARTÈRE CORONAIRE DROITE

L'artère coronaire droite naît du sinus antéro-droit. Cette artère coronaire est de taille normale et peu calcifiée.
L'artère coronaire droite est indemne de lésion coronaire significative.

Schéma coronaire : 1 lésion documentée, 1 pontage documenté, 1 thrombus, 1 collatérale, dominance Dominance droite.

Schéma coronaire



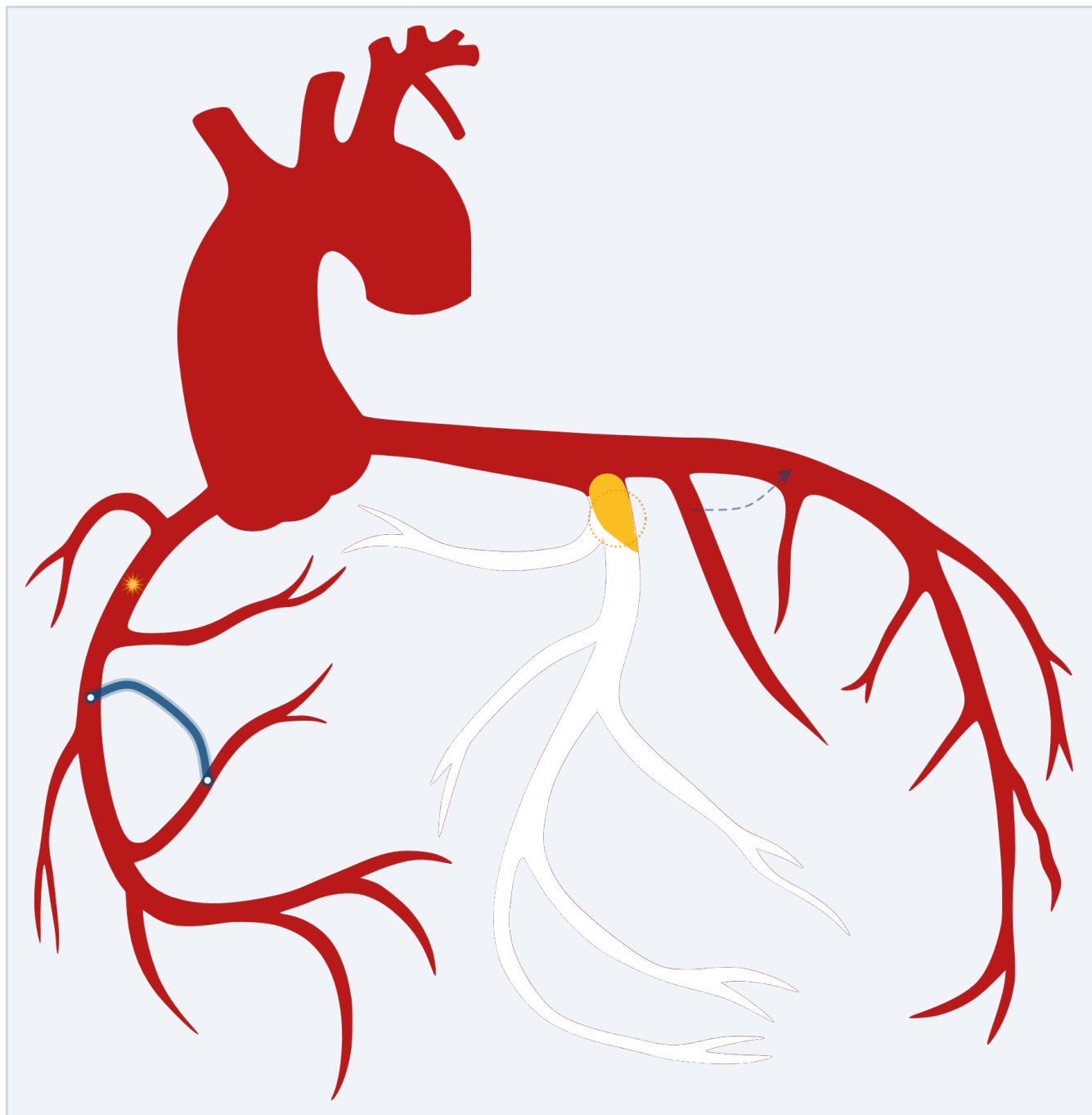

Aperçus des lésions et stents



Circonflexe proximale

Cardiologie Interventionnel

Cardiologie interventionnelle

Chef de service : Dr Sara El Idrissi

Clinique Atlas Cardio

PDS : 0 Gy·cm²

Signature et cachet