

CNS 筆記

[病理樣式]

IDH1 R132H immunohistochemistry: negative (no mutation)-----BAD

ATRX immunohistochemistry: retained expression (no mutation)----BAD

MGMT (clone MT3.1) **immunohistochemistry: negative-----GOOD** (IHC 沒有染到代表有 methylation)

[臨床重點]

- GBM 之 MR 影像特色要會描述
- 以臨床處置為主，把 NCCN 主要路徑看過就好，TMZ 之劑量頻次要會背
- Recurrence 也要看一下，systemic agent 可加上 **bevacizumab**，另外 re-RT 可考慮 BNCT(雖然不在 guideline 上)，要了解一下機制



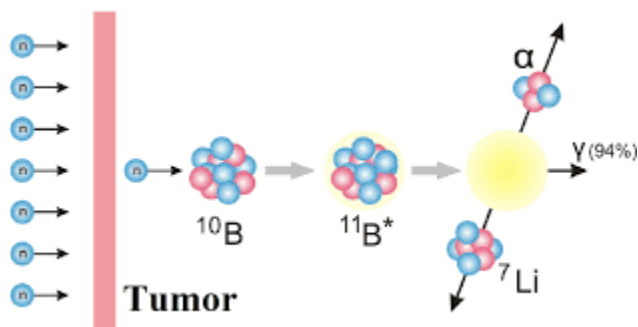

病人須先做 FBPA PET(打含硼藥物標定放射性同位素)，確認腫瘤是否吃硼，若 tumor/normal tissue ratio 夠高(>2.5)才適合做。治療前會先注射含硼 10 藥物，再去用中子照射。其產生之 Alpha 粒子射程約一個細胞大小，因此僅吃硼的細胞會受損傷。

[Brain 2nd malignancy] (post-RT)

- 1.meningioma
- 2.GBM (glioma)
- 3.sarcoma