

## KẾT QUẢ SIÊU ÂM

**Bệnh nhân:** HÀ TRỊNH VIỄN ĐÔNG

**Năm sinh :**22/09/1999

**Giới :** Nam

**Địa chỉ:** 35h1/8 Nam Cao , Đà Nẵng

**Bác sĩ chỉ định:** Lê Thanh Quyền

**Khoa:**KHOA CẤP CỨU

**Ngày siêu âm :**25/11/2020 06:10:56

**ID :**501717.170052268

### (CC) SIÊU ÂM BỤNG MÀU TỔNG QUÁT / (ER) GENERAL ABDOMINAL ULTRASOUND (DOPPLER COLOR)

#### Mô tả :

- Gan: Không lớn, bờ đều, cấu trúc đồng nhất, không thấy khối. TMC không giãn, không huyết khối.
- Đường mật: Không giãn, không thấy sỏi.
- Lách: Không lớn, nhu mô đồng nhất.
- Tụy: Không lớn, ống tụy không giãn.
- Thận (P): Không thấy bất thường.
- Thận (T): Không thấy bất thường.
- Bàng quang: Không sỏi, thành không dày.
- Tuyến tiền liệt: Không lớn, bờ liên tục.
- Động mạch chủ bụng: Không phình.
- Dịch tự do ổ bụng: Không thấy.
- OTH: Các quai ruột nhiều hơi, không giãn, không ứ dịch. Hố chậu phải không thấy dấu hiệu bất thường.

#### Kết luận :

**HIỆN TẠI SIÊU ÂM TRONG GIỚI HẠN BÌNH THƯỜNG.**

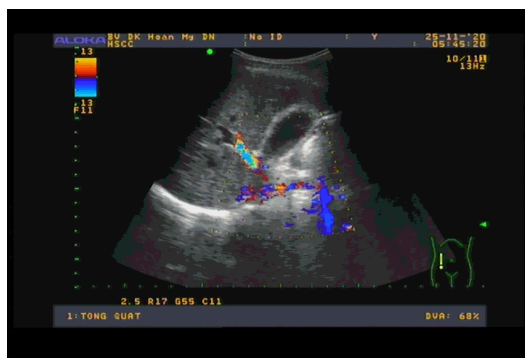

Ngày 25 tháng 11 năm 2020

**BÁC SĨ SIÊU ÂM**

**BS. MAI ĐĂNG HIẾU**