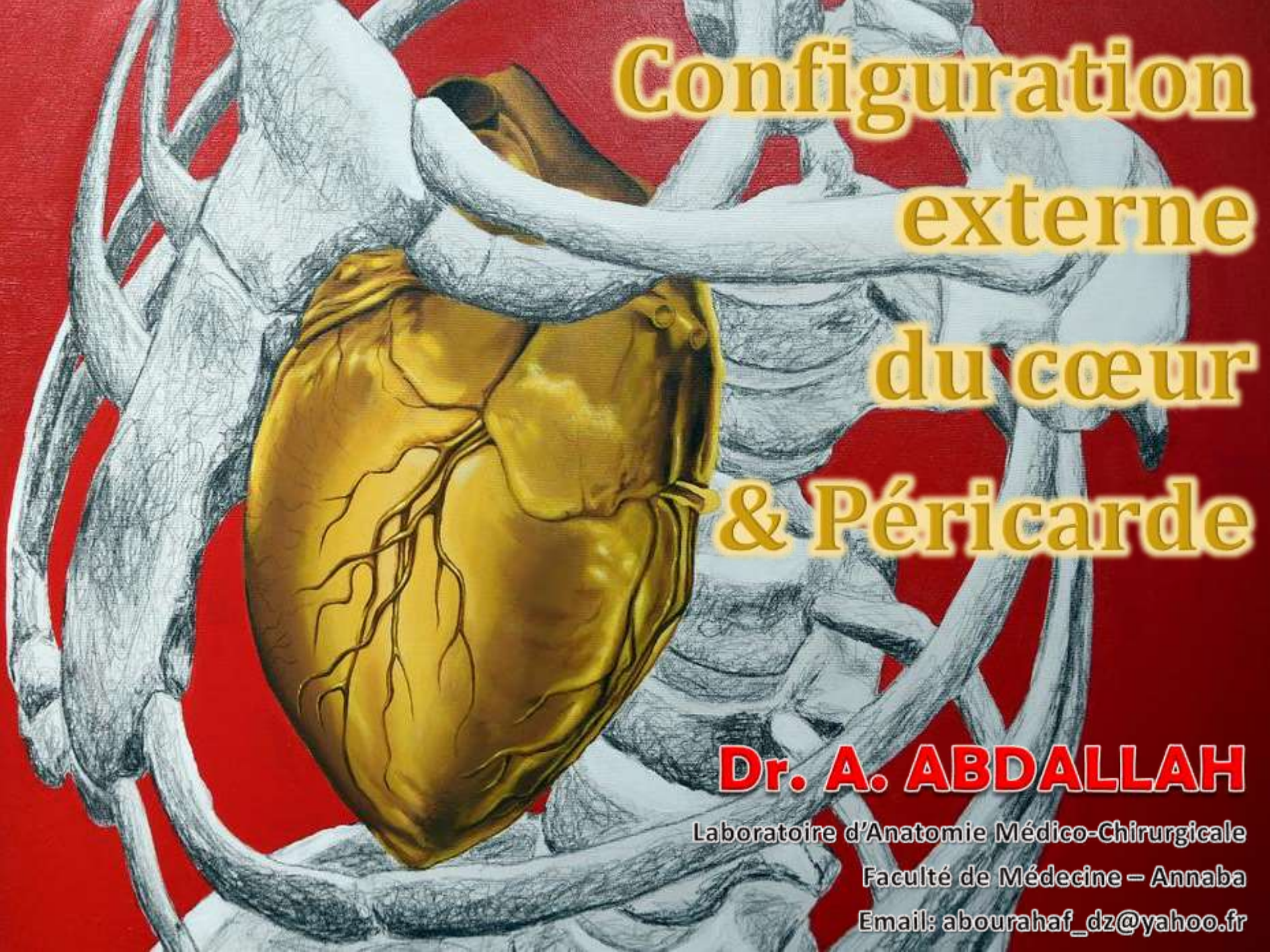


Configuration externe du cœur & Péricarde

Dr. A. ABDALLAH

Laboratoire d'Anatomie Médico-Chirurgicale

Faculté de Médecine – Annaba

Email: abourahaf_dz@yahoo.fr

Un *« cœur d'or »* au centre du corps



Plan du cours

- Généralités
- Configuration externe
- Péricarde
- Rapports du cœur
- Région précordiale
- Anatomie radiologique

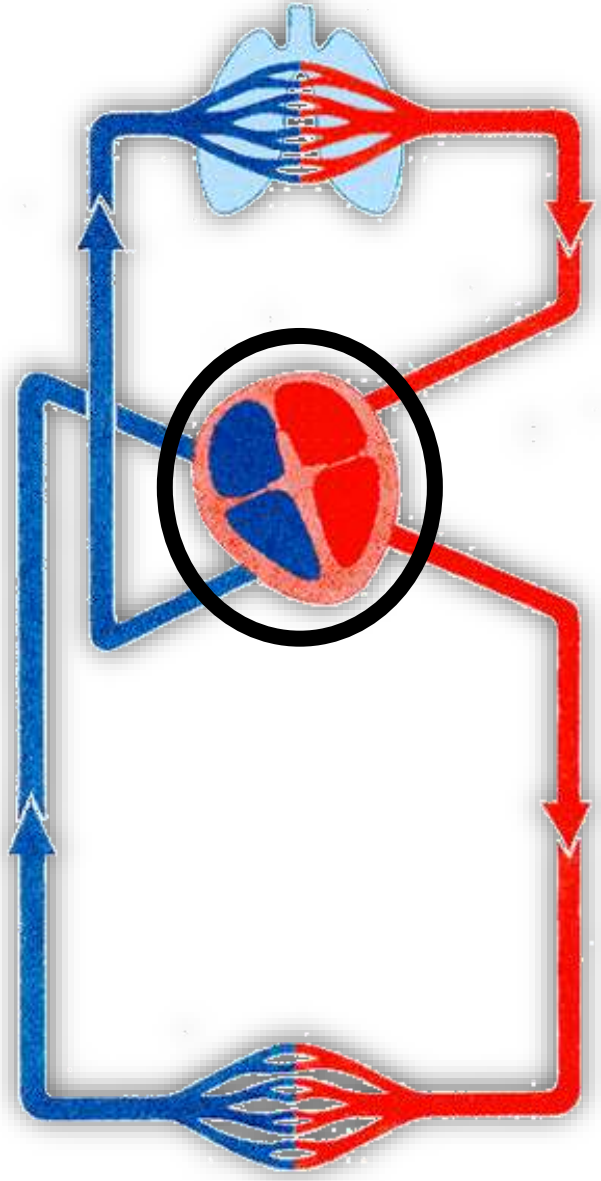


Généralités



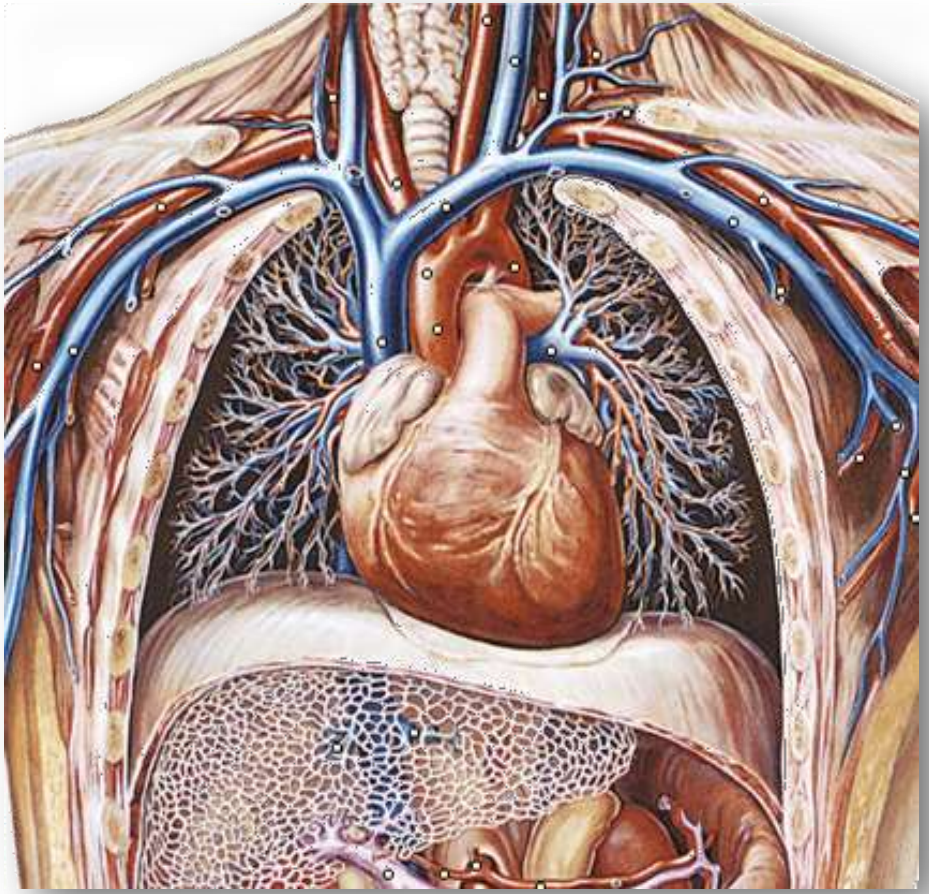
Le cœur

- Organe **central** et **moteur** de **l'appareil circulatoire**
- = **muscle strié**, **creux**, à **commande involontaire**



Situation

- Dans: partie **antéro-inférieure** du **thorax**
- Occupe: **médiastin antérieur**
- Entre: **2 poumons**



- Enveloppé d'un:

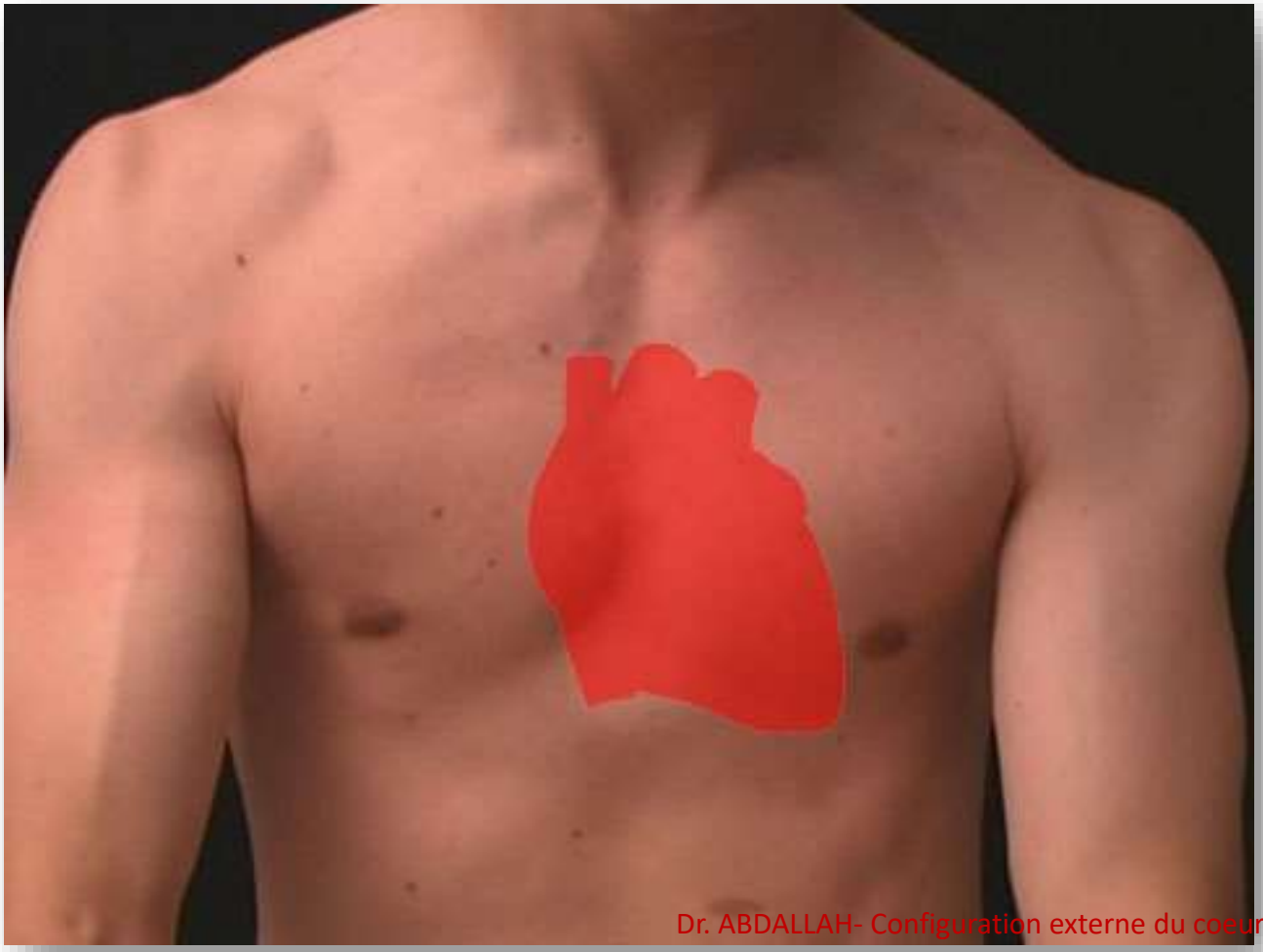
  sac fibro-séreux

  = **péricarde**



Dr. ABDALLAH- Configuration externe du coeur et péricarde

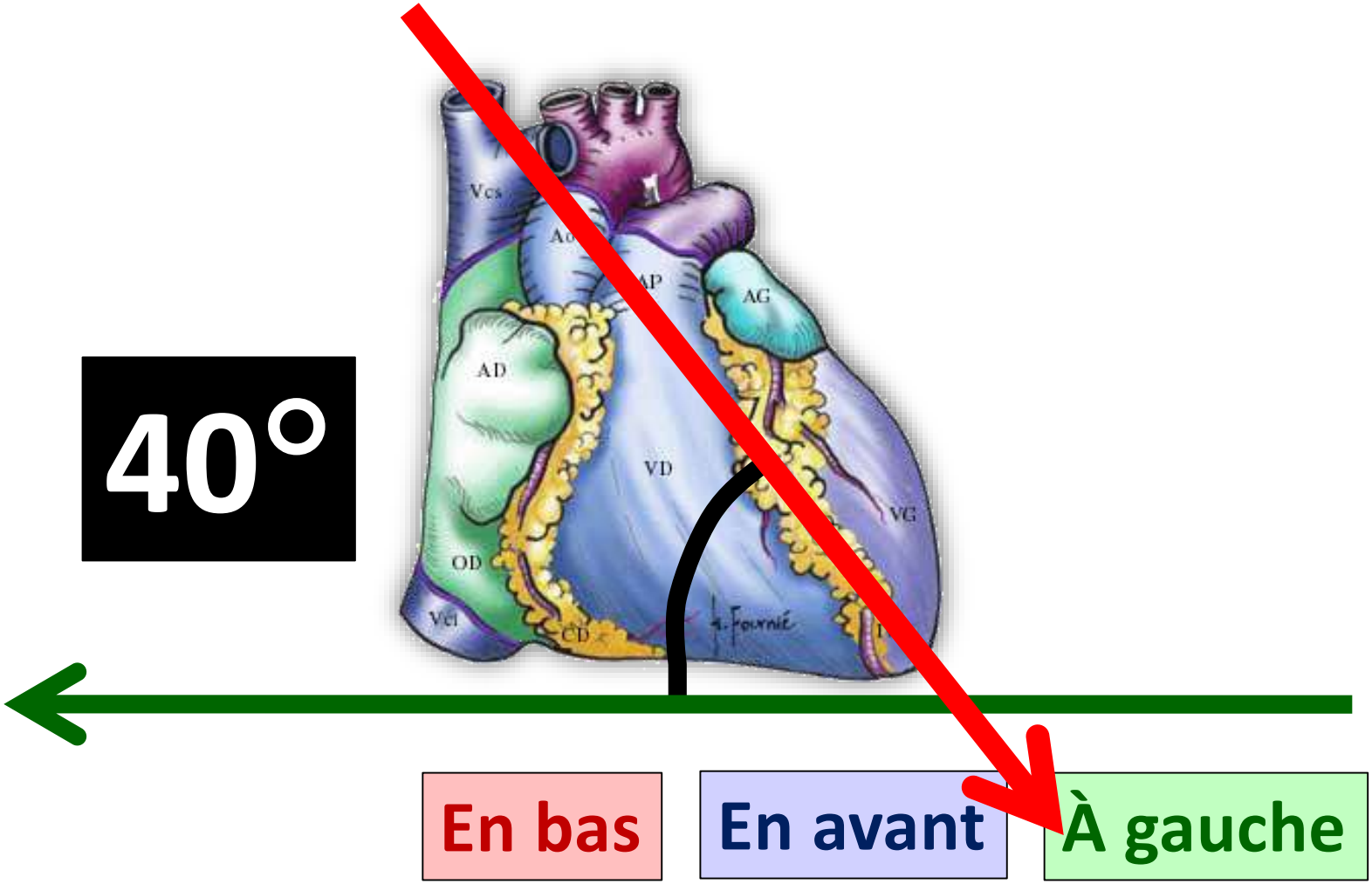
Projection du cœur
(anatomie de surface)



Dr. ABDALLAH- Configuration externe du coeur et péricarde

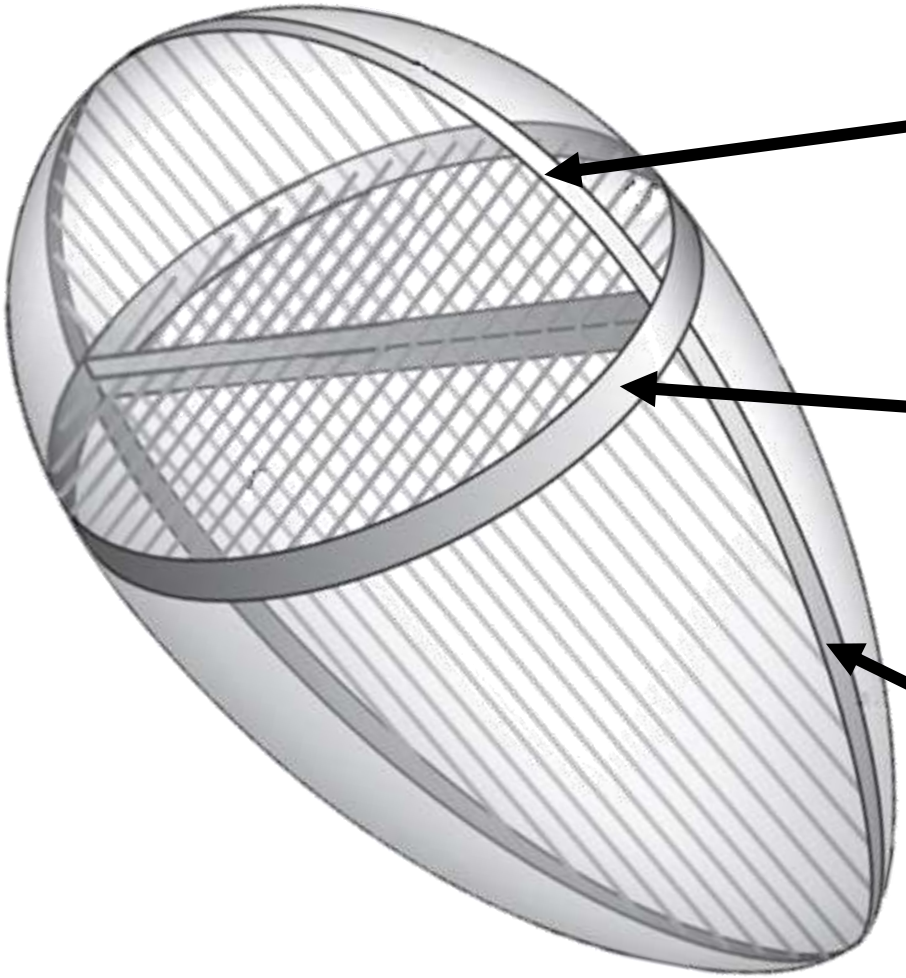
Orientation

Est oblique



Surface

Parcourue par **3 sillons:**

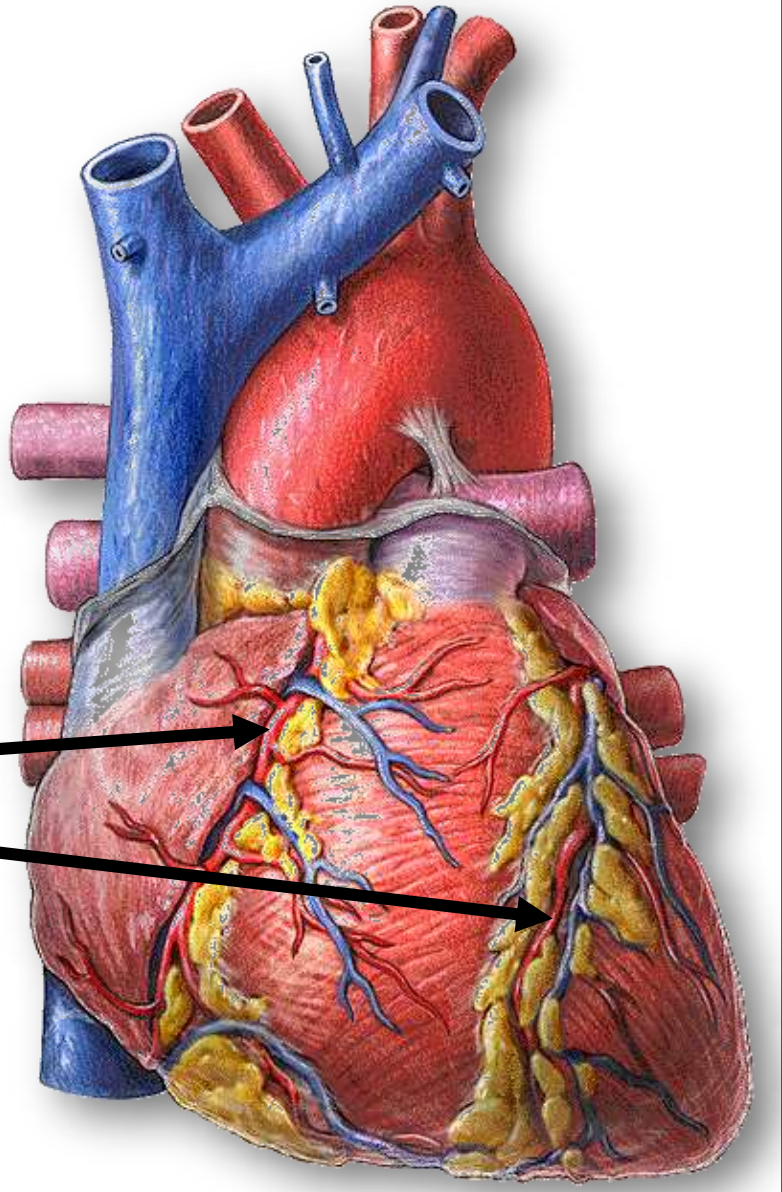


Sillon vertical: inter-atrial

Sillon transversal: atrio-ventriculaire (coronaire)

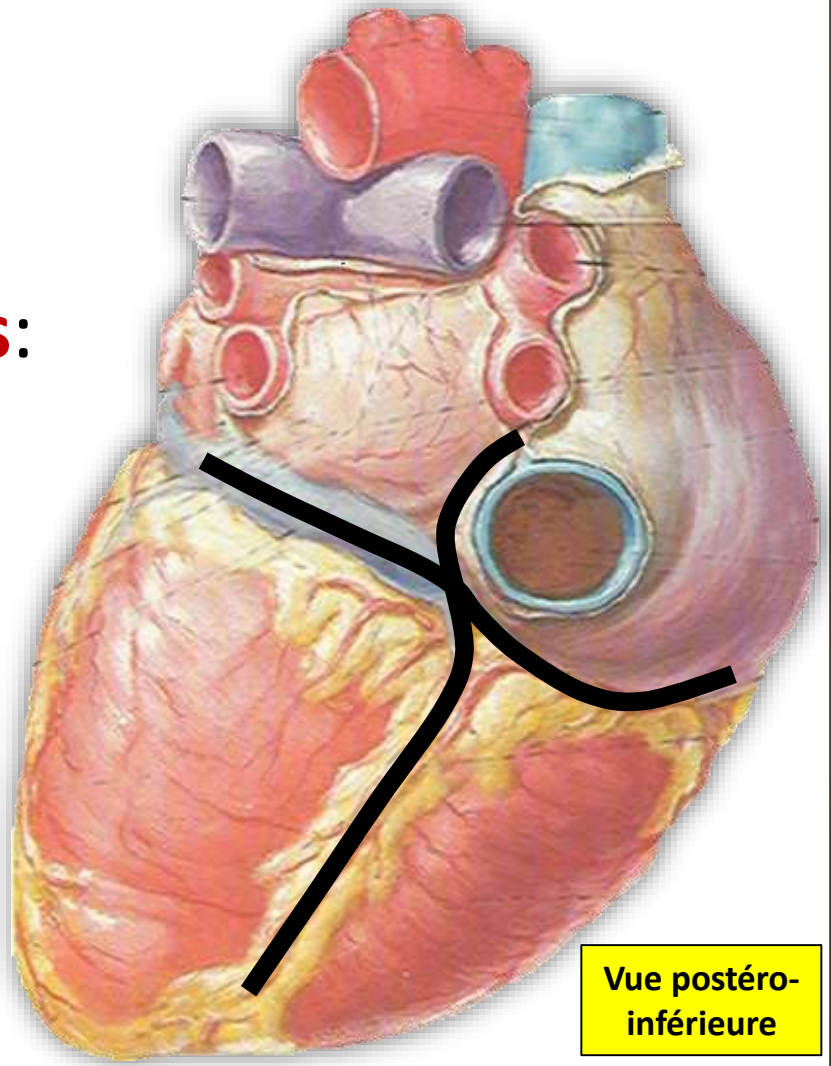
Sillon vertical: inter-ventriculaire

- **Ces sillons** seront traversés par: **vaisseaux**



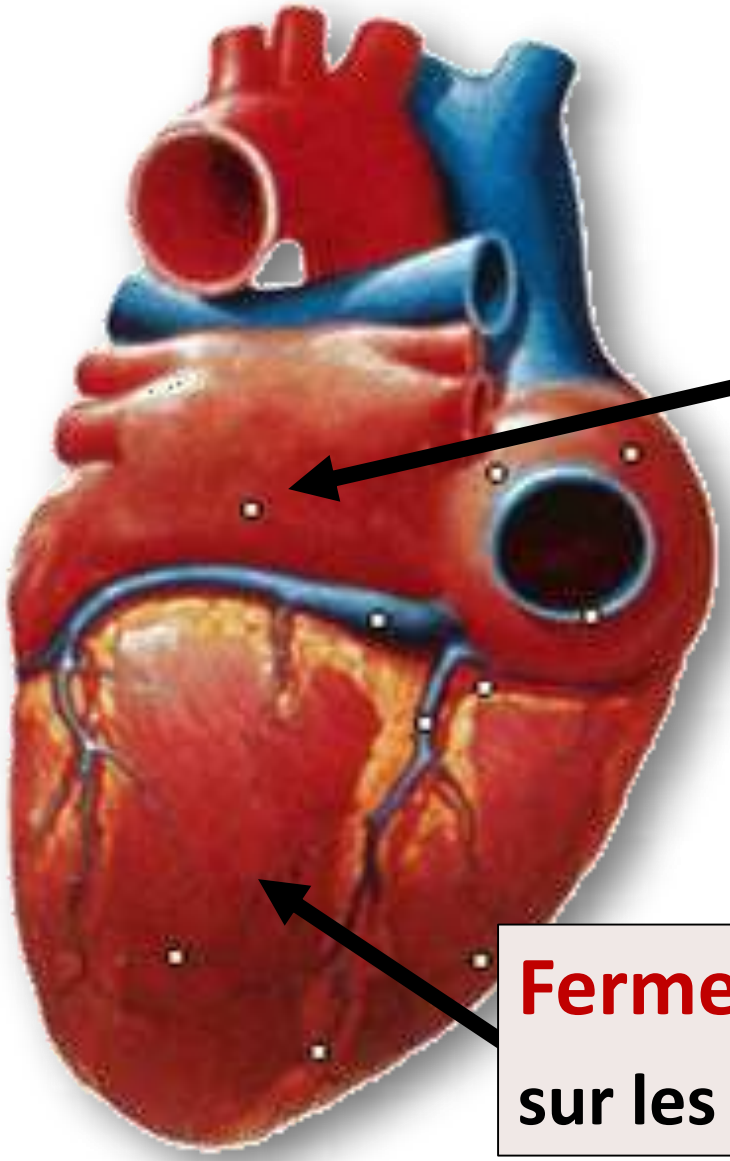
Remarque: « croix des sillons »

- Formée par **croisement de 3 sillons**:
  - **Inter-atrial**
  - **atrio-ventriculaire**
  - **inter-ventriculaire postérieur**



Vue postéro-inférieure

Consistance



Molle

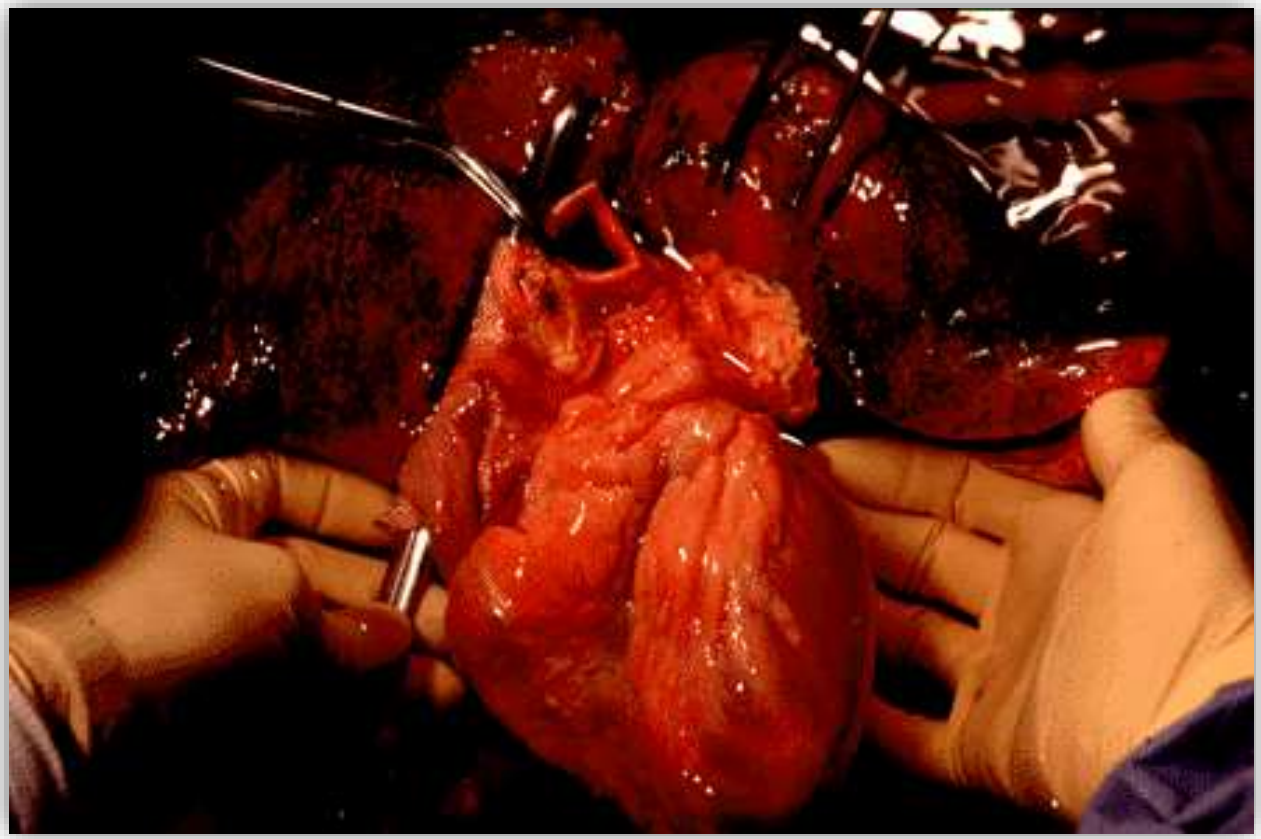
sur le 1/3 postérieur (atrial)

Ferme et **résistante**

sur les 2/3 antérieurs (ventriculaires)

Couleur

- **Rouge** foncée



Dr. ABDALLAH- Configuration externe du coeur et péricarde

Mensurations

- **Poids:**
  - 300 g (homme)
  - 250 g (femme)
- **Capacité:**
  - 800 cc



Dr. ABDALLAH- Configuration externe du coeur et péricarde

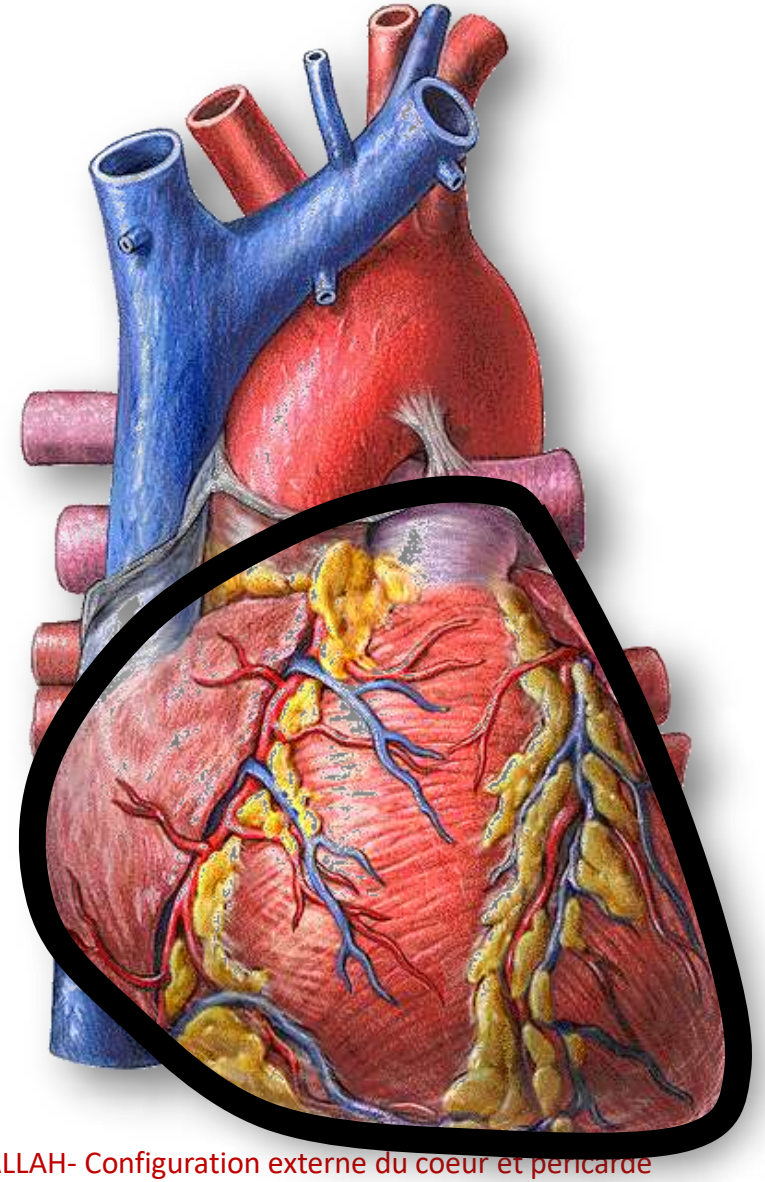
Configuration externe

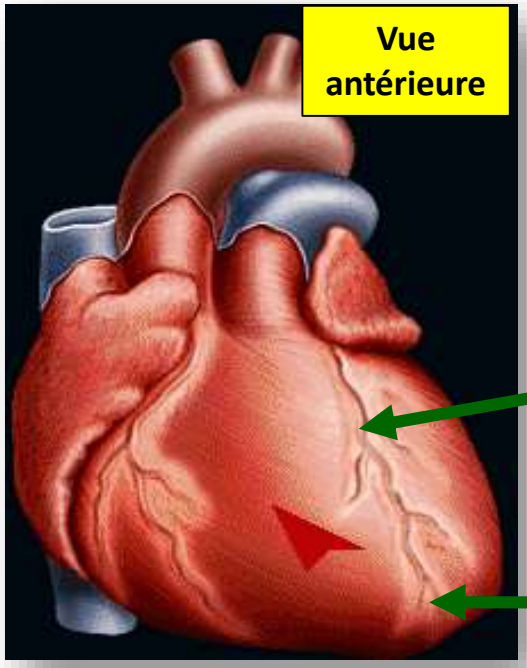


- **Forme:**
  Pyramide triangulaire

  à sommet
  antéro-gauche

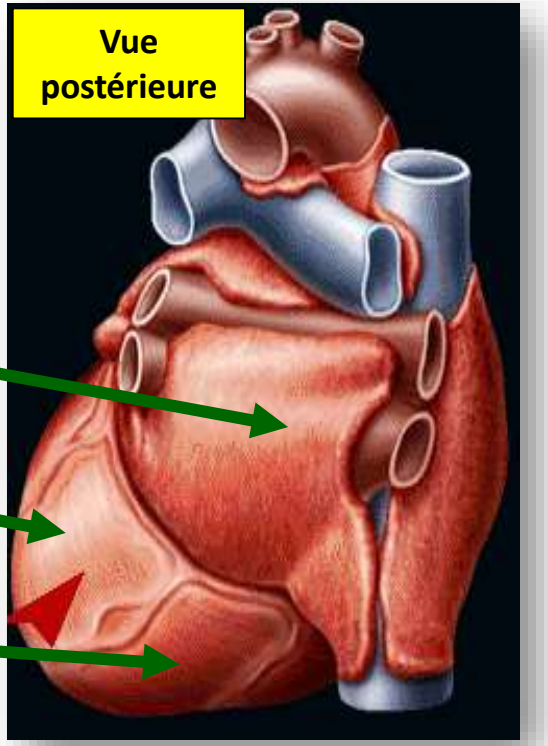
- Présente à décrire…





Face antérieure

Sommet



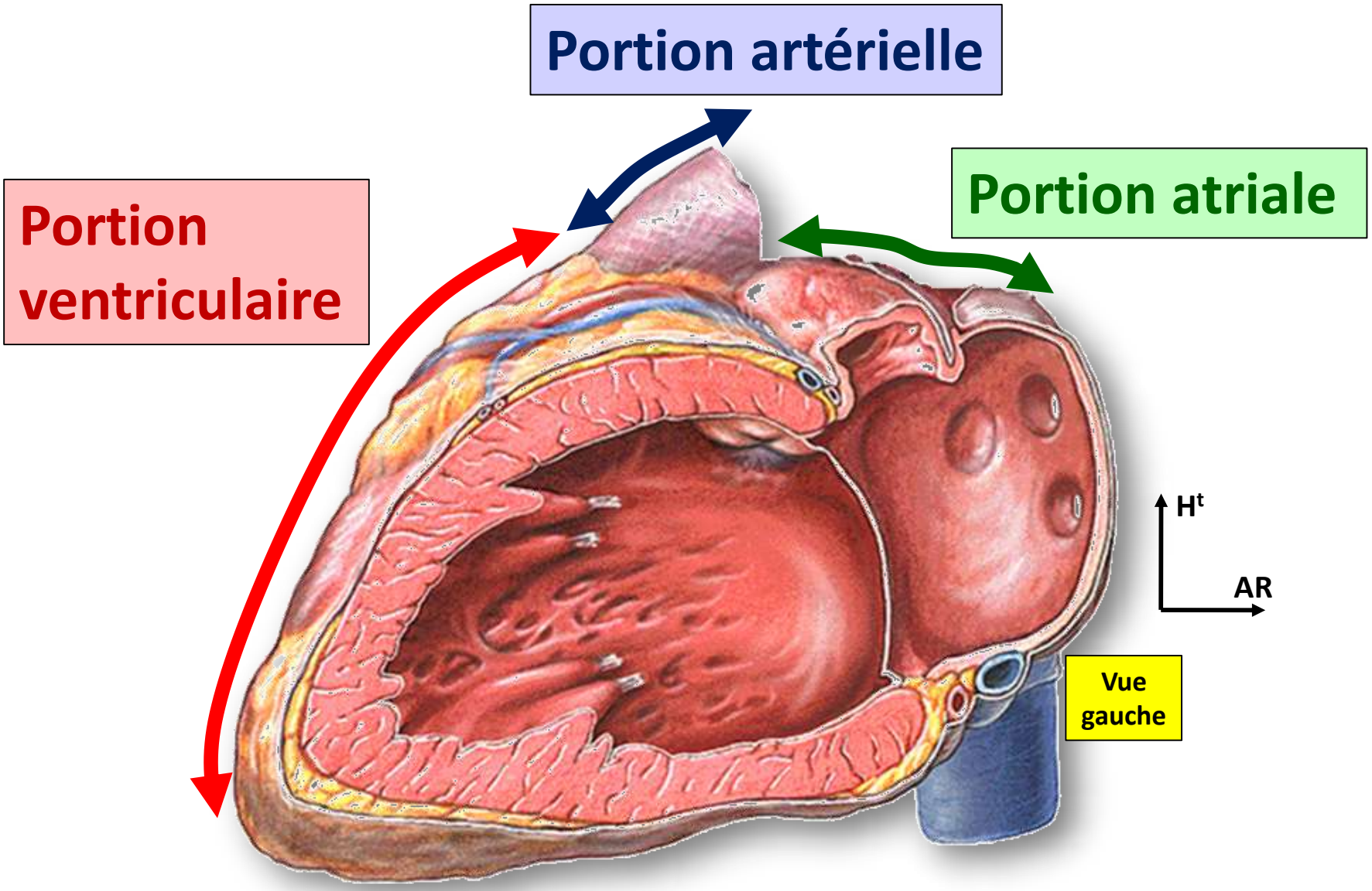
Base

Face latérale gauche

Face inférieure

Face antérieure (sterno-costale)

Subdivisée en **3 portions:**

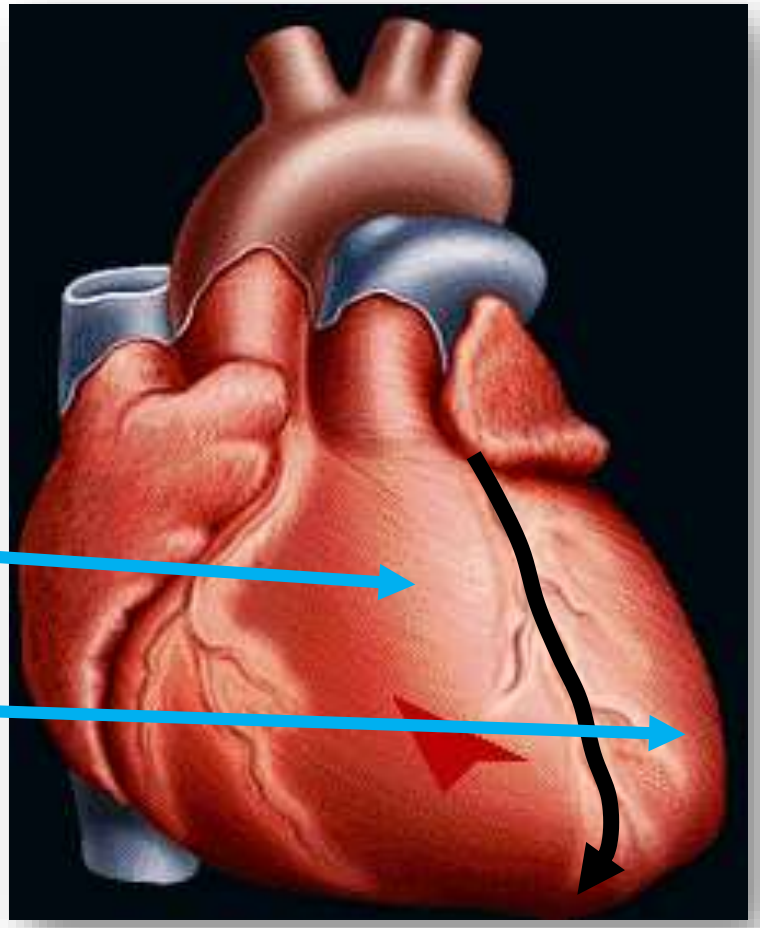


Portion ventriculaire

- Divisée par:
  sillon inter-ventriculaire antérieur

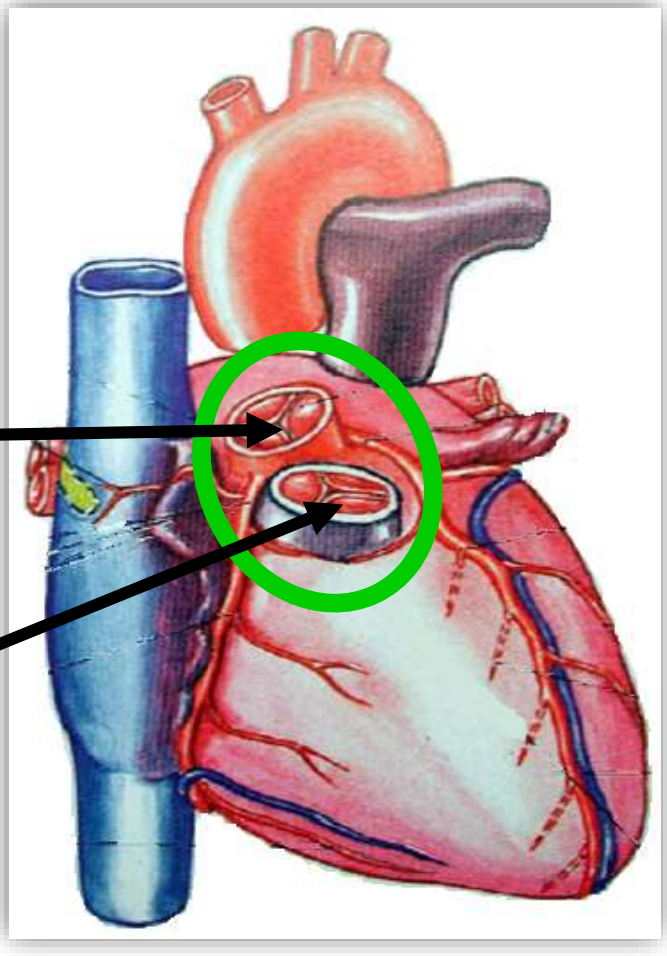
  En **2 champs**:

  - **Droit** = **ventricule droit**
  - **Gauche** = **ventricule gauche**



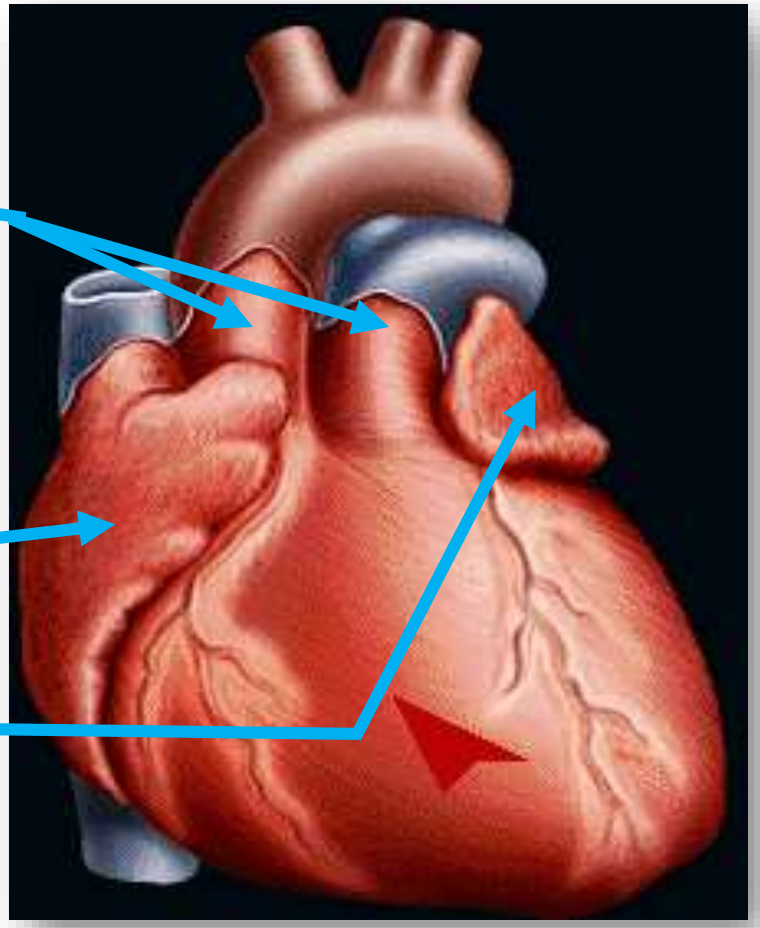
Portion artérielle

- Répond aux:
  orifices des gros troncs artériels:
  - **Aorte**,
    en arrière et à droite
  - **Artère pulmonaire**,
    en avant et à gauche



Portion atriale

- **Masquée** par:
  2 troncs artériels
- Présente,
  2 prolongements:
  - **Auricule droit**
  - **Auricule gauche**

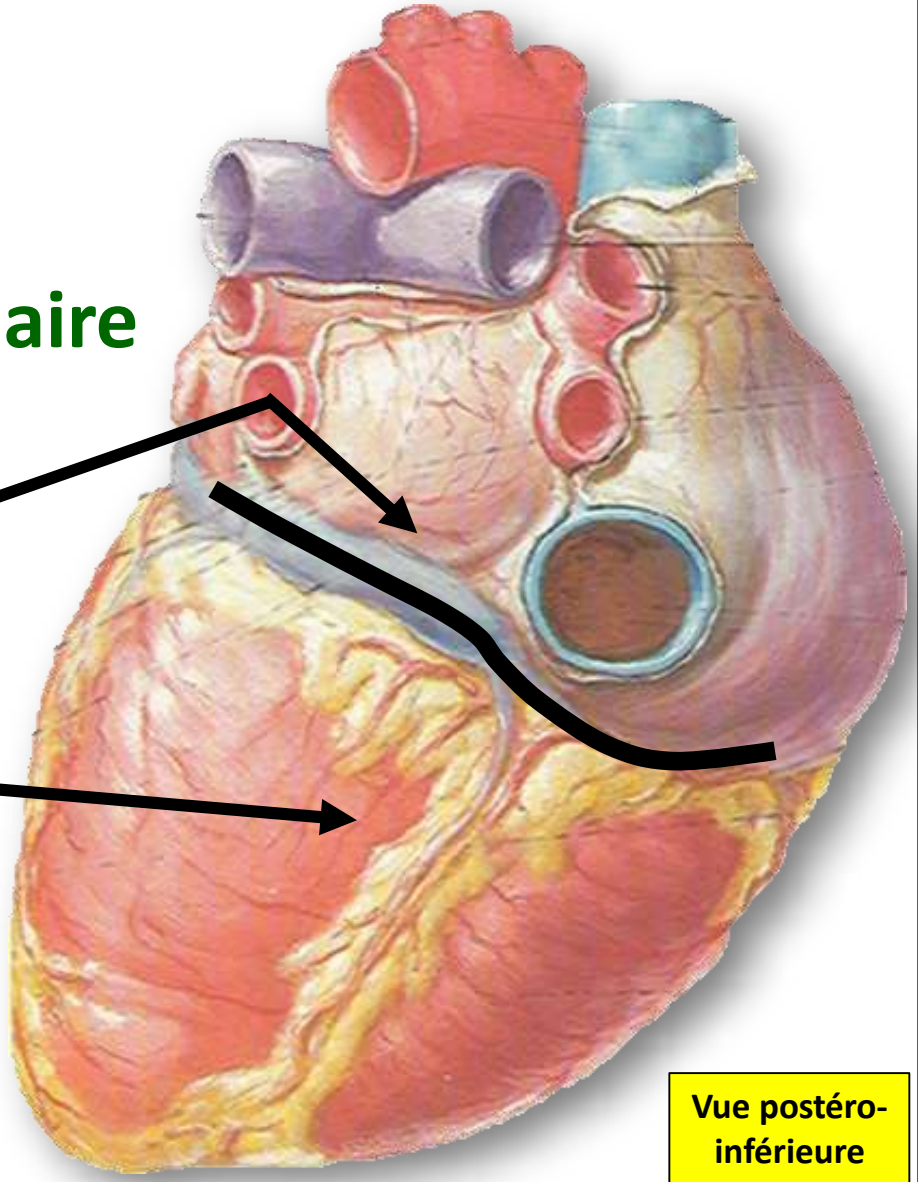


Face inférieure (diaphragmatique)

- Subdivisée par:
  sillon atrio-ventriculaire

  en **2 portions:**

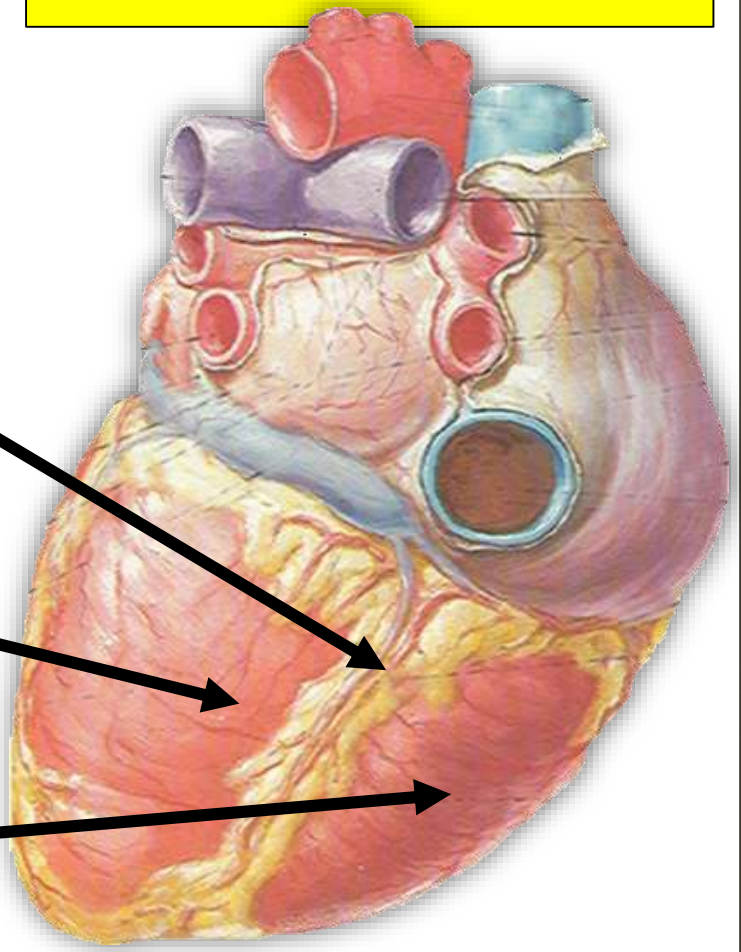
  - **Atriale**
  - **Ventriculaire**



Vue postéro-inférieure

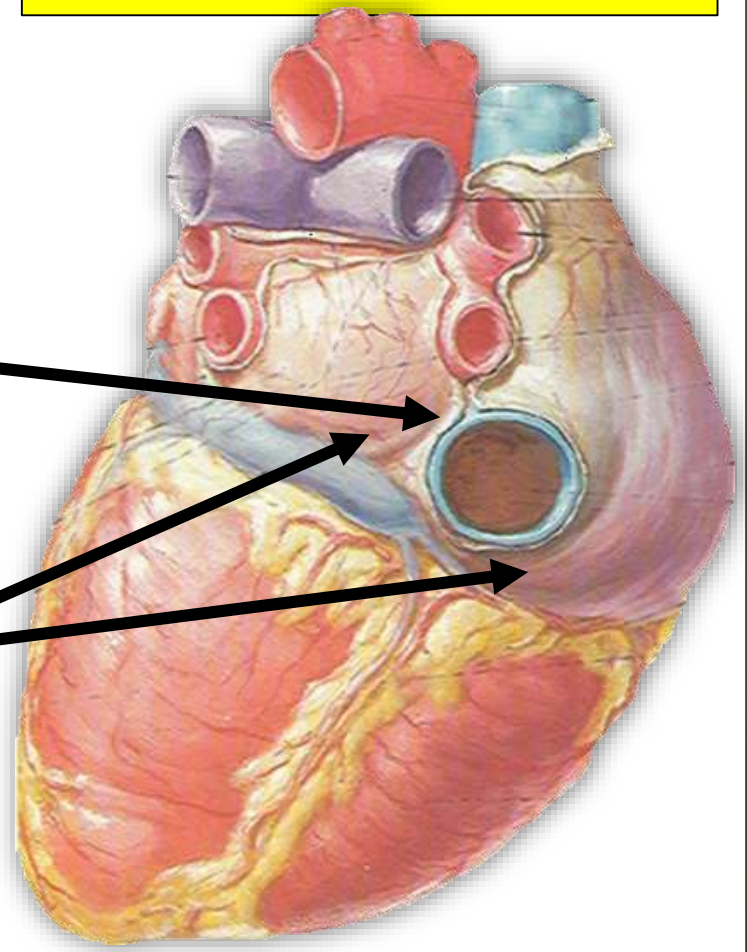
Portion ventriculaire

- **Parcourue** par:
  sillon inter-ventriculaire postérieur
- Sépare **2 champs**:
  - **Gauche** = **ventricule gauche**
  - **Droit** = **ventricule droit**



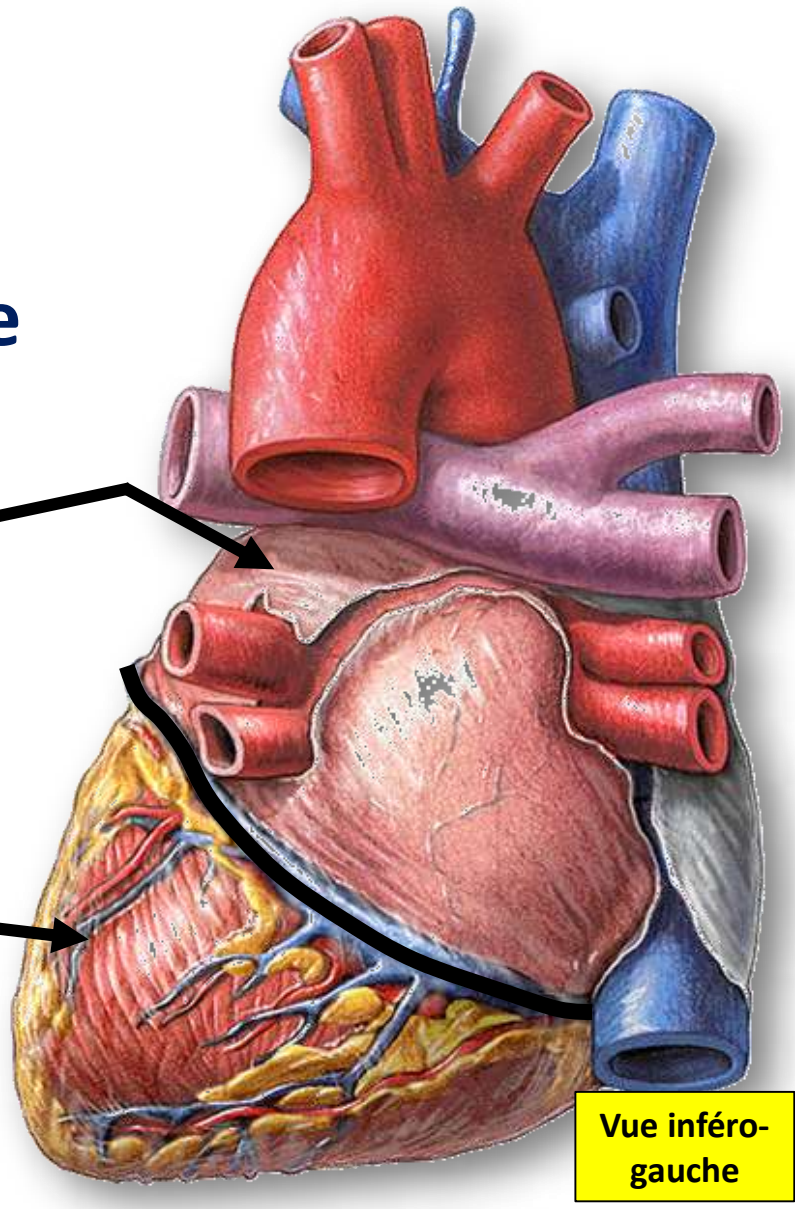
Portion atriale

- **Parcourue** par:
  sillon inter-atrial
- **Divisée** en **2 champs:**
  droit et **gauche**



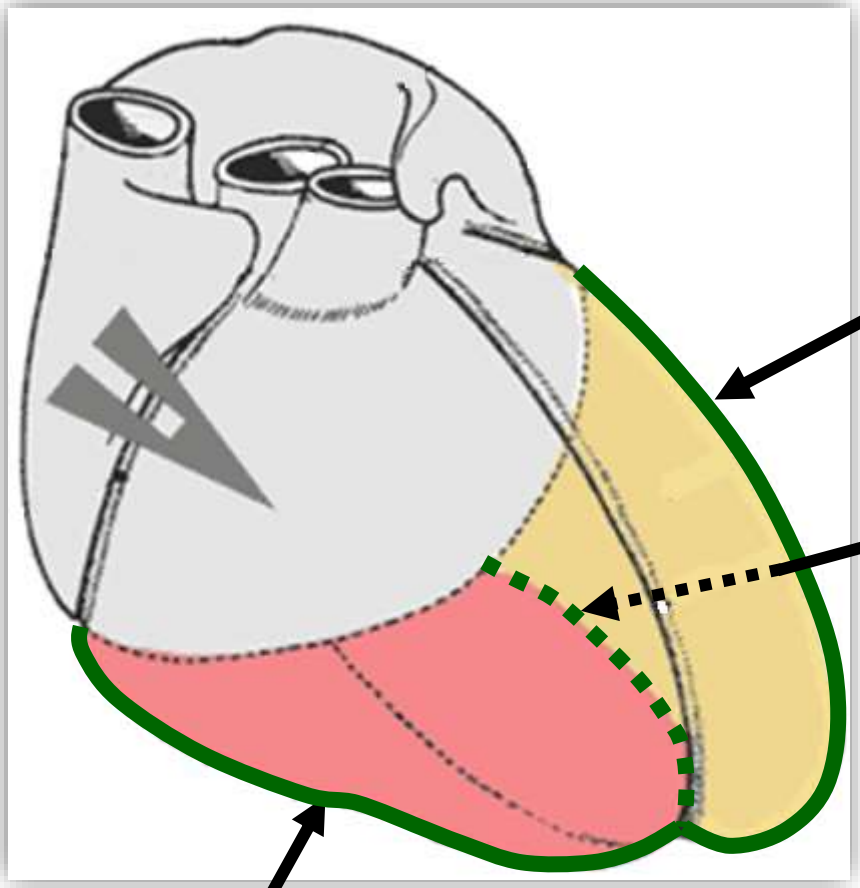
Face gauche (pulmonaire)

- Parcourue par:
  sillon atrio-ventriculaire
- Divisée en **2 portions**:
  - **Atriale**
    = **atrium gauche**
  - **Ventriculaire**
    = **ventricule gauche**

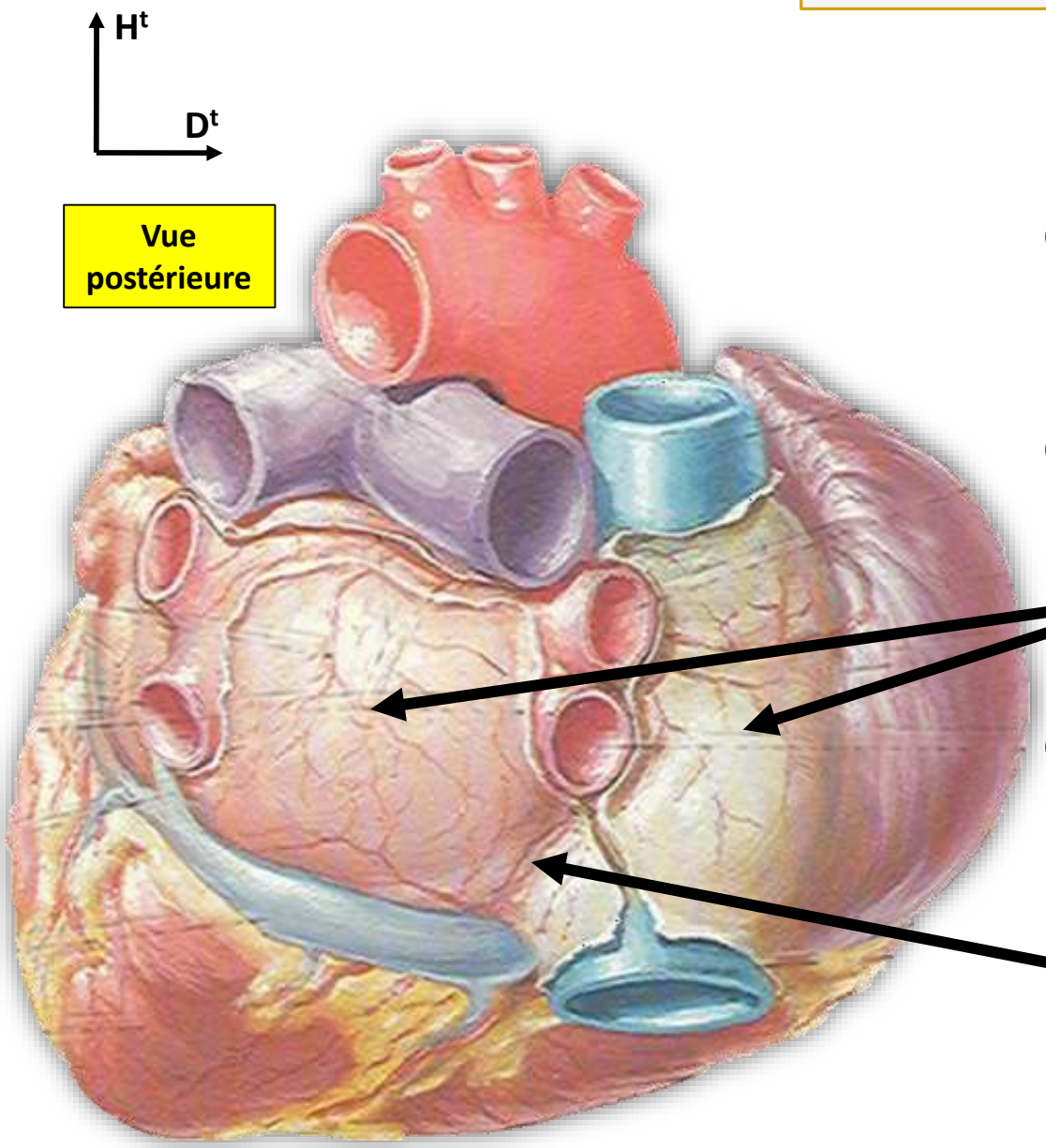


Vue inféro-gauche

Bords

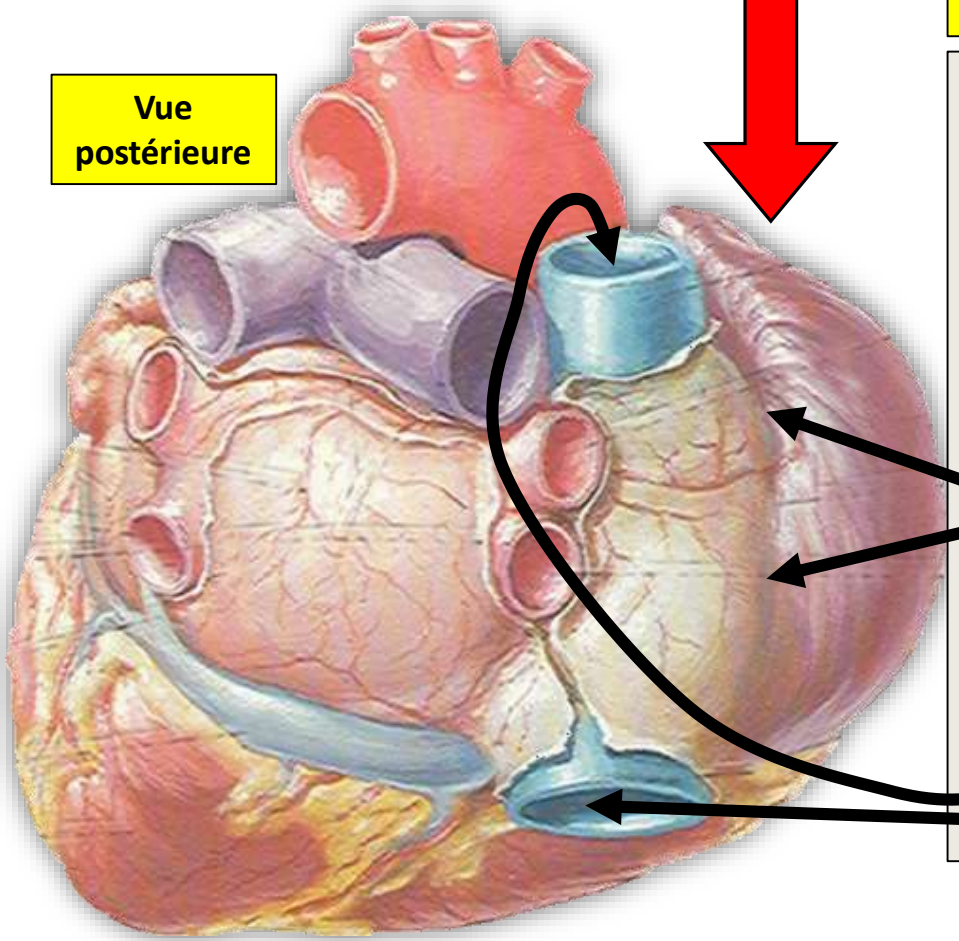

gauche
postérieur
droit

Base



- **Orientée** en: **arrière** et **droite**
- **Constituée** par: **face postérieure des atriums**
- Divisée, par le **sillon inter-atrial**, en **2 portions:**

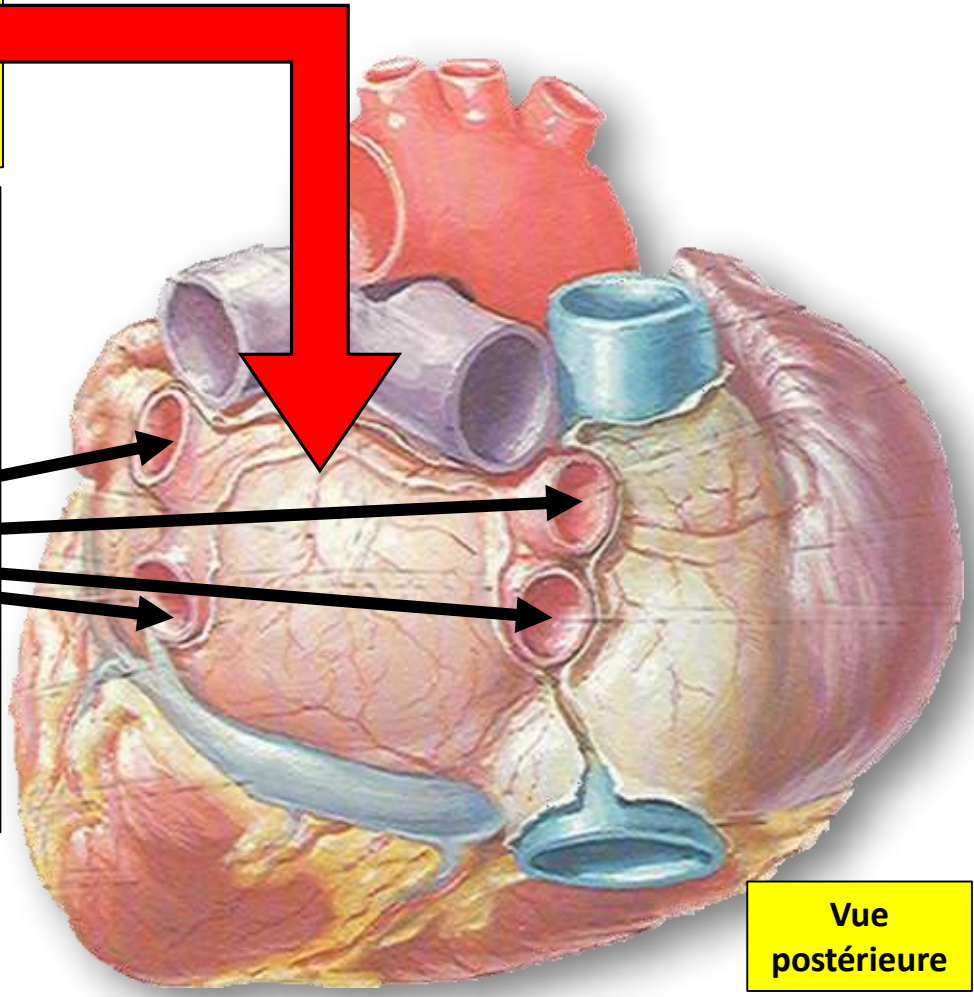
Portion droite



- Répond à: **l'atrium droit**
- Traversée par sillon vertical = **sillon terminal** (de His)
- Présente: **orifices** des **2 veines caves**

Portion gauche

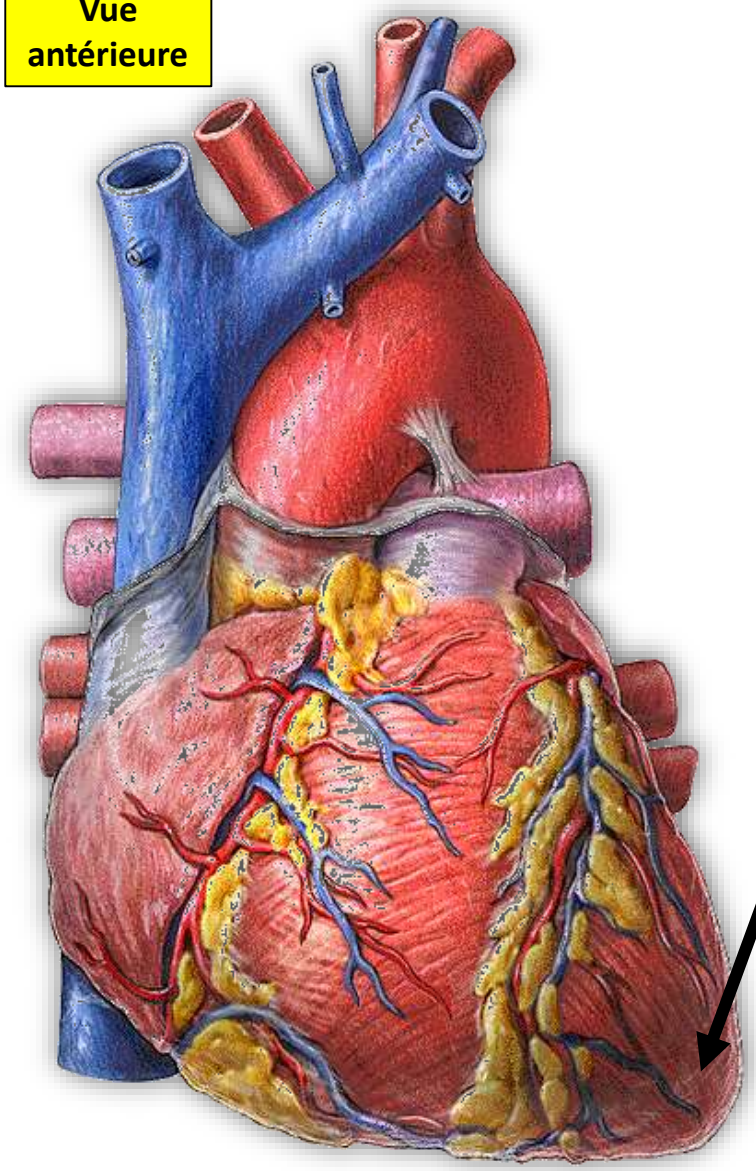
- Répond à: **l'atrium gauche**
- Présente: **orifices** des **4 veines pulmonaires**



Vue postérieure

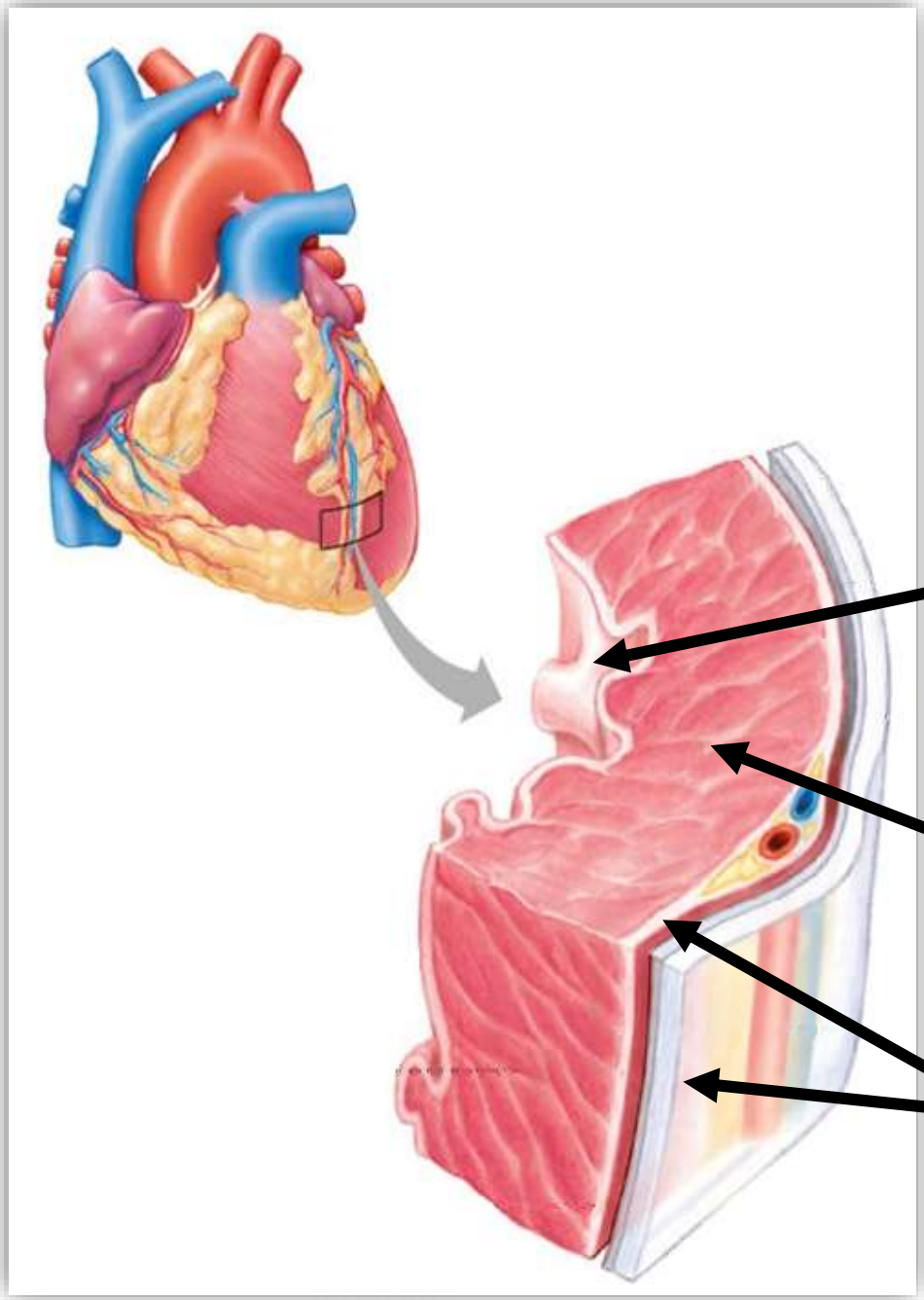
Sommet

Vue antérieure



- Ou: **pointe**, **apex**
- **Regarde** en: **avant** et **gauche**
- **Appartient** au: **ventricule gauche**


Péricarde



La paroi cardiaque
se compose de **3 couches**,

De **l'intérieur** à **l'extérieur:**

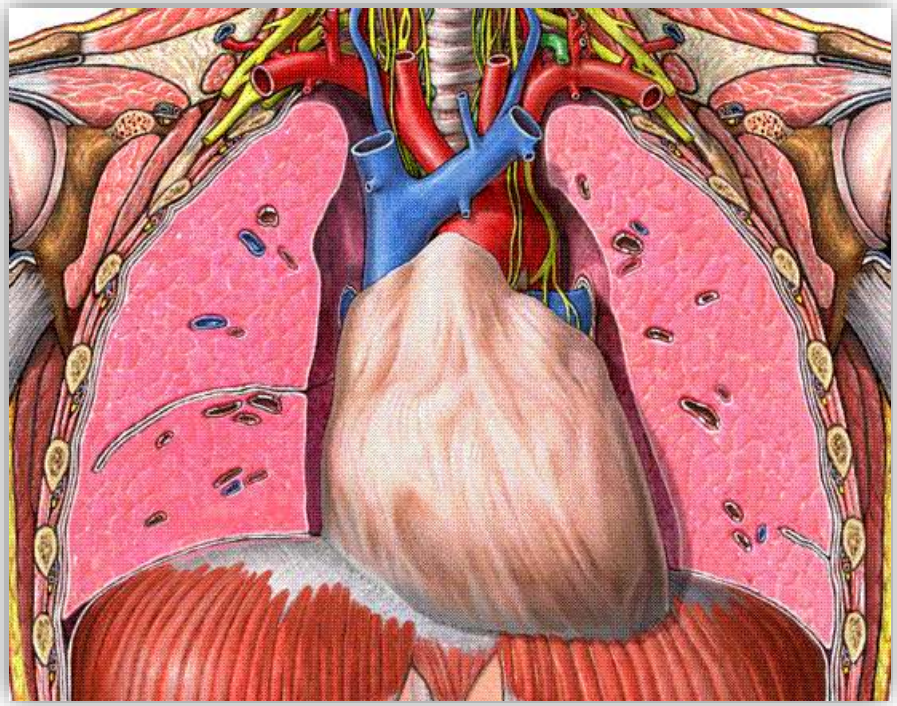
(1) Endocarde:
tapisse les cavités cardiaques

(2) Myocarde:
forme la masse musculaire du cœur

(3) Péricarde:
enveloppe le cœur

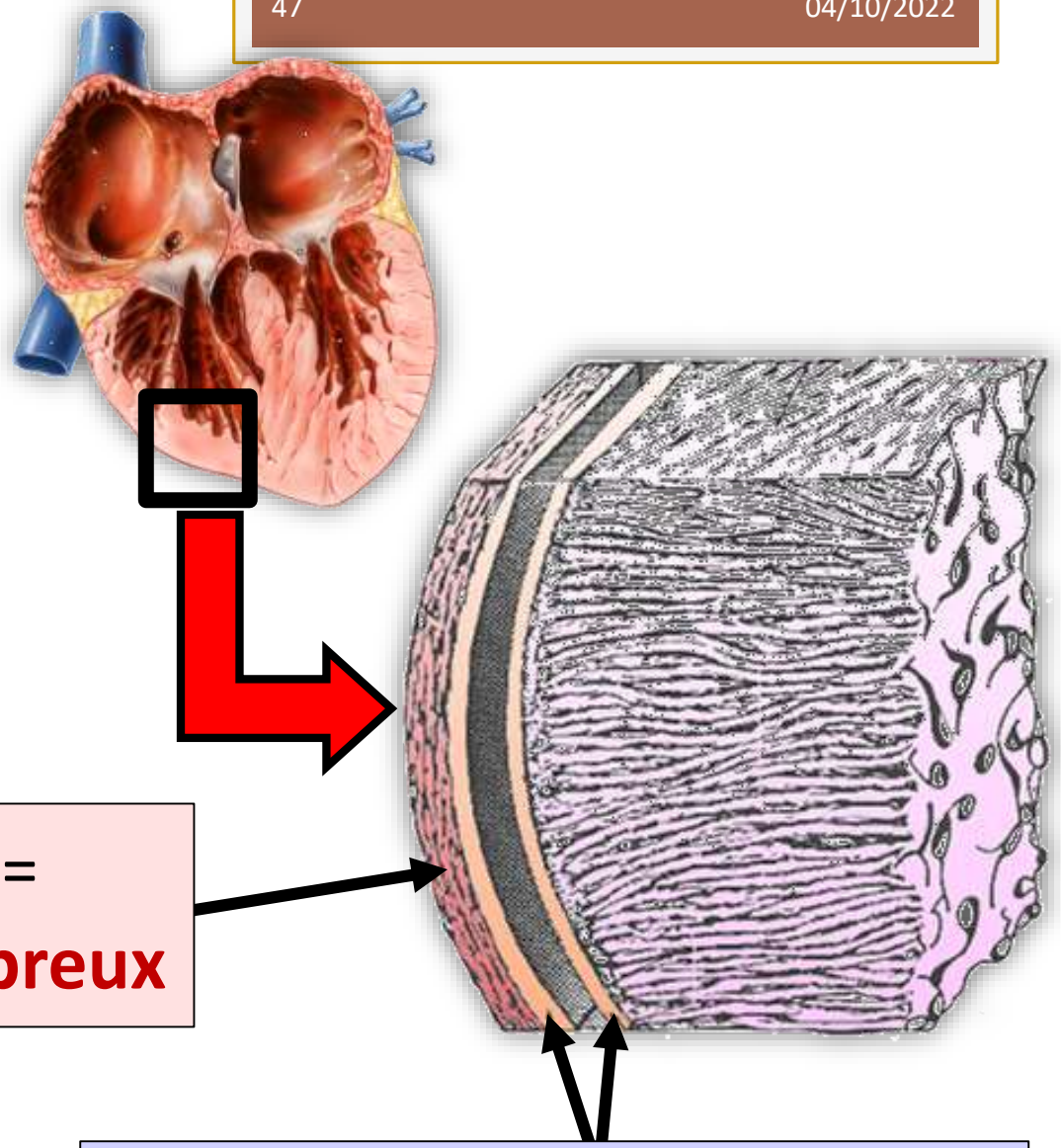
Le péricarde

- = **sac fibro-séreux**
- Enveloppant: **cœur** et **origine** des **gros vaisseaux**





Constitué de
2 parties:


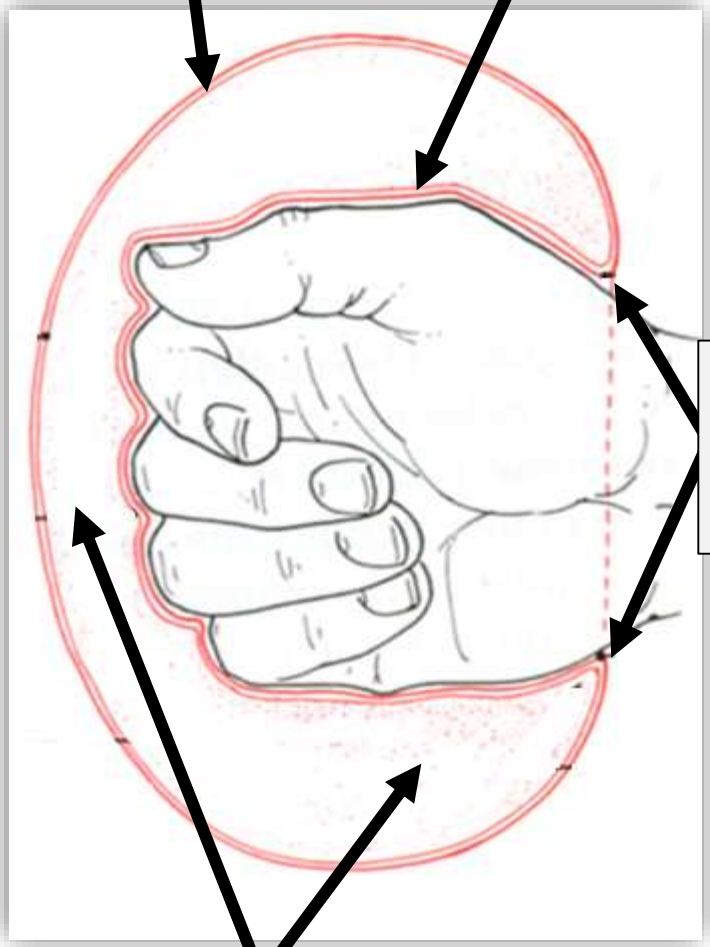
Superficielle =
péricarde fibreux

Profonde = péricarde séreux

(1) Péricarde séreux

Concept des séreuses

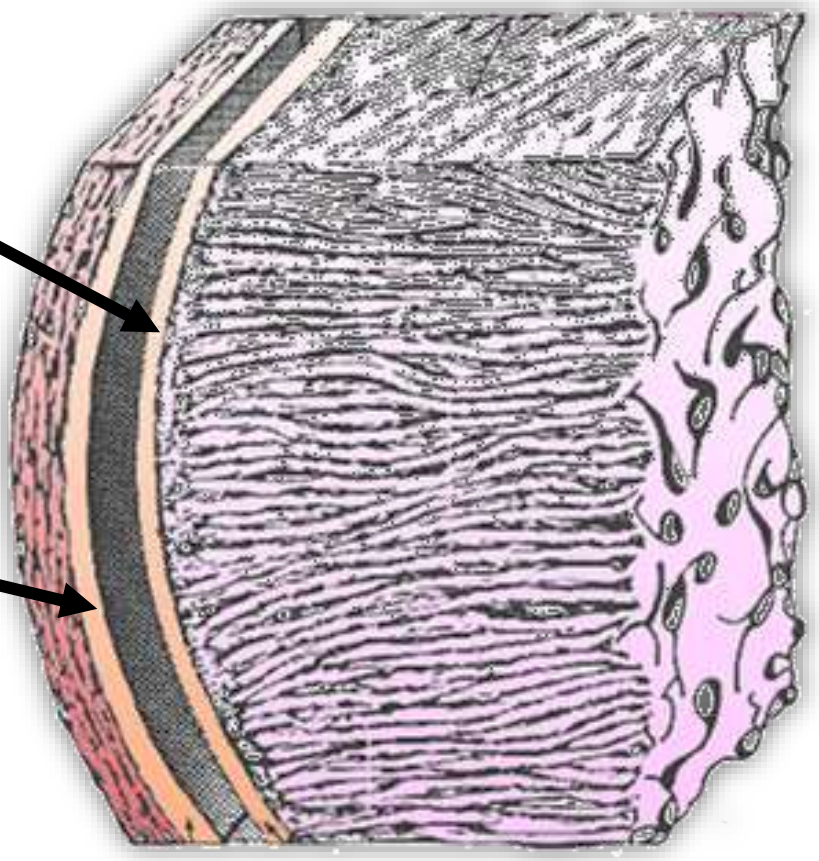




Péricarde séreux
composé de **2 feuillets**:

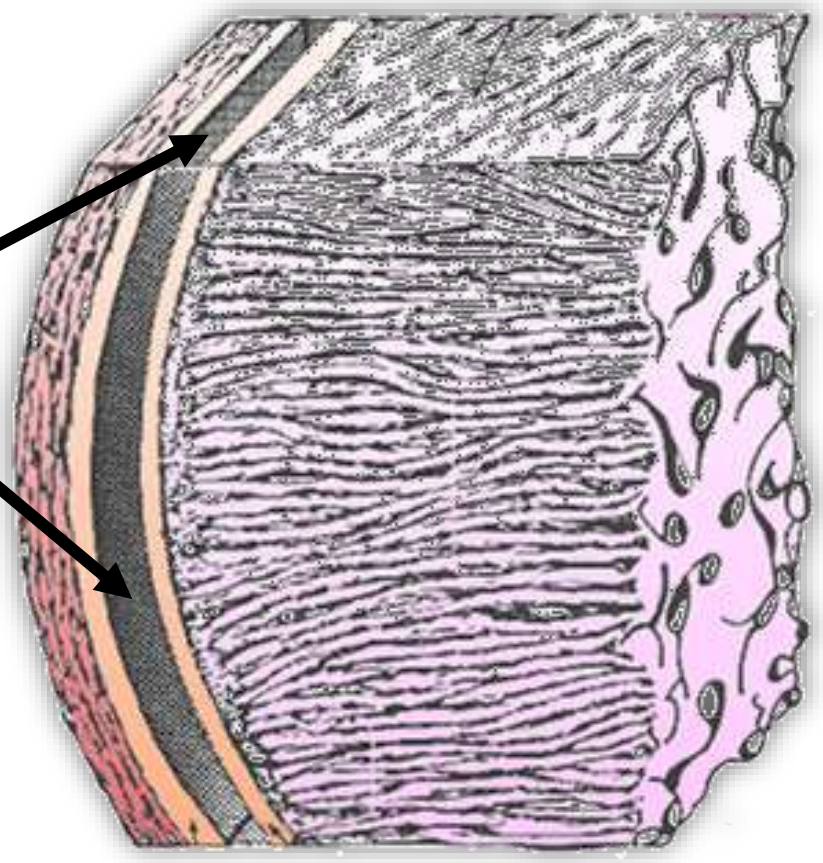
Viscéral (= **épicarde**):
adhère au **myocarde**

Pariétal:
adhère au
péricarde fibreux



Ces **2 feuillets:**
délimitent un **espace virtuel** =

Cavité péricardique



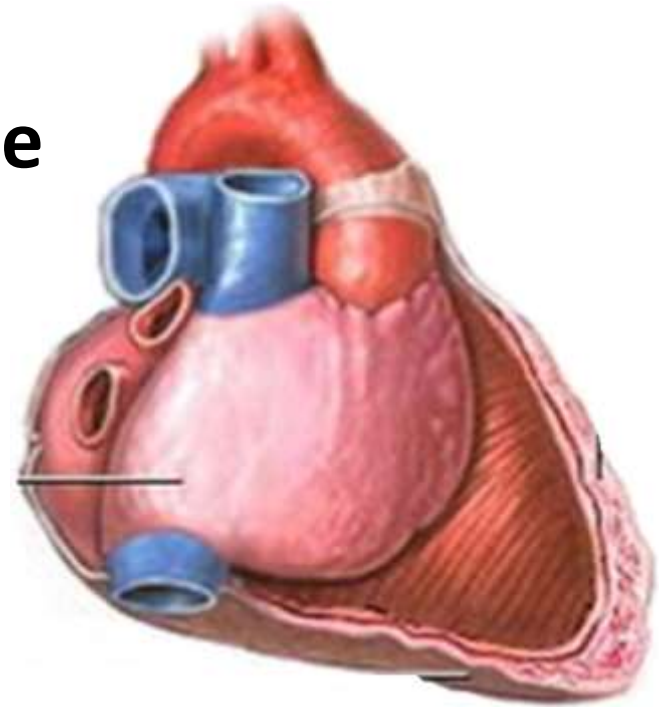
Intérêt pratique

- **Péricardite**

  = **inflammation du péricarde** avec ou sans épanchement liquidien

- **Hémopéricarde**

  = **épanchement sanguin** du péricarde

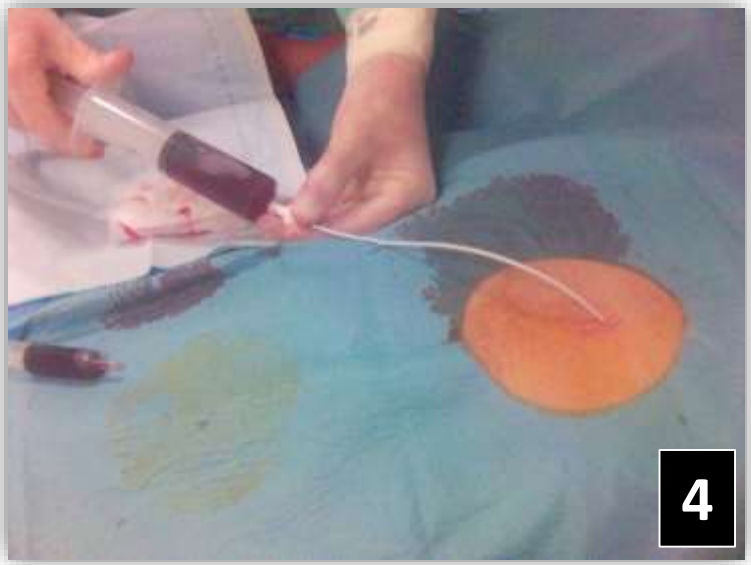


Drainage d'un hémopéricarde



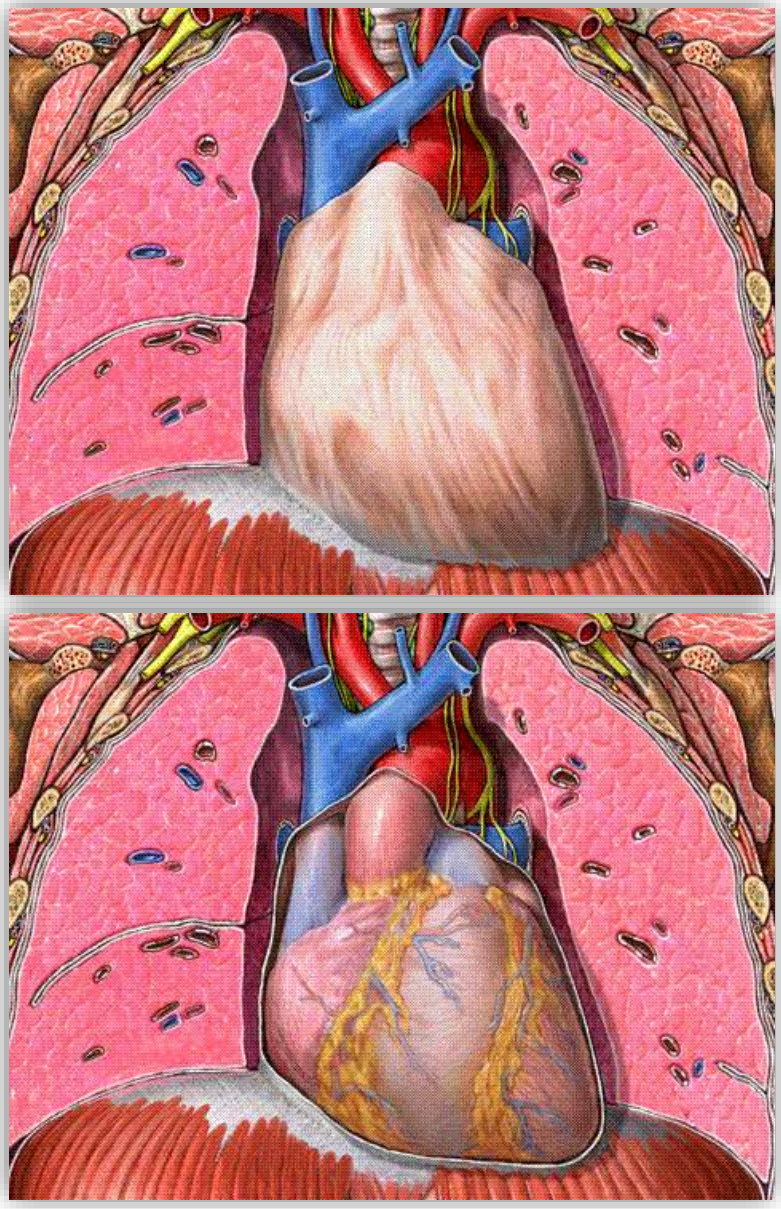




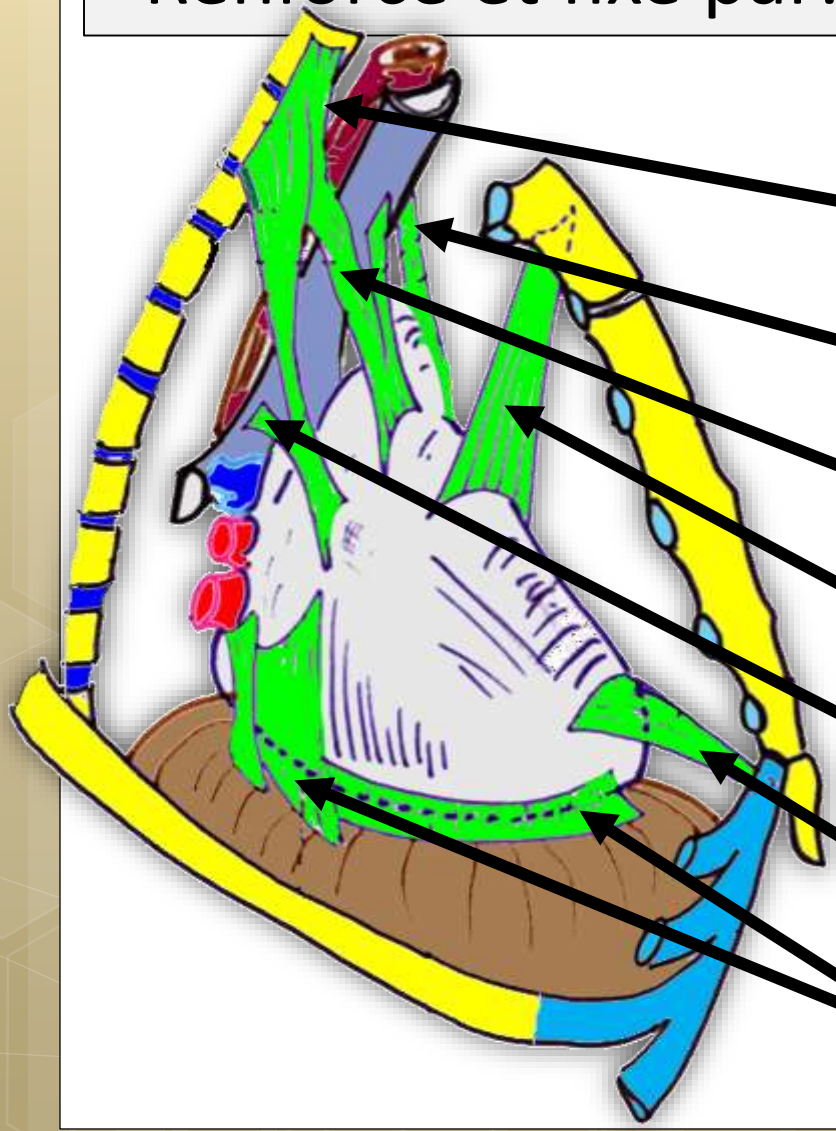


(2) Péricarde fibreux

- = sac **conique**, **clos**, **enveloppant**, **protégeant** et **fixant** le cœur



Renforcé et fixé par: **ligaments péricardiques**



- Vertébro-péricardique
- Trachéo-péricardique
- Œsophago-péricardique
- Sterno-péricardique supérieur
- Broncho-péricardique
- Sterno-péricardique inférieur
- Phréno-péricardiques

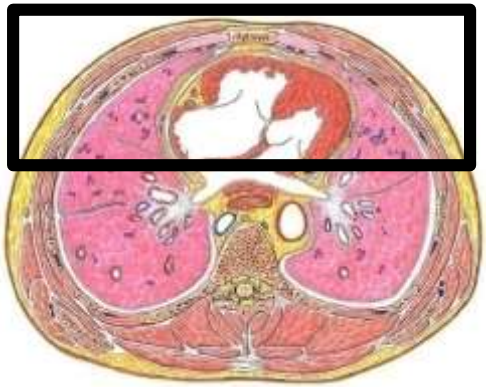

Rapports
du cœur

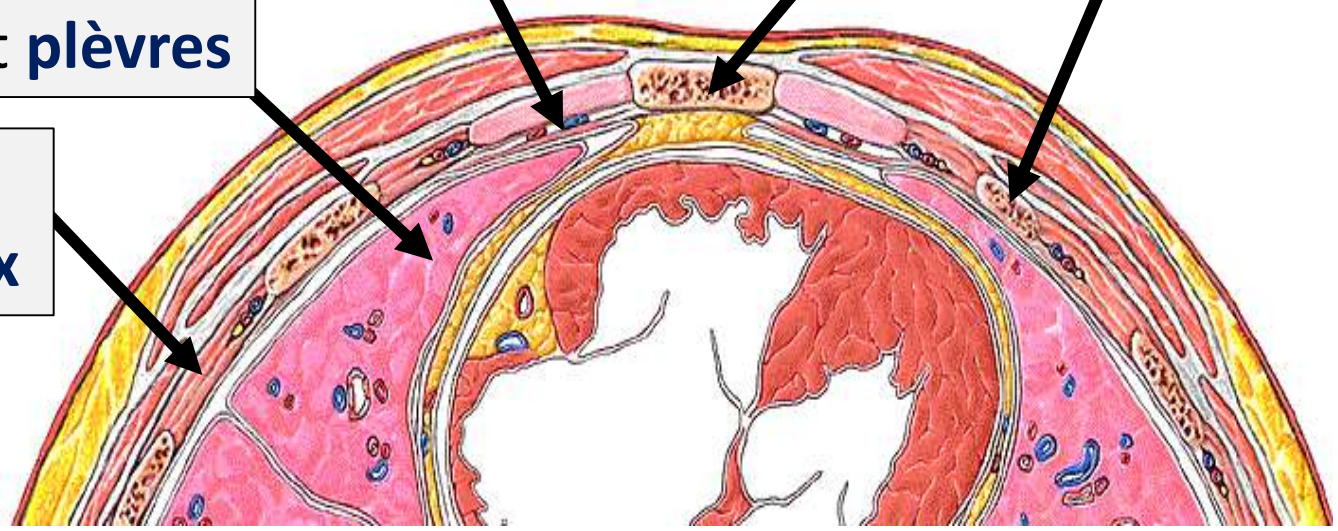
Ces rapports

se font par l'intermédiaire du:

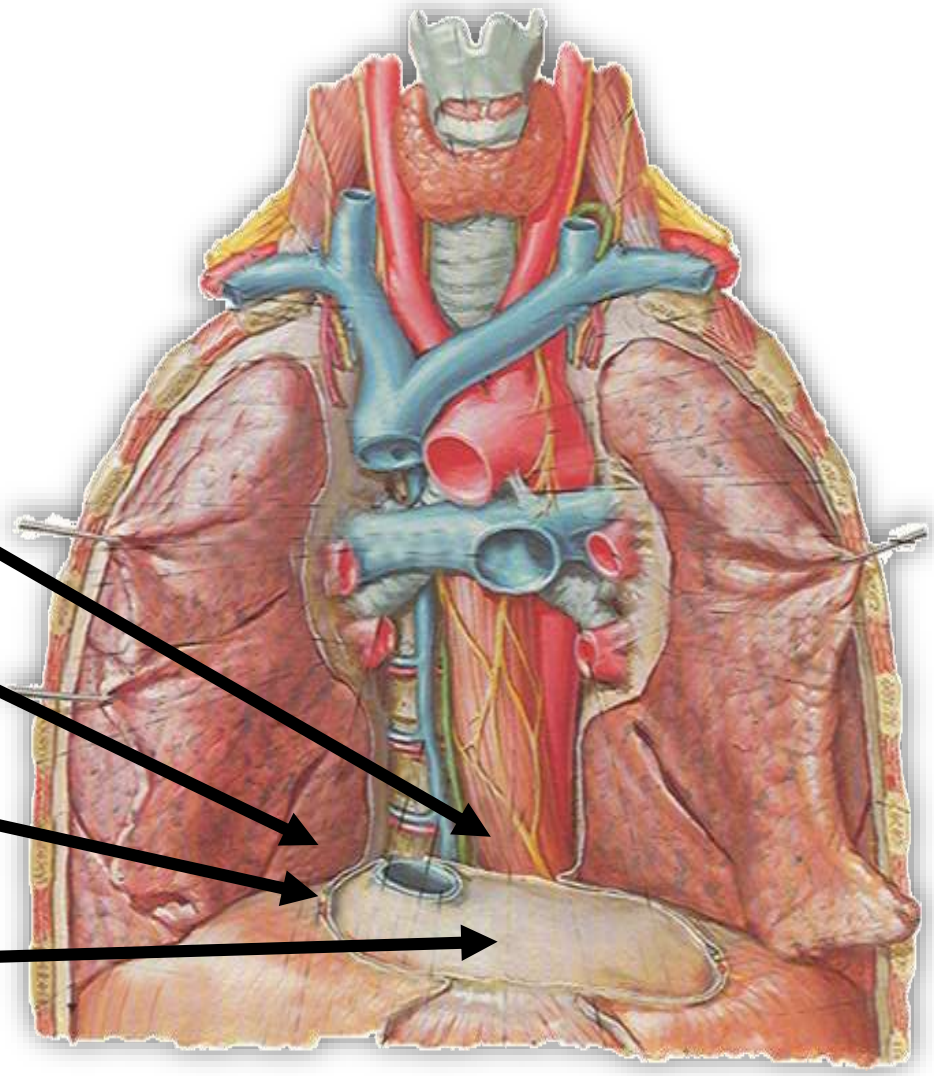
péricarde

Rapports de la face antérieure





Rapports de la face inférieure



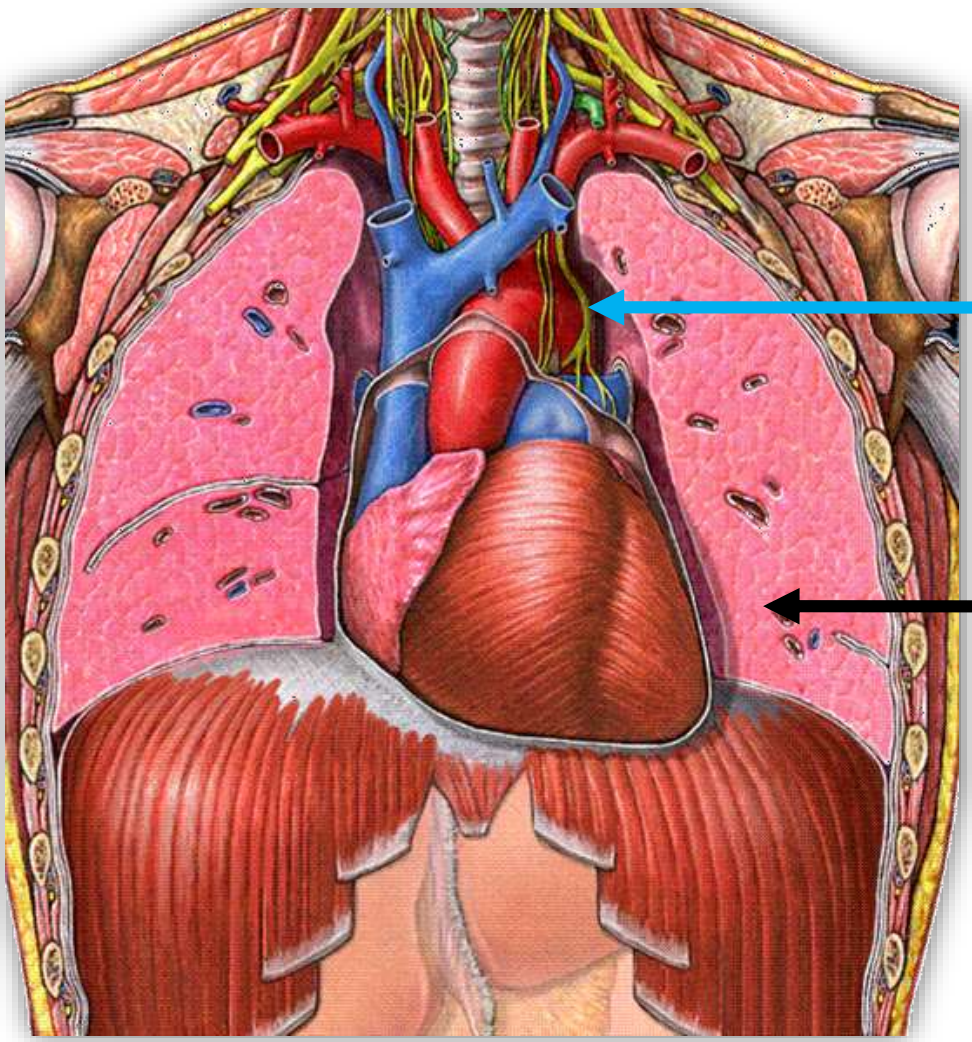
Œsophage

Poumon et plèvre

Nerf phrénique droit

Diaphragme

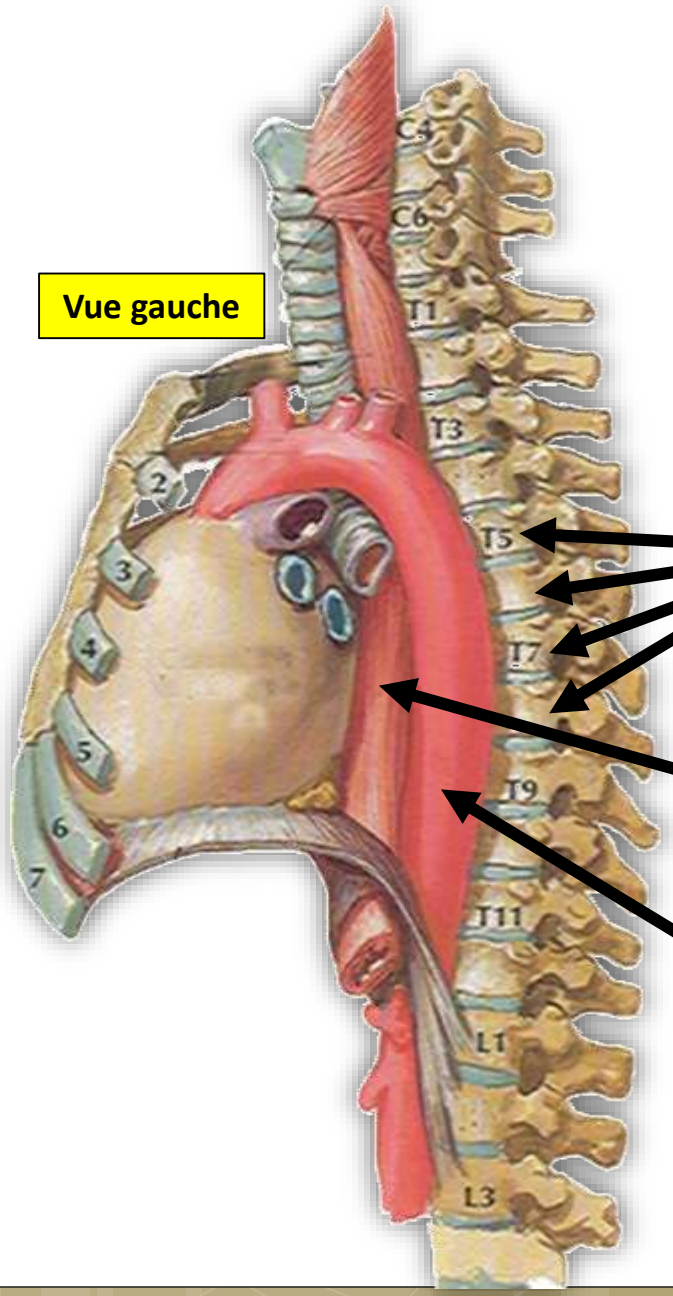
Rapports de la face gauche



Nerf phrénique gauche

Poumon et plèvre gauches

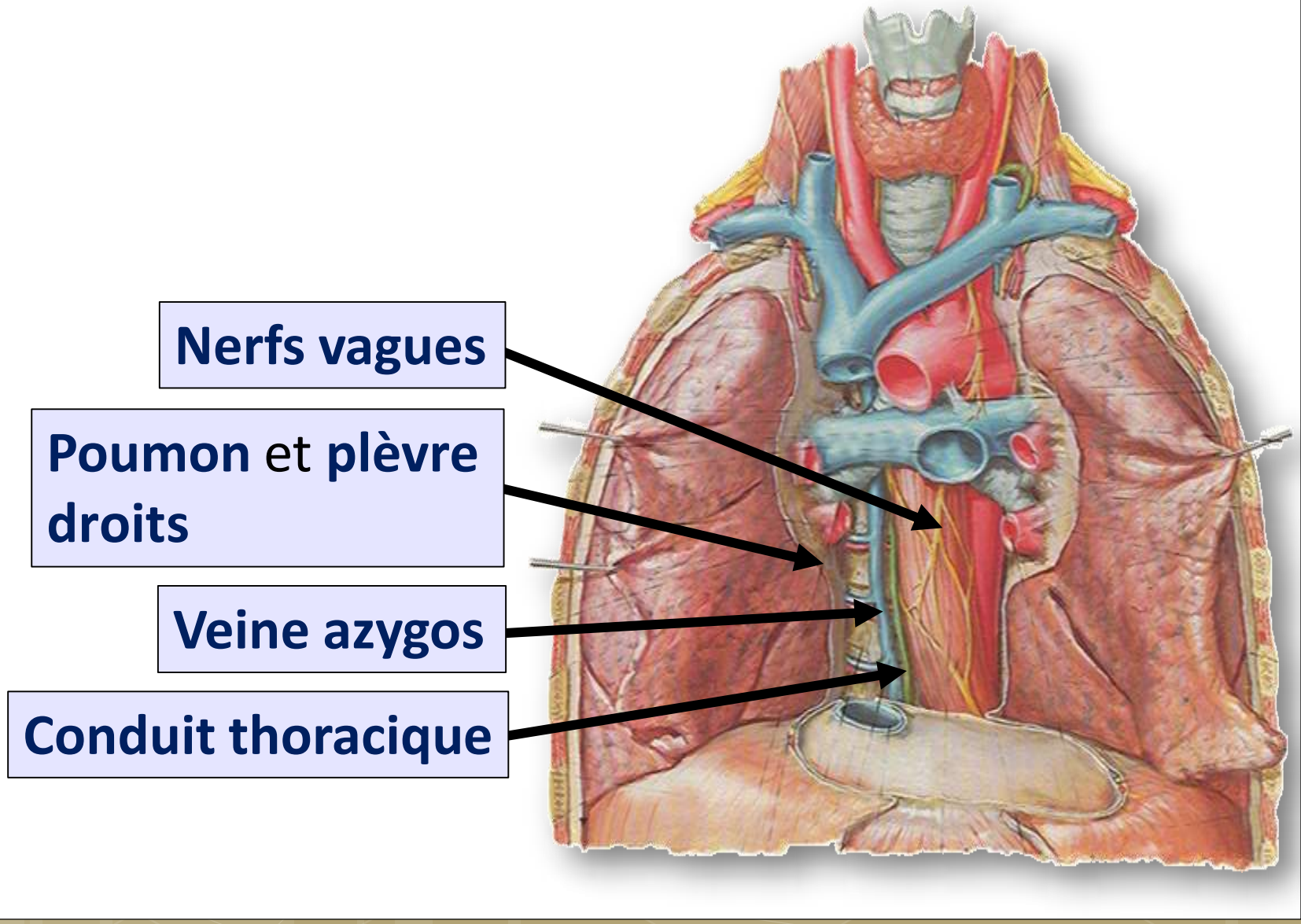
Rapports de la base



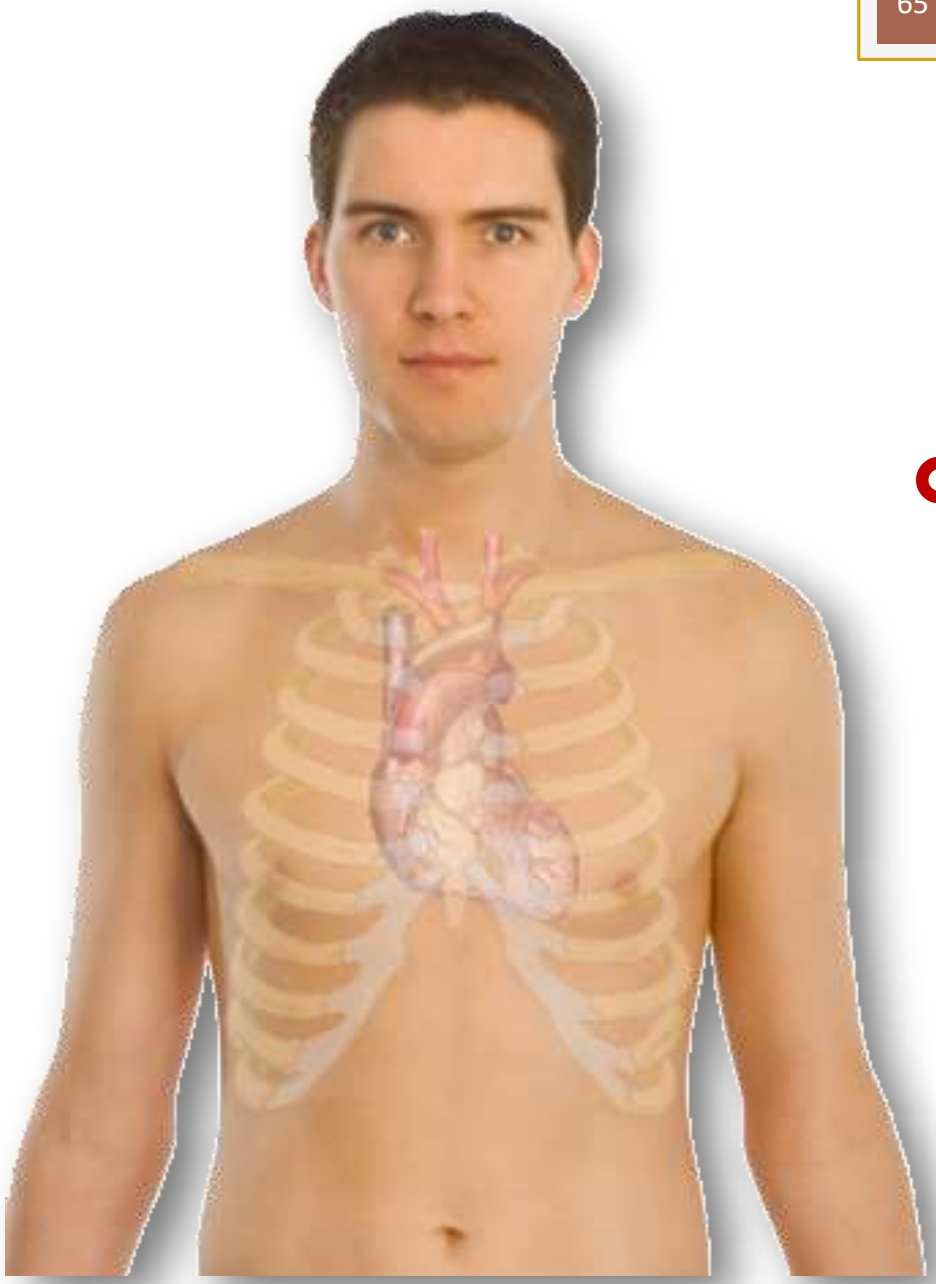
Vertèbres « cardiaques »:
T5, T6, T7 et **T8**

Œsophage

Aorte thoracique descendante

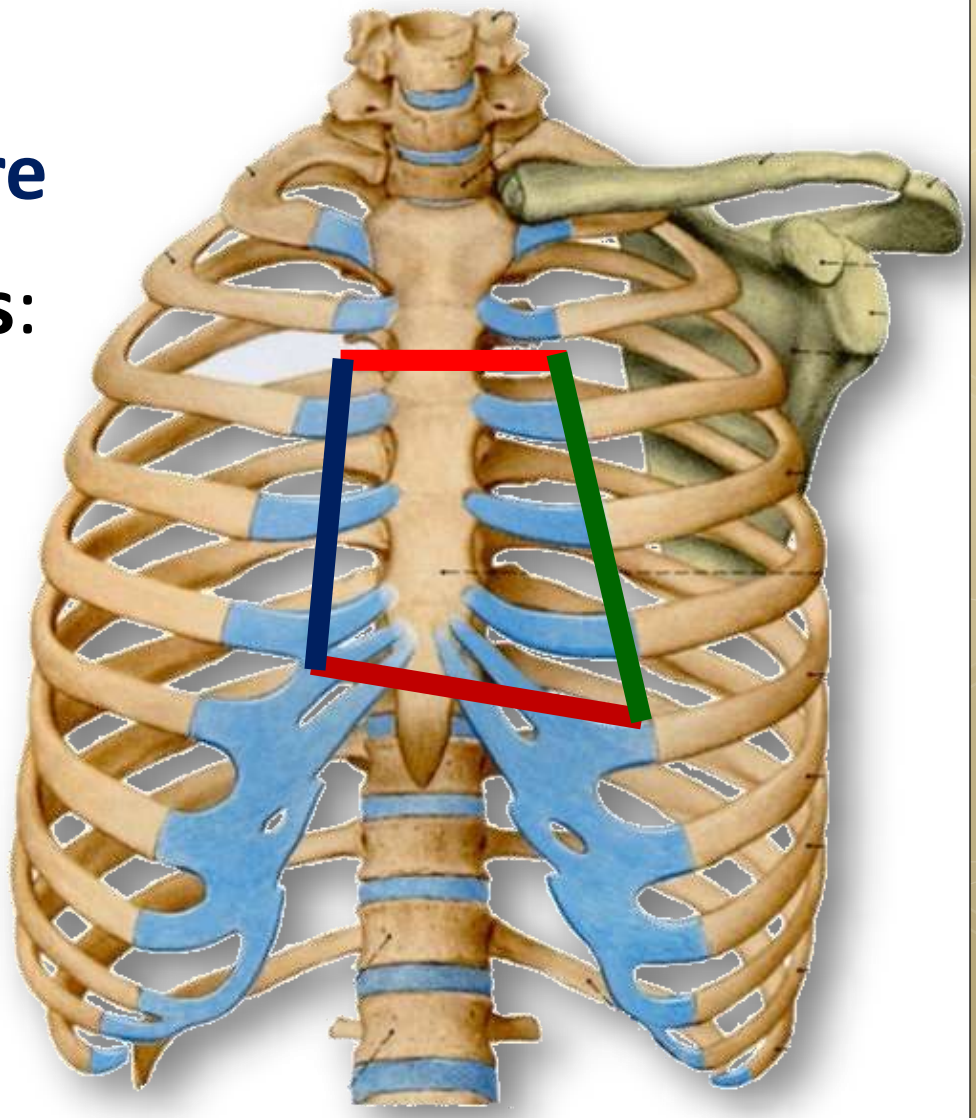

Nerfs vagues
Poumon et plèvre droits
Veine azygos
Conduit thoracique


Région
précordiale



- = aire de **projection du cœur** sur **paroi antérieure du thorax**

- **Forme: quadrilatère**
- Limitée par **4 bords**:
  - **supérieur**
  - **inférieur**
  - **droit**
  - **gauche**



Palpation du l'aire cardiaque



Foyers d'auscultation

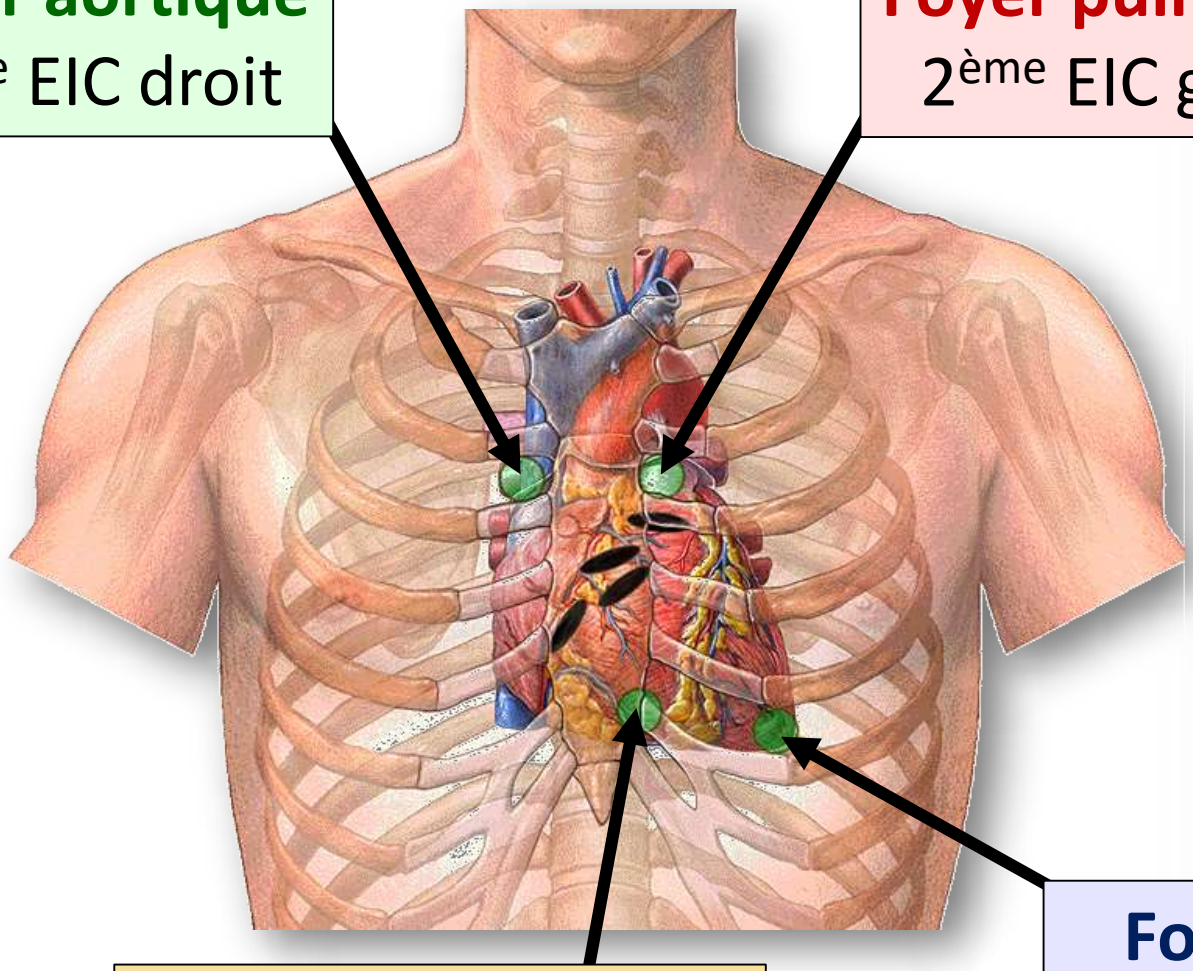
au niveau de la région précordiale





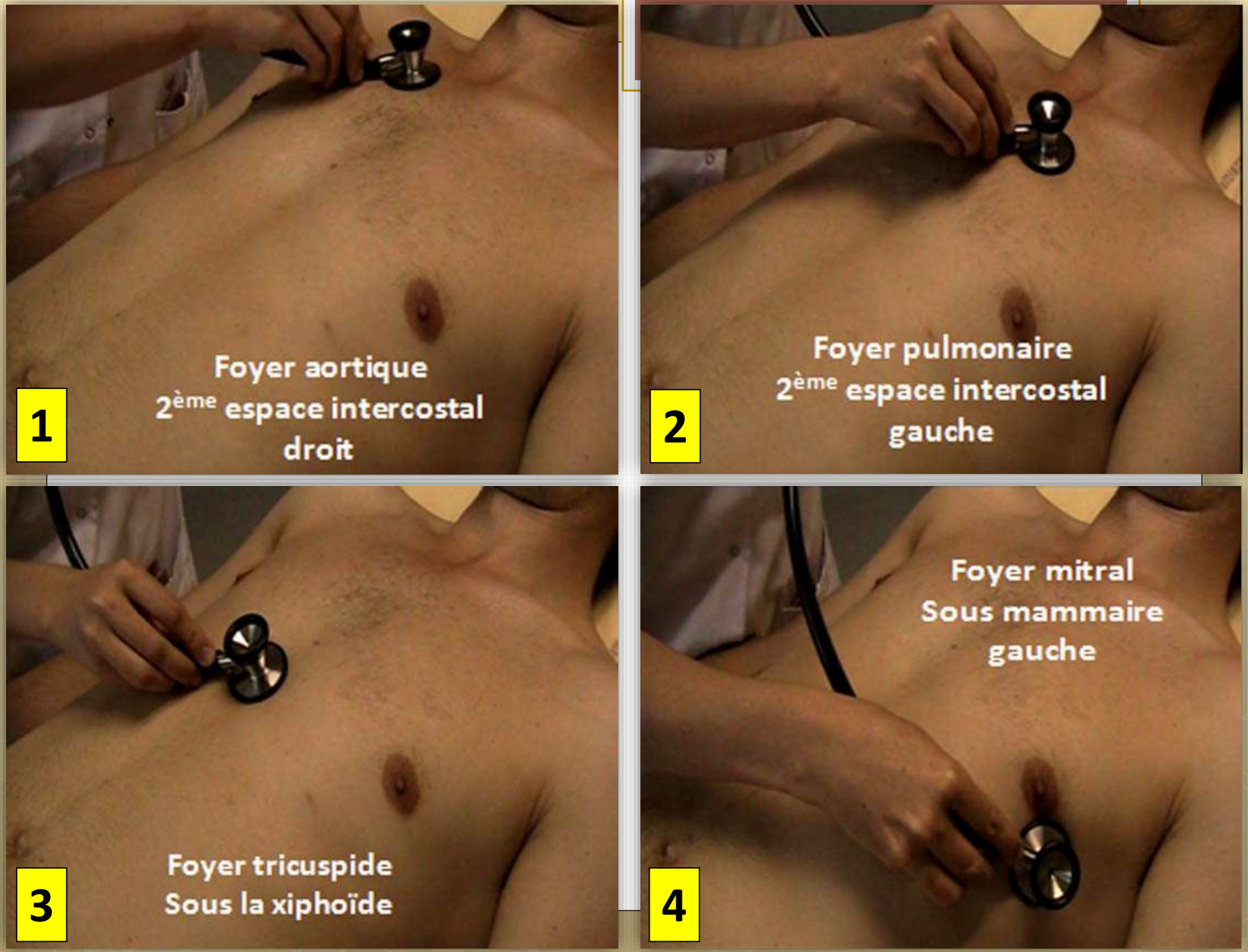
Foyer aortique
2ème EIC droit

Foyer pulmonaire
2ème EIC gauche



Foyer tricuspidien
région xiphoïdienne

Foyer mitral
5ème EIC gauche
(= apex)


1
Foyer aortique
2ème espace intercostal
droit
2
Foyer pulmonaire
2ème espace intercostal
gauche
3
Foyer tricuspide
Sous la xiphoïde
4
Foyer mitral
Sous mammaire
gauche

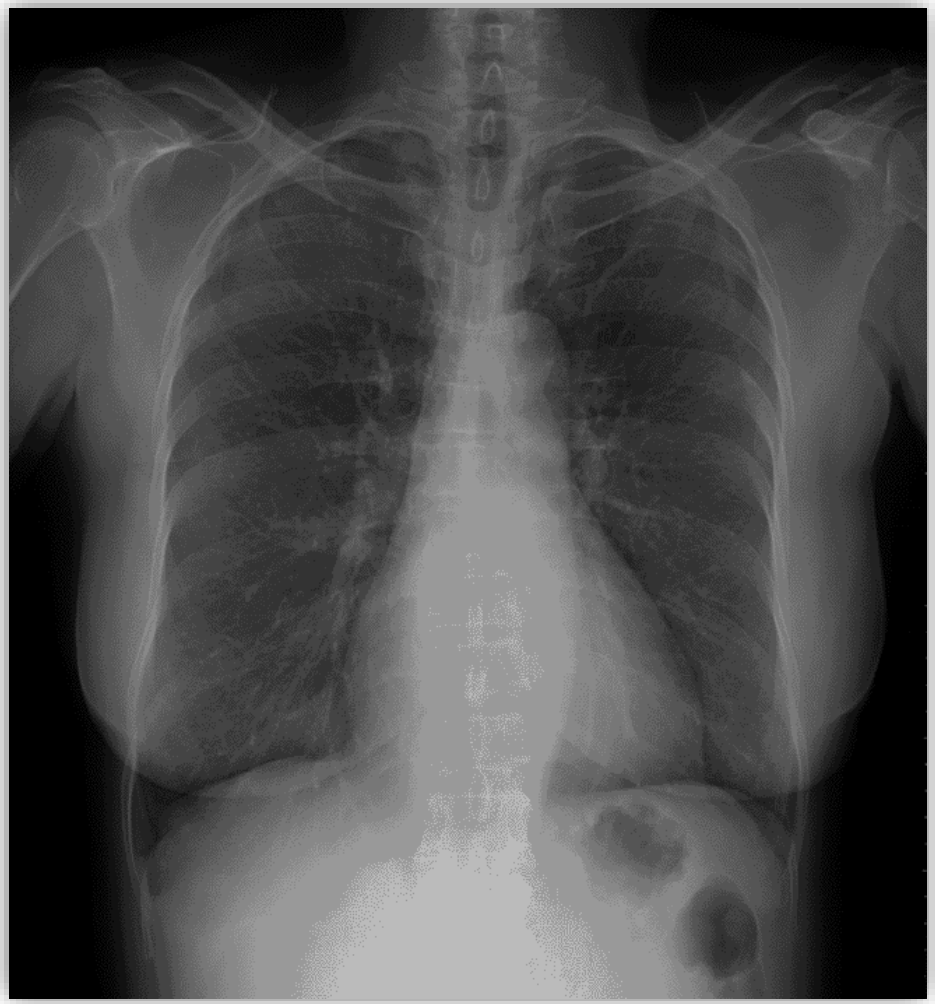
Précordialgie



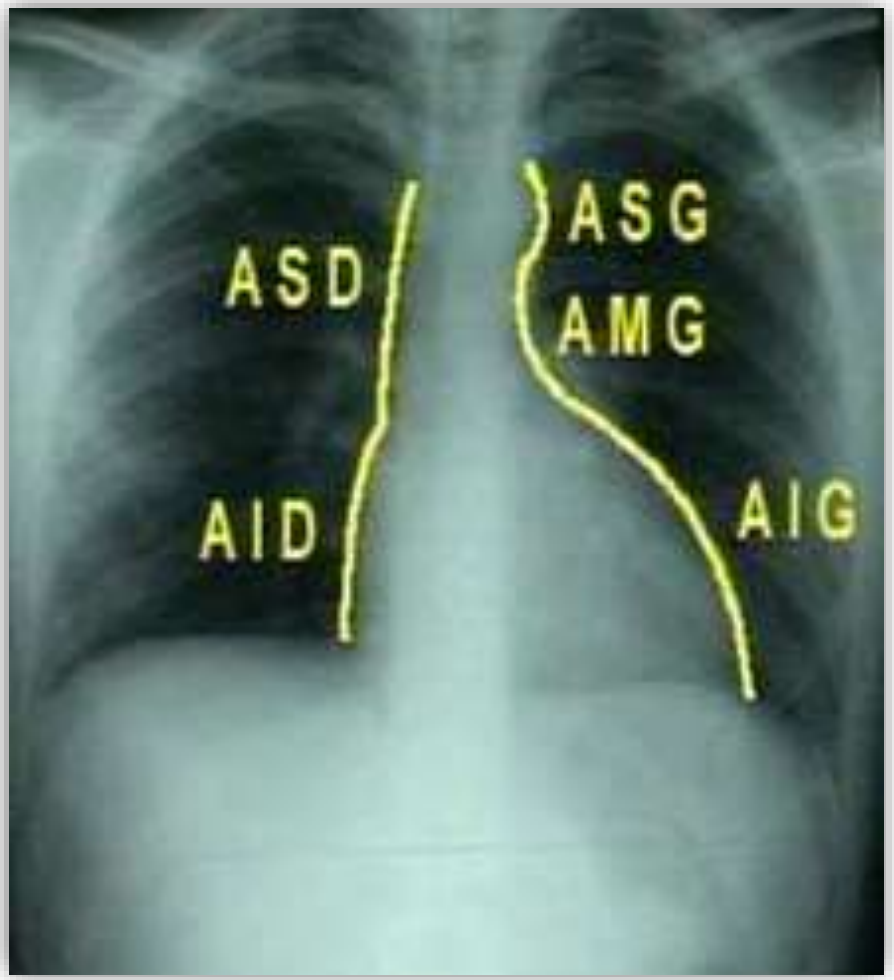



Anatomie
radiologique

- = **exploration radiologique** ordinaire du **cœur**
- Se fait sur: **téléthorax**
- Permet: **projection cœur** et **gros vaisseaux**

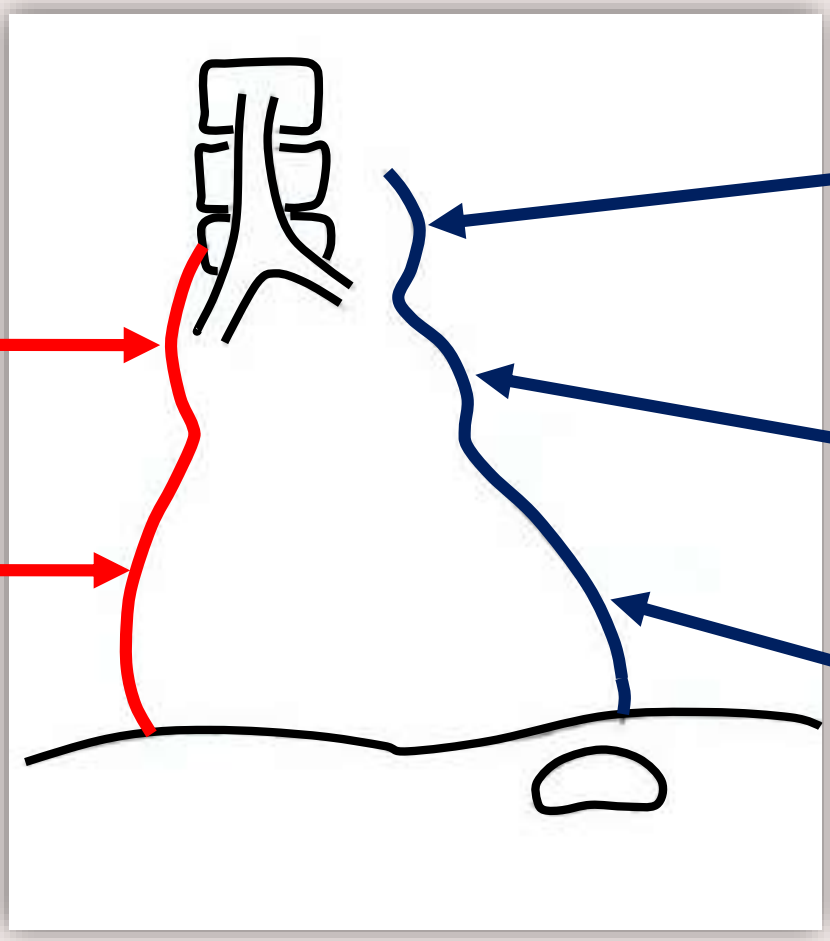


Ombre cardio-vasculaire
(**silhouette cardiaque**)
représentée par:
5 arcs...



À droite

À gauche



1ier arc droit:
VCS

2ème arc droit:
A D

1ier arc gauche:
Arc Ao
(bouton aortique)

2ème arc gauche:
Tronc de l'AP

3ème arc gauche:
VG

Bonne révision

