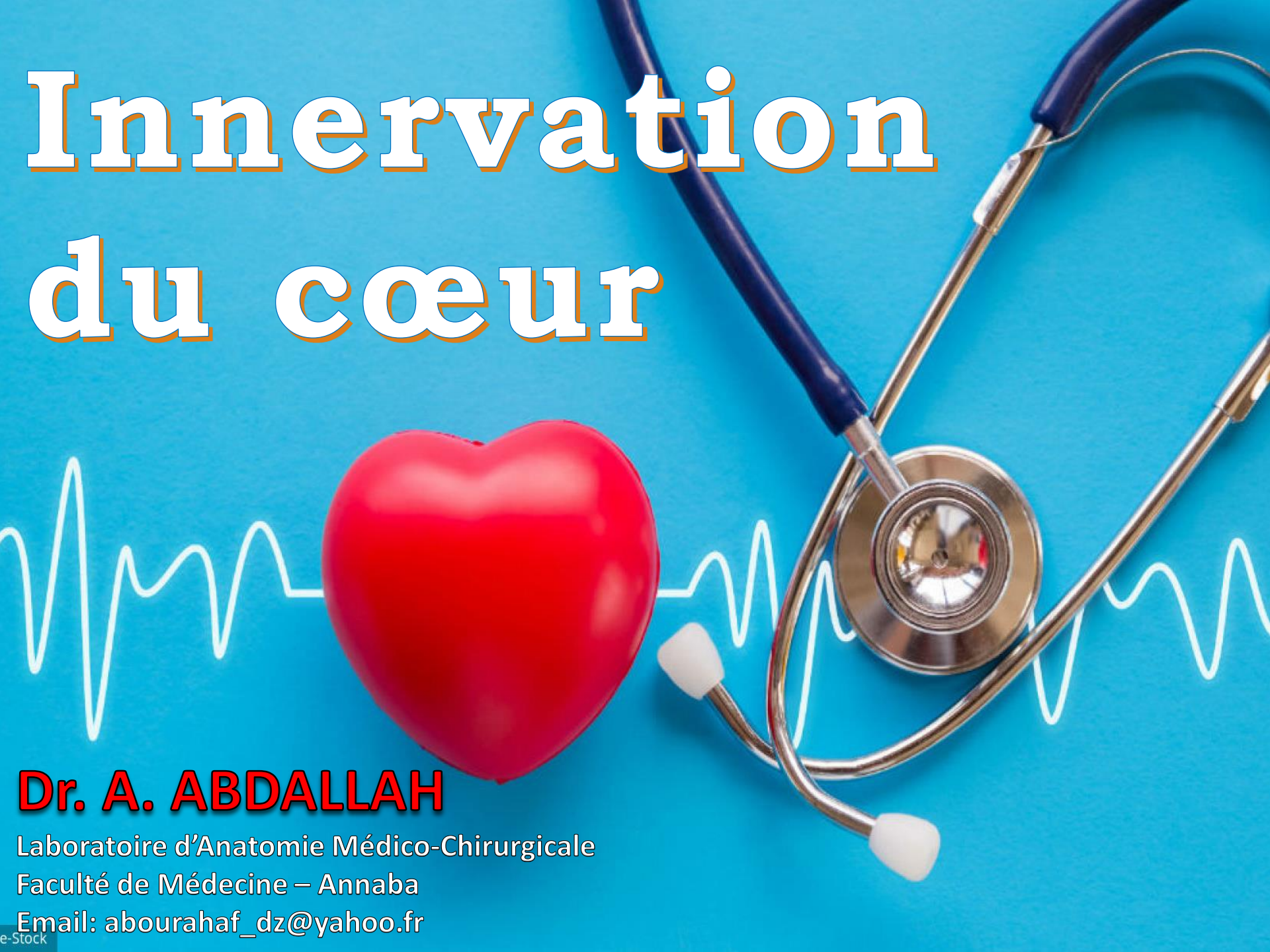
Innervation du cœur



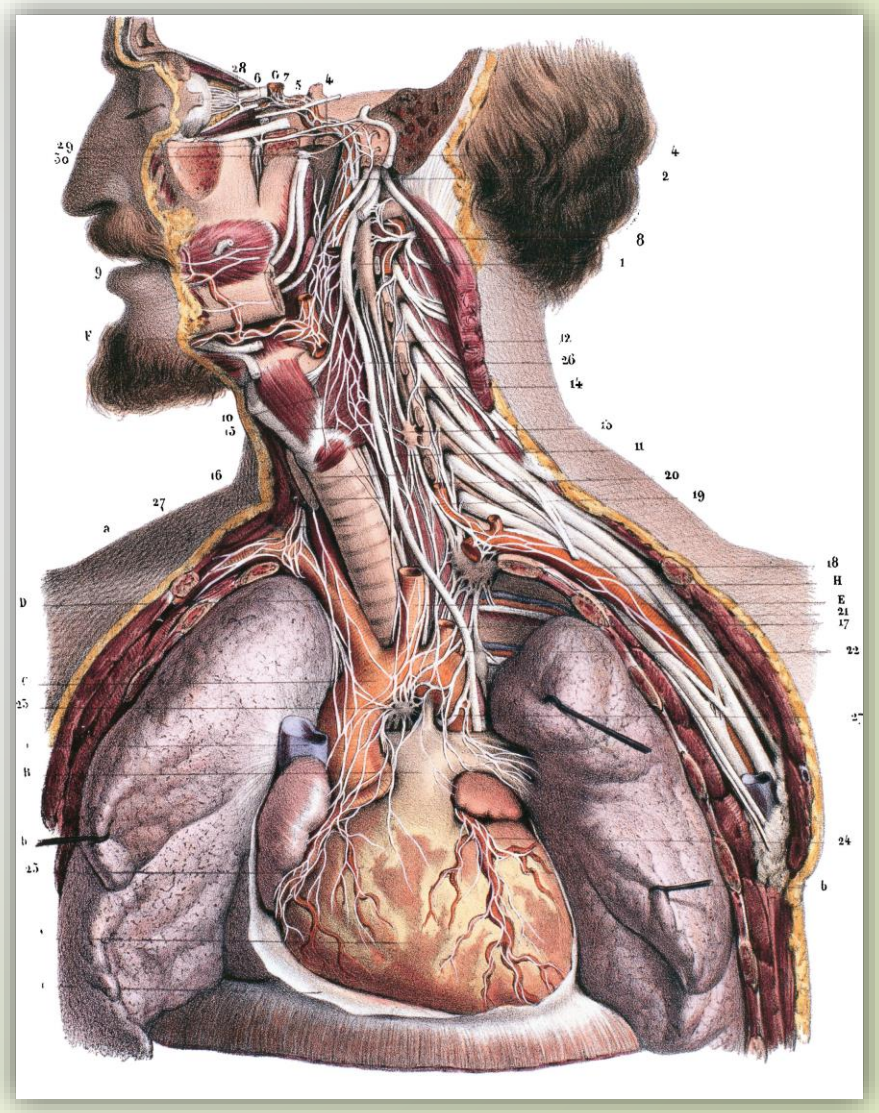
Dr. A. ABDALLAH

Laboratoire d'Anatomie Médico-Chirurgicale
Faculté de Médecine – Annaba
Email: abourahaf_dz@yahoo.fr

e-Stock

Plan du cours

- Introduction
- Innervation intrinsèque
- Innervation extrinsèque

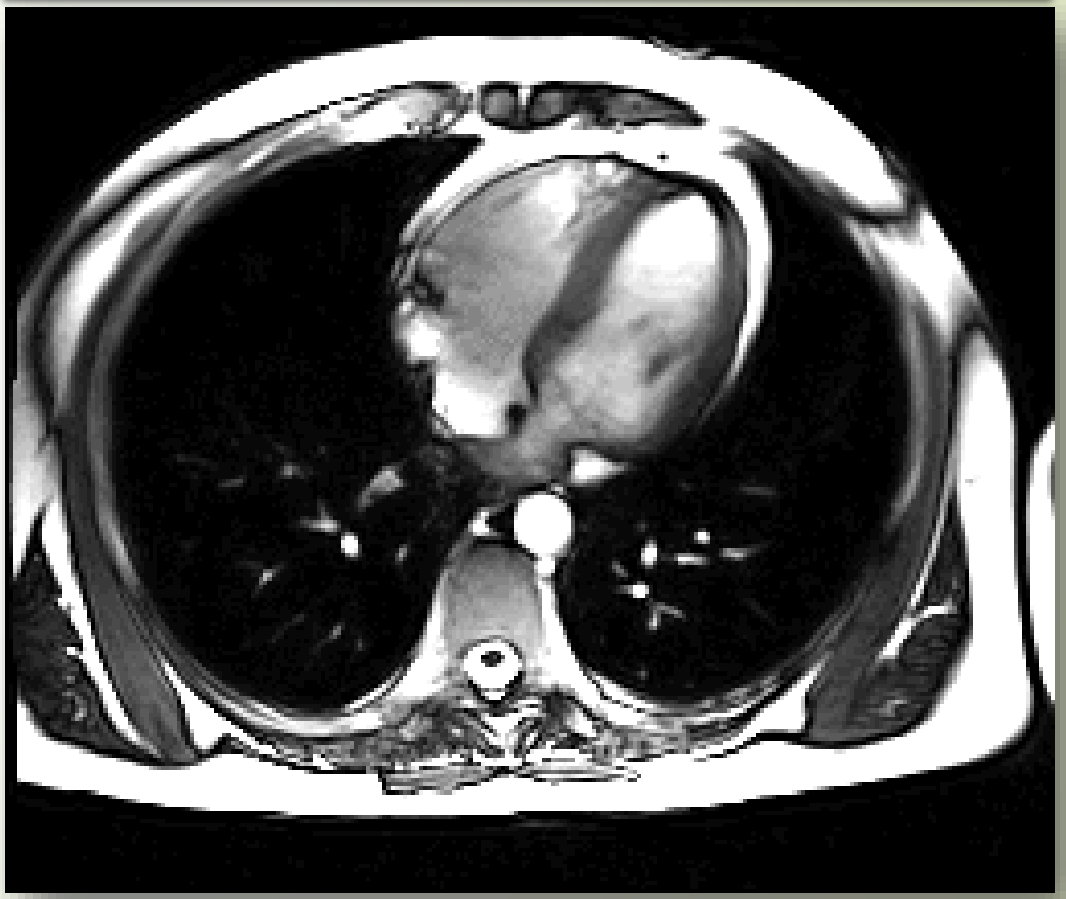


Introduction

- Cœur doué d'un **fonctionnement automatique**

  = **automatisme cardiaque**

Battements cardiaques filmés en IRM



L'automatisme est assuré par:

tissu nodal

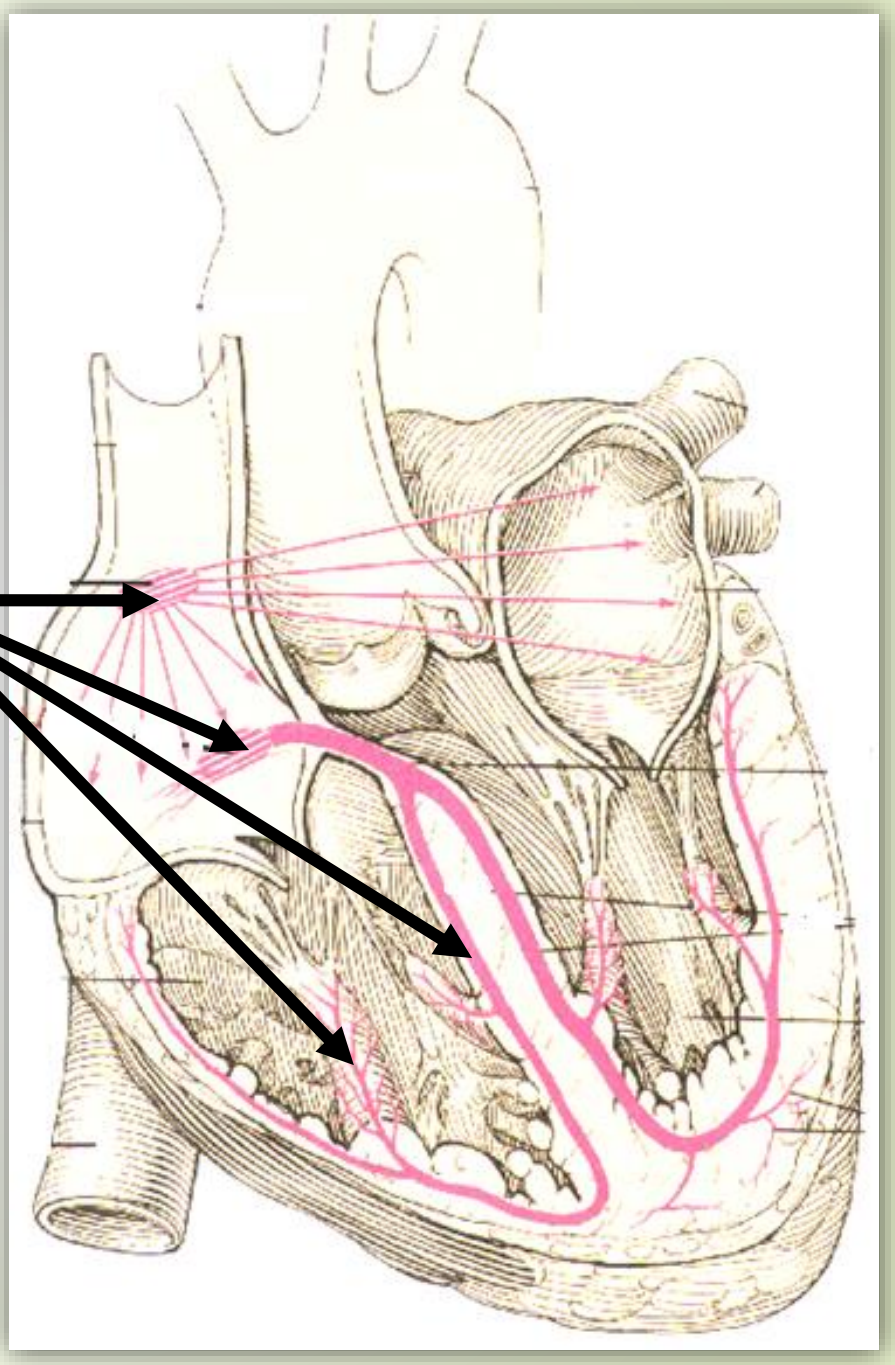
Responsable de:

excitation et **conduction**

de l'influx nerveux

C'est:

l'innervation intrinsèque



L'automatisme est contrôlé par:

Système végétatif

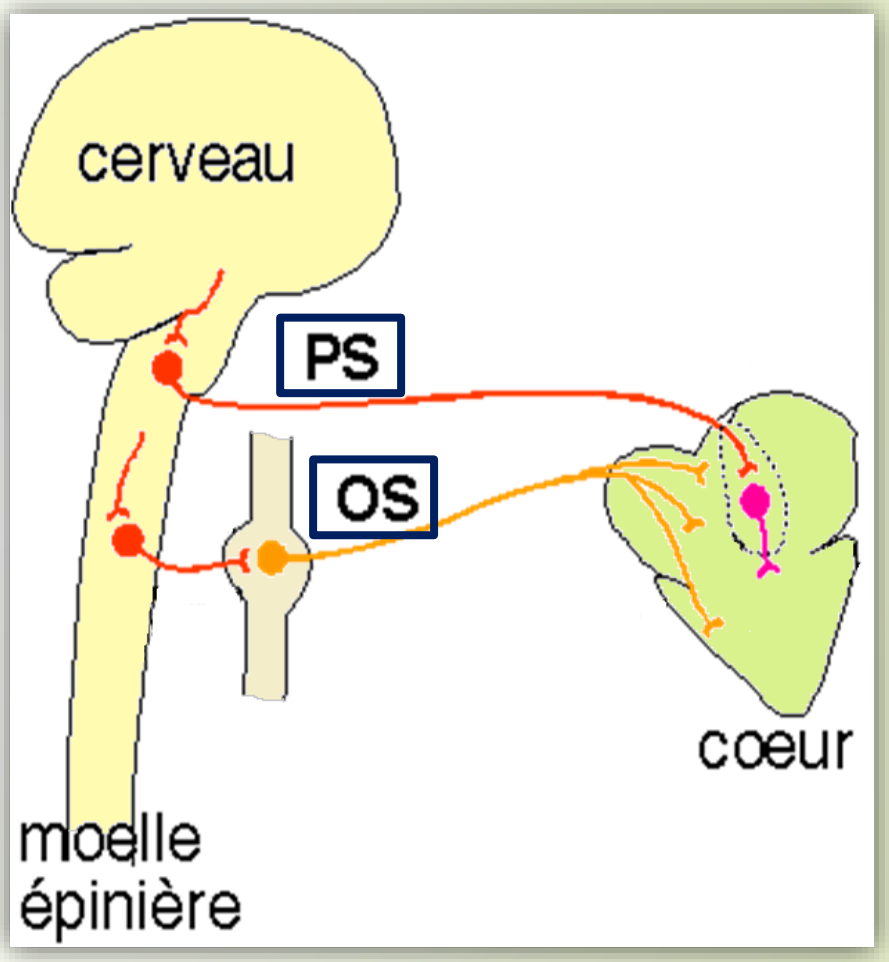
Responsable de:

contrôle et **régulation**

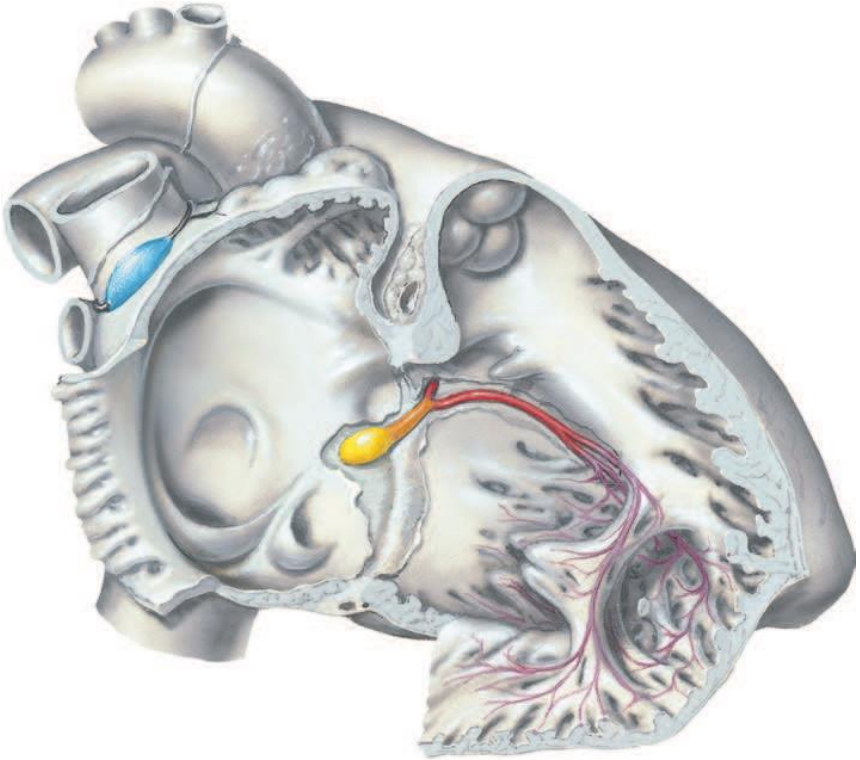
de l'automatisme cardiaque

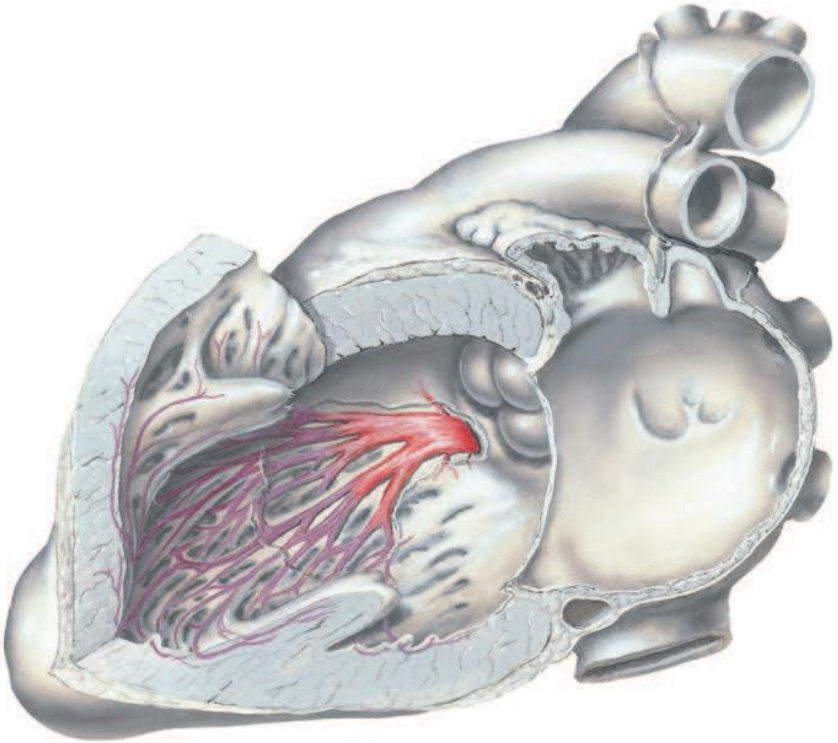
C'est:

l'innervation extrinsèque

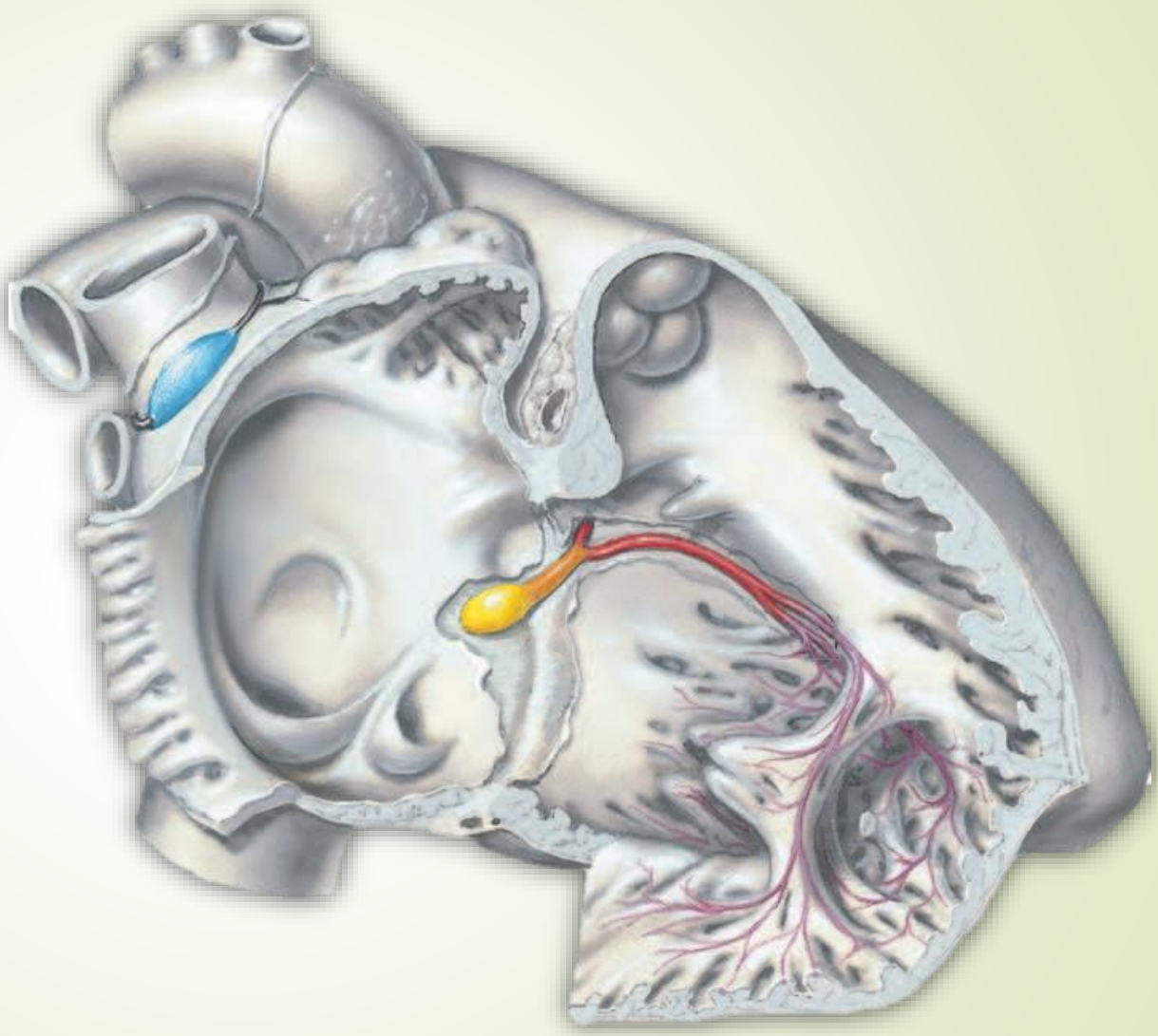


Innervation intrinsèque





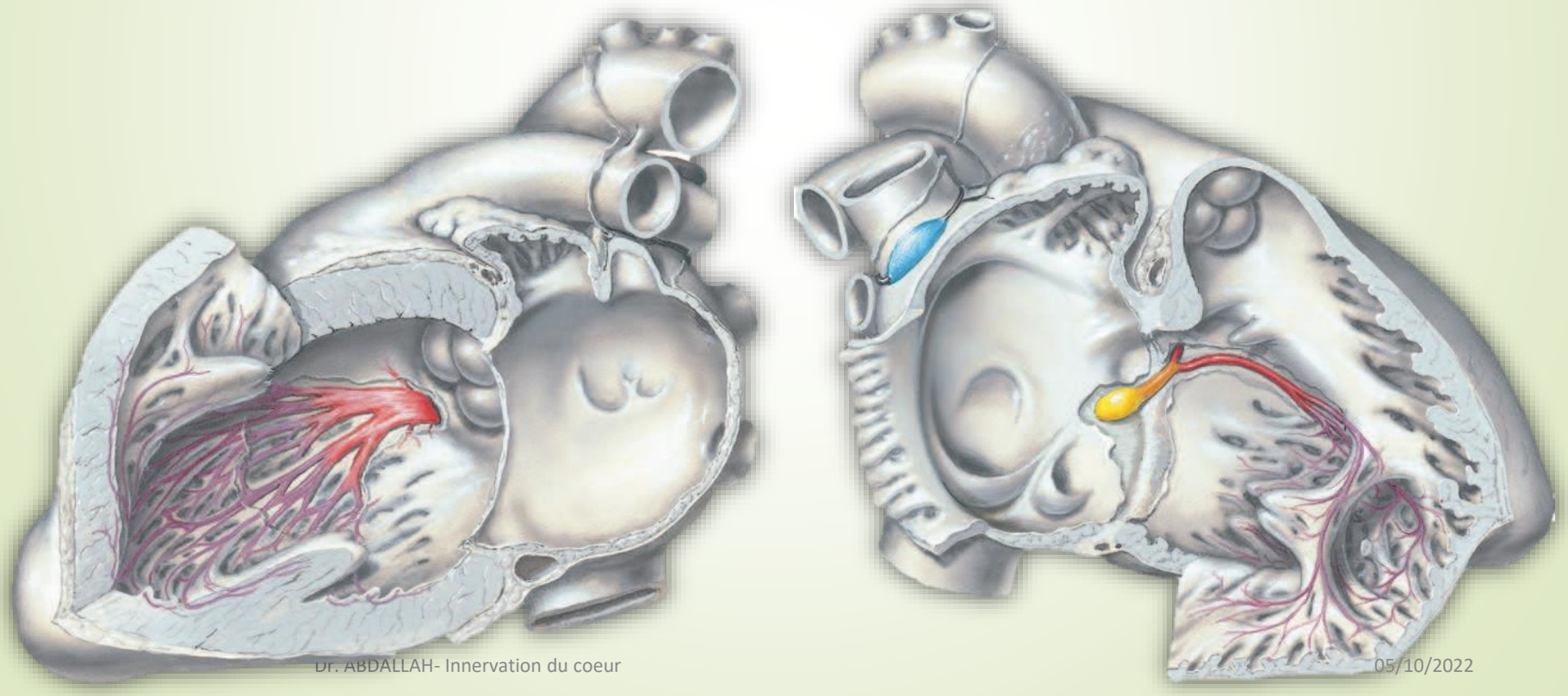
- Assurée par: **système de conduction du cœur**
- Ce **système** est: **tissu nodal**



Tissu nodal

= **Fibres myocardiques différenciées**

spécialisées dans **l'excitabilité** et **la conductibilité** de **l'influx nerveux**



Constitution du tissu nodal

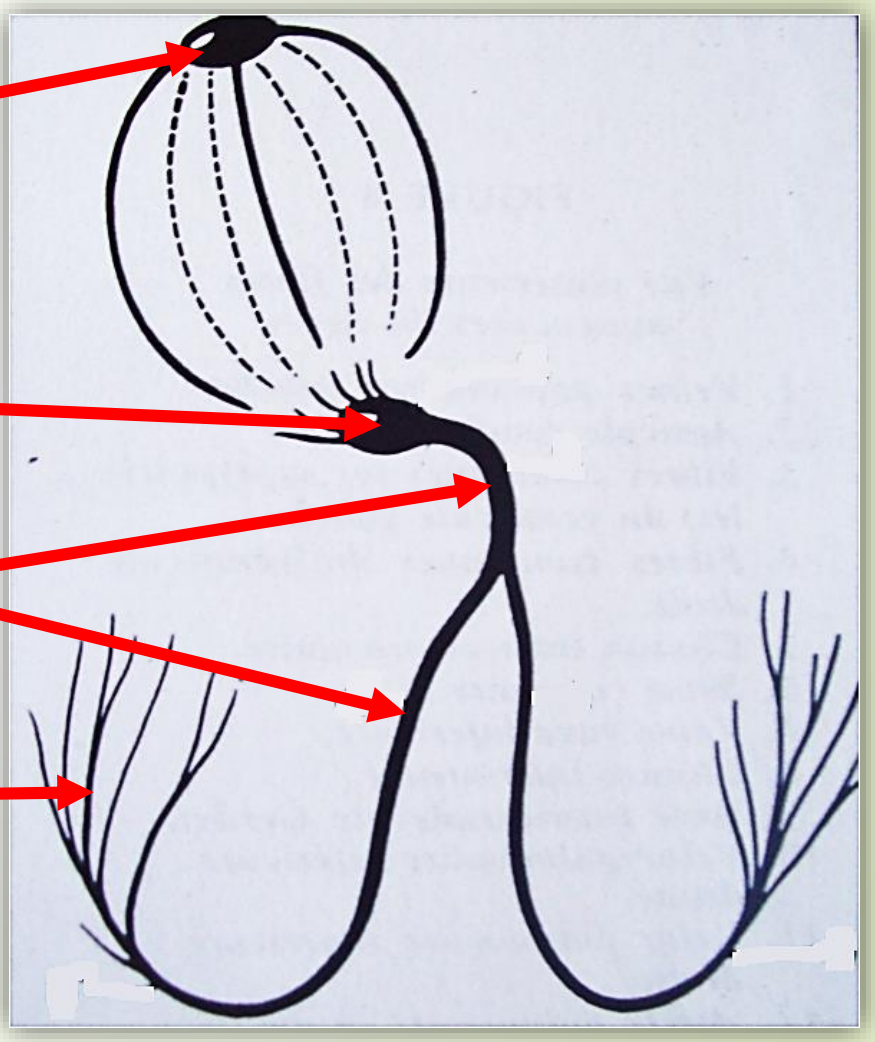
Il est composé de…

Nœud sinu-atrial

Nœud atrio-ventriculaire

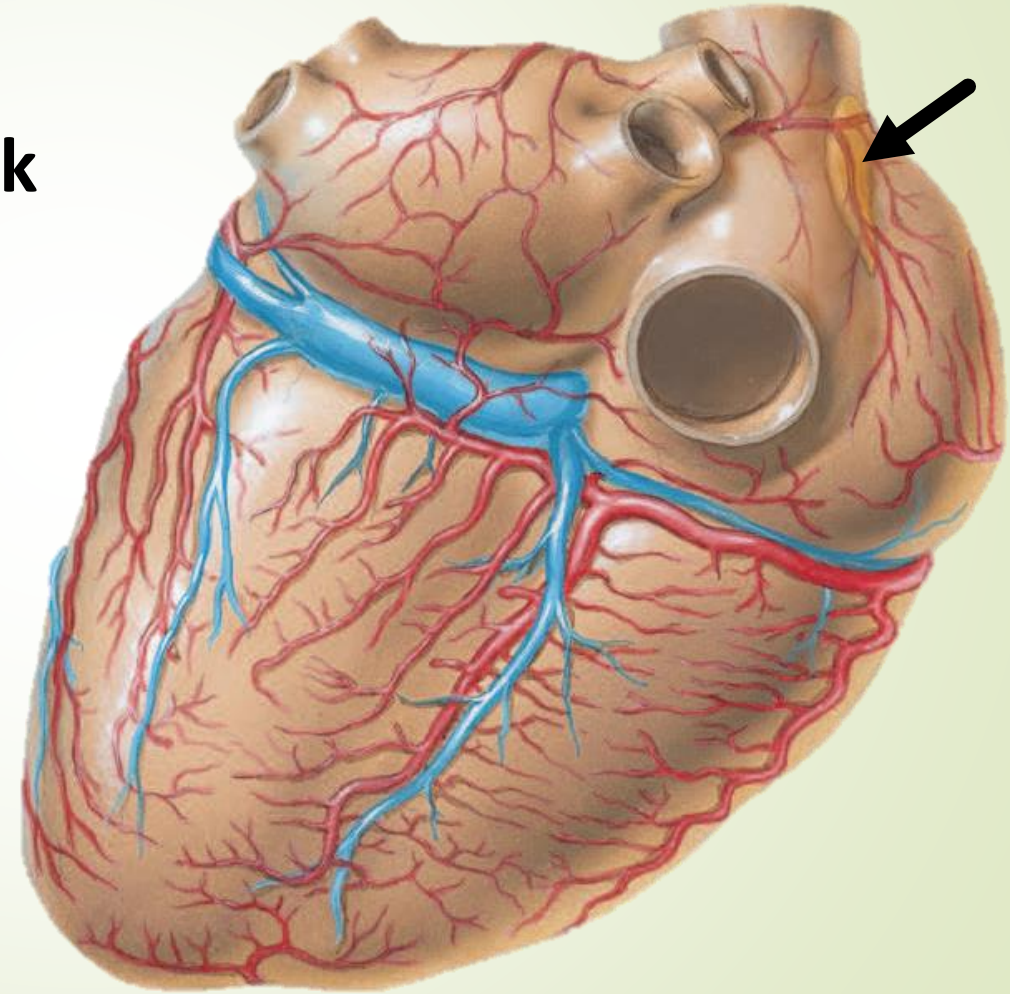
Faisceau atrio-ventriculaire

Réseau de Purkinje



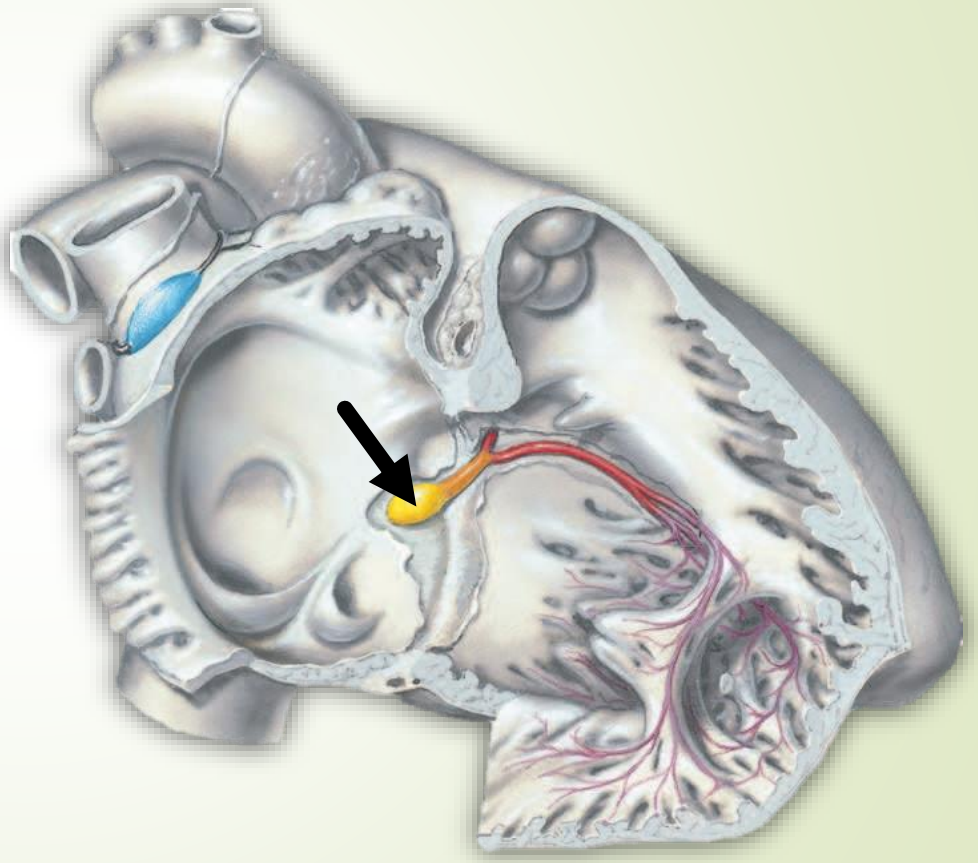
(1) Nœud sinu-atrial

- Ou: **n. sinusal**
  ou **n. de Keith et Flack**
- = masse **fusiforme**,
  sous-épicardique
- Situé au niveau
  de **l'atrium droit**,
  à la jonction
  VCS et **auricule droit**



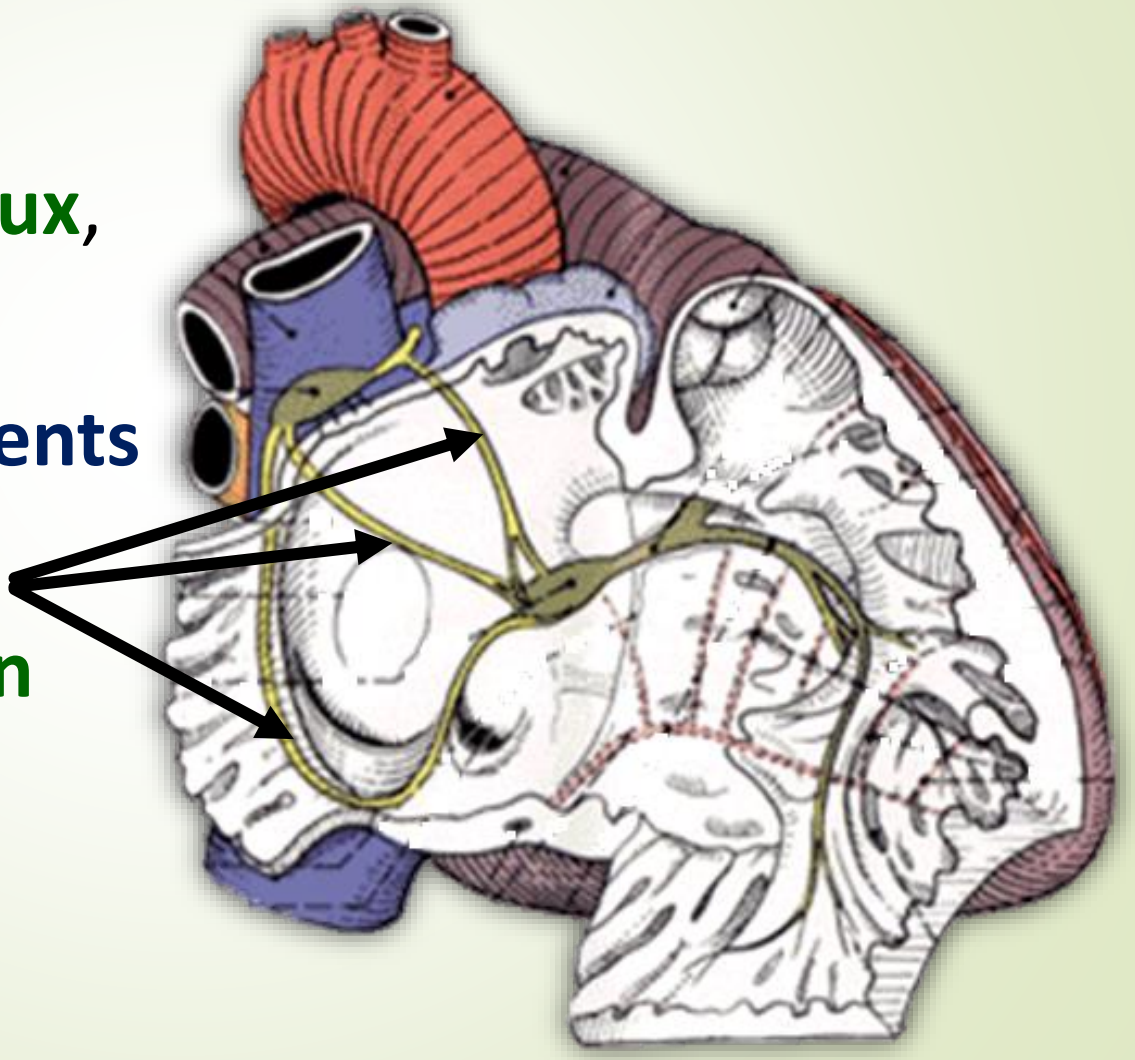
(2) Nœud atrio-ventriculaire

- Ou: **n. d'Aschoff-Tawara**
- = masse **ovoïde**, **sous-endocardique**
- Situé sur: **plancher de l'atrium droit**, contre **le septum interatrial**



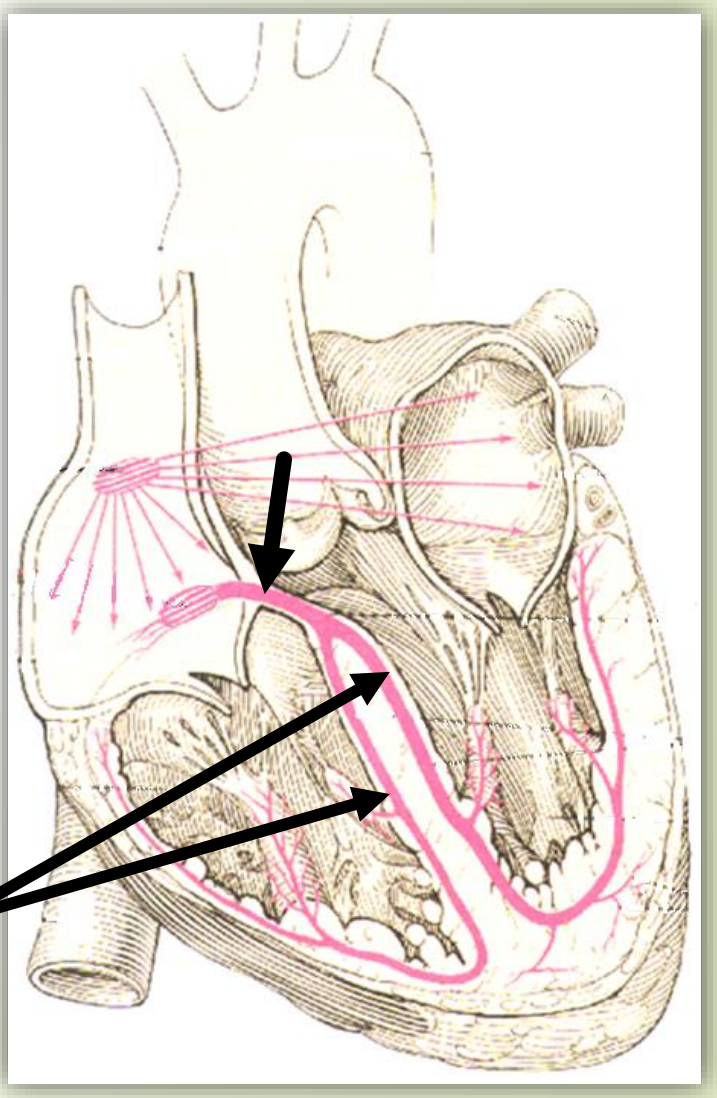
Remarque : Faisceaux internodaux

- = **faisceaux atriaux**,
- Étalés entre:
  2 nœuds précédents
- Au nombre de **3**:
  antérieur, **moyen**
  et **postérieur**

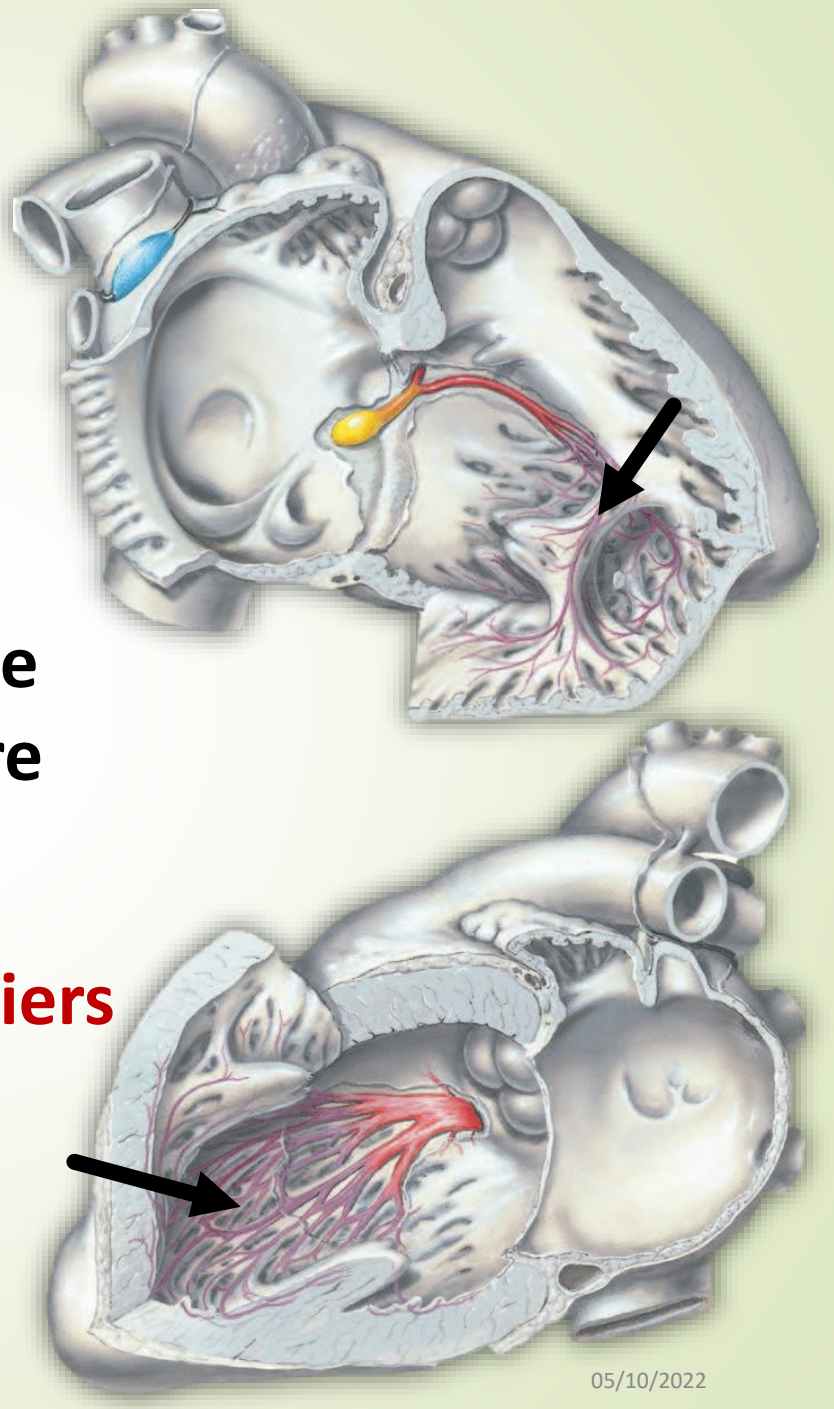


(3) Faisceau atrio-ventriculaire

- Ou: **F. de His**
- = **Cordon arrondi** qui:
  - Prolonge:
    nœud atrio-ventriculaire
  - puis, descend dans:
    le septum atrio-ventriculaire,
    puis **interventriculaire**
  - Enfin, se divise en:
    2 branches, **droite** et **gauche**,
    destinées aux **ventricules**

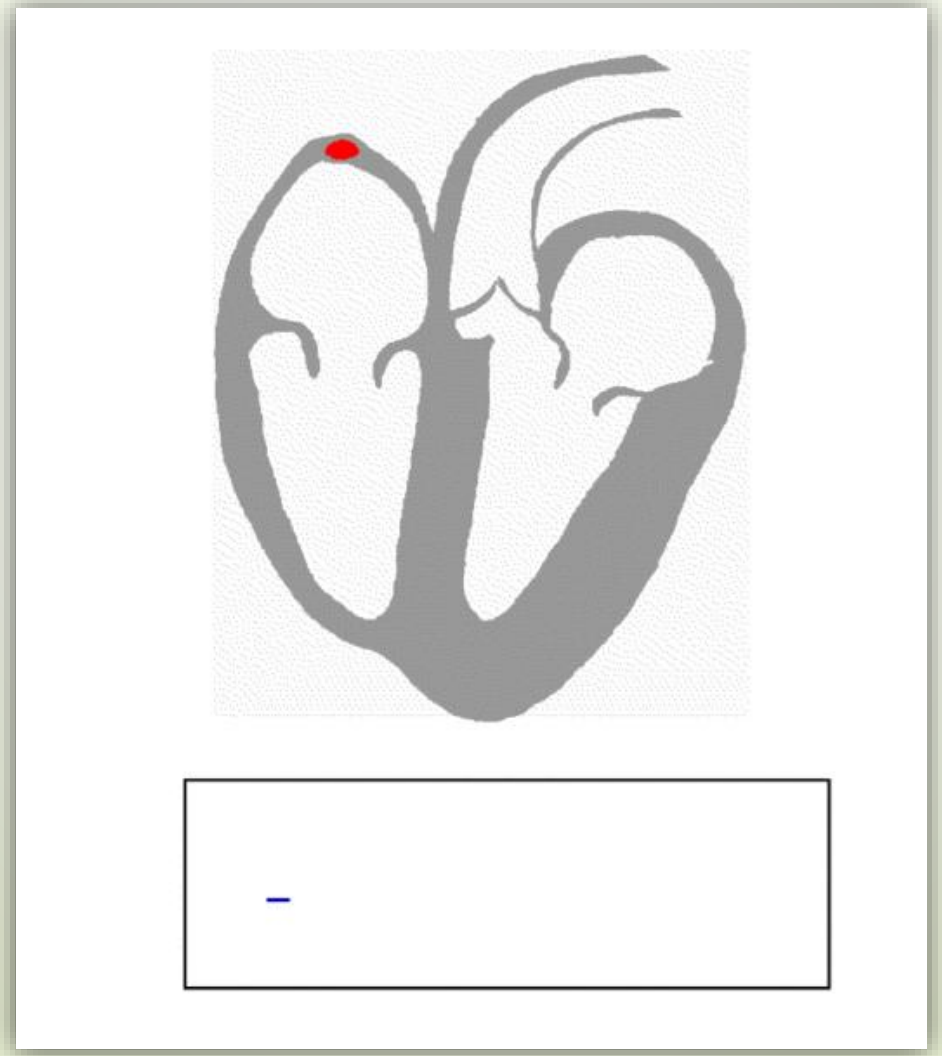


(4) Réseau de Purkinje



- = **plexus sous-endocardique**
- Formé par: **ramifications** des **branches droite** et **gauche** du **faisceau atrio-ventriculaire**
- Se **distribue** dans: **myocarde ventriculaire** et **piliers**

La dépolarisation des cellules myocardiques au cours d'un cycle cardiaque



Exploration de l'activité cardiaque

- **Activité cardiaque**

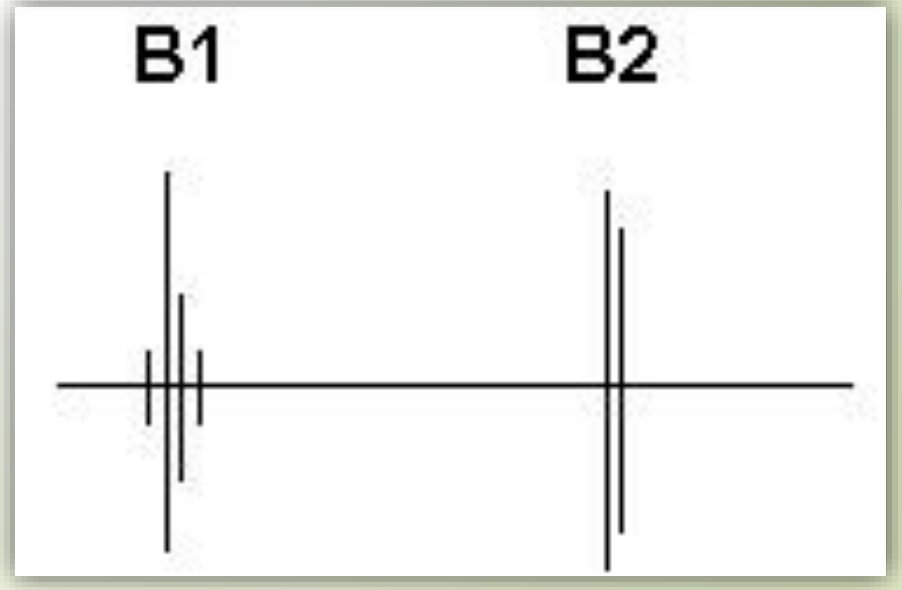
  perçue à **l'auscultation**

  sous forme de

  battements

  (**2 bruits:** **B1** et **B2**)



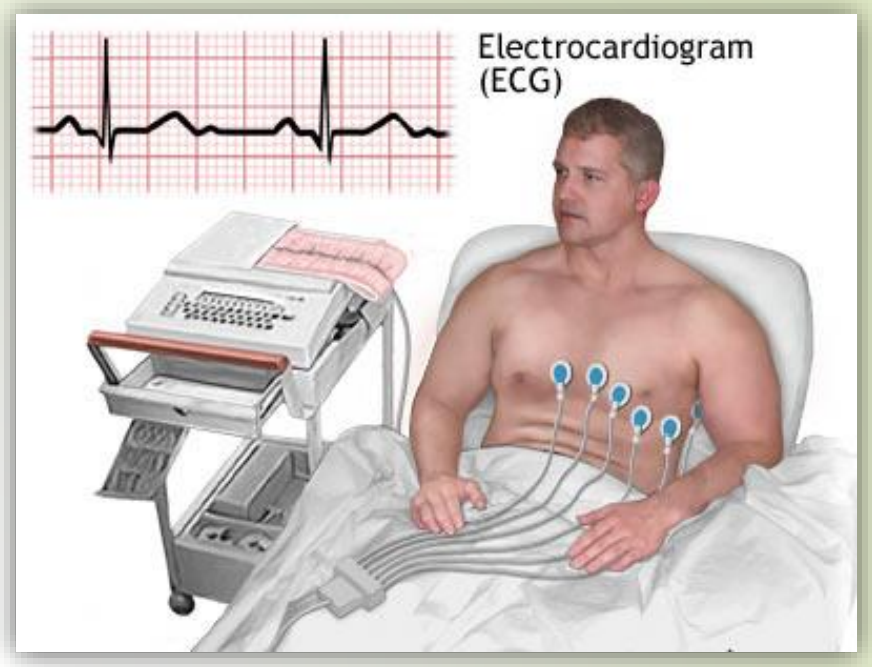


- **Activité cardiaque**

  perçue à **l'ECG**

  (électrocardiogramme)

  sous forme d'un **tracé**



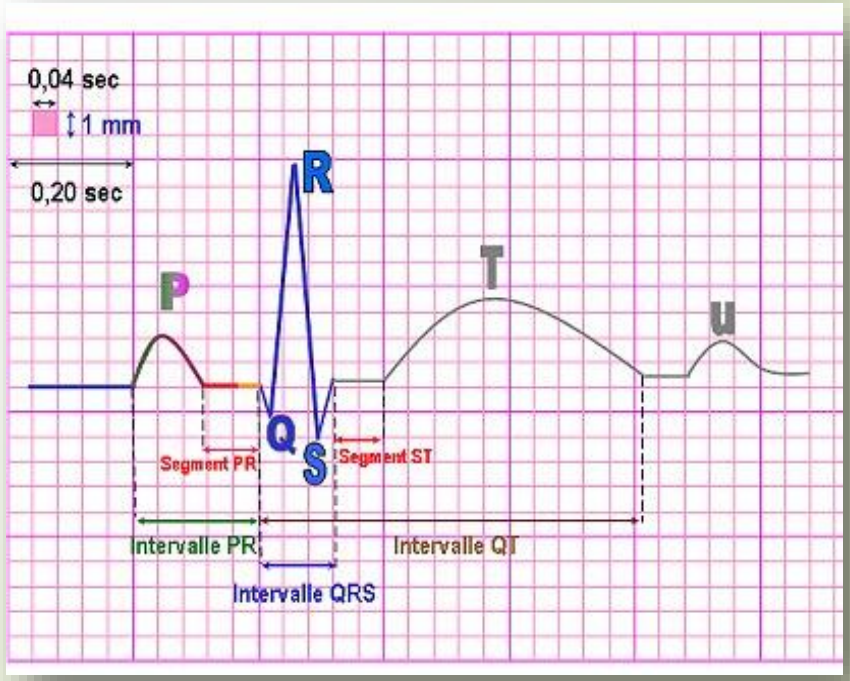


FIGURE 8 : DEPOLARISATION ET REPOLARISATION DU CŒUR : TRACE ECG CORRESPONDANTE

