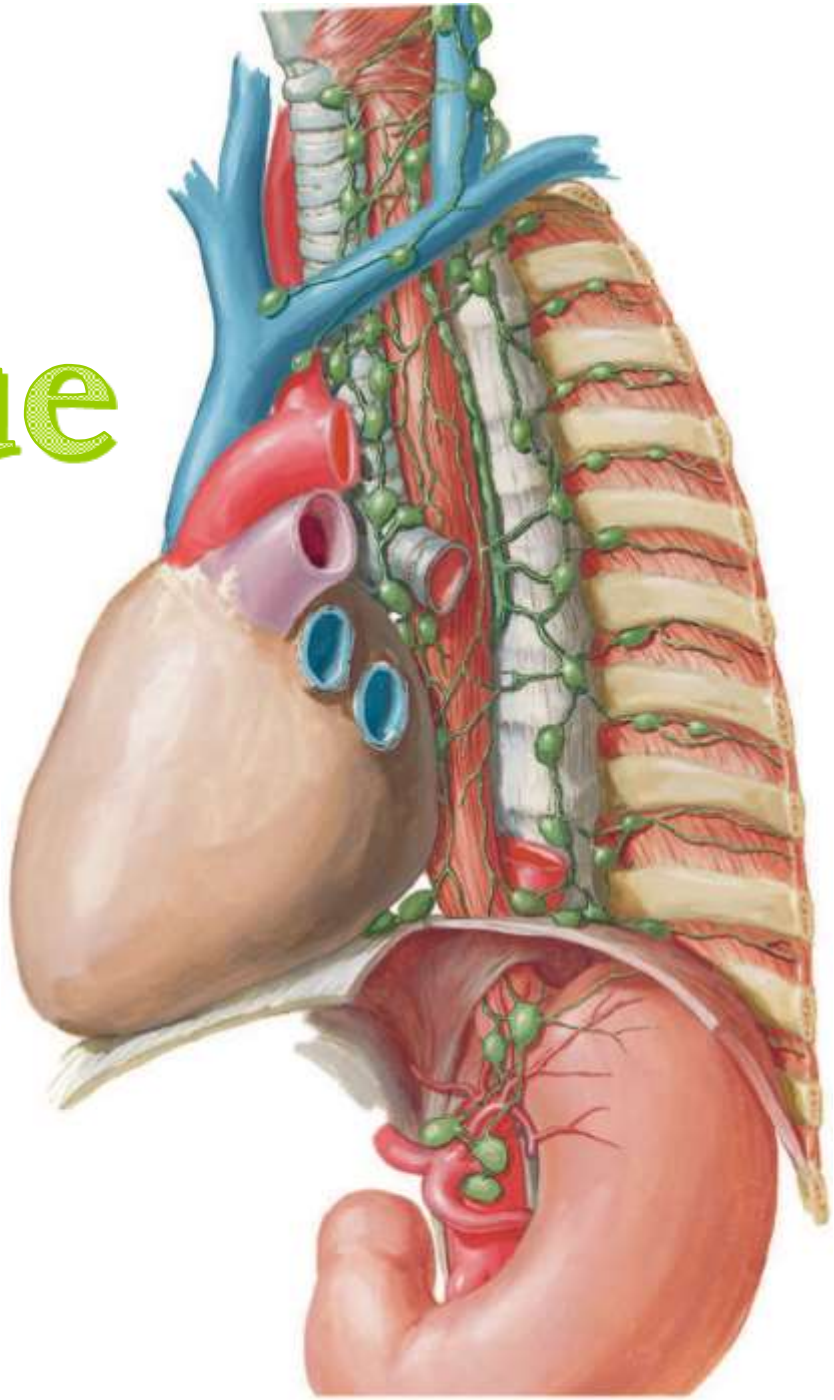
Système lymphatique thoracique



Dr. A. ABDALLAH

Laboratoire d'Anatomie Médico-Chirurgicale
Faculté de Médecine – Annaba
Email: abourahaf_dz@yahoo.fr

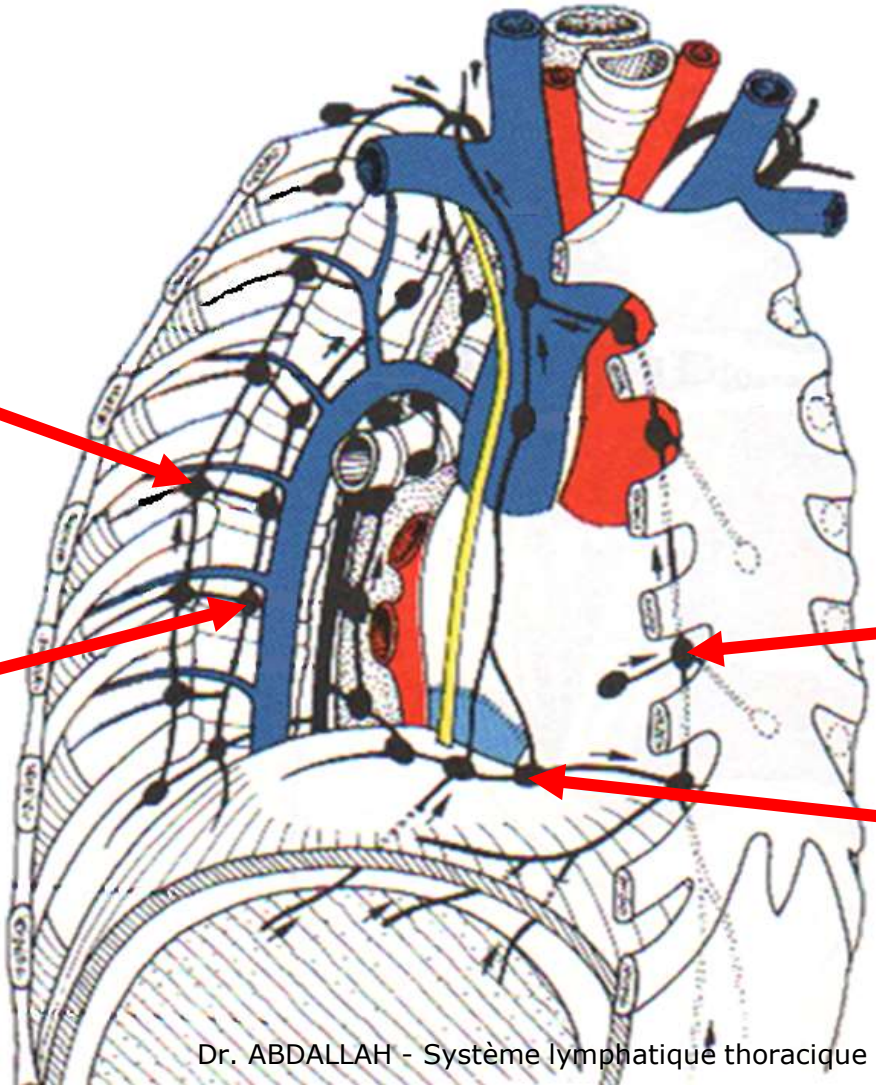
Plan du cours

- Lymphocentres thoraciques
- Drainage terminal

Lymphocentres thoraciques

2 types: pariétaux et **viscéraux**

(1) Lymphocentres pariétaux



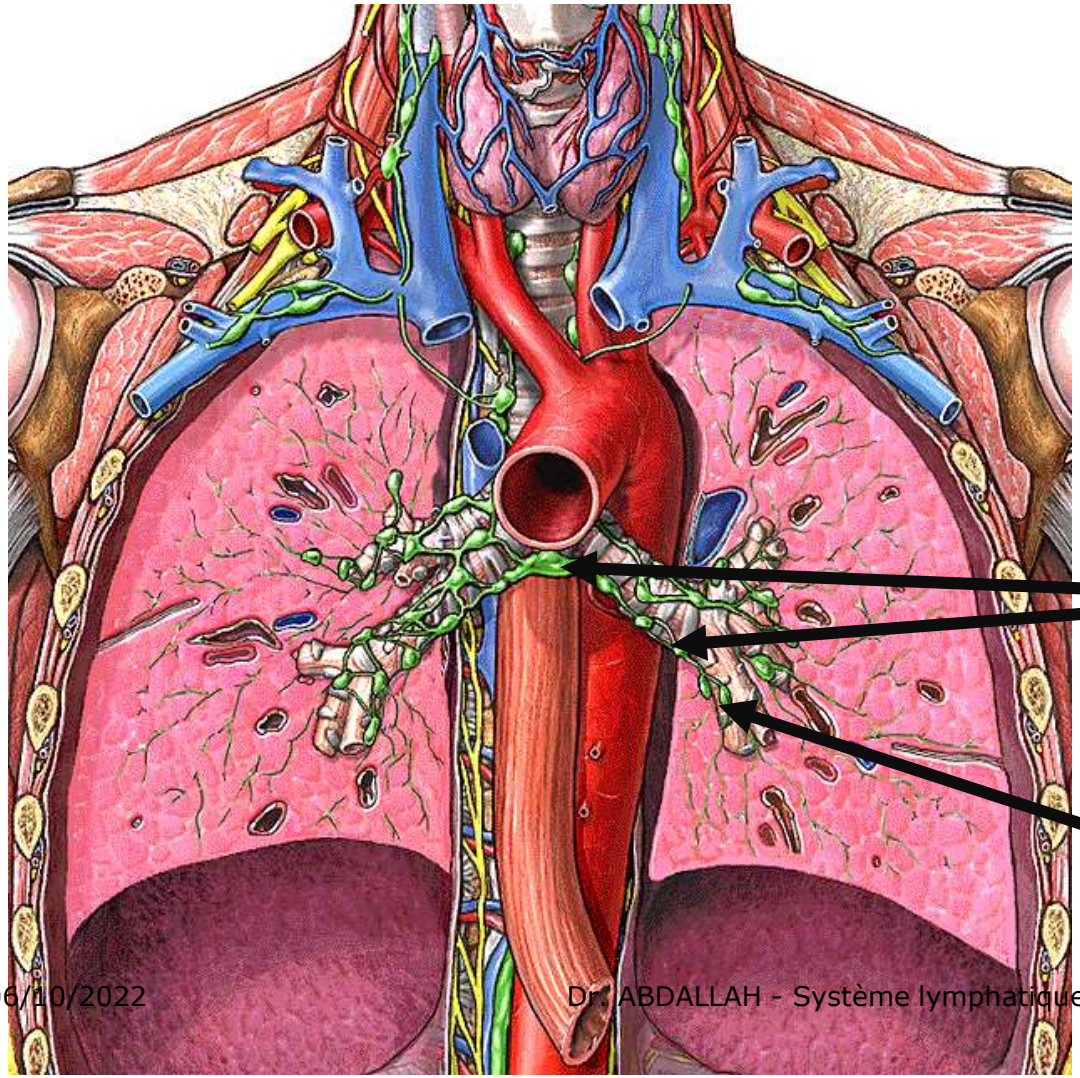
Nœuds intercostaux

Nœuds prévertébraux

Nœuds parasternaux

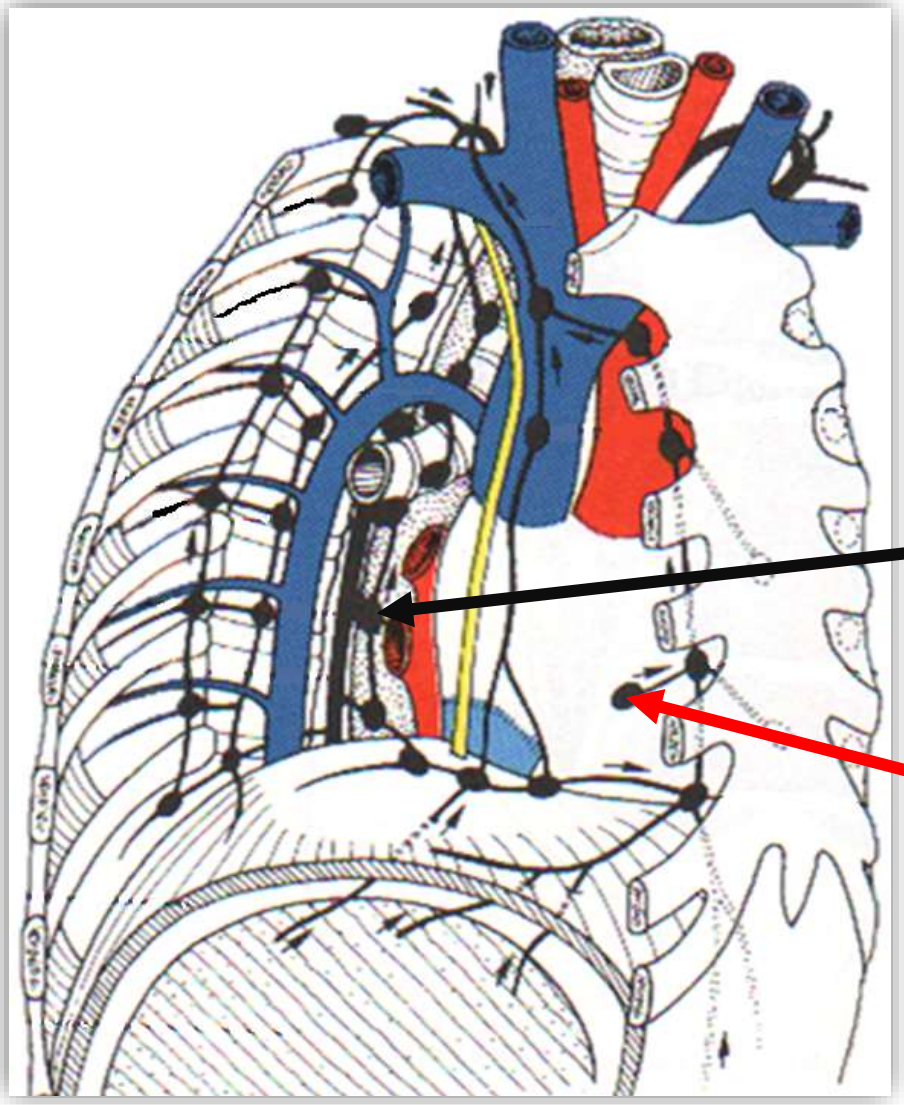
Nœuds phréniques

(2) Lymphocentres viscéraux



Nœuds péritrachéo-bronchiques

Nœuds intrapulmonaires



Nœuds pulmonaires juxta-œsophagiens

Nœuds prépéricardiques

Drainage terminal

2 collecteurs

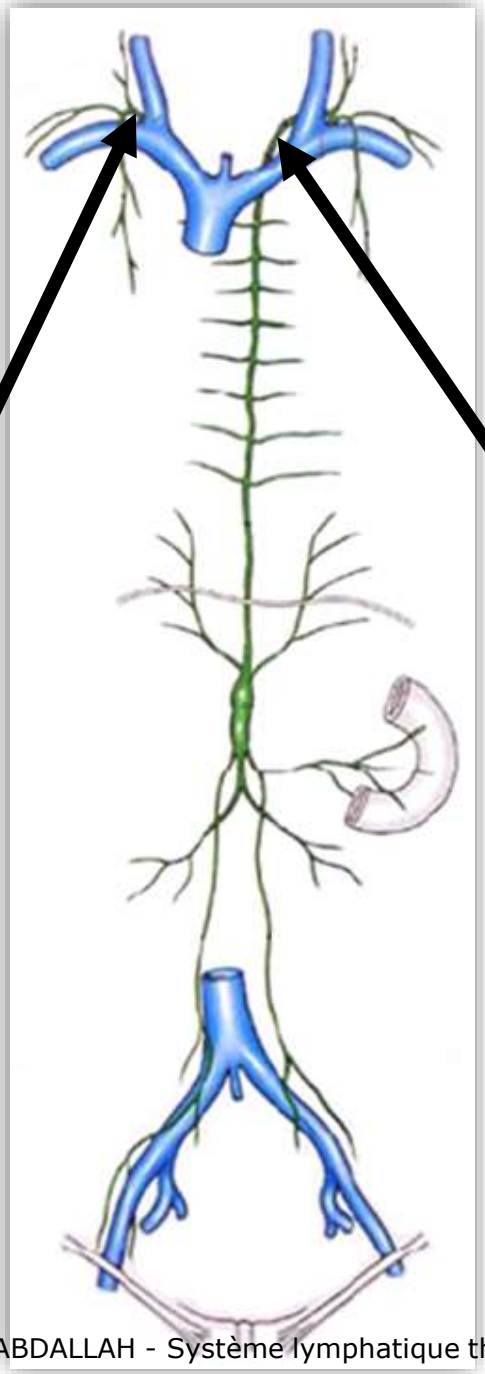
Lymphocentres thoraciques

Se drainent dans: **système veineux**

par **2 troncs collecteurs…**

À droite

Conduit lymphatique droit

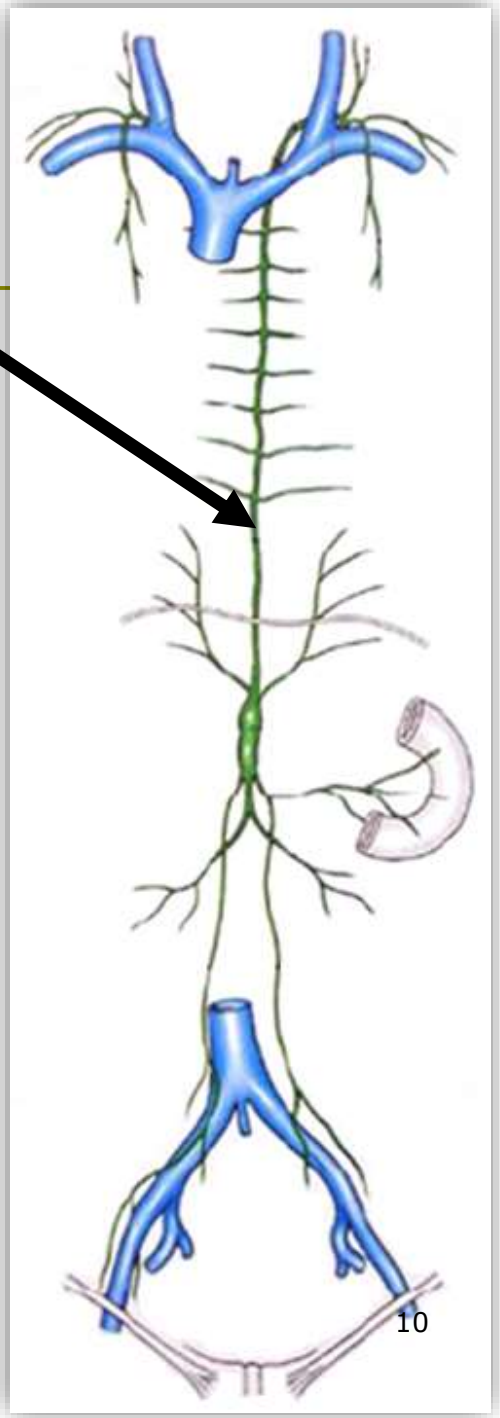


À gauche

Conduit thoracique

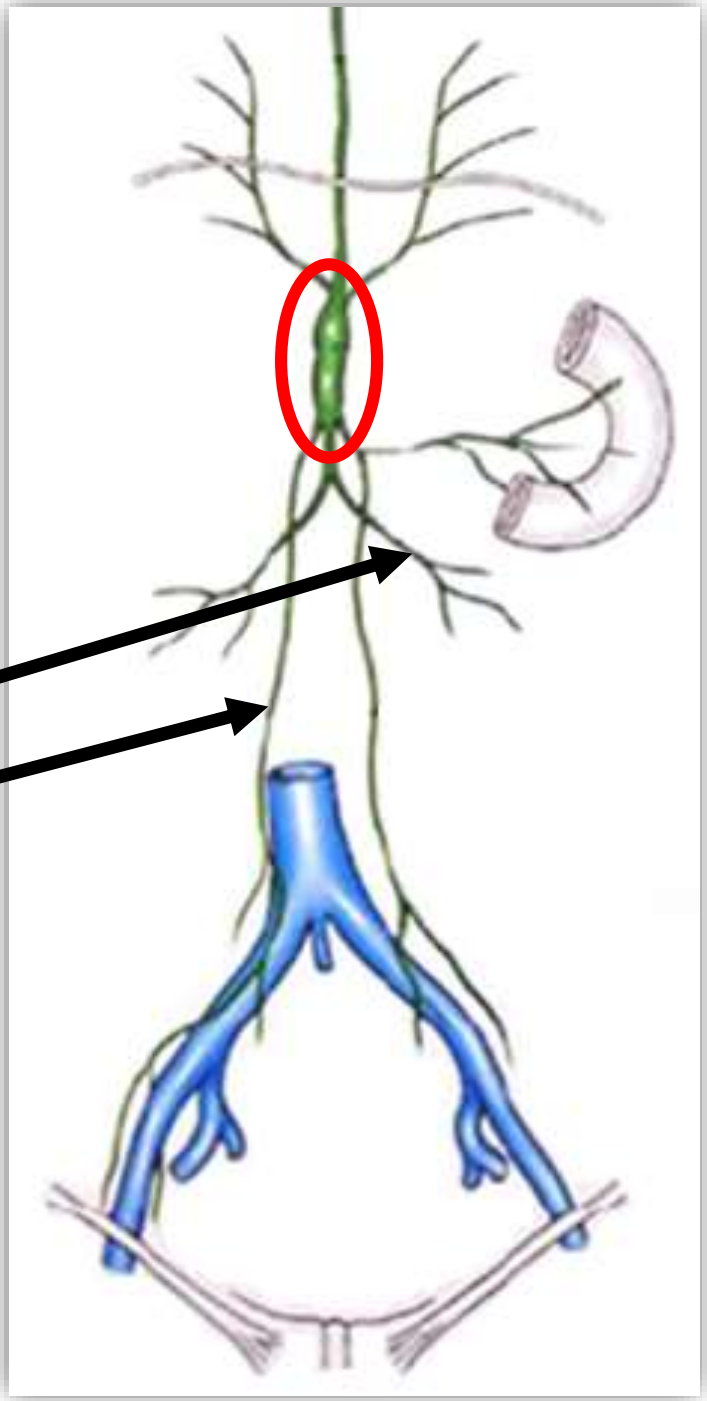
(1) Conduit thoracique

- = vaisseau lymphatique collecteur
- Long de **40 cm**



Origine

- Dans l'abdomen,
- En regard de **L1-L2**
- Par: **jonction** des **troncs lymphatiques intestinaux** et **lombaires**
- Parfois, la jonction présente une dilatation: **citerne du chyle (de Pecquet)**



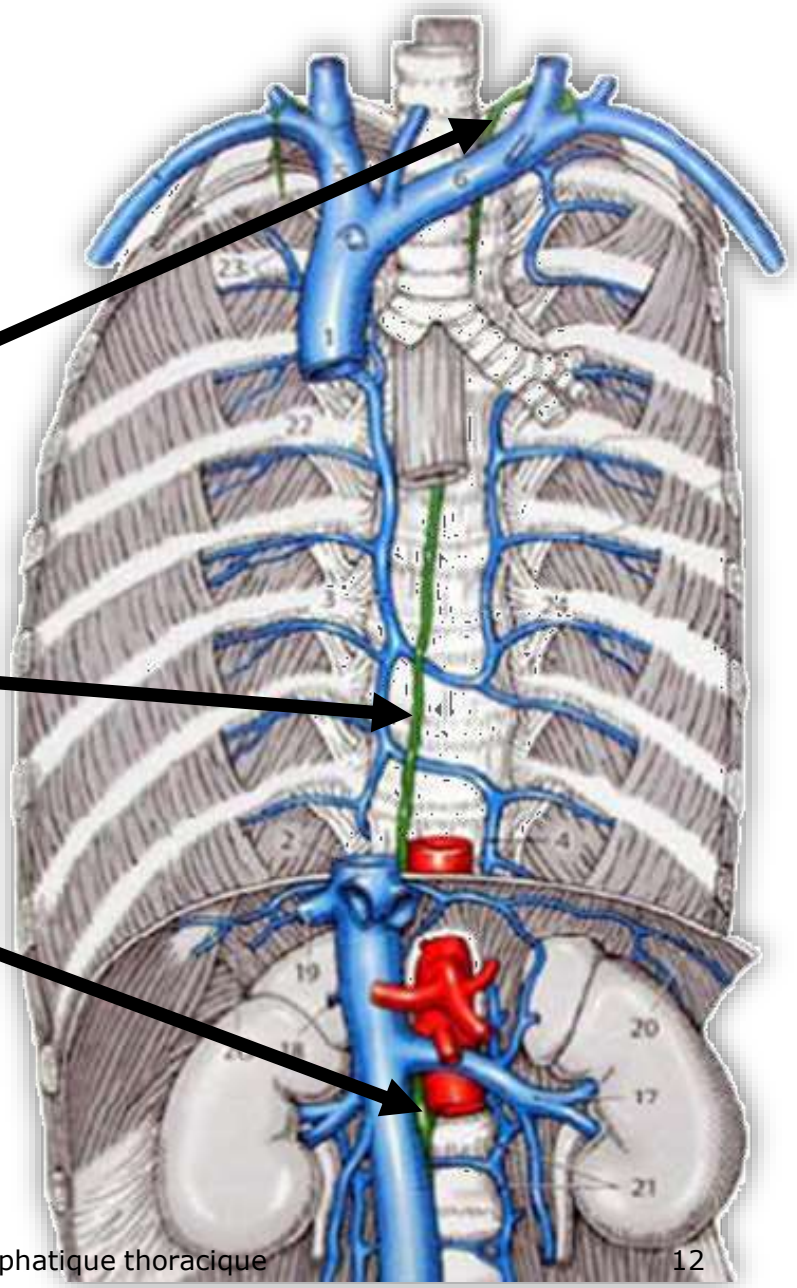
Trajet:

ascendant, avec **3 segments:**

(3) Segment cervical
À gauche de la base du cou
S'incurve formant une **crosse**

(2) Segment thoracique
Passe dans: **médiastin postérieur**

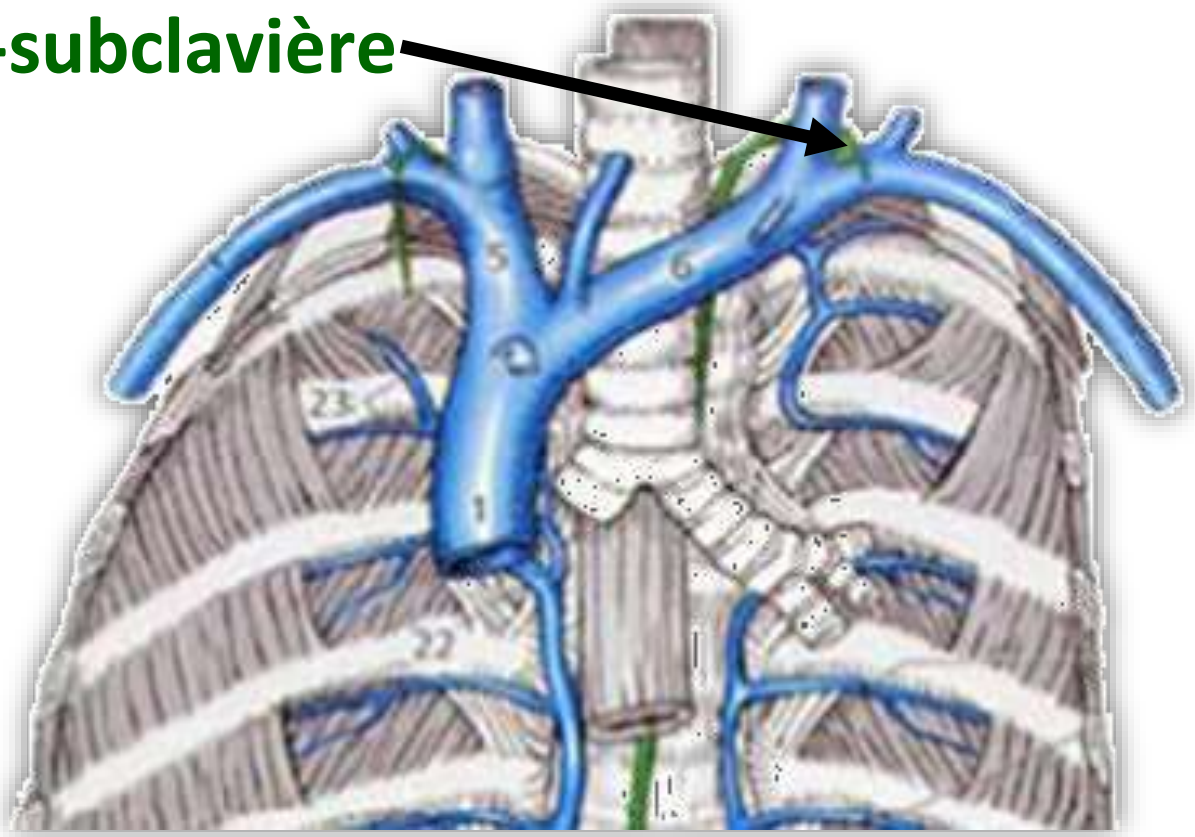
(1) Segment abdominal
Traverse: **hiatus aortique du diaphragme**



Terminaison:

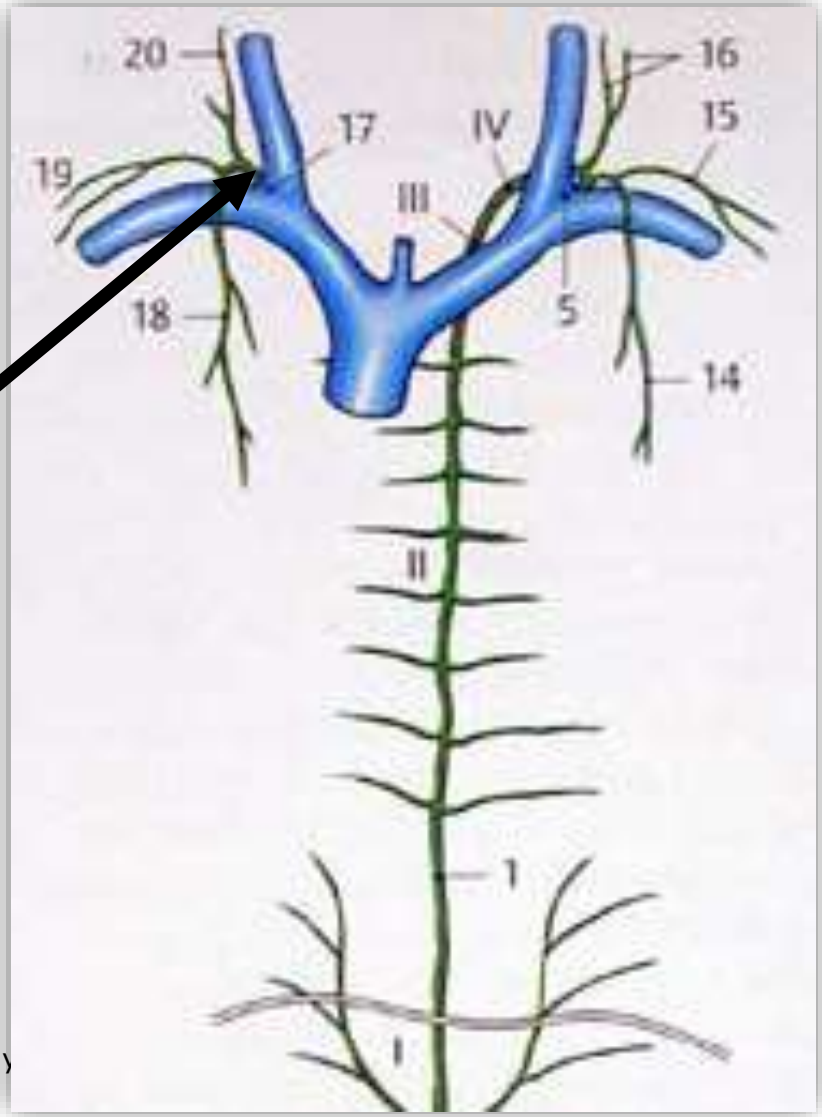
s’ouvre à la **face postérieure** de:

jonction jugulo-subclavière gauche



(2) Conduit lymphatique droit

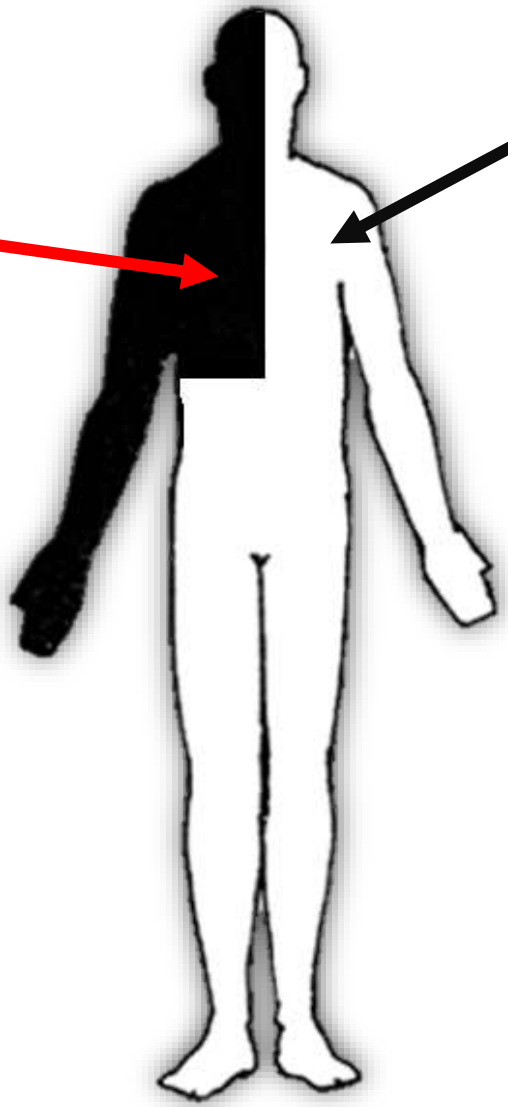
- = vaisseau lymphatique collecteur
- Long de **1 cm**
- Se termine dans: **jonction jugulo-subclavière droite**



Territoires du drainage lymphatique

Conduit lymphatique droit

Draine le reste des vaisseaux lymphatiques du corps



Conduit thoracique

Draine:

- Hémi-tête et hémi-cou gauches
- Membre thoracique gauche
- Moitié gauche de la partie supra-diaphragmatique
- Partie infra-diaphragmatique

Bonne révision

