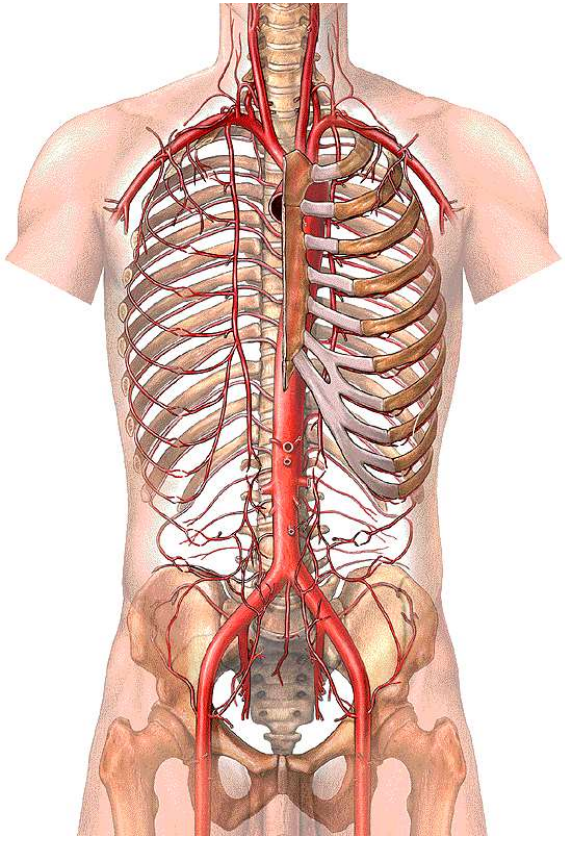
SYSTEME AORTIQUE

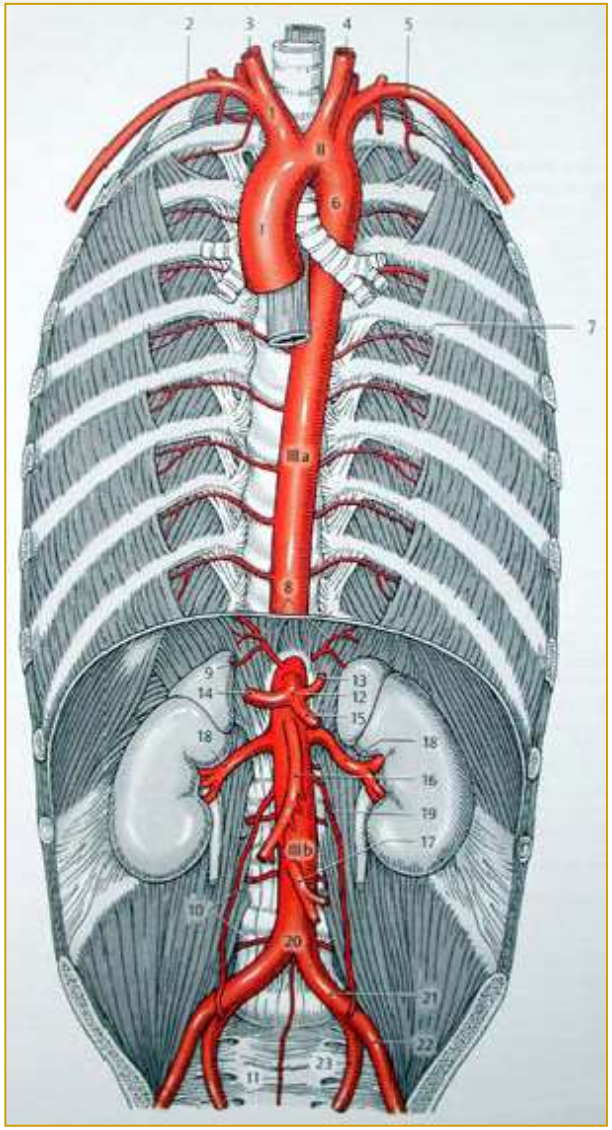


Plan du cours

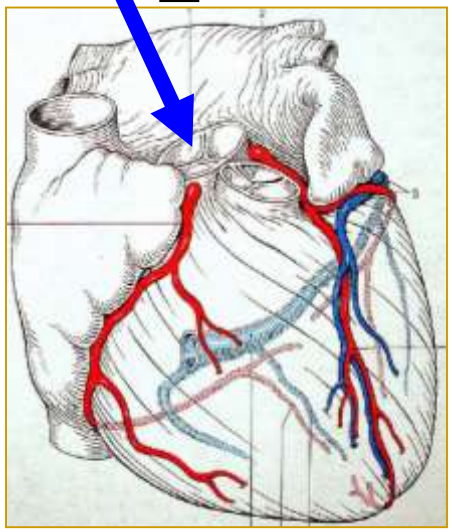
- Définition.
- Origine.
- Trajet et rapports.
- Terminaison.
- Branches collatérales.
- Branches terminales.

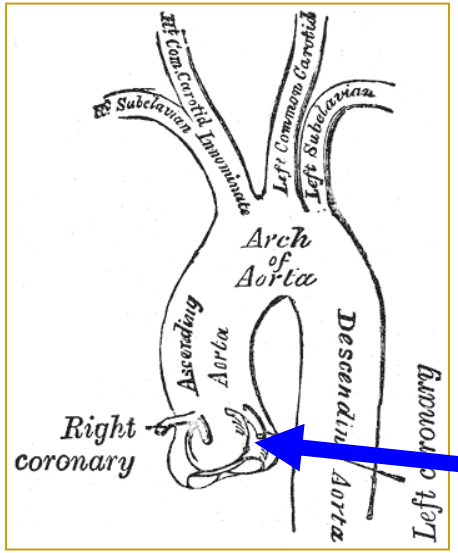
Définition

- L’aorte est la plus grosse artère du corps humain.
- C’est le tronc vasculaire d’origine de toutes les artères de la grande circulation.

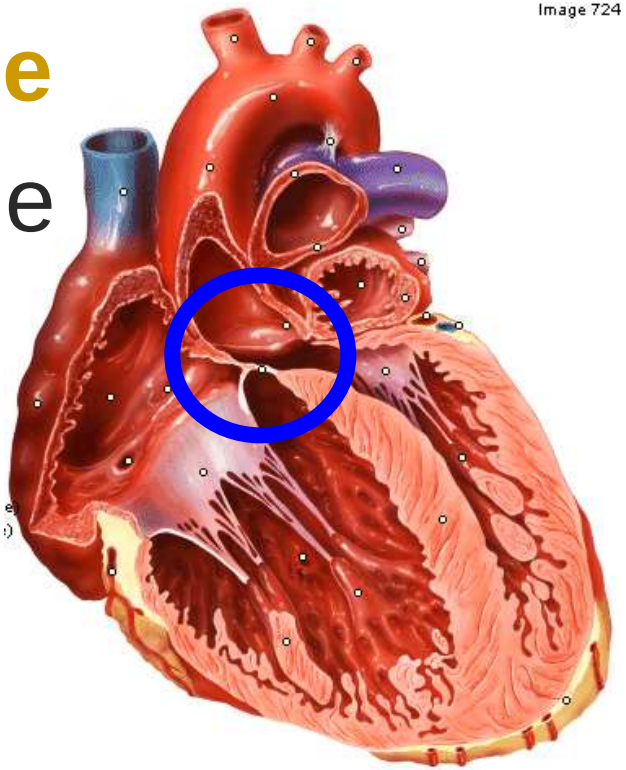


Origine



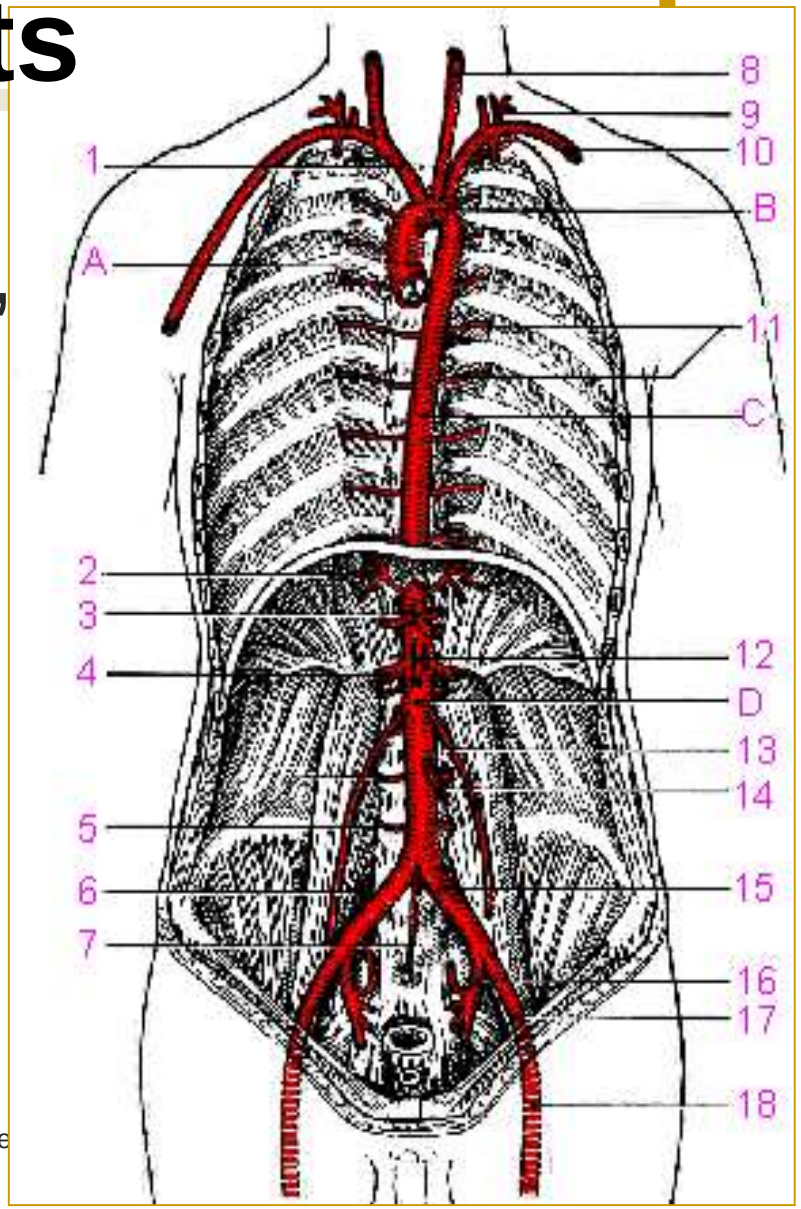


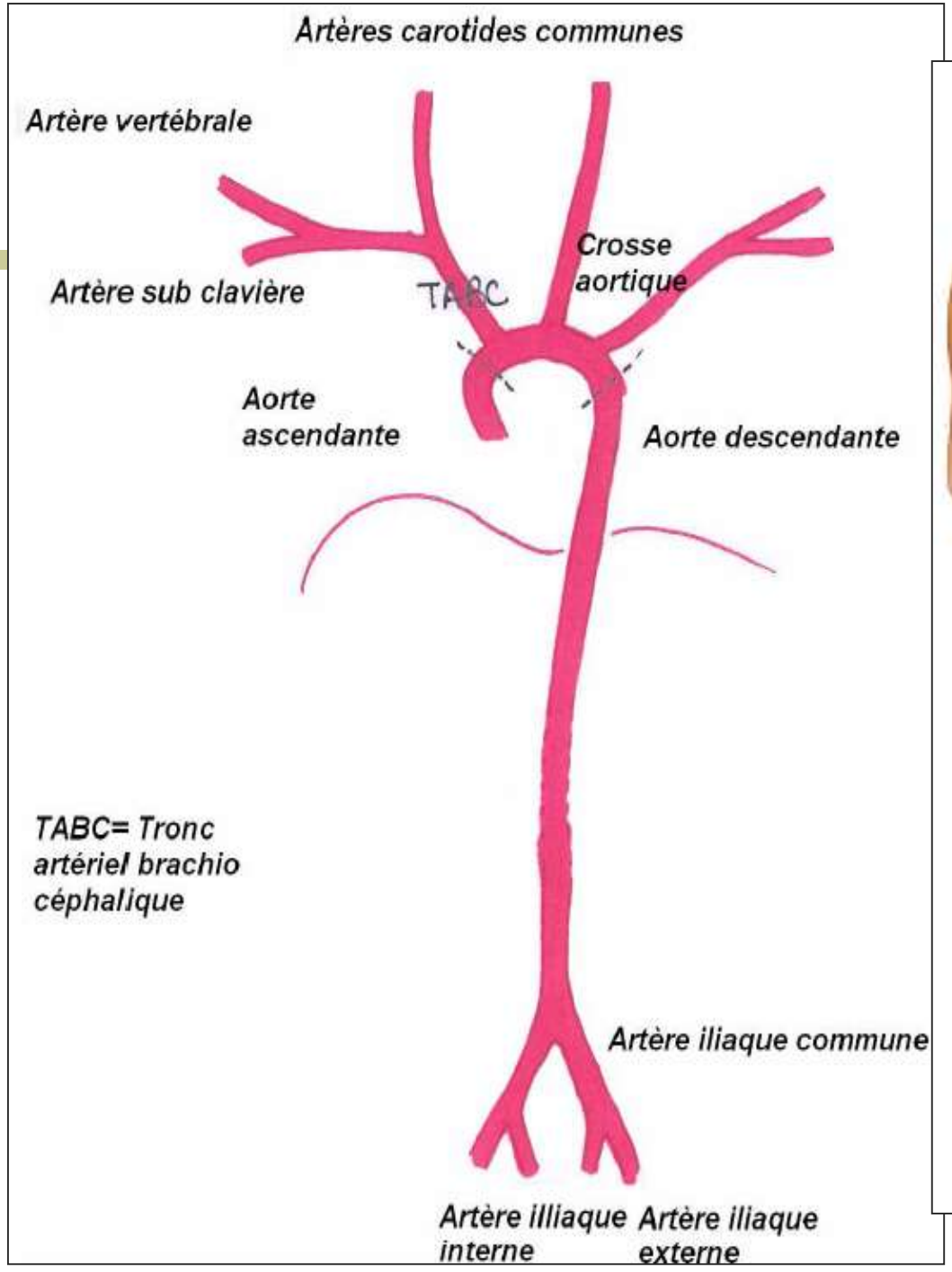
- À partir de **l'ostium aortique** du ventricule gauche.
- Au niveau du **bulbe aortique** (sinus de Valsalva).

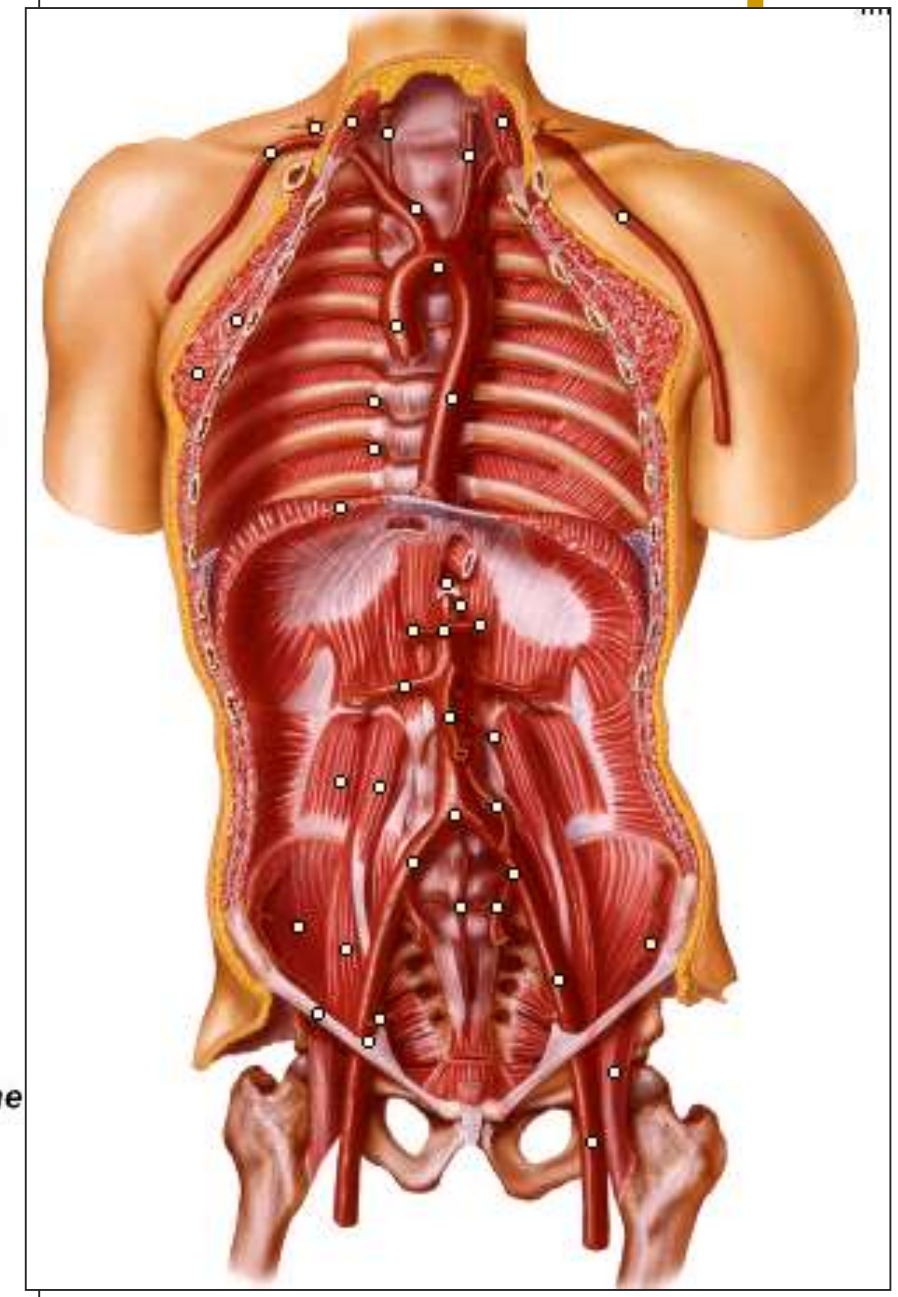


Trajet et rapports

- Divisé en 3 segments, de haut en bas:
  - **Crosse aortique.**
  - **Aorte thoracique descendante.**
  - **Aorte abdominale.**

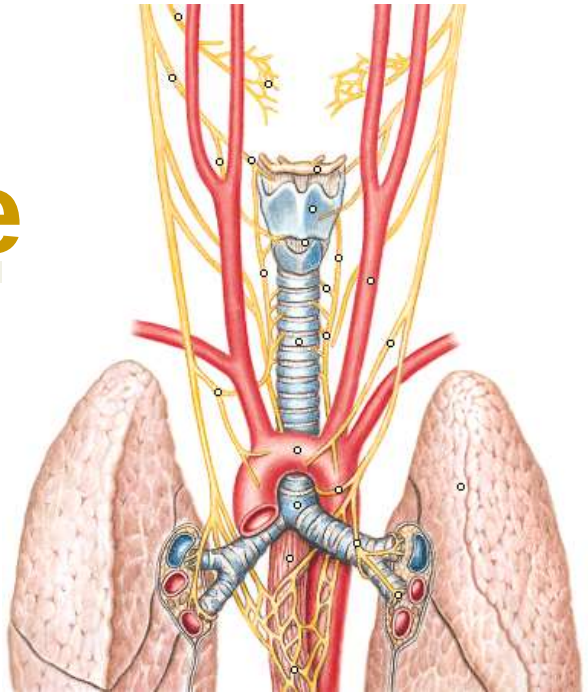


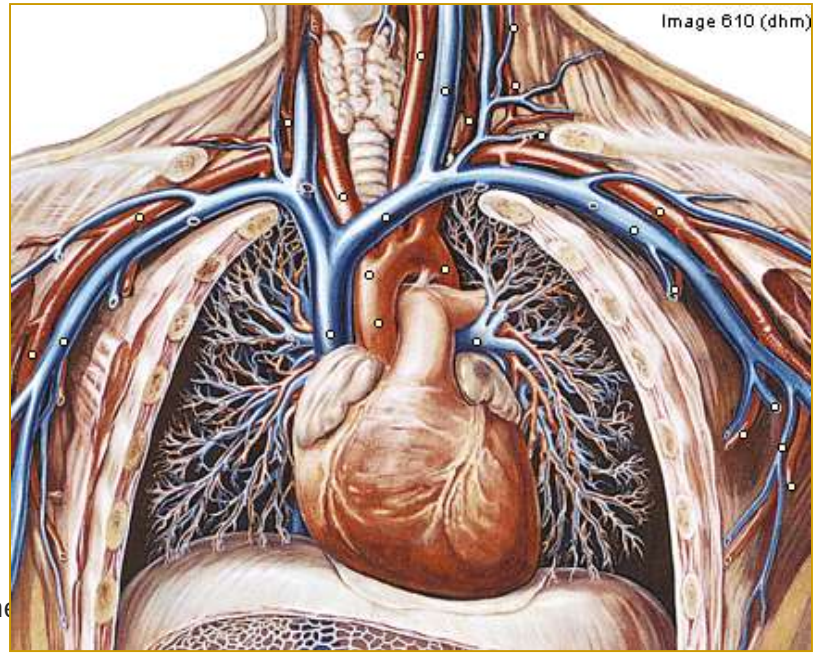

Artères carotides communes
Artère vertébrale
Artère sub clavière
TABC
Crosse aortique
Aorte ascendante
Aorte descendante
TABC= Tronc artériel brachio céphalique
Artère iliaque commune
Artère illiaque interne
Artère iliaque externe



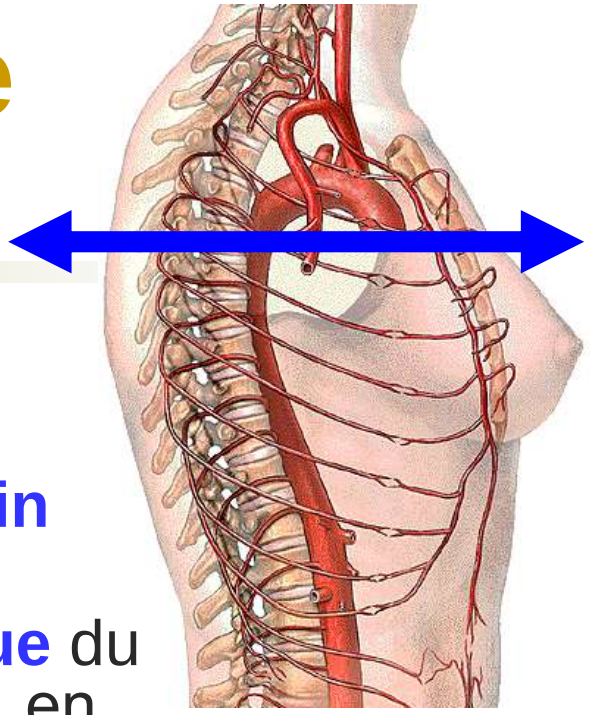
(1) Crosse aortique

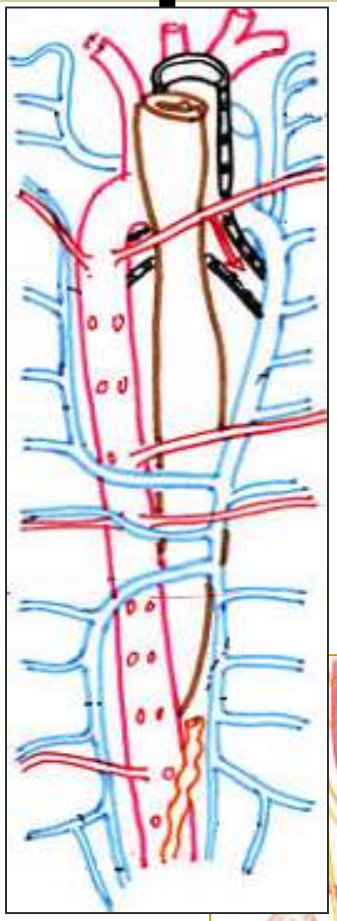
- Dessine 2 segments:
  - L'un, **ascendant.**
  - L'autre, **horizontal.**
- **Quelques rapports:**
  - Trachée.
  - Œsophage.
  - Nerfs vague et récurrent gauches.
  - Artère pulmonaire.
  - VCS.

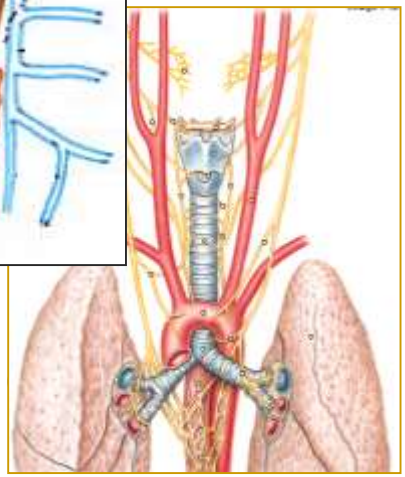




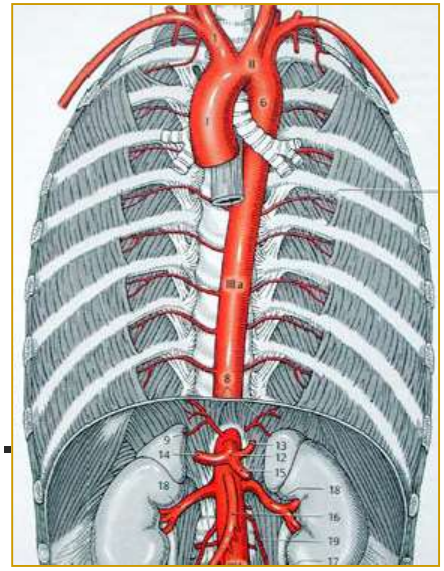
(2) Aorte thoracique descendante



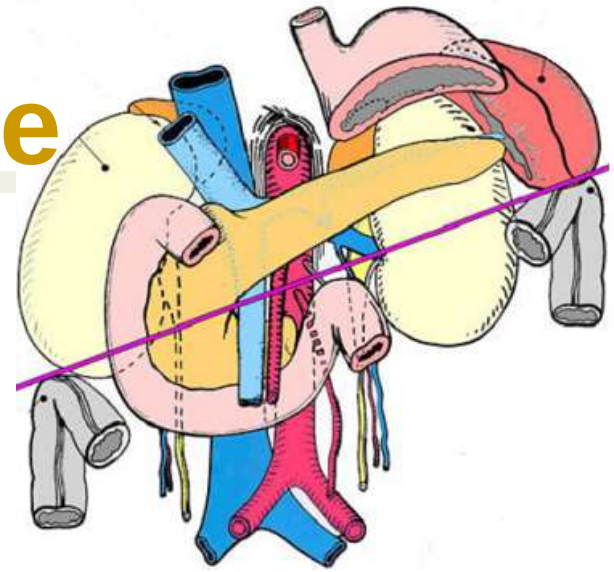




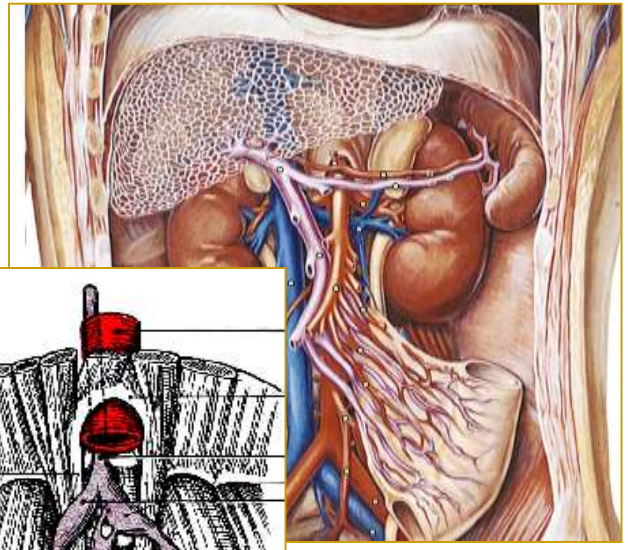
- Fait suite à la crosse à la hauteur de **D4.**
- Descend dans **le médiastin postérieur.**
- Traverse **le hiatus aortique** du diaphragme vers l'abdomen, en regard de **D12**.
- **Quelques rapports:**
  - Œsophage.
  - Veines azygos.
  - Conduit thoracique.
  - Poumon et plèvre gauches.
  - Nerf vague gauche.

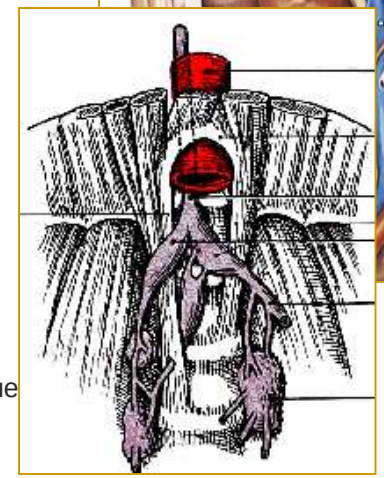


(3) Aorte abdominale



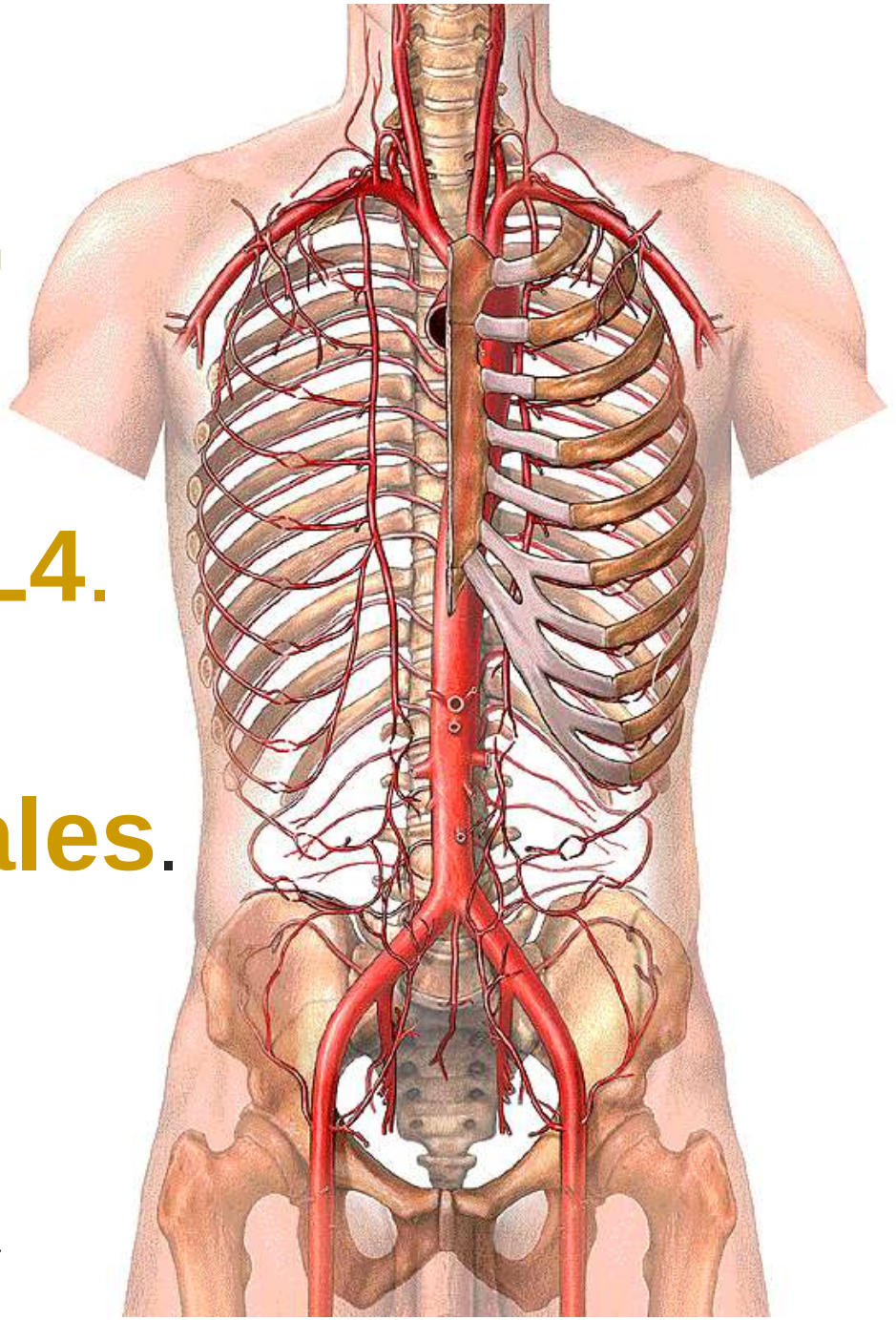
- Descend dans la cavité abdominale jusqu'au **L4** où elle se termine.
- **Quelques rapports:**
  - Duodénum et pancréas.
  - Rein et surrénale gauches.
  - VCI.
  - Foie.
  - Conduit thoracique.
  - Anses grêles.

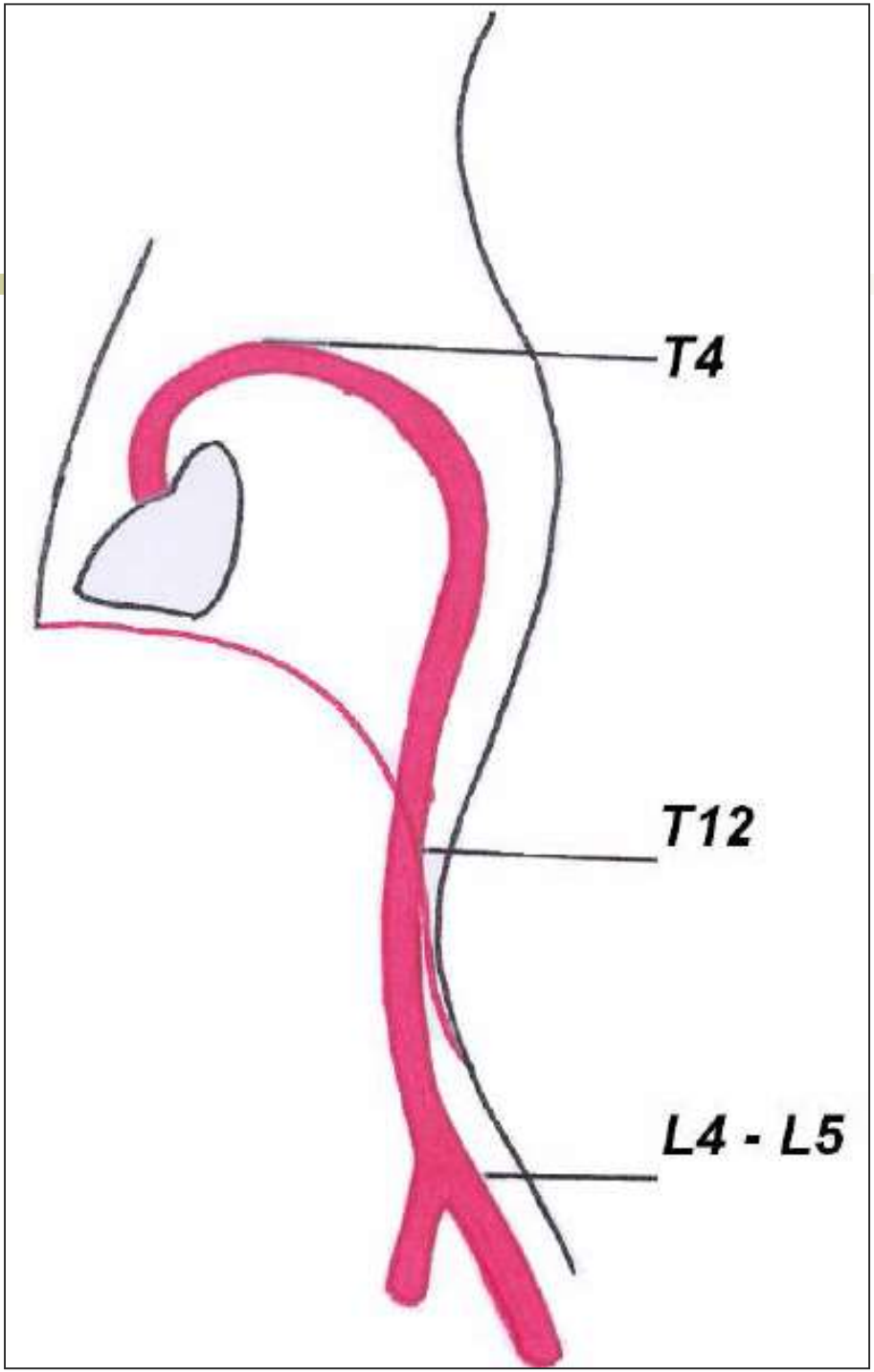




Terminaison

- À la hauteur de **L4**.
- En donnant **3 branches terminales**.

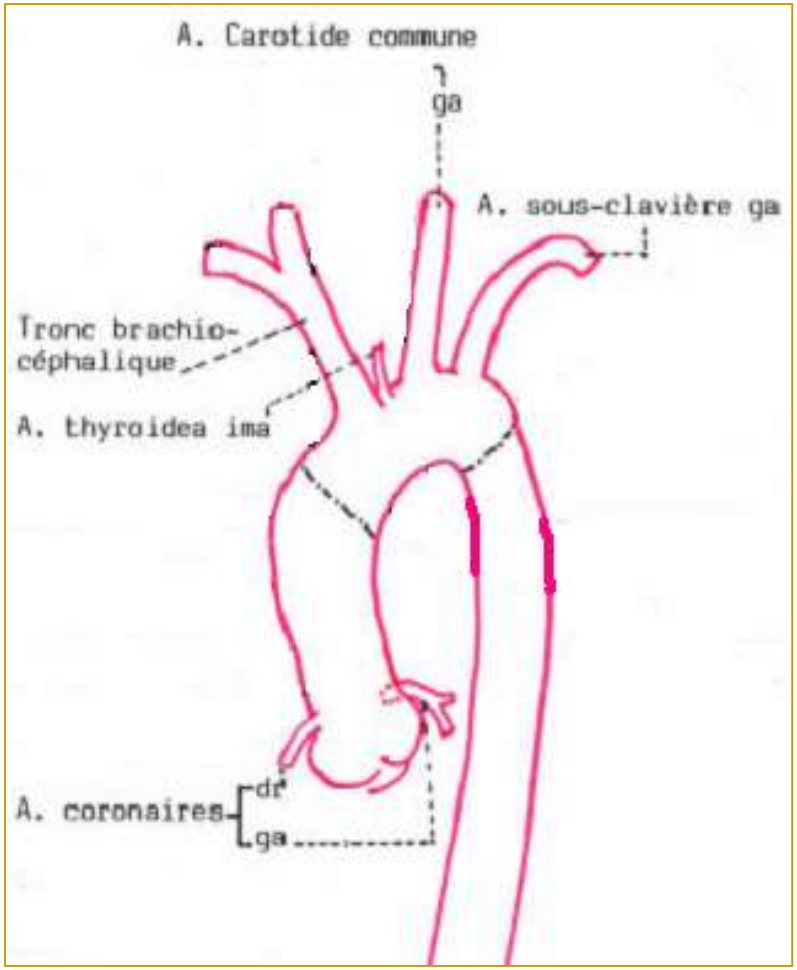



T4
T12
L4 - L5

Branches collatérales (1)

Crosse aortique :

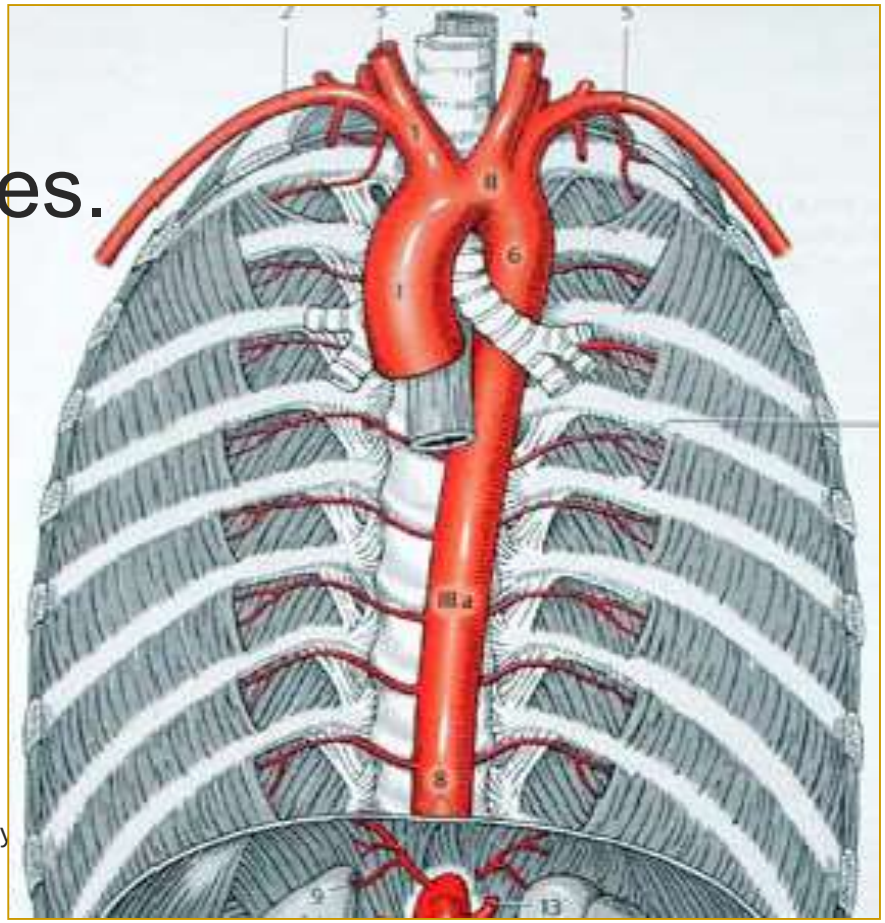
- Artères coronaires droite et gauche.
- Tronc brachio-céphalique.
- Artère carotide commune gauche.
- Artère subclavière gauche.
- Artère thyroïdienne inférieure (A. T. ima ou moyenne de Neubauer).

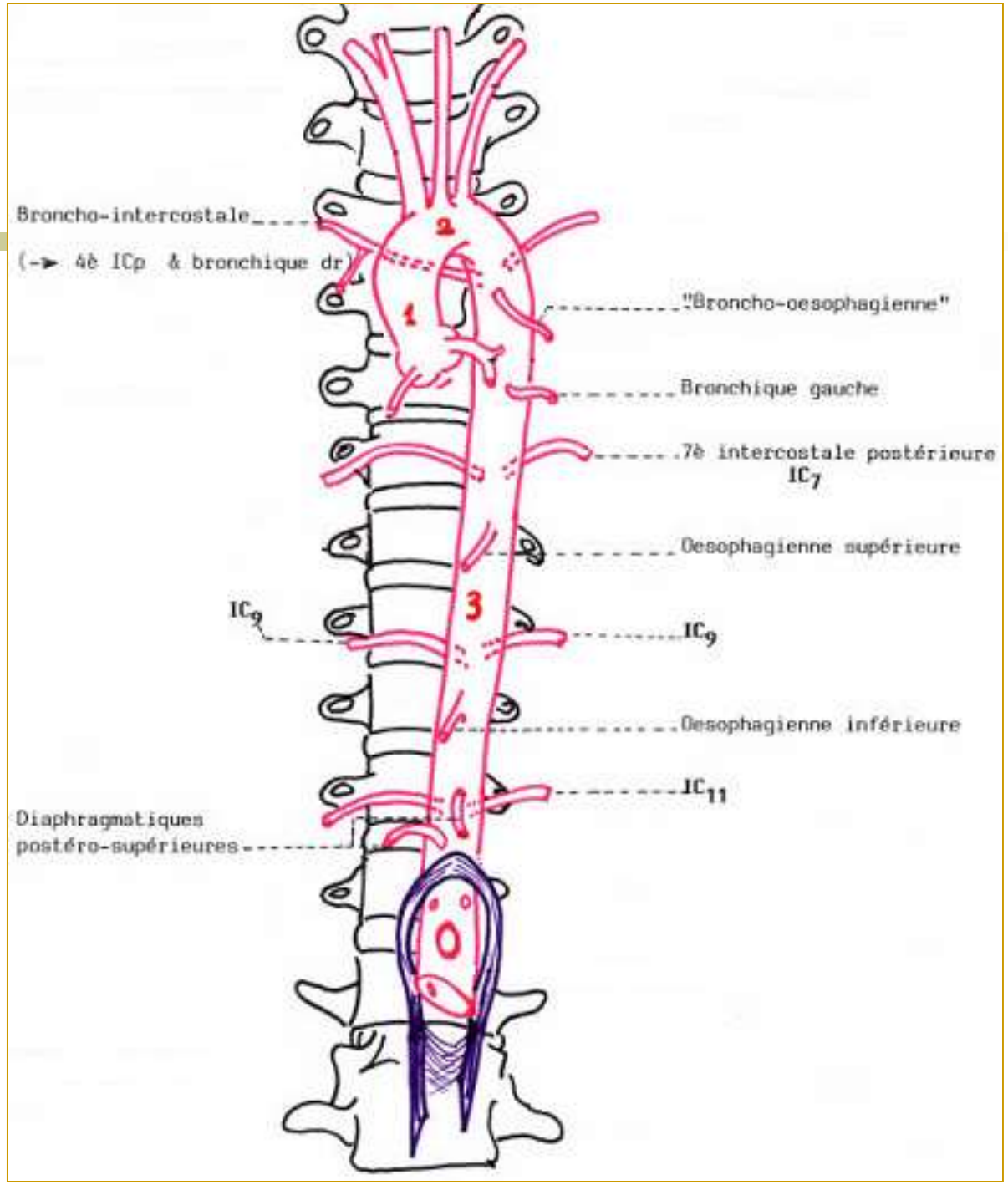


Branches collatérales (2)

Aorte thoracique descendante :

- Artères bronchiques.
- Artères œsophagiennes.
- Artères médiastines.
- Artères intercostales aortiques.

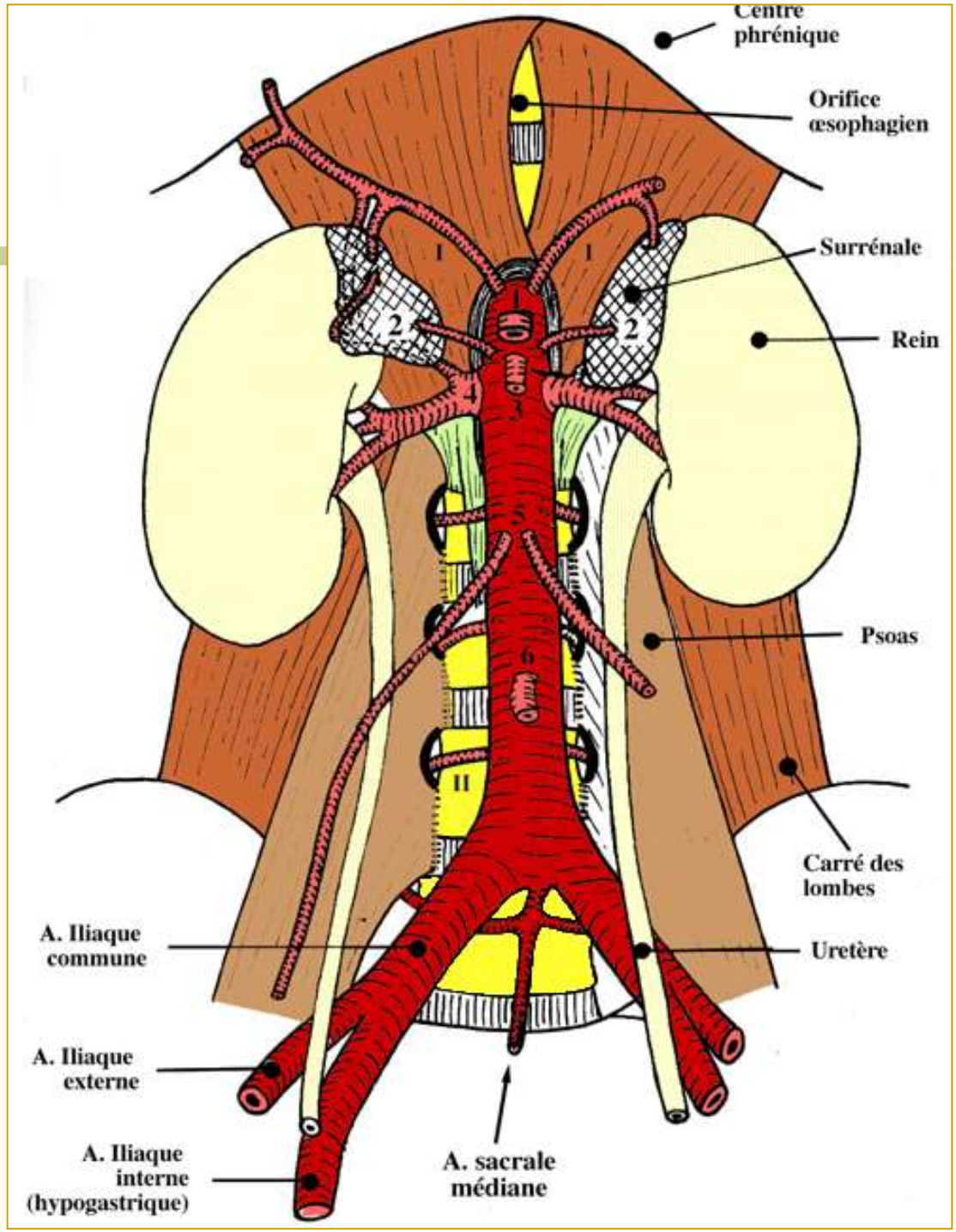



Broncho-intercostale
(-► 4è ICp & bronchique dr)
2
1
"Broncho-oesophagienne"
Bronchique gauche
7è intercostale postérieure
IC7
Oesophagienne supérieure
IC9
3
IC9
Oesophagienne inférieure
IC11
Diaphragmatiques
postéro-supérieures
O

Branches collatérales (3)

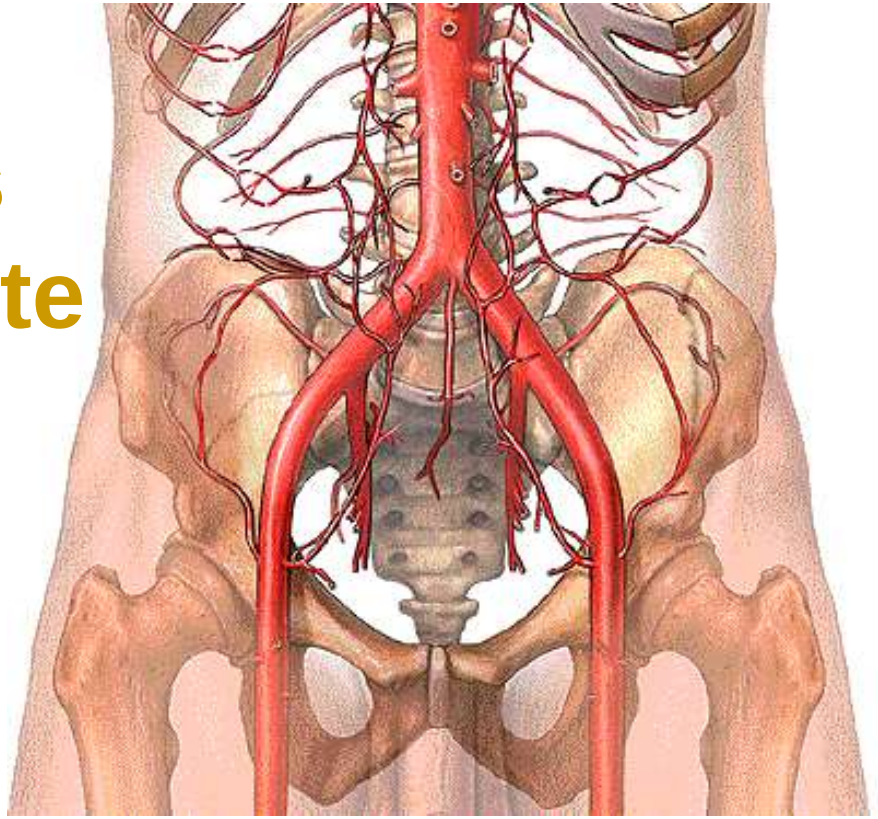
Aorte abdominale :

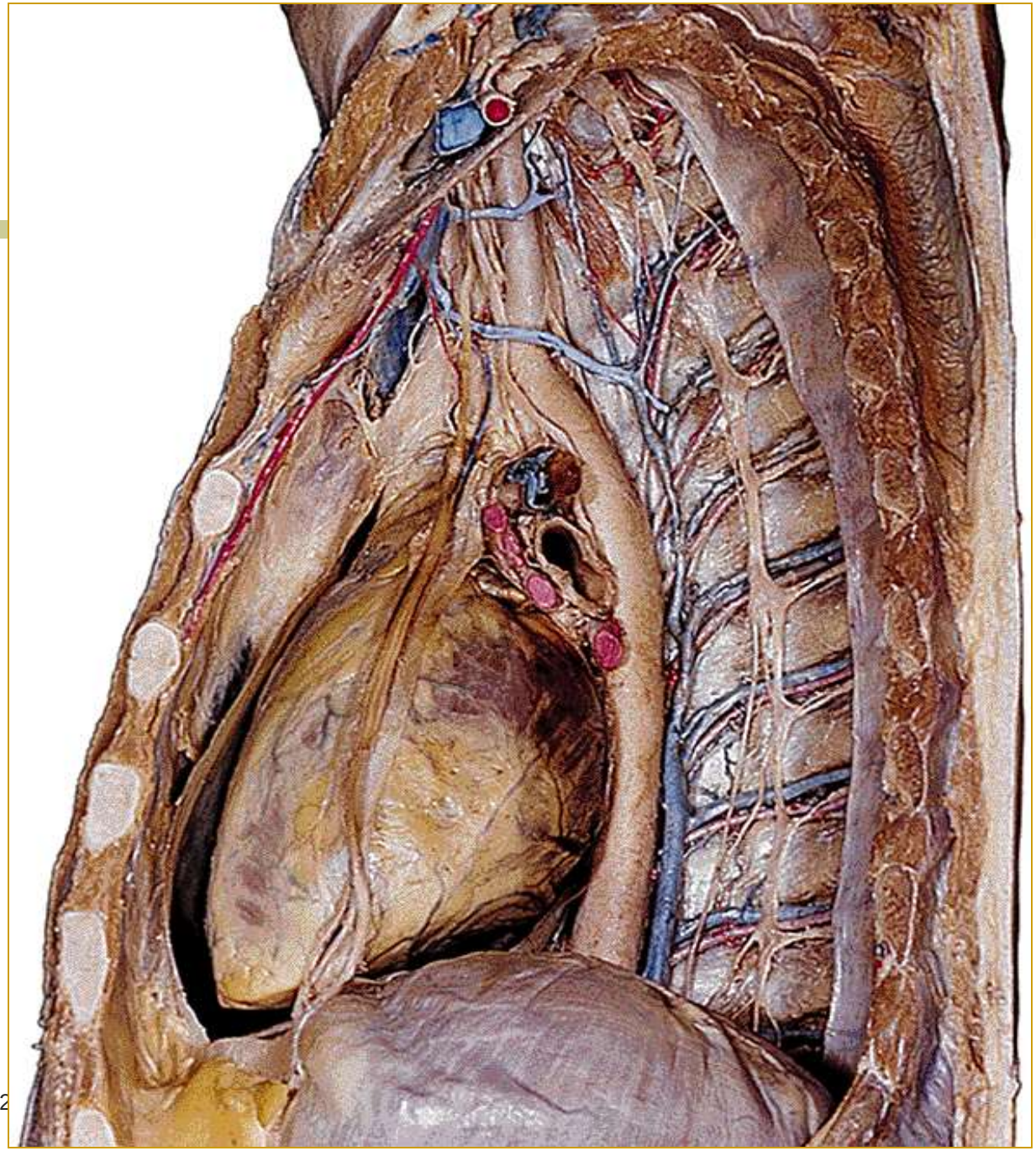
- Artères phréniques inférieures.
- Artères lombaires.
- Tronc coeliaque.
- Artère mésentérique supérieure.
- Artère mésentérique inférieure.
- Artères surrénales moyennes.
- Artères rénales.
- Artères génitales (testiculaires ou ovariennes).


Centre phrénique
Orifice œsophagien
Surrénale
Rein
Psoas
Carré des lombes
Uretère
A. Iliaque commune
A. Iliaque externe
A. Iliaque interne (hypogastrique)
A. sacrale médiane
1
2
II

Branches terminales

- Au nombre de 3 :
  - **Artères iliaques communes droite** et **gauche**.
  - **Artère sacrale médiane**.

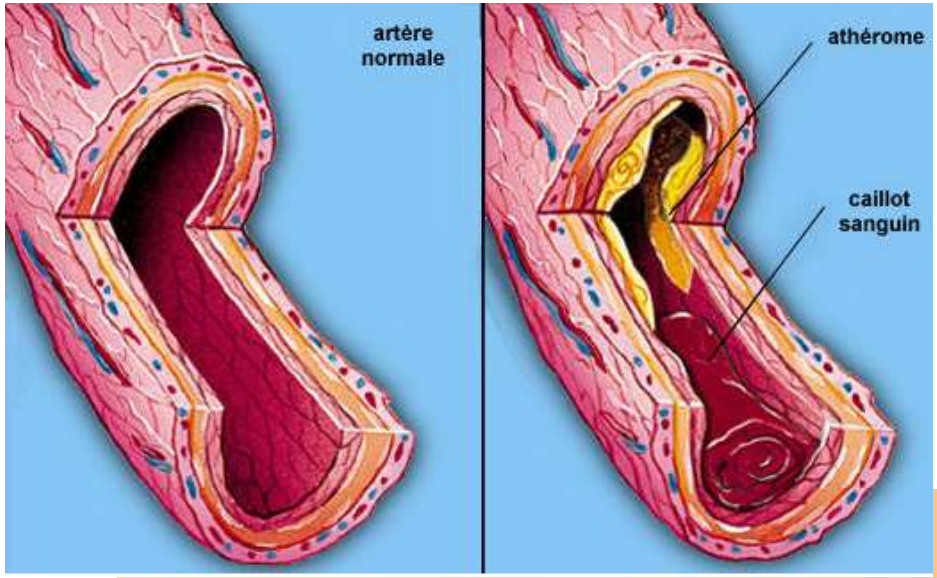


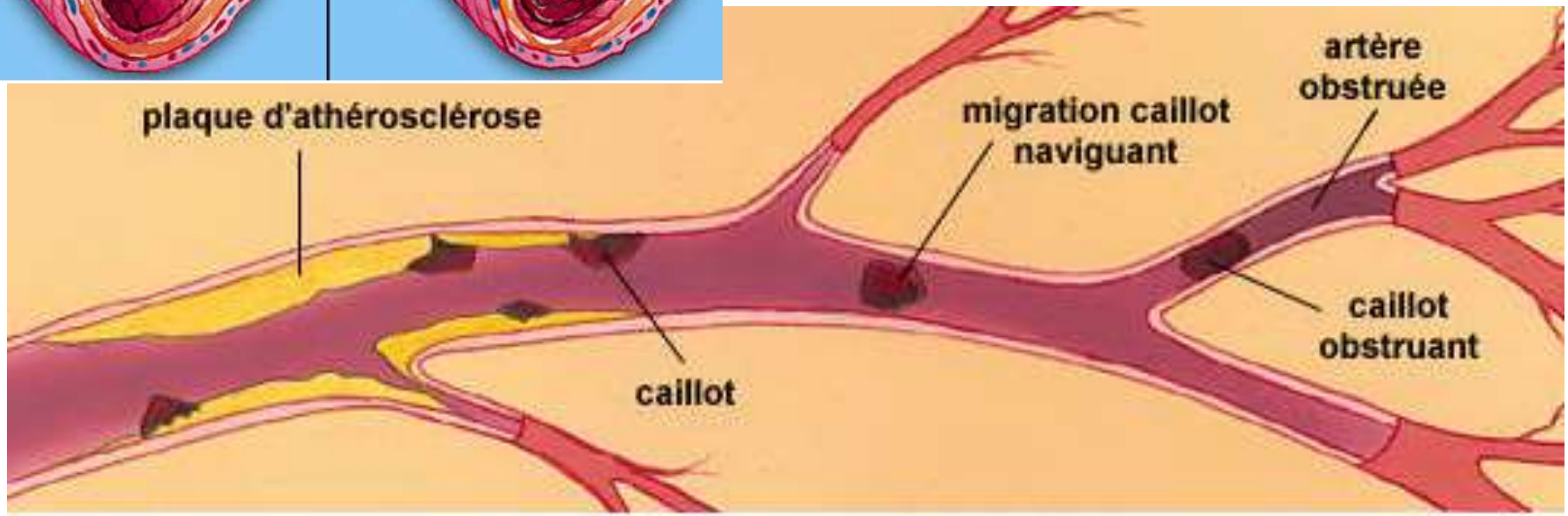



SDY:2:05 PM

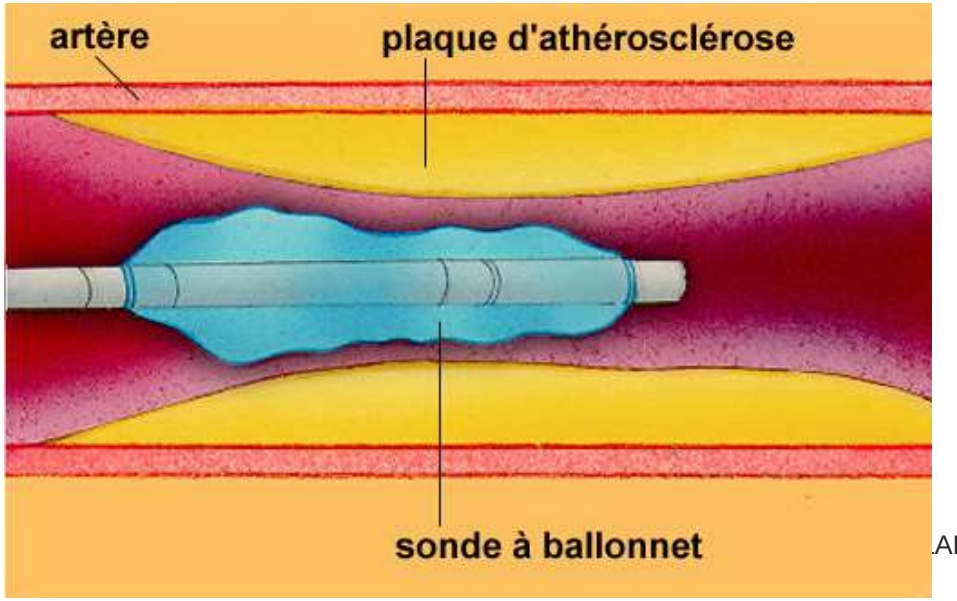

SDY:6:47 PM

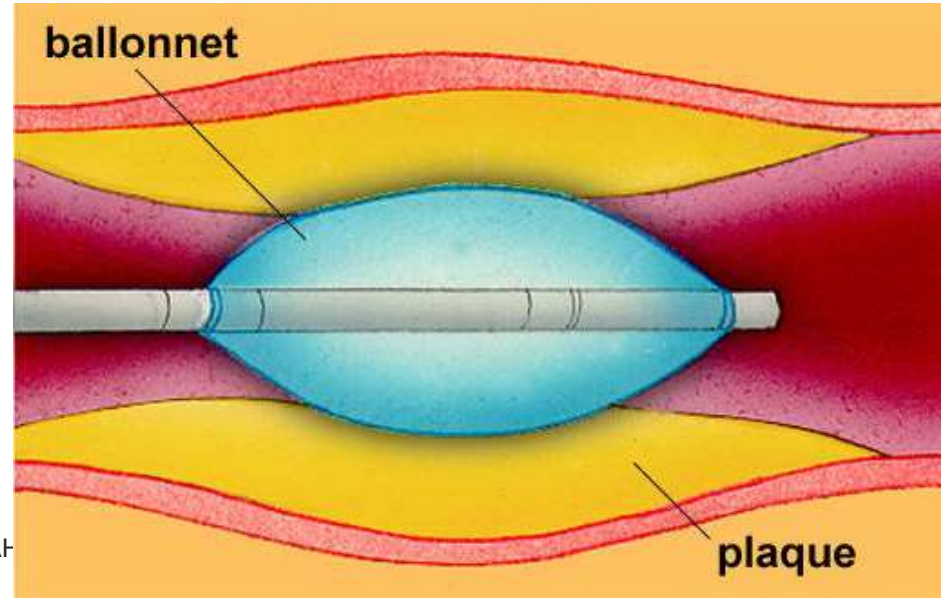
Athérosclérose

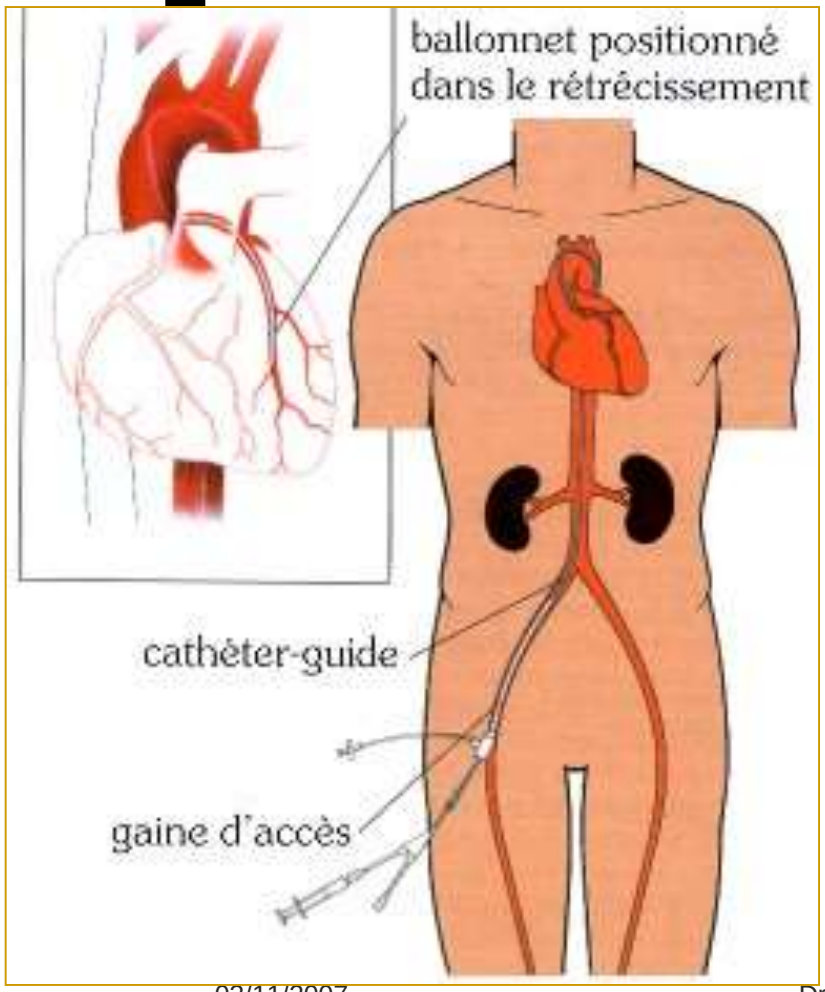







artère
plaque d'athérosclérose
sonde à ballonnet


ballonnet
plaque



Coupe longitudinale d'une artère coronaire obstruée par des dépôts graisseux.



Un mandrin est glissé dans l'artère et à travers le rétrécissement.



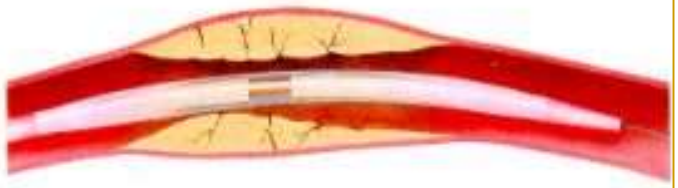
Le ballonnet dans le rétrécissement.



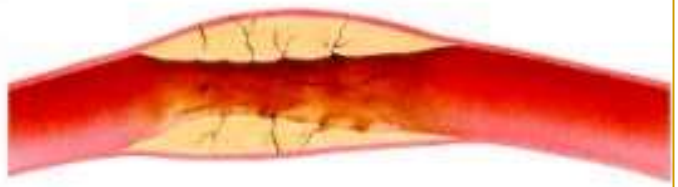
Une fois que le ballonnet est en place il est gonflé, ce qui provoque l'écrasement des dépôts de graisse et le léger étirement de l'artère.



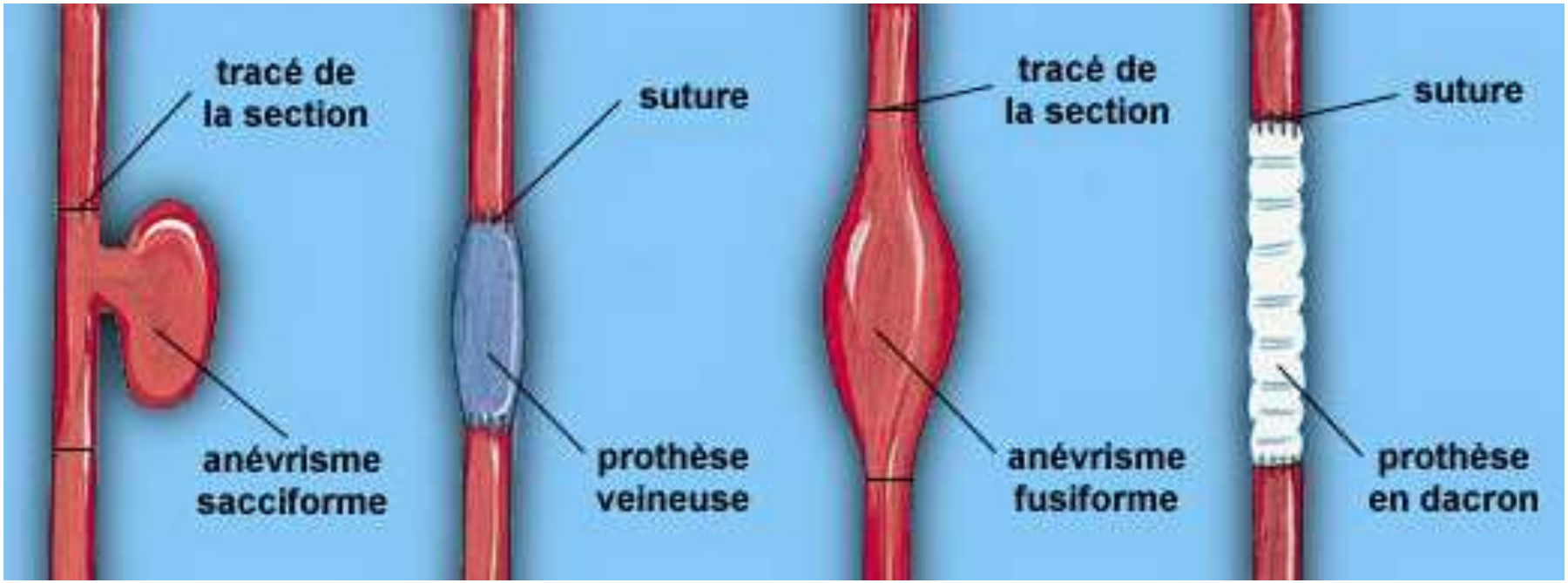
Le ballonnet est dégonflé avant d'être retiré de l'artère.

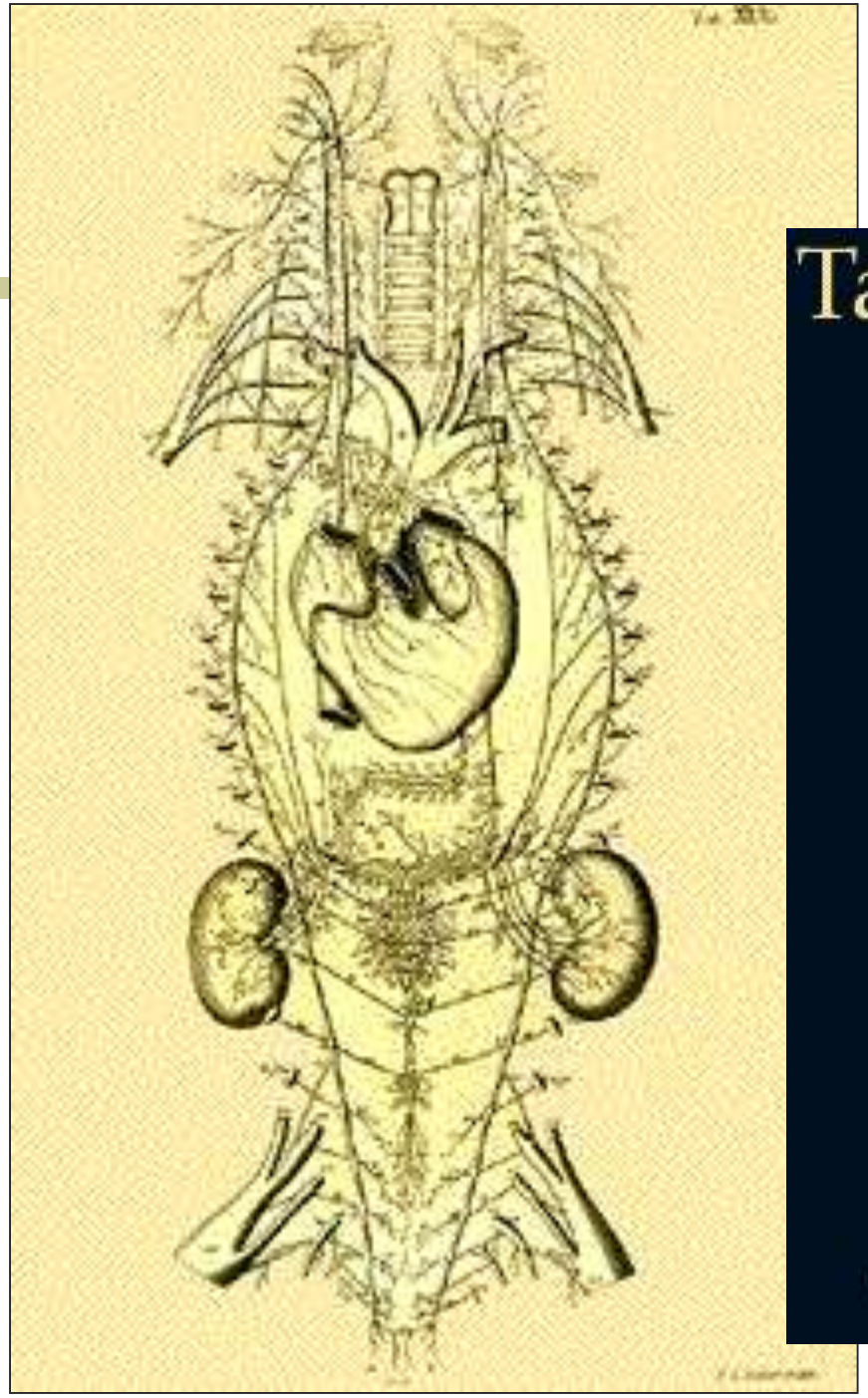


La dilatation a élargi la partie rétrécie de l'artère; le flux sanguin peut à nouveau perfuser le cœur normalement.



Anévrisme


tracé de
la section
anévrisme
sacciforme
suture
prothèse
veineuse
tracé de
la section
anévrisme
fusiforme
suture
prothèse
en dacron



Tabulae anatomicae

EUSTACHE
Rome, 1714

Circulation thoracique et abdominale



Engravings of the Arteries

CHARLES BELL
Londres, 1803

Branches aortiques

MERCI