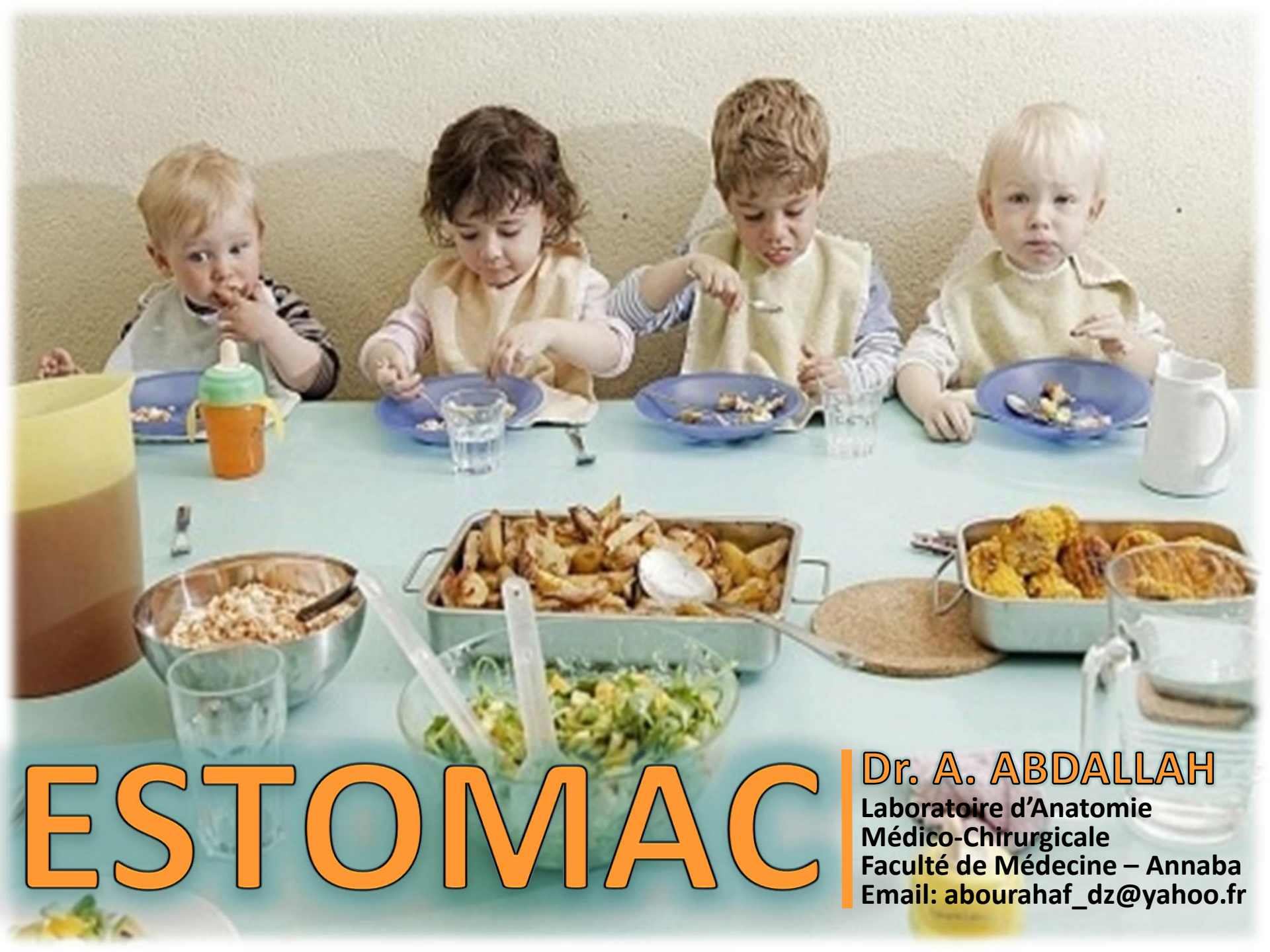
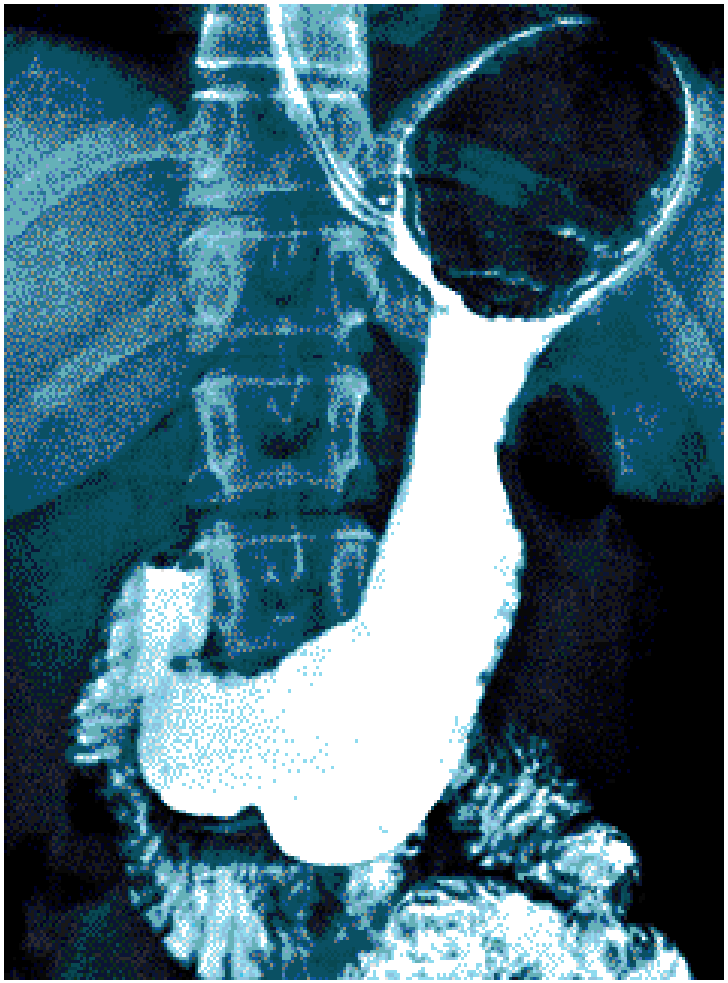


ESTOMAC

Dr. A. ABDALLAH
Laboratoire d'Anatomie
Médico-Chirurgicale
Faculté de Médecine – Annaba
Email: abourahaf_dz@yahoo.fr

Plan du cours

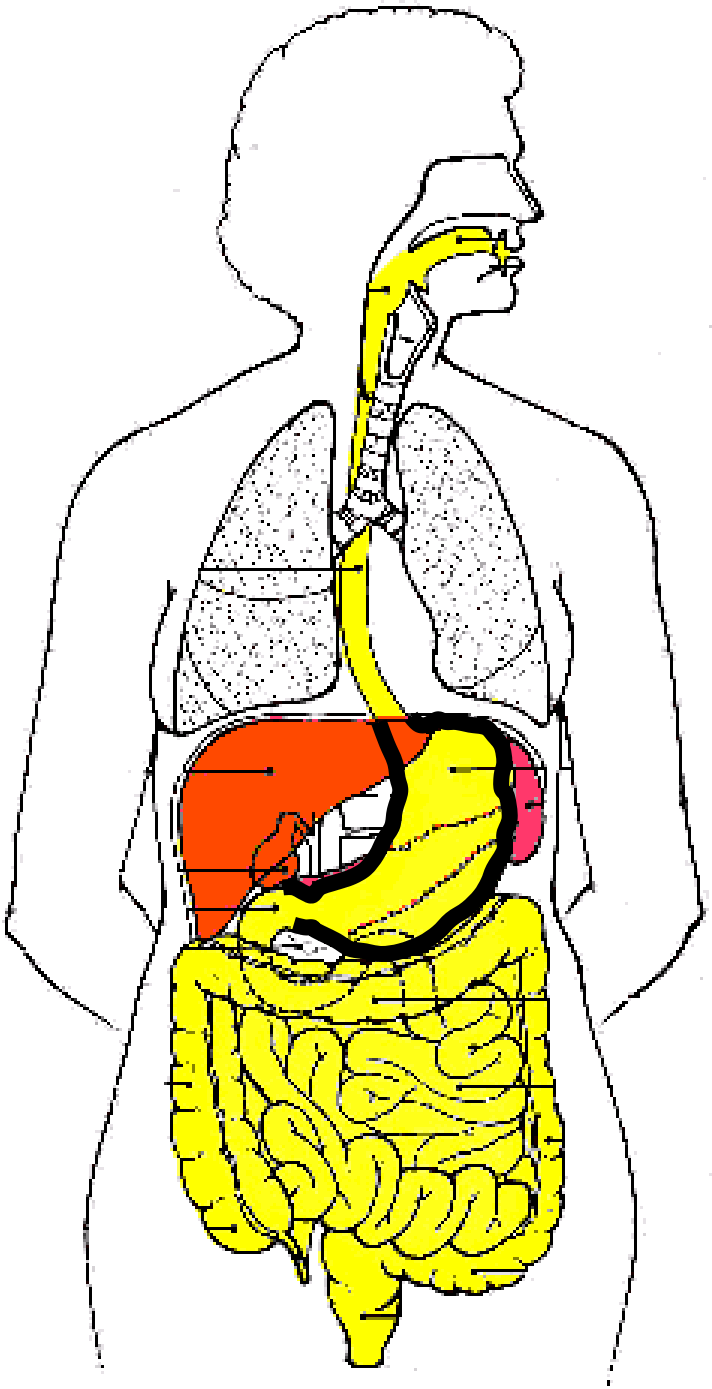
- Introduction.
- Morphologie générale.
- Moyens de fixité.
- Rapports.
- Vaisseaux & Nerfs.




Introduction

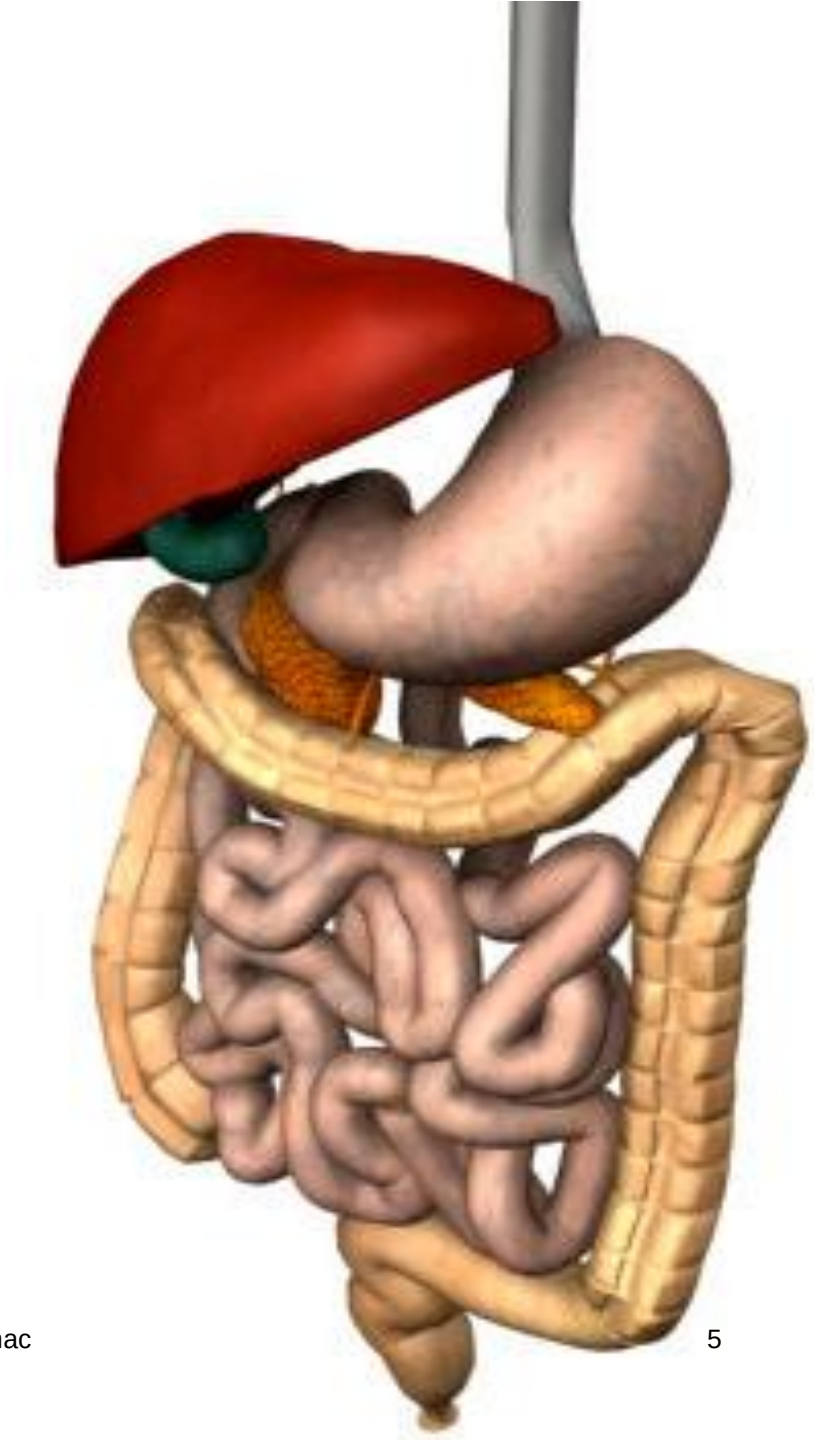
Définition

- C'est **le segment dilaté** du tube digestif,
- Fait suite à **l'œsophage**,
- Se continue par **le duodénum**.



Rôle

- Il assure aux aliments **2 types de digestions**:
  - **Mécanique**: brassage et malaxage.
  - **Chimique**: transforme les aliments en une bouillie, **le chyme**.

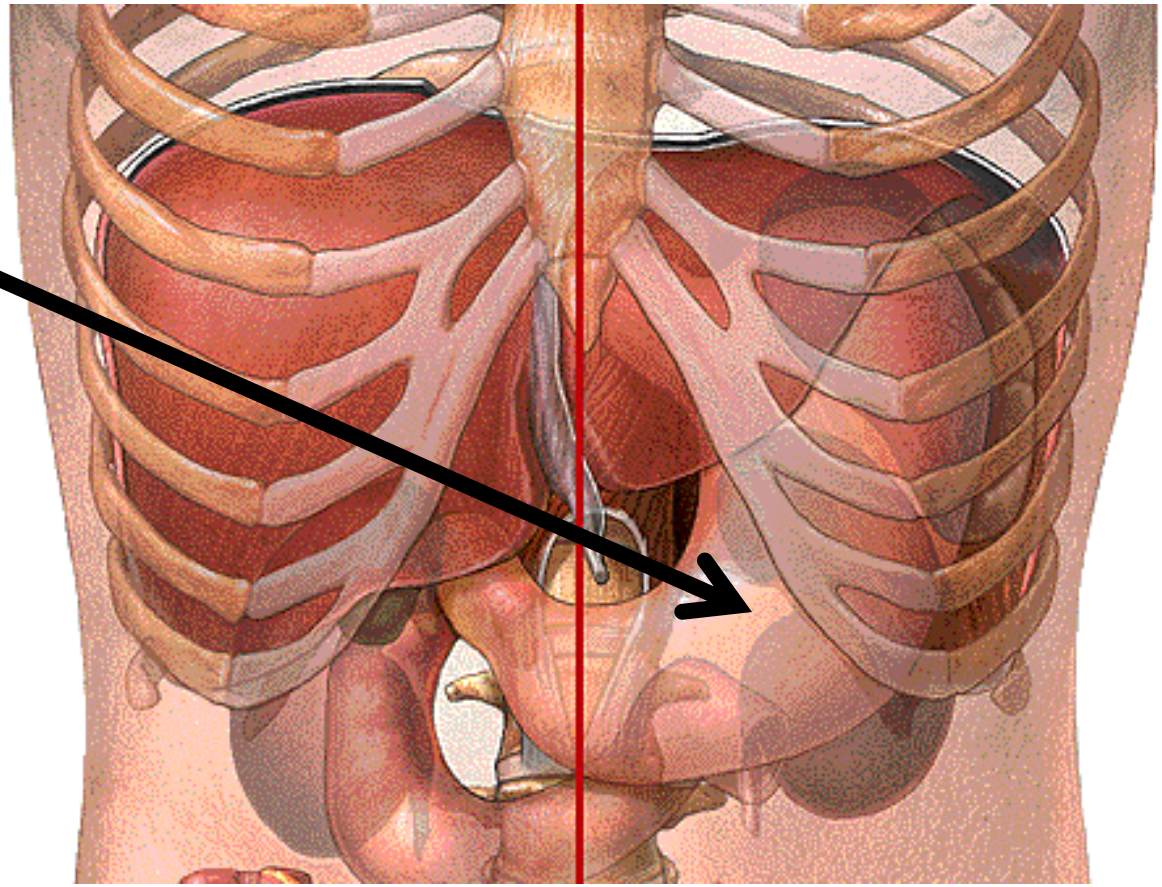


Morphologie générale



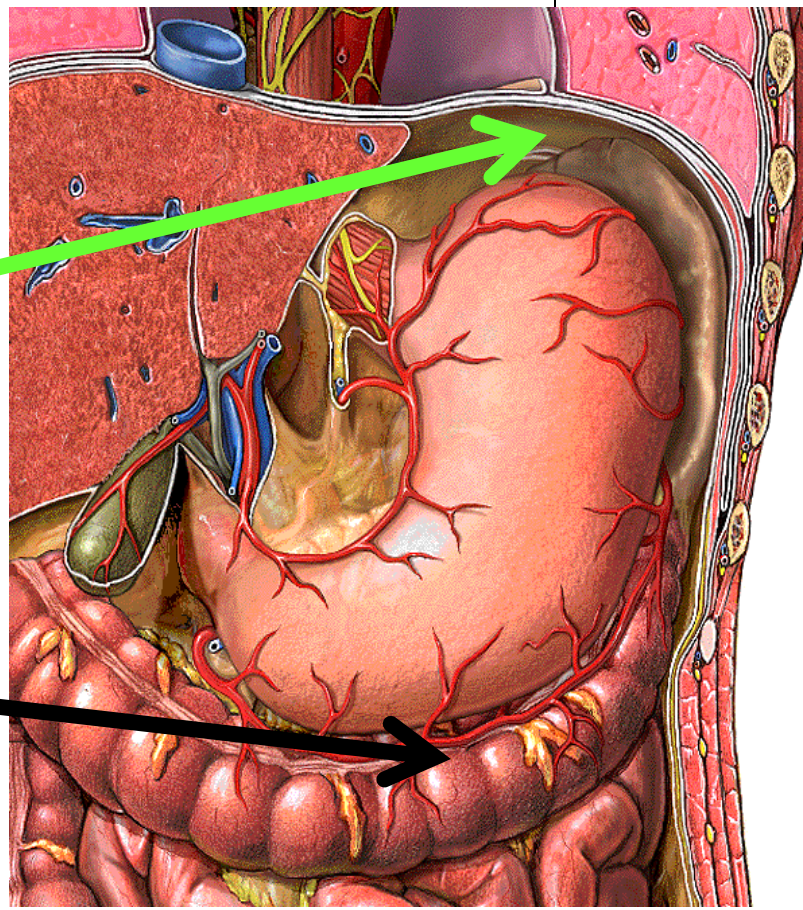
Situation (1)

- **Organe thoraco-abdominal.**



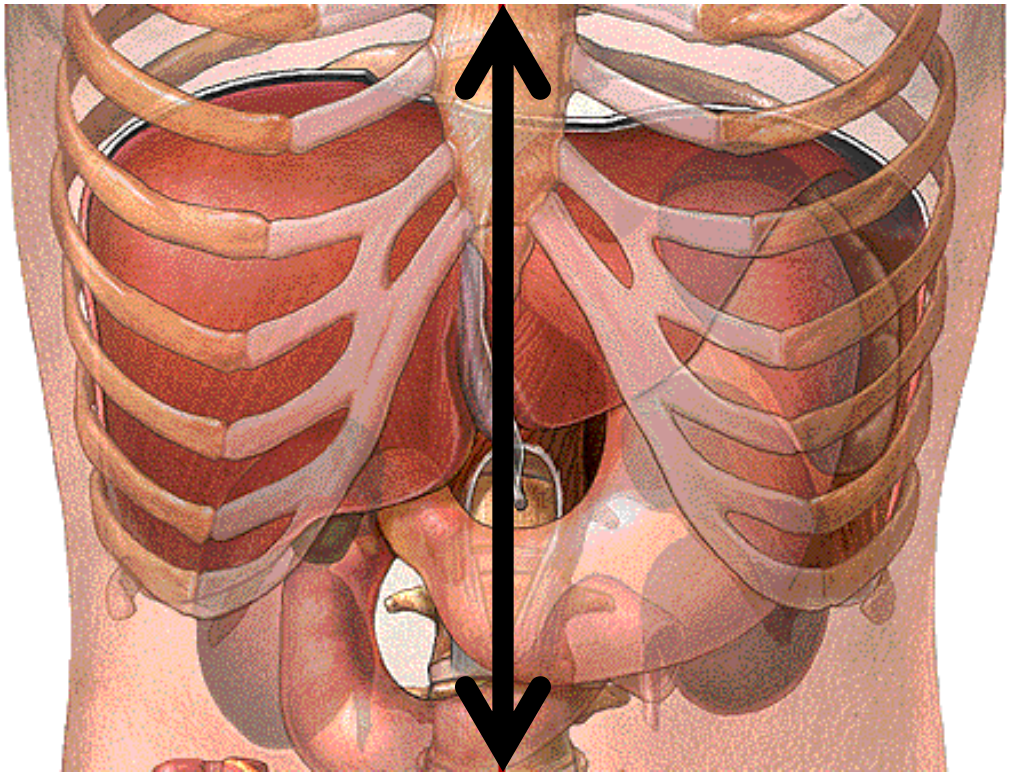
Situation (2)

- Occupe:
  - **Loge sous-phrénique gauche.**
  - **Étage sus-mésocolique.**



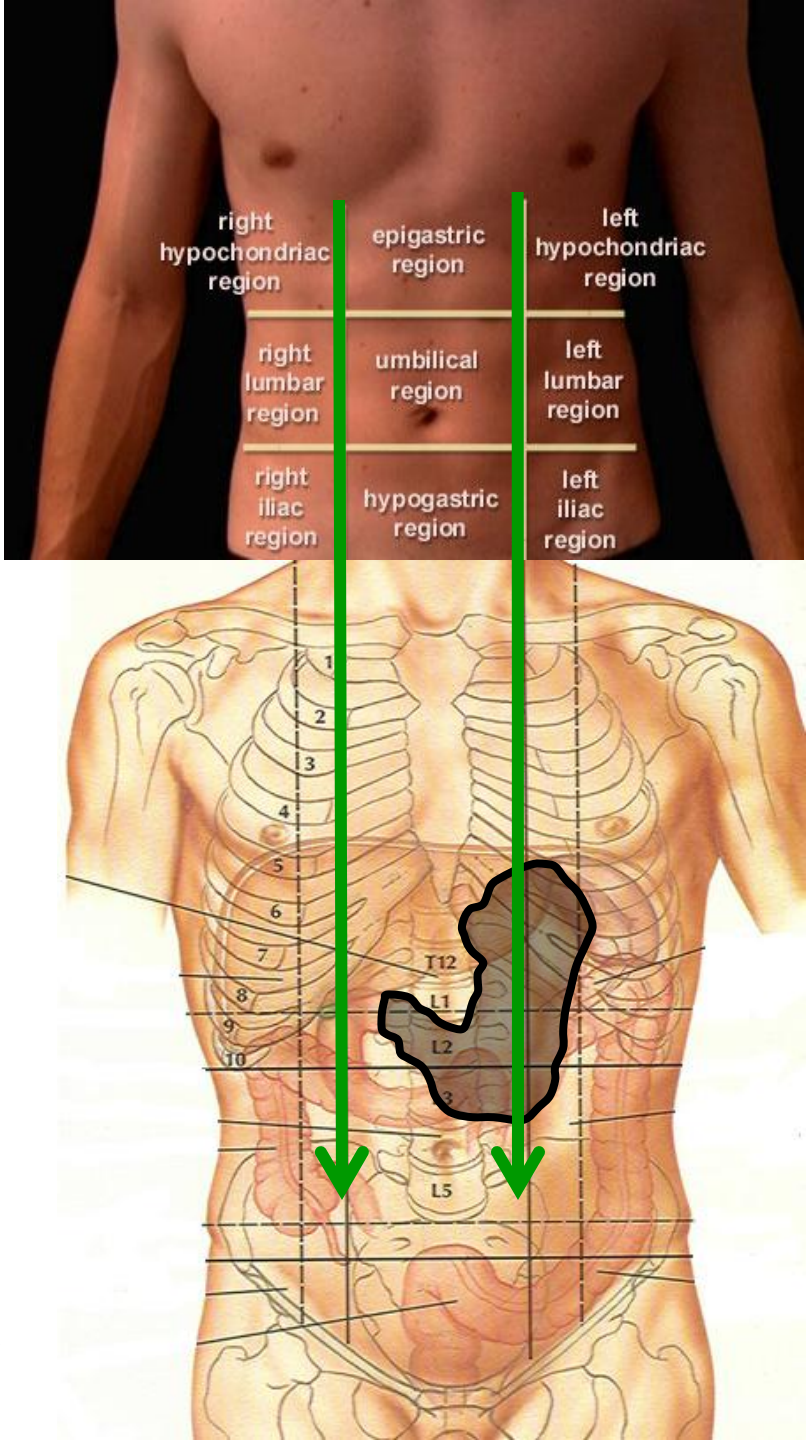
Situation (3)

- Presque entièrement à gauche de la ligne médiane.



Projection cutanée

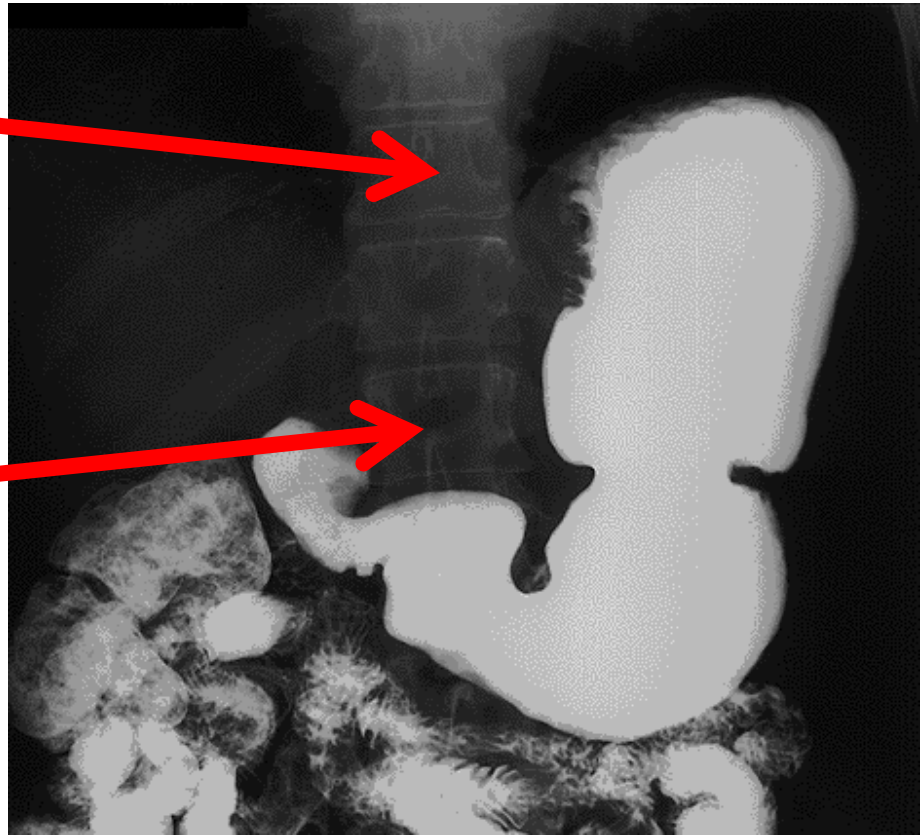
- 2/3 supérieurs de l'estomac: **Hypochondre gauche.**
- 1/3 inférieur de l'estomac: **Épigastre.**



Projection squelettique

- **Cardia**
  (**orifice d'entrée**):
  répond à la **D11**.

- **Pylore**
  (**orifice de sortie**):
  répond à la **L1**.

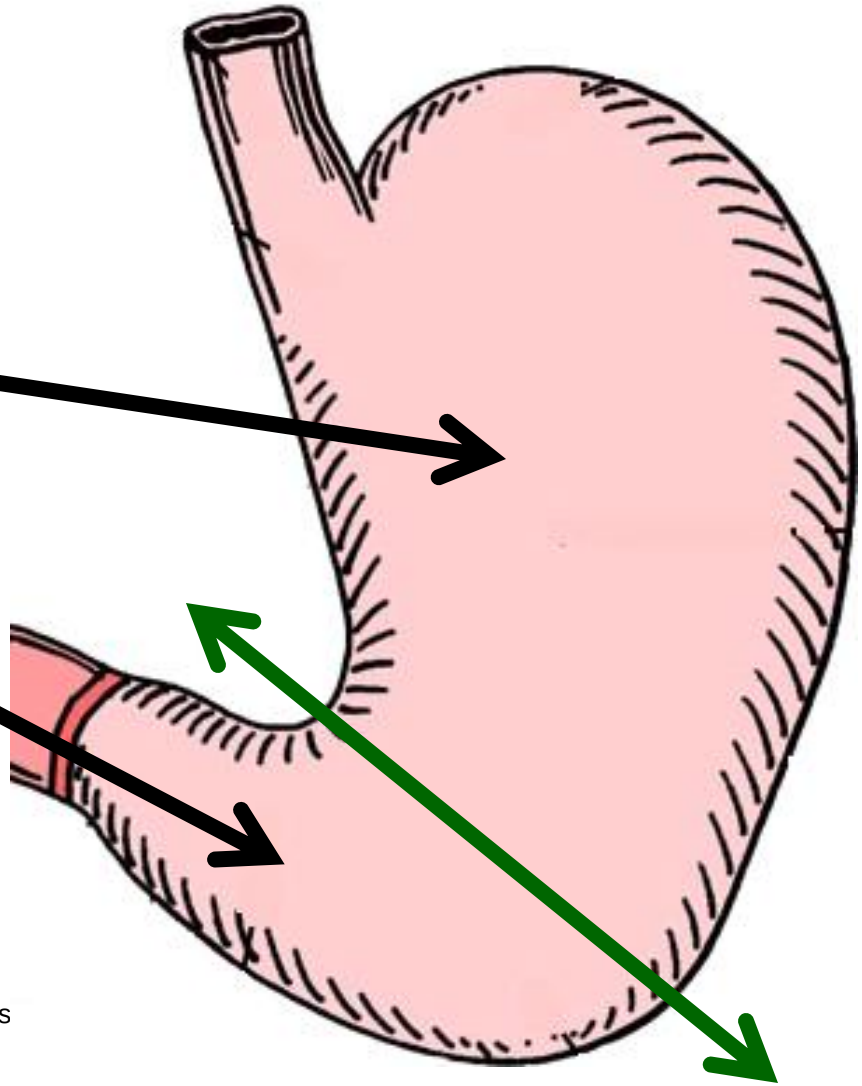


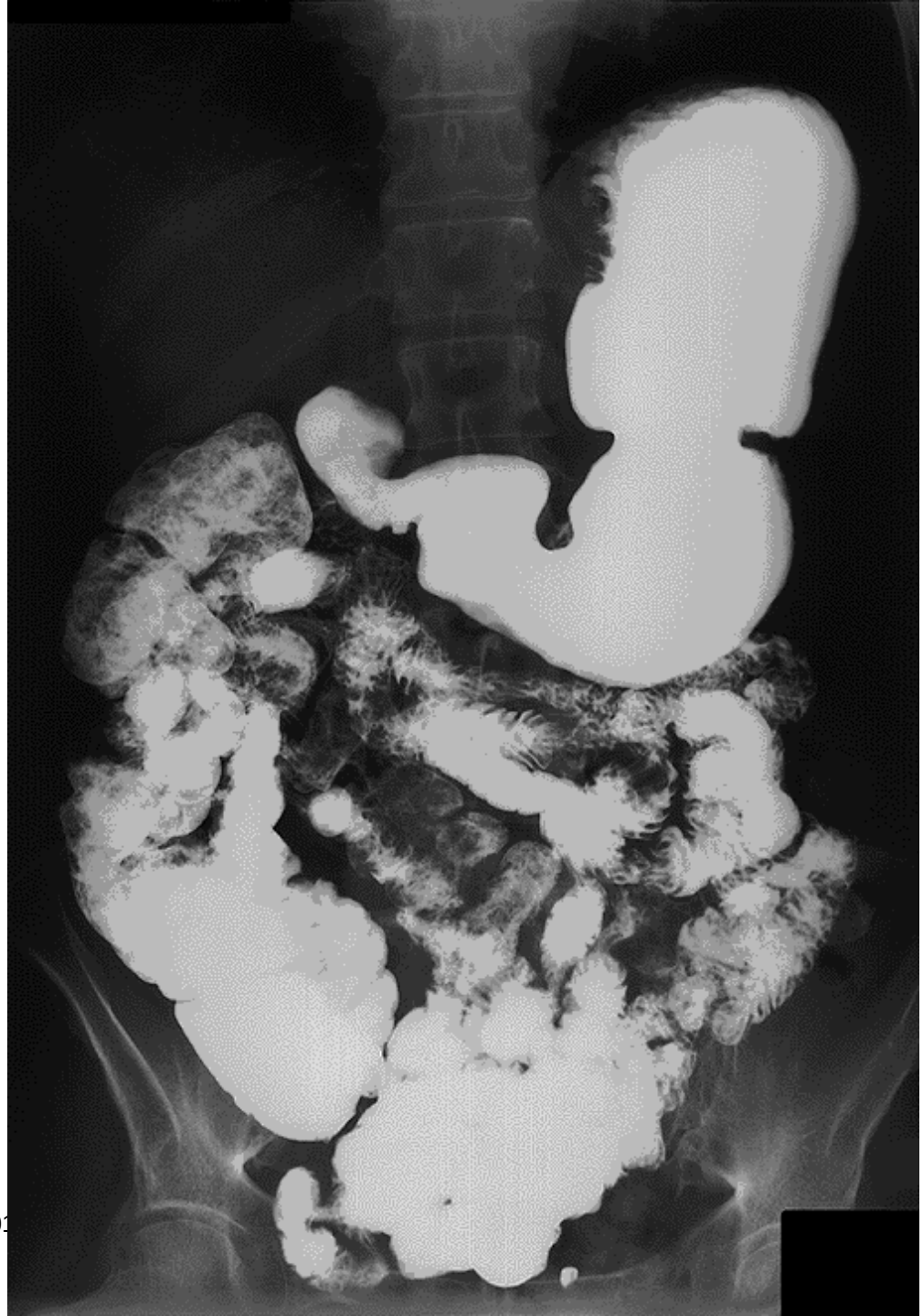
Forme

- Ressemble à un **« J »** majuscule, avec:
  - **Portion verticale:**

    2/3 de l'organe.
  - **Portion horizontale:**

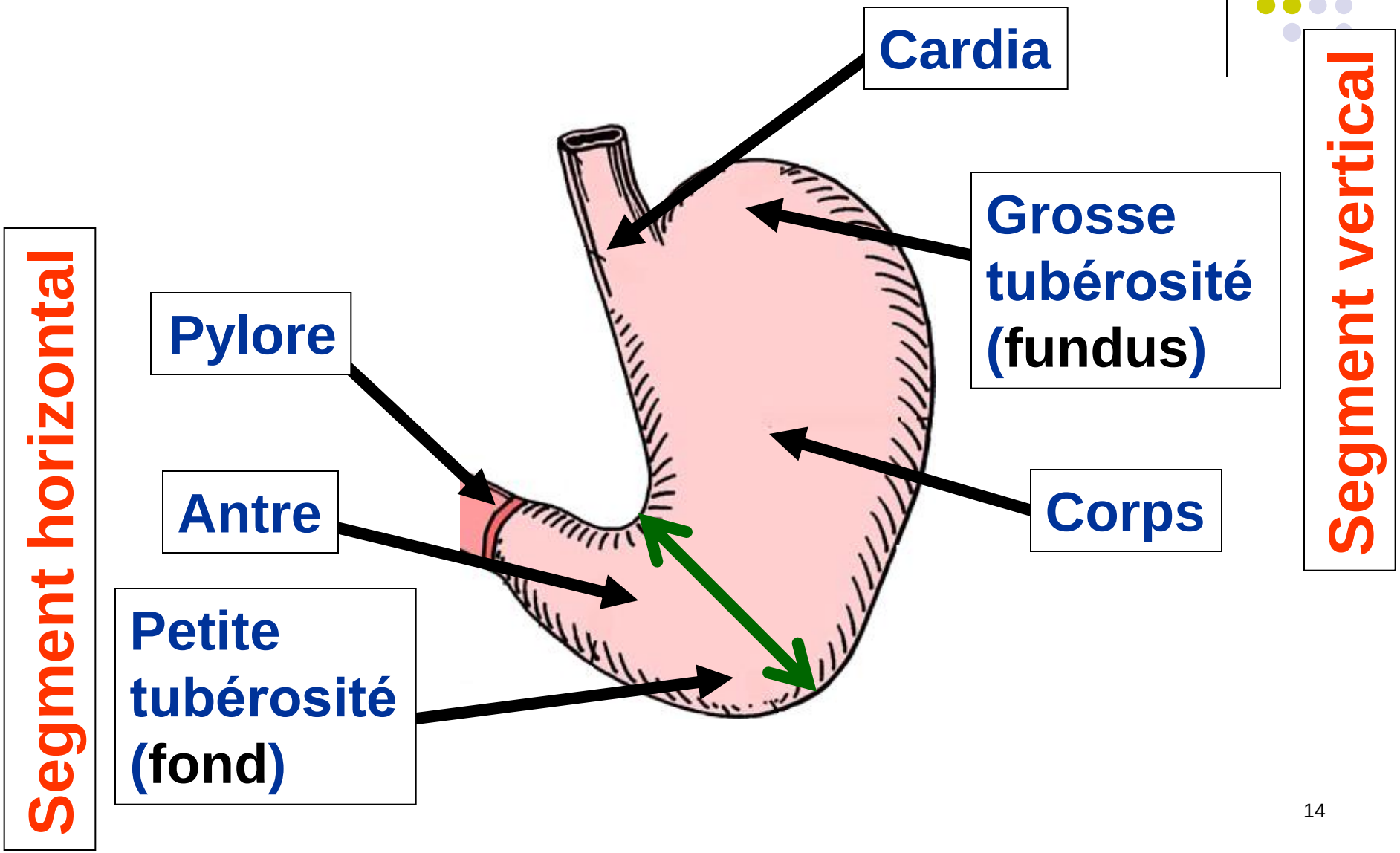
    1/3 de l'organe.





« J »

Description (1)

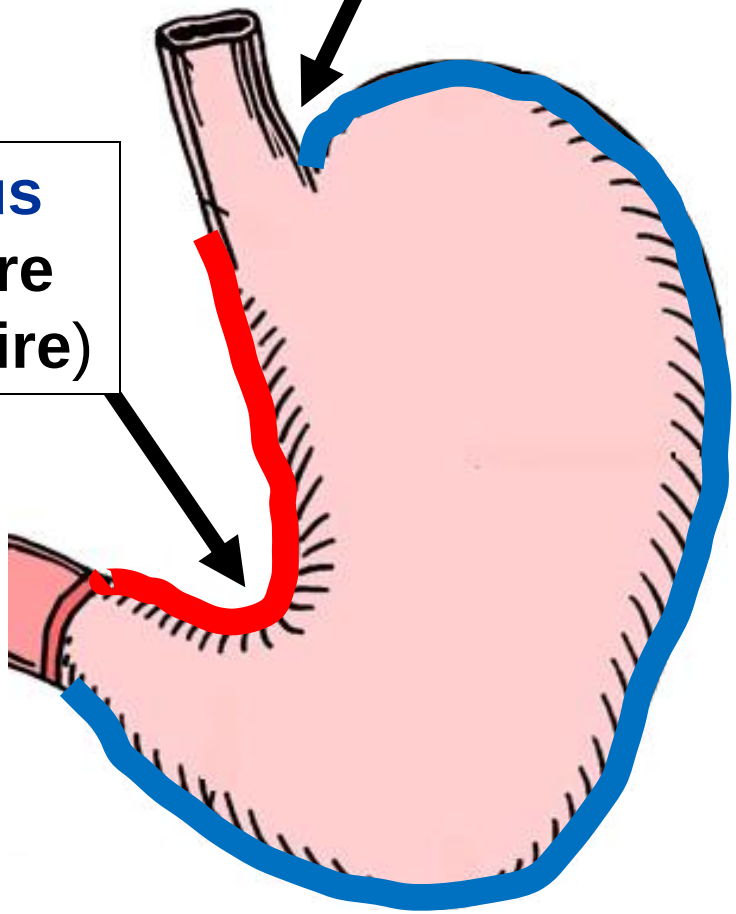


Description (2)

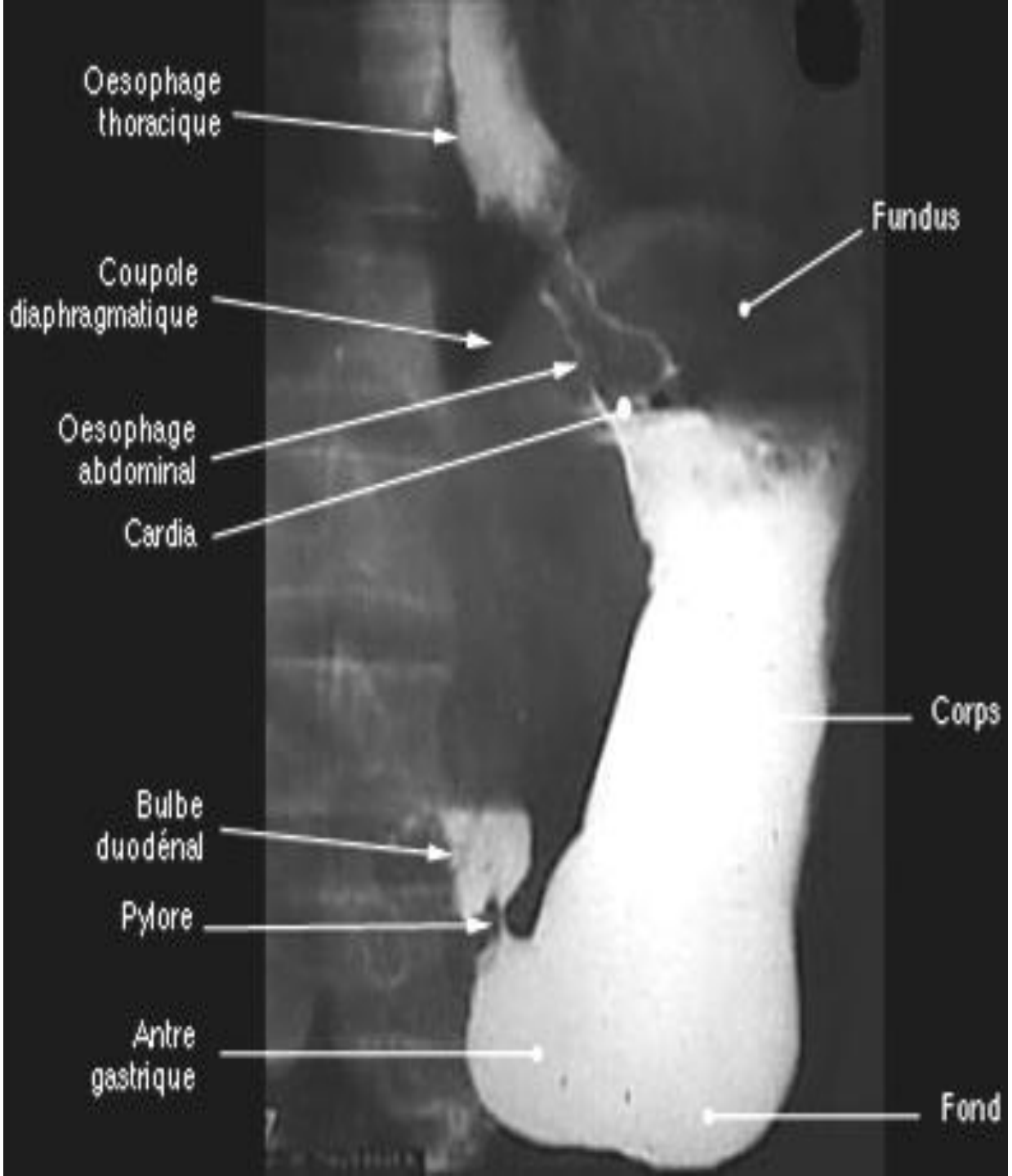
Petite courbure

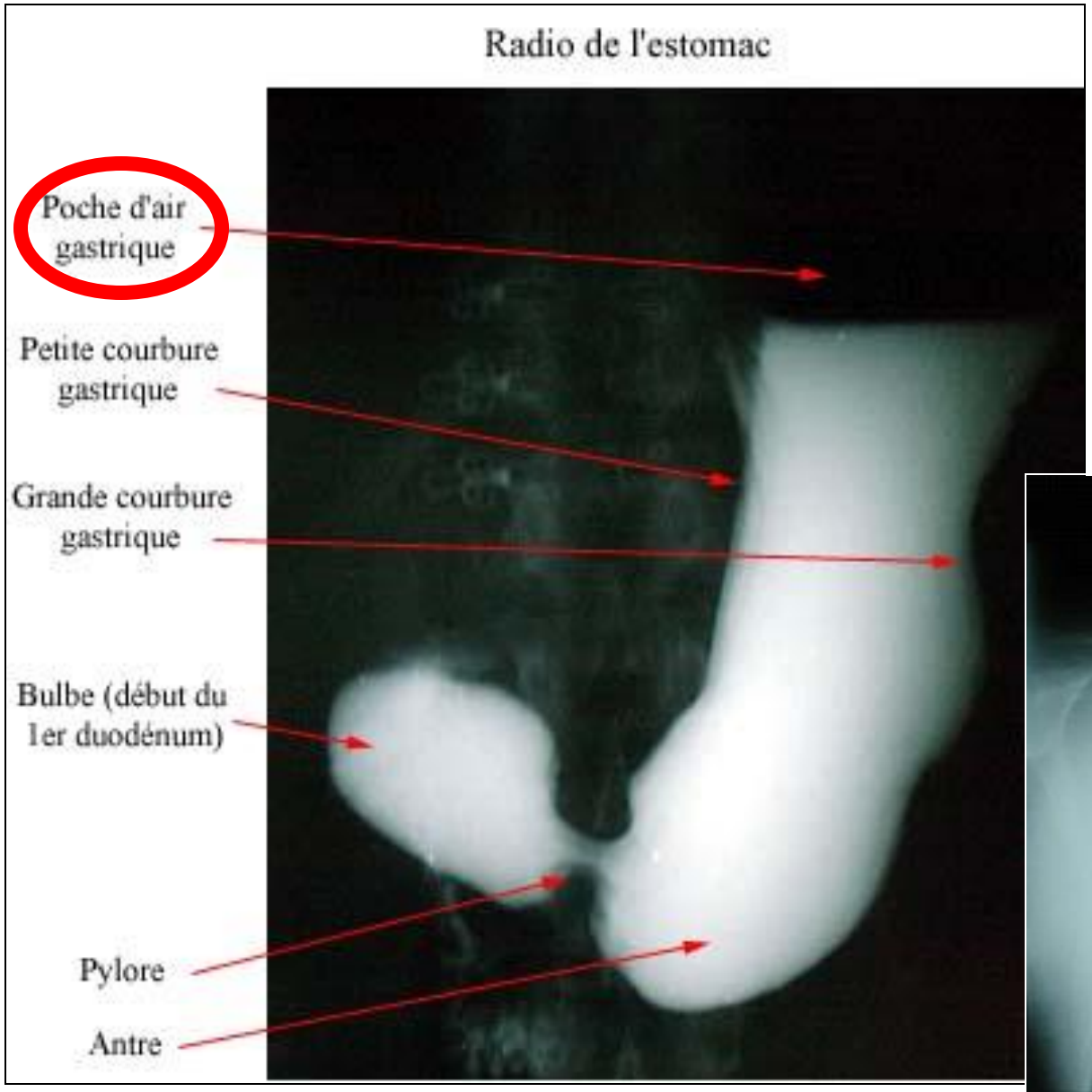
Angle de HIS (incisure cardiale)

Angulus (incisure angulaire)

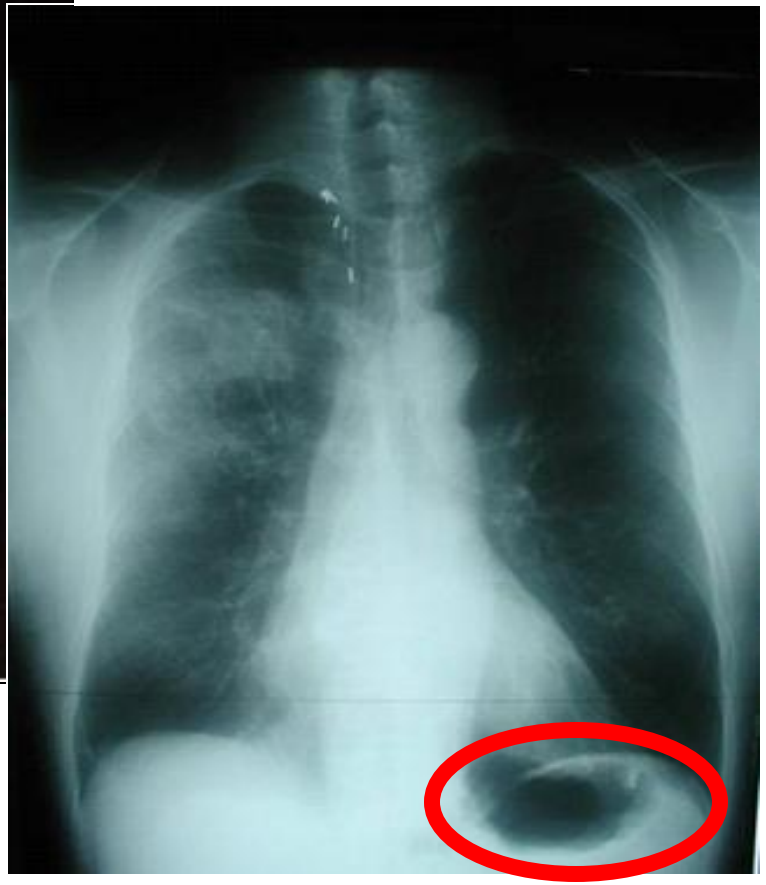


Grande courbure


Oesophage thoracique
Fundus
Coupole diaphragmatique
Oesophage abdominal
Cardia
Corps
Bulbe duodénal
Pylore
Antre gastrique
Fond

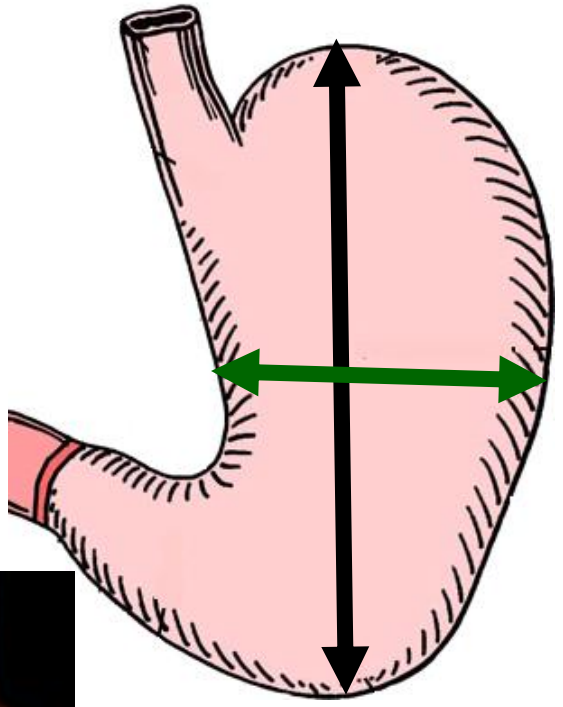


Poche à air gastrique



Dimensions

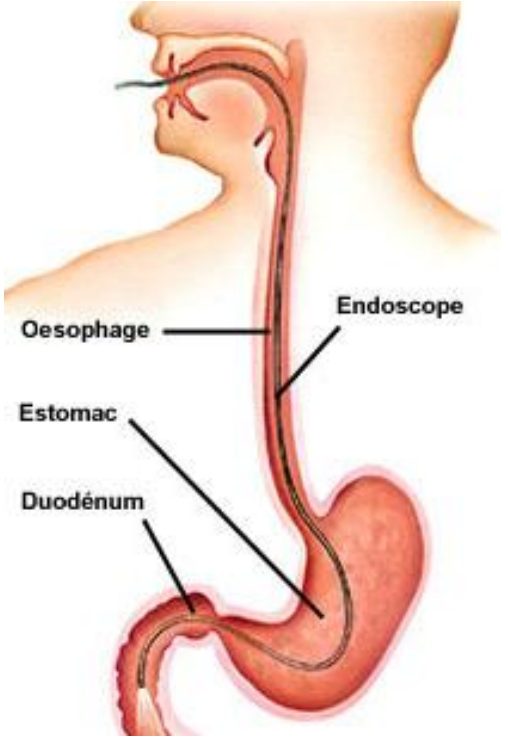
- **Variables:** en fonction de la compliance gastrique.
- **Dimensions moyennes:**
  - **Hauteur:** 20 à 25 cm.
  - **Largeur:** 10 à 12 cm.
  - **Épaisseur:** 8 cm.
  - **Capacité:** 1 à 1.5 litres.





Configuration interne (1)

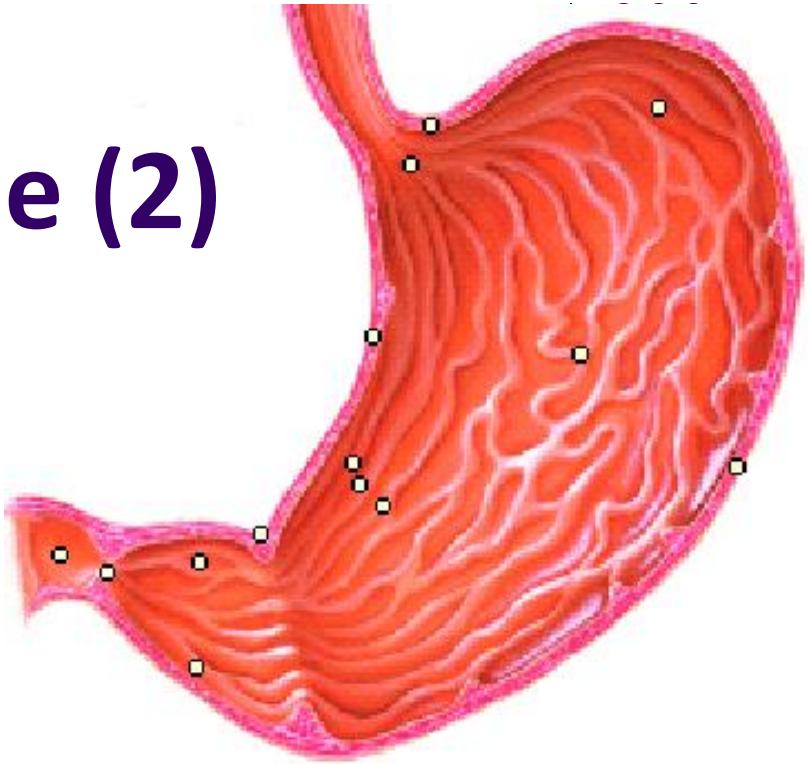
- Visible à **la fibroscopie digestive haute**.







Configuration interne (2)



- **Muqueuse:**
  - **Rose**,
  - **Plis** parallèles à la direction de l'estomac.

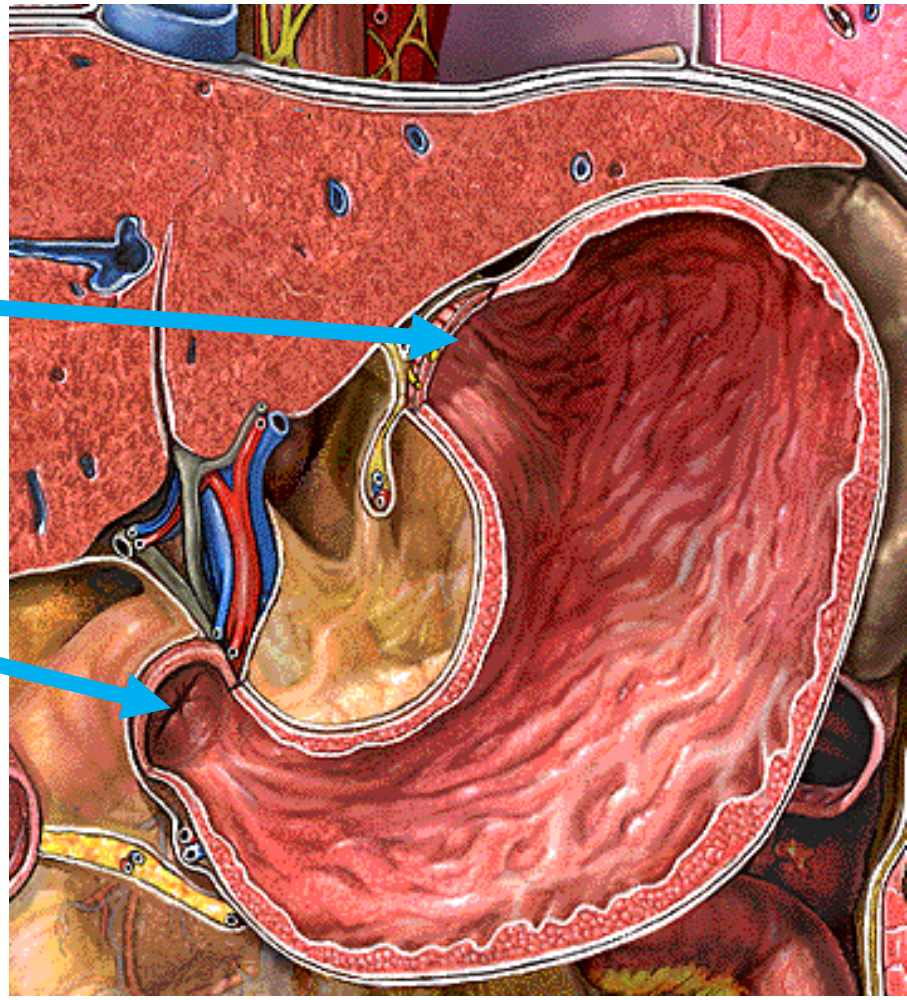


tomac



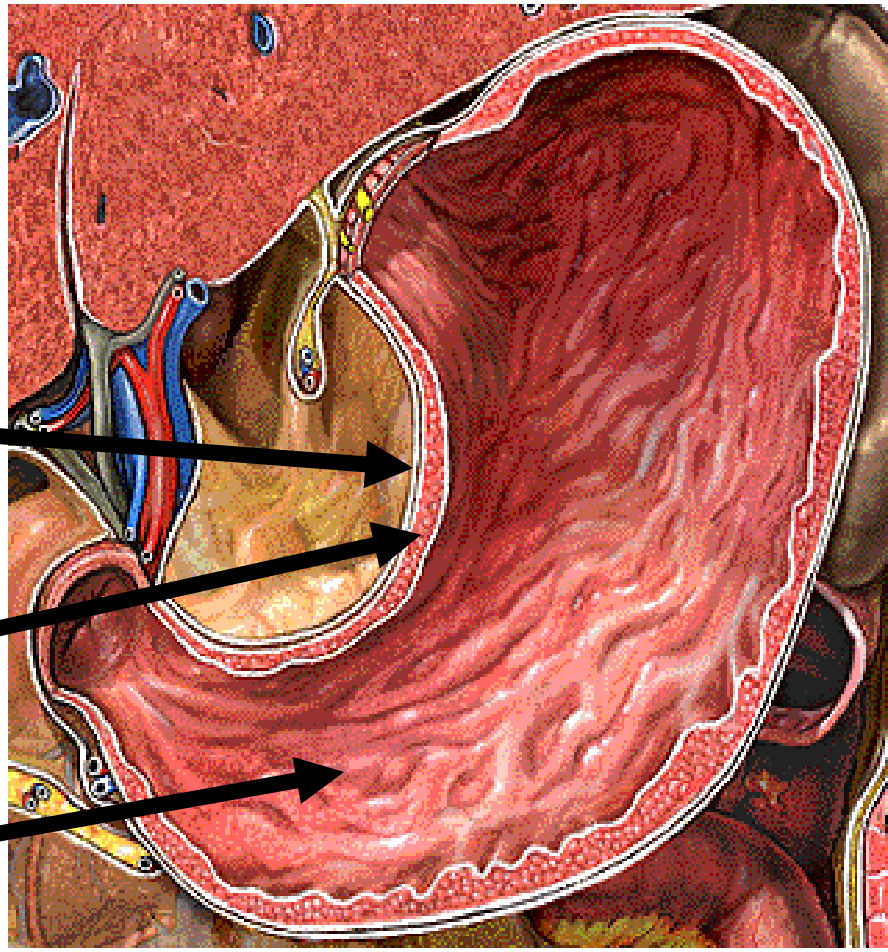
Configuration interne (3)

- **2 repli muqueux:**
  - **Valvule cardio-œsophagienne:** (**valvule de Gubarow**).
  - **Valvule pylorique:** annulaire.



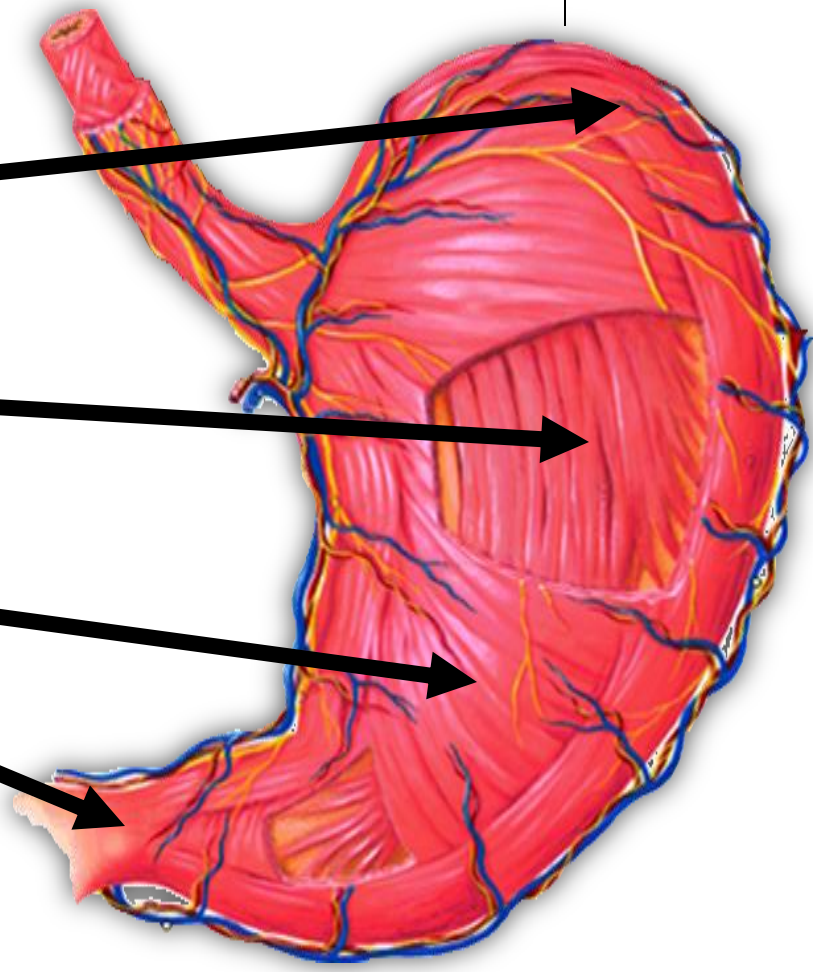
Structure (1)

- **4 tuniques**, de la superficie à la profondeur:
  - **Séreuse:** péritoine viscéral.
  - **Musculeuse:** lisse.
  - **Sous-muqueuse.**
  - **Muqueuse.**



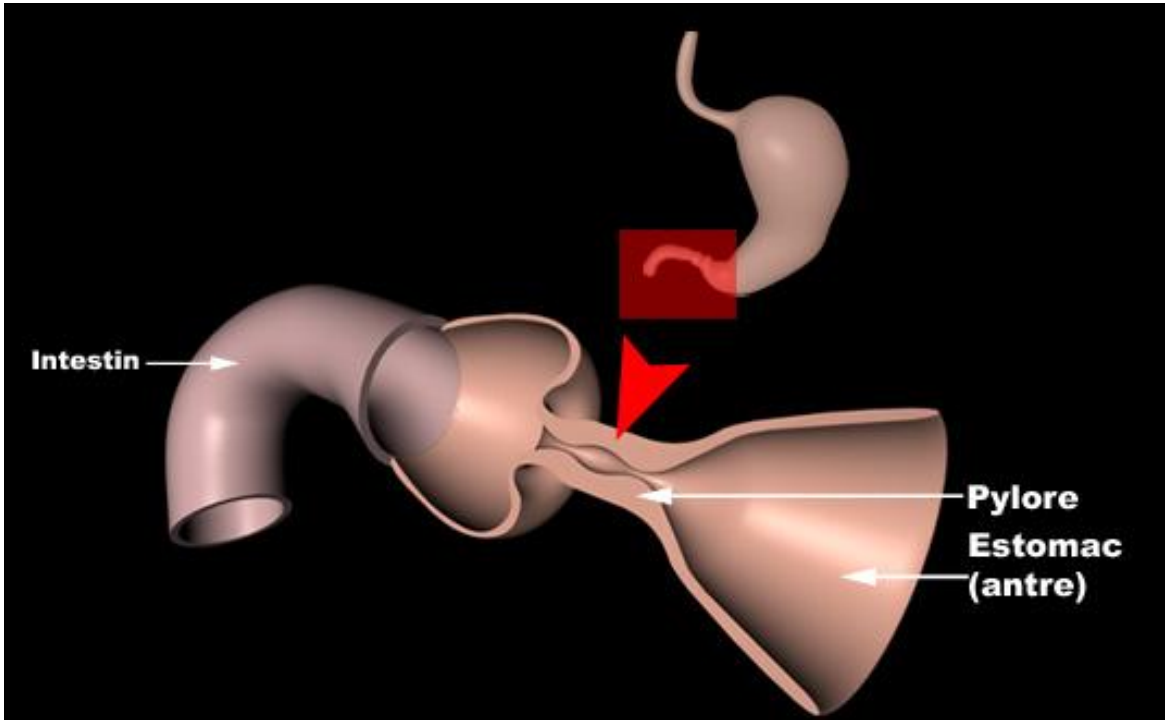
Structure (2)

- **3 couches musculaires:**
  - **Couche superficielle,** longitudinale.
  - **Couche profonde,** oblique.
  - **Couche moyenne,** circulaire (forme **le sphincter pylorique**).



Intérêt pratique

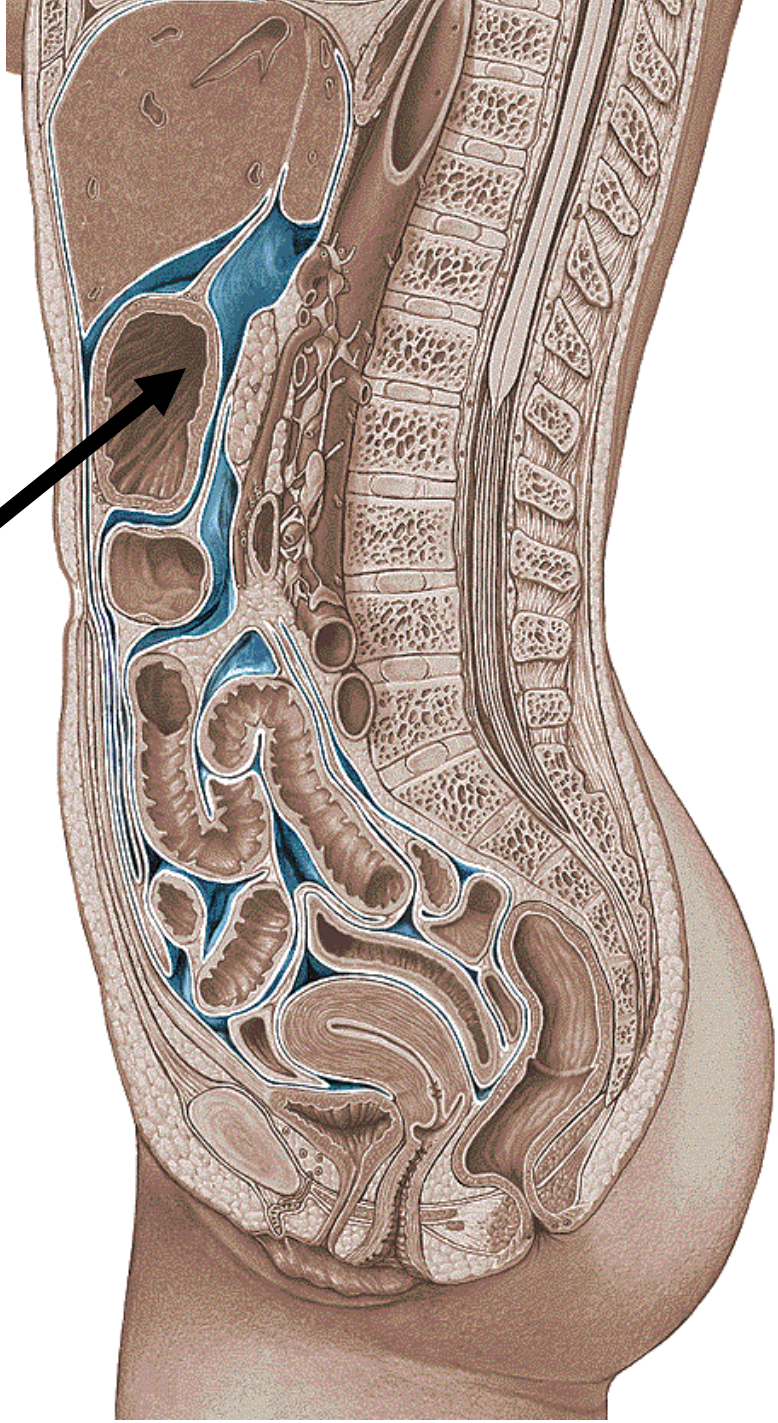
- Tuméfaction du sphincter pylorique donne: **la sténose du pylore** (olive bulbaire) empêchant la vidange gastrique.



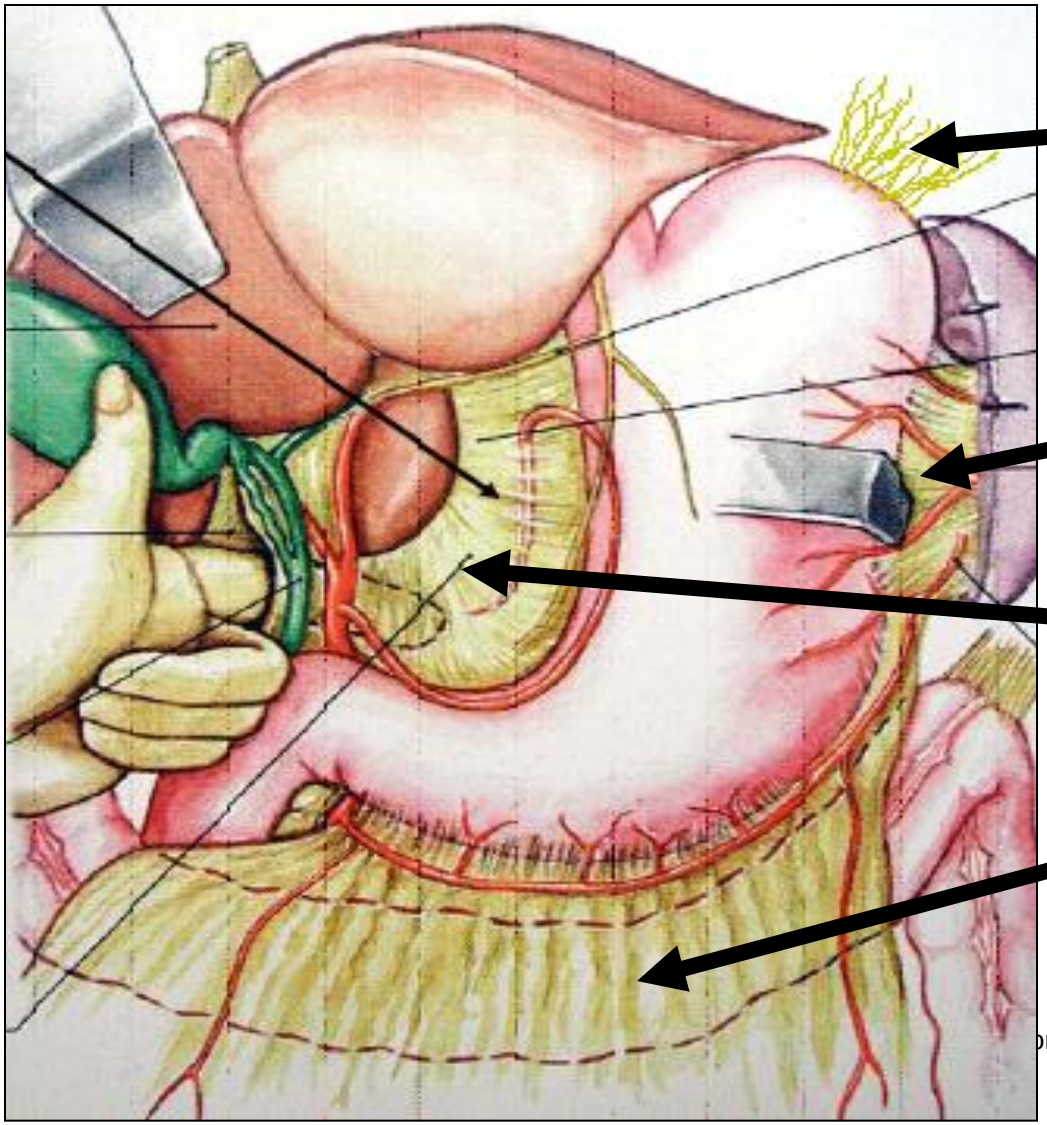

Moyens
de fixité

Moyens de fixité (1)

- L’estomac est un organe:
  - **Mobile**,
  - **Intra-péritonial**.
- **Le cardia** est la partie **la plus fixe**.



Moyens de fixité (2)



Ligament gastro-phrénique

Épiploon gastro-splénique

Petit épiploon

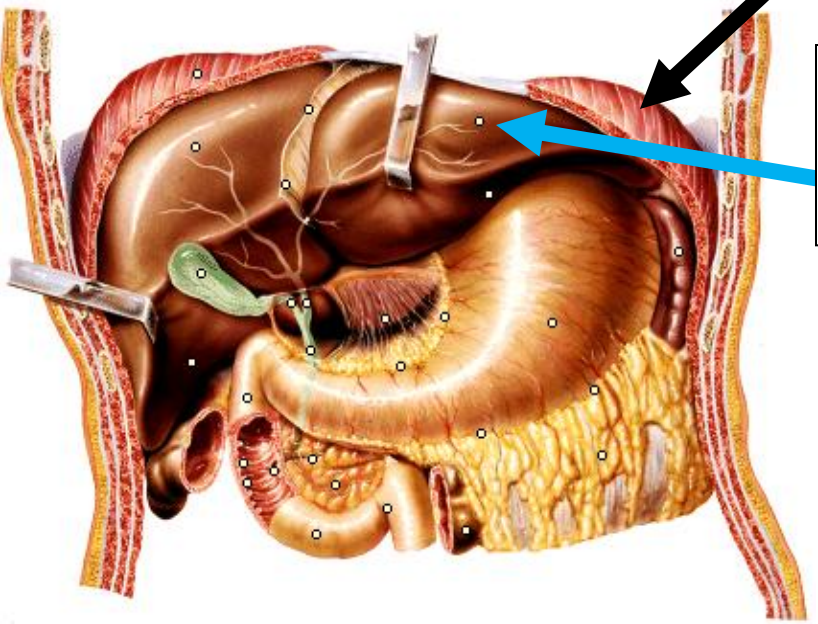
Grand épiploon

Pédicules vasculaires


Rapports

- L’estomac présente à décrire:
  - **2 faces:**
    - **Antérieure,**
    - **Postérieure**.
  - **2 bords:**
    - **Droit** (petite courbure),
    - **Gauche** (grande courbure).
  - **2 extrémités (orifices):**
    - **Cardia,**
    - **Pylore**.

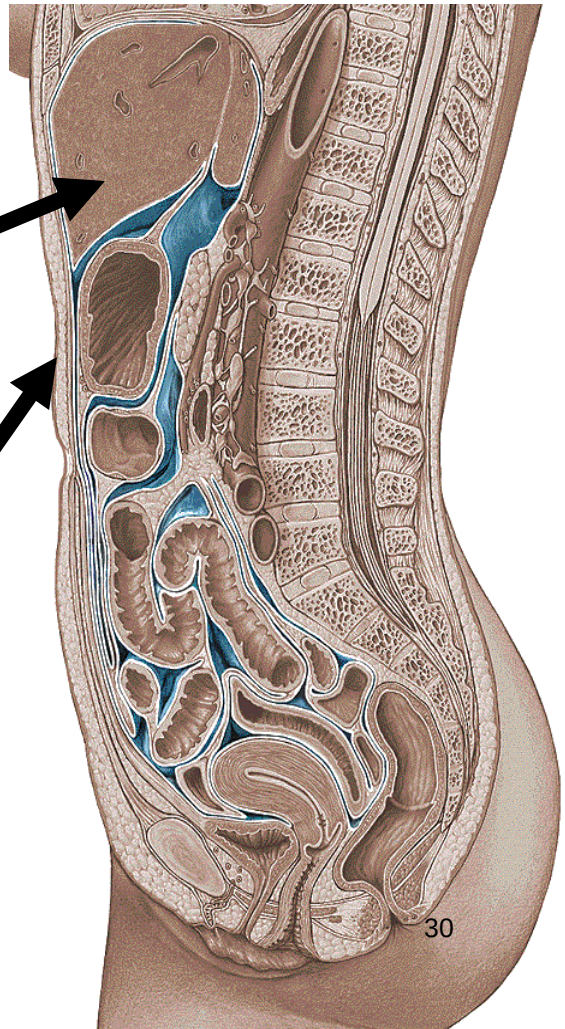
Face antérieure



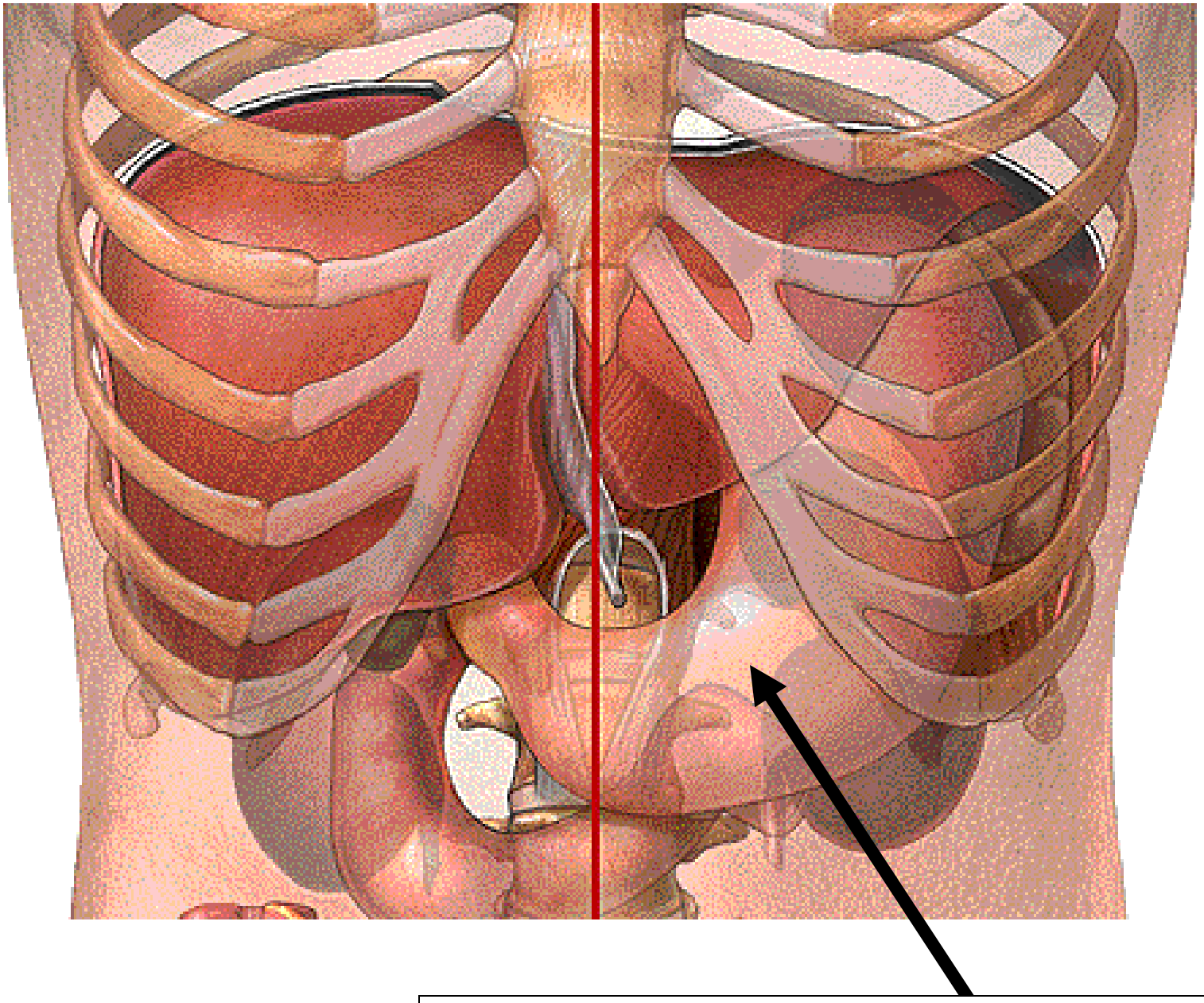
Diaphragme

Lobe gauche du foie

Paroi abdominale

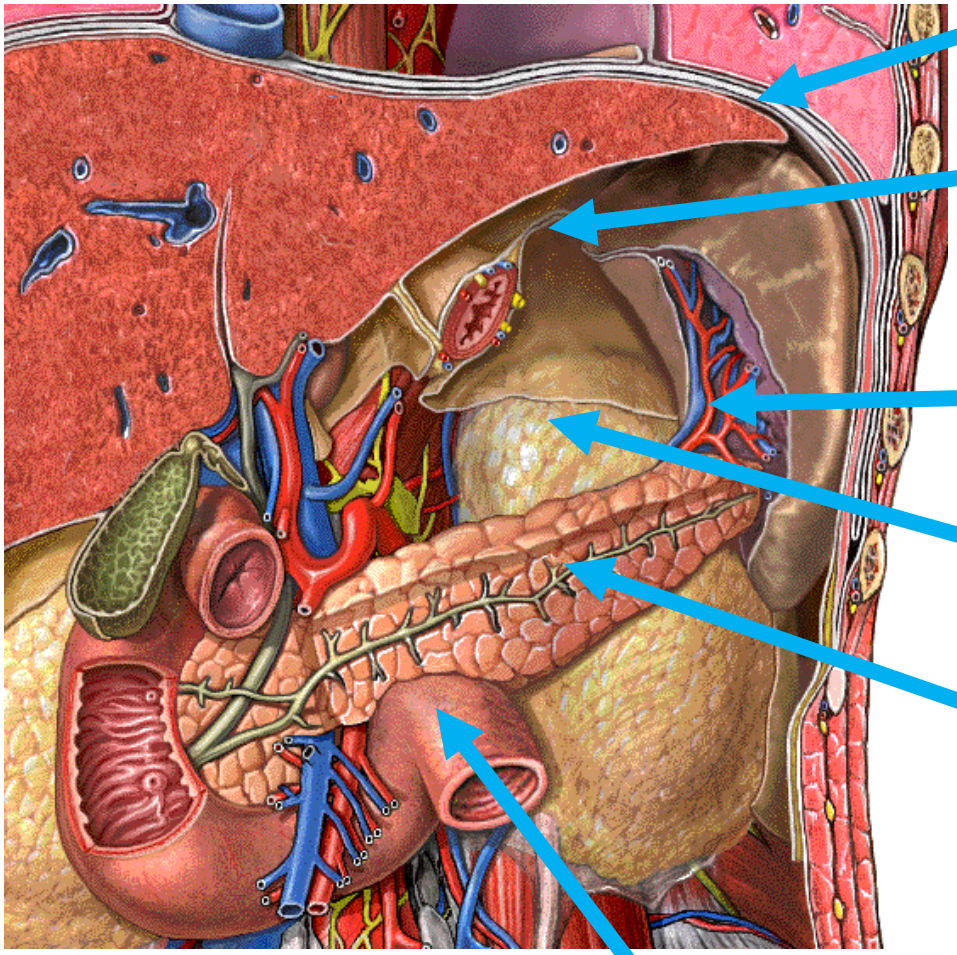


Poumon et plèvre gauches



Région palpable de l’estomac

Face postérieure (1)



Diaphragme

Ligament gastro-phrénique

Vaisseaux spléniques

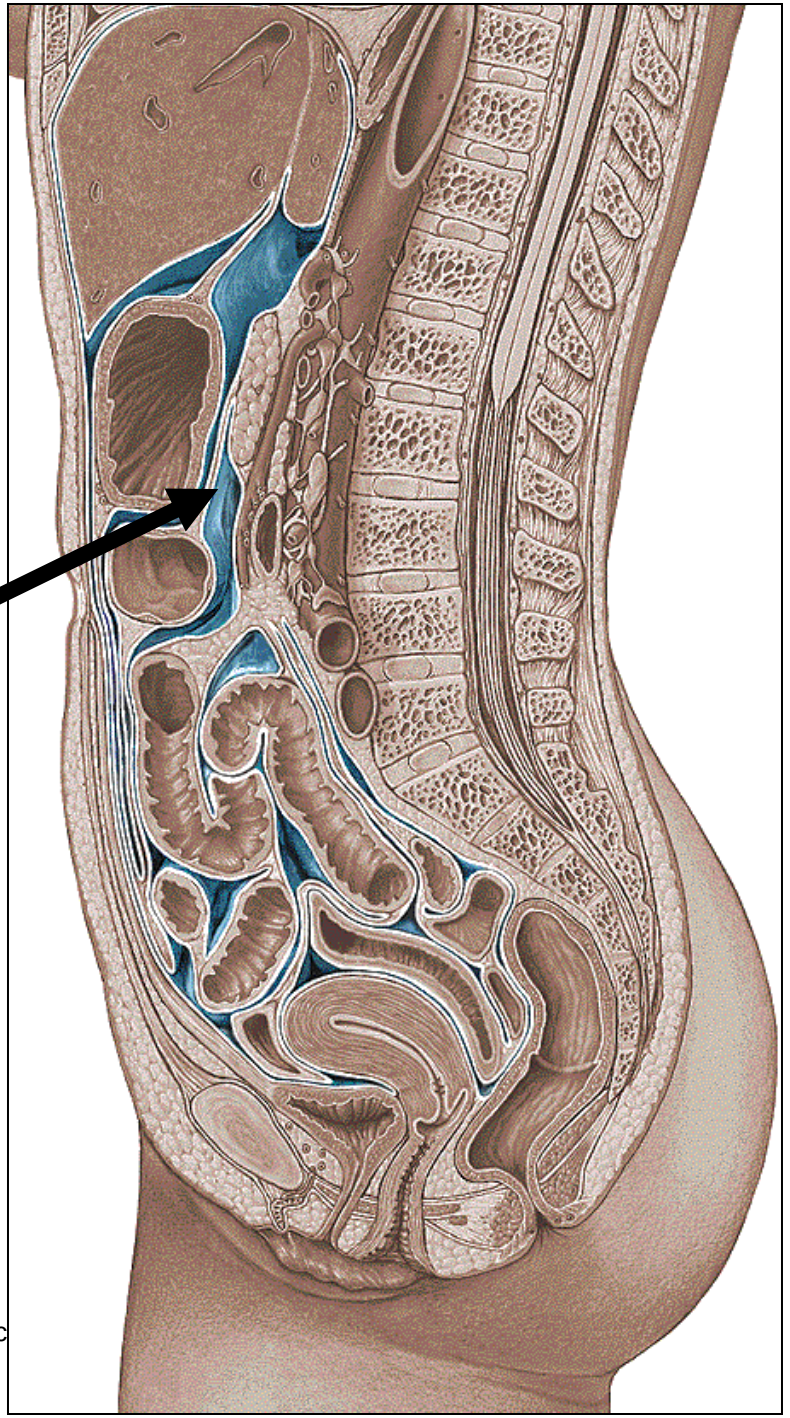
Surrénale et rein gauches

Pancréas

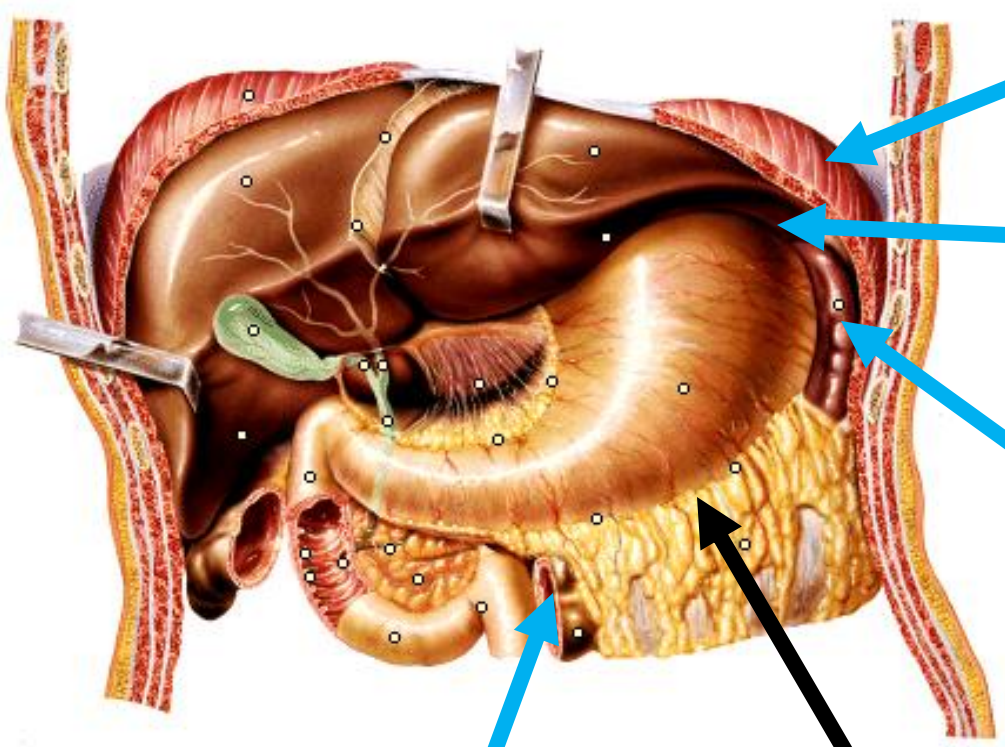
Angle duodéno-jéjunal

Face postérieure (2)

Méso-colon transverse et ses vaisseaux



Grande courbure



Diaphragme

Ligament gastro-phrénique

Rate et son pédicule

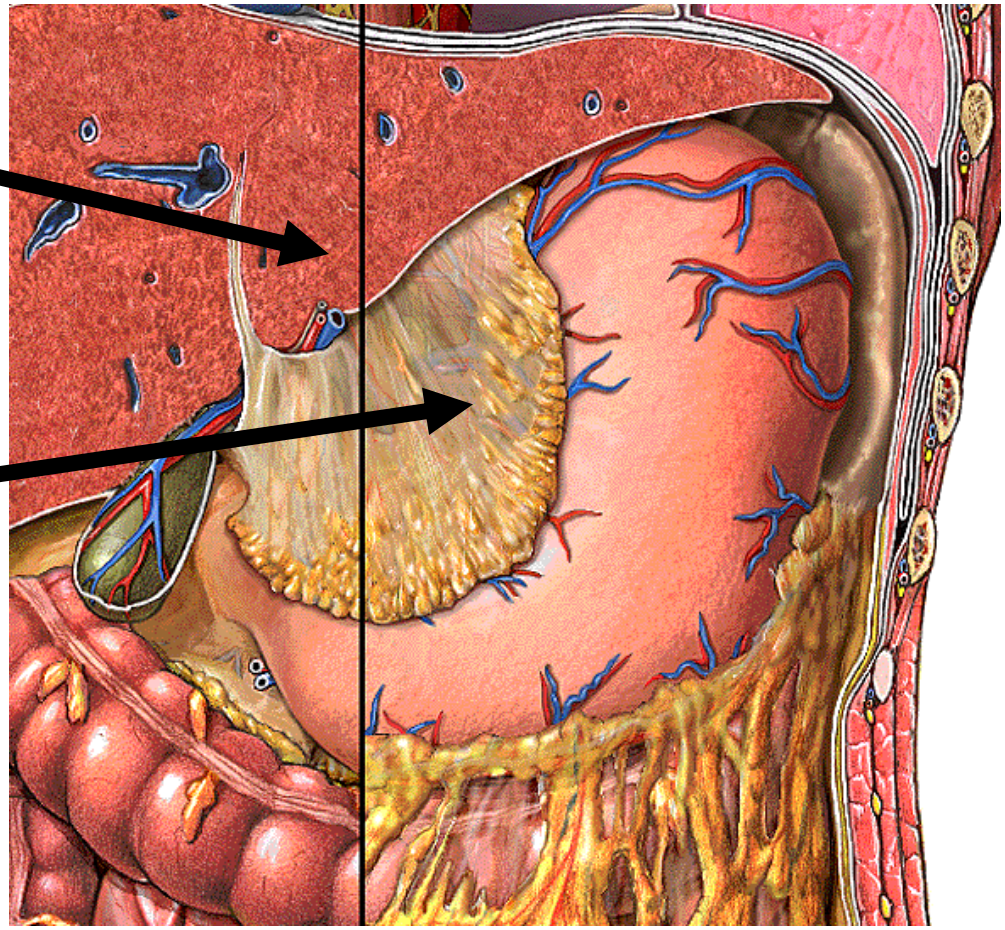
Colon transverse

Grand épiploon

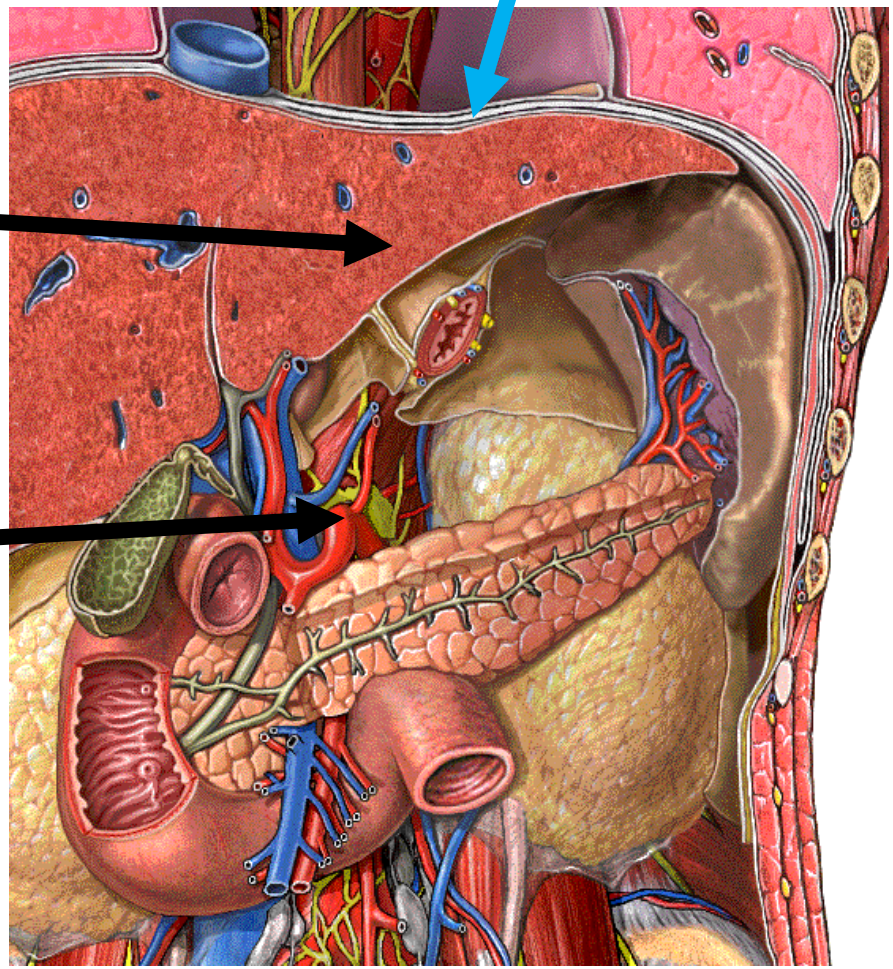
Petite courbure

Foie

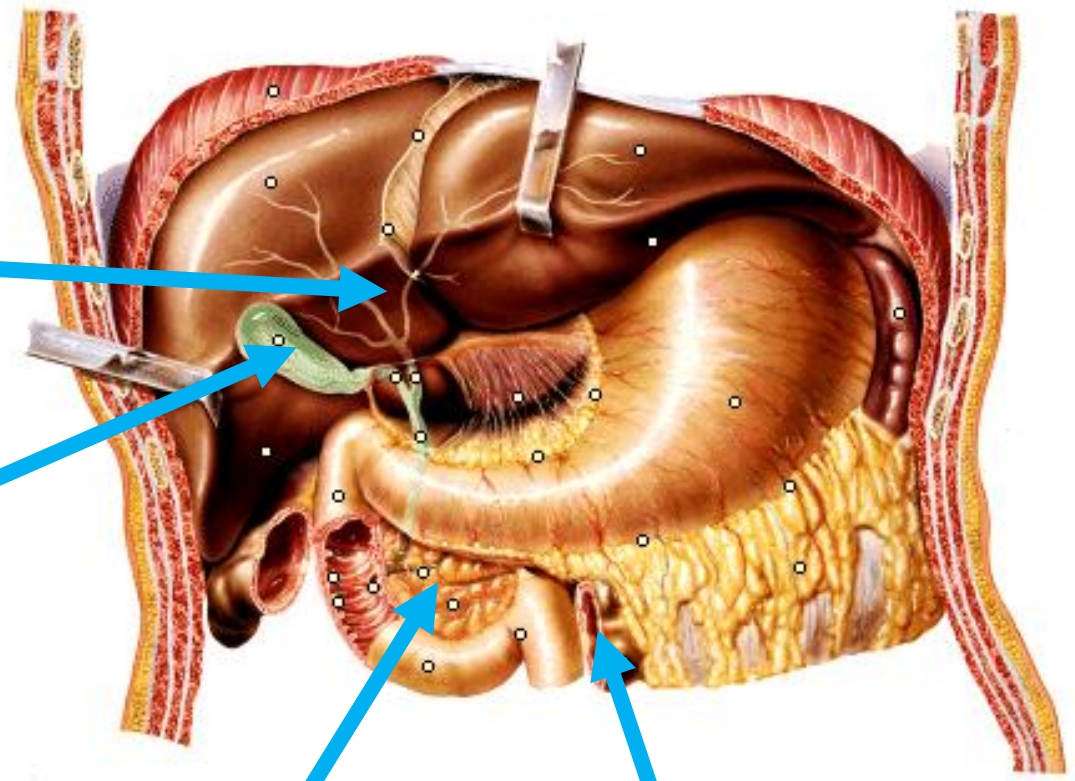
Petit épiploon



Cardia



Pylore



Lobe carré du foie

Vésicule biliaire

Pancréas

Colon transverse

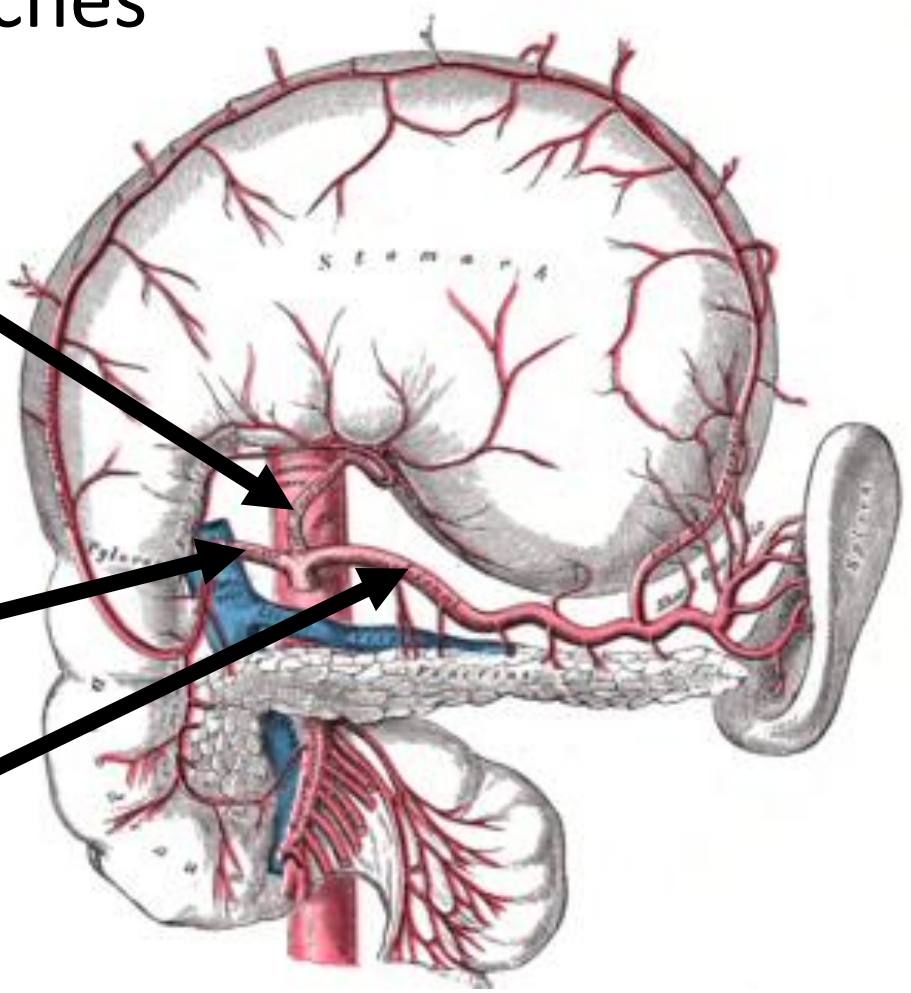

Vaisseaux
& Nerfs

Artères



Origines

- Proviennent des 3 branches du **tronc cœliaque**:
  - **Artère gastrique gauche (coronaire stomachique).**
  - **Artère hépatique commune.**
  - **Artère splénique.**




GR
H
GD
HC
GL
S
TC

Organisation générale

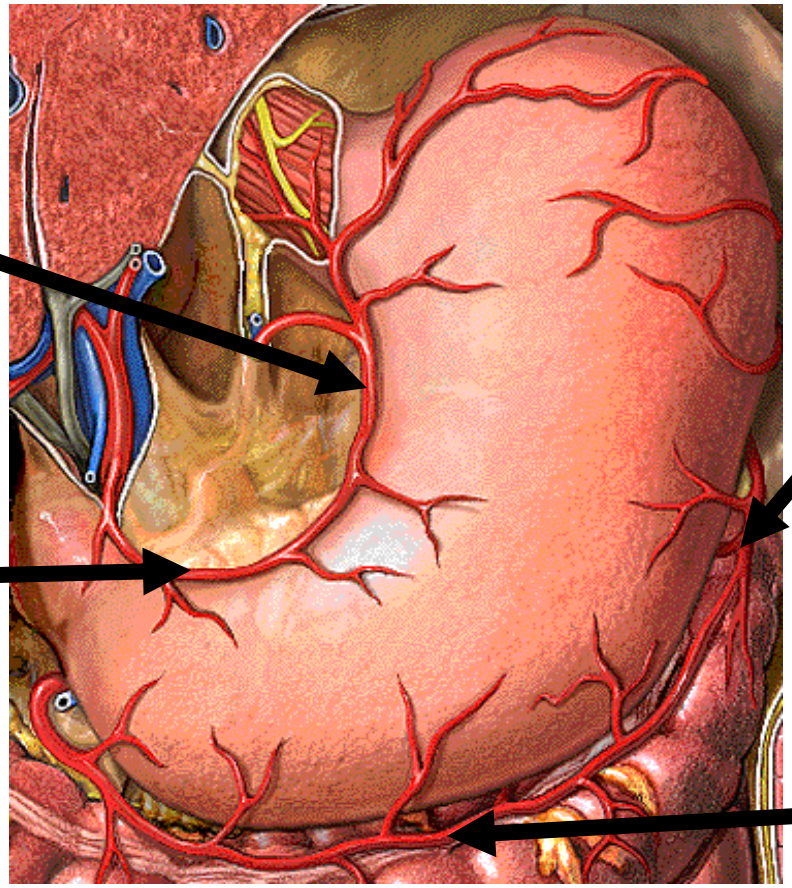
- Les artères gastriques se regroupent en:
  - **Cercle artériel de la petite courbure:**
    - **Artère gastrique droite.**
    - **Artère gastrique gauche.**
  - **Cercle artériel de la grande courbure:**
    - **Artère gastro-épiploïque droite.**
    - **Artère gastro-épiploïque gauche.**

Cercle artériel de la petite courbure

Cercle artériel de la grande courbure

Artère gastrique gauche

Artère gastrique droite

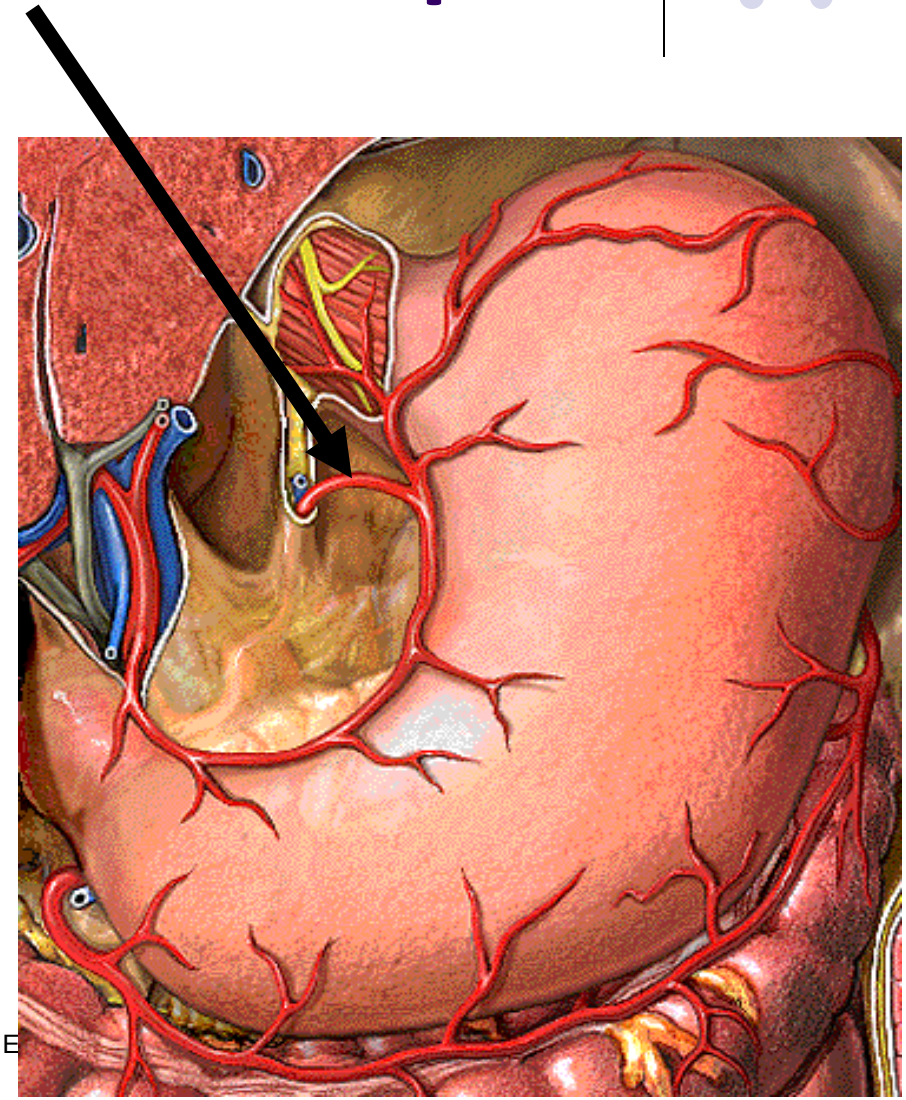


Artère gastro-épiploïque gauche

Artère gastro-épiploïque droite

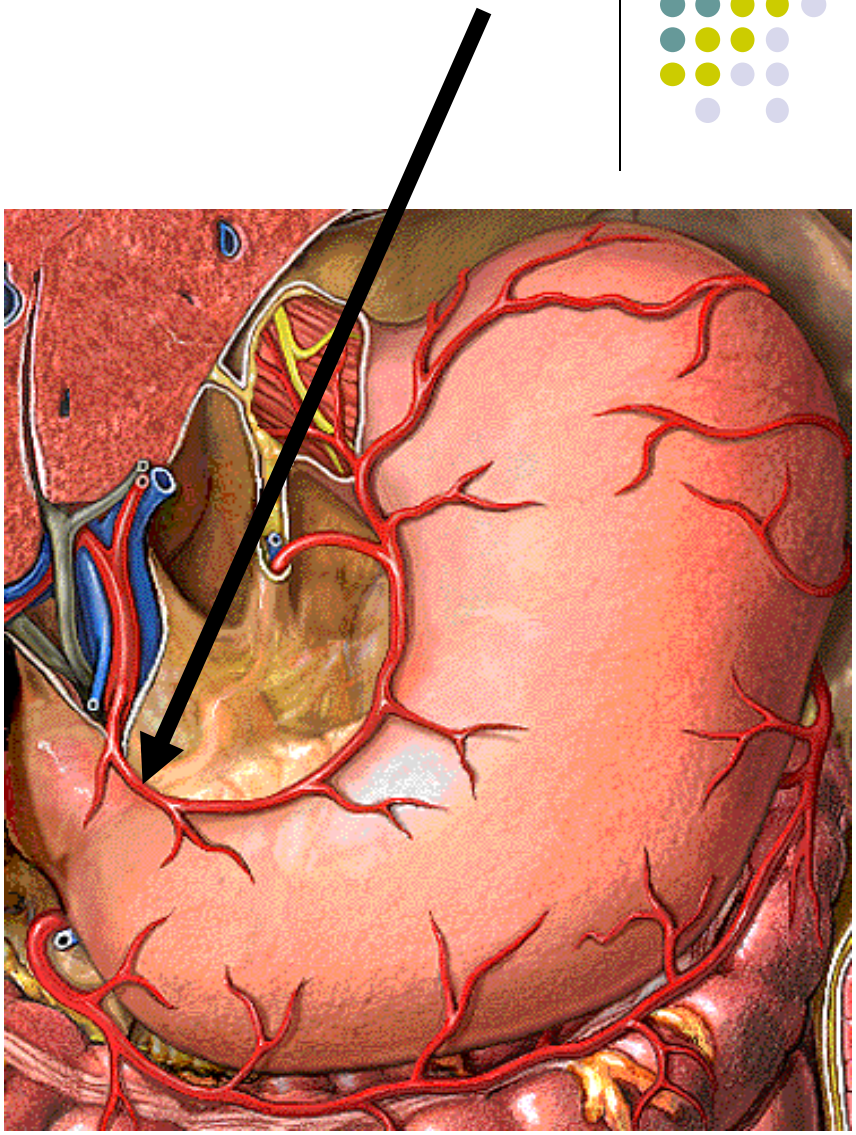
Artère coronaire stomachique

- Branche du **tronc cœliaque**.
- S'anastomose avec **l'artère pylorique**.



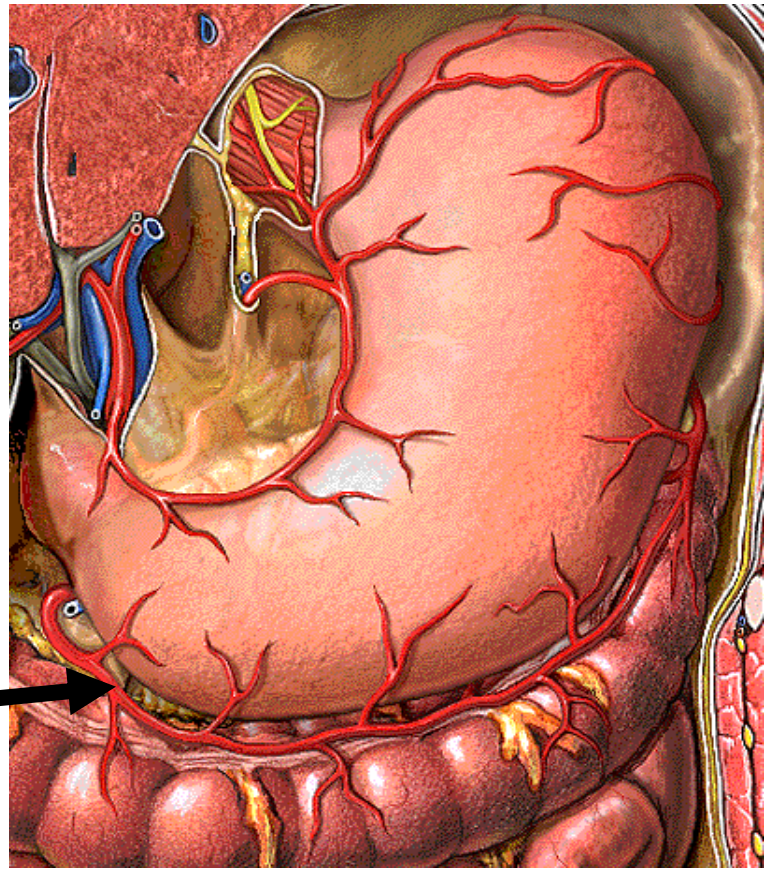
Artère pylorique (gastrique droite)

- Branche de **l'artère hépatique propre** (branche de **l'hépatique commune**).
- S'anastomose avec **la coronaire stomachique**.



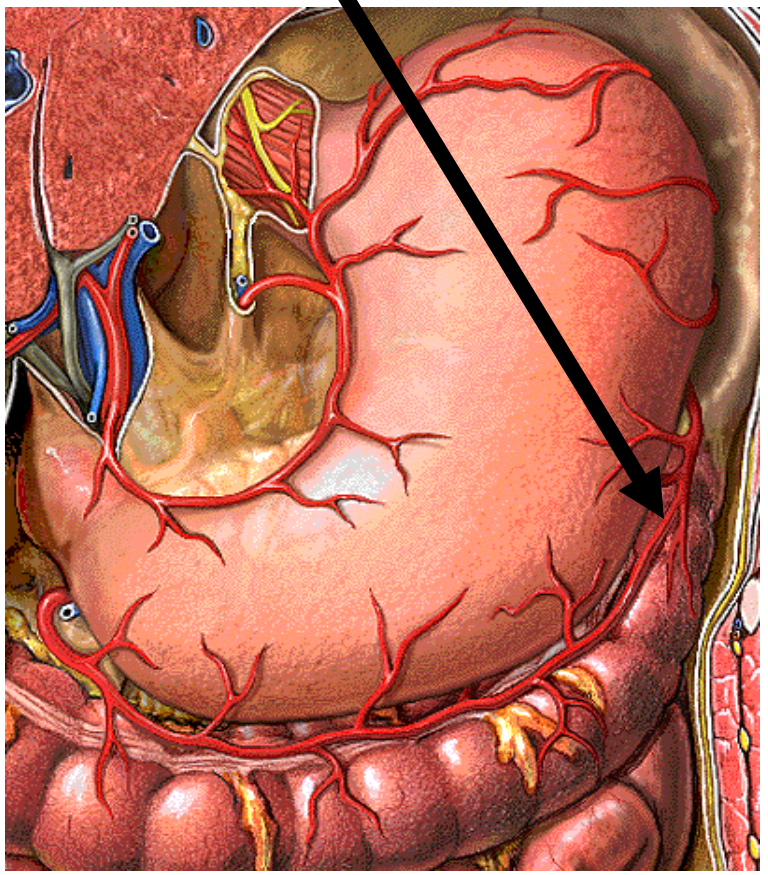
Artère gastro-épiploïque (gastro-omentale) droite

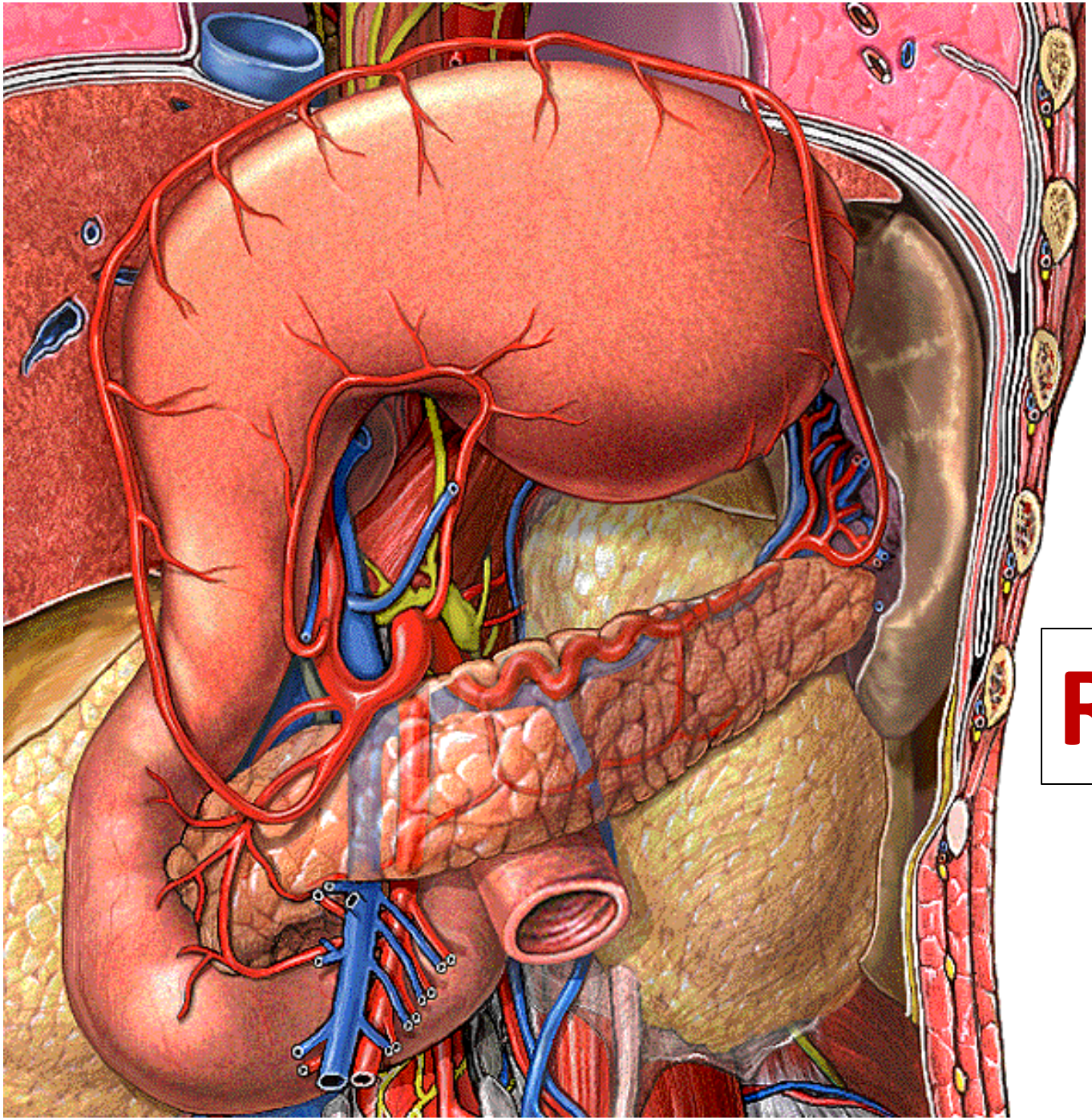
- branche de **la gastro-duodénale** (branche de **l'hépatique commune**).
- S'anastomose avec **son homologue gauche**.



Artère gastro-épiploïque (gastro-omentale) gauche

- branche de **l'artère splénique**.
- S'anastomose avec **son homologue droite**.

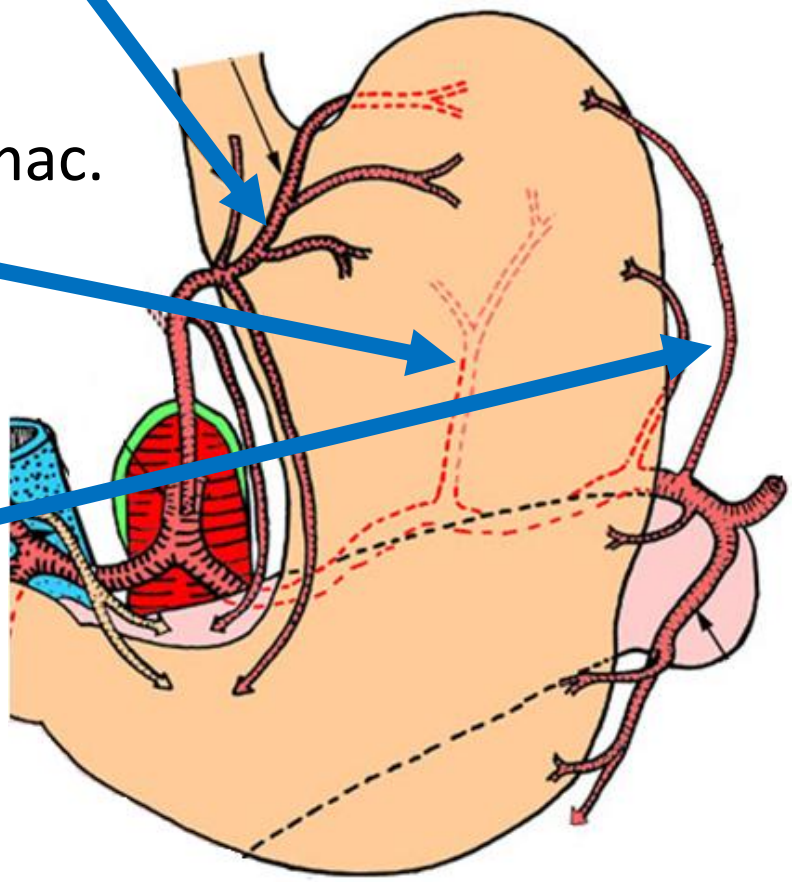




Résumé

Autres artères

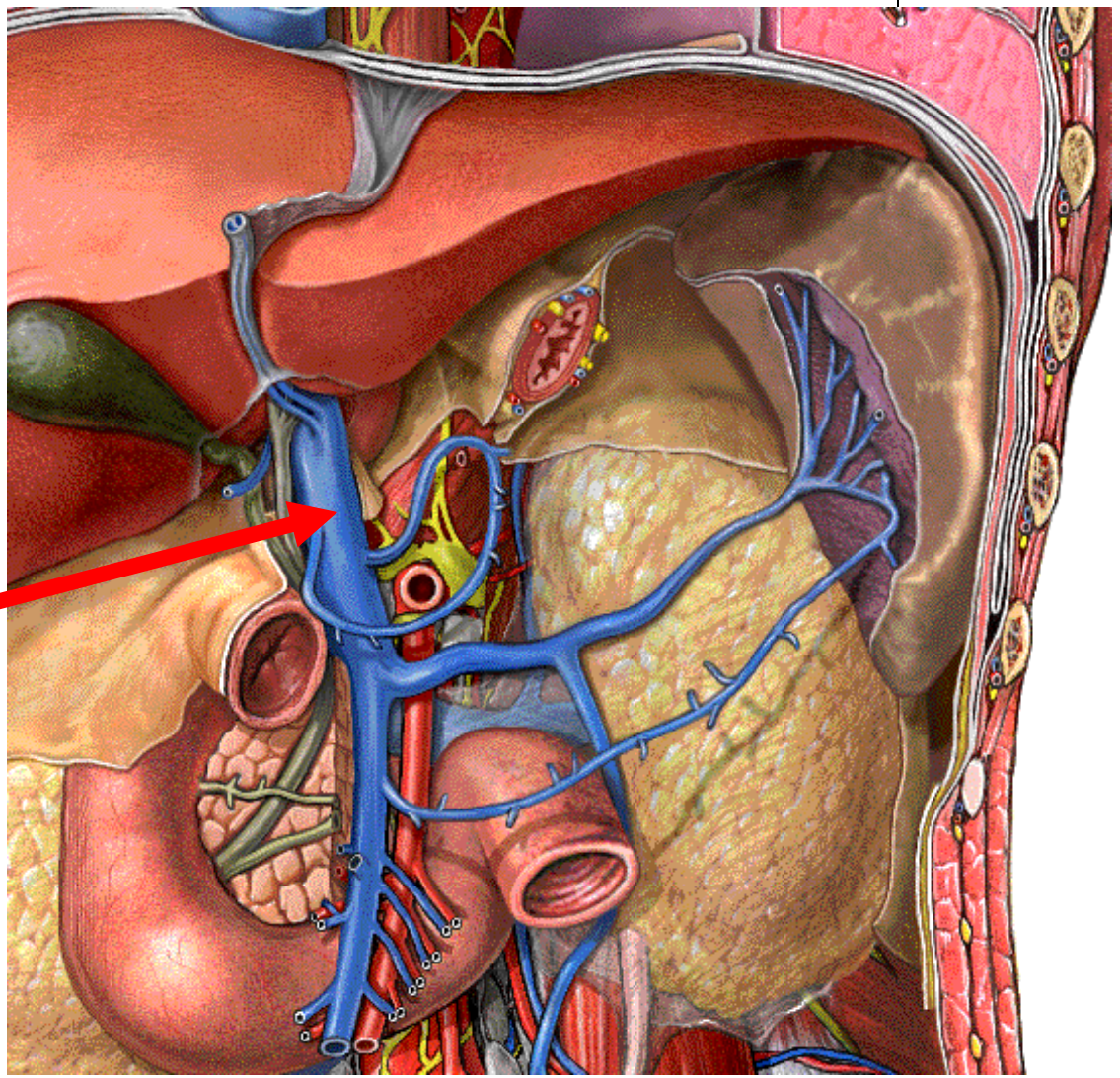
- **Artères œso-cardio-tubérositaires:**
  - Branches de la coronaire stomachique.
  - Pour la région haute de l'estomac.
- **Artère gastrique postérieure:**
  - Branche de l'artère splénique.
  - Pour la face postérieure de l'estomac.
- **Artères courtes:**
  - Branches de la splénique.
  - Pour le fundus.



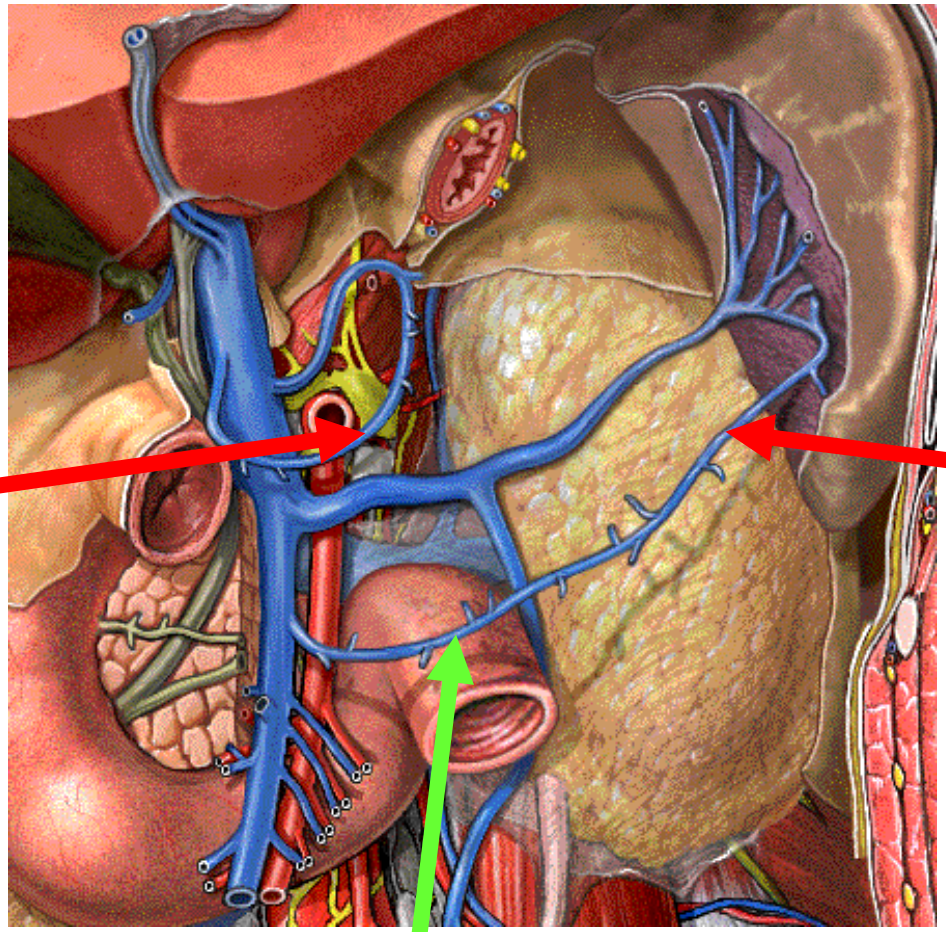
Veines



- Satellites des artères.
- Se drainent dans **la veine porte.**



Veines gastriques gauches et droites



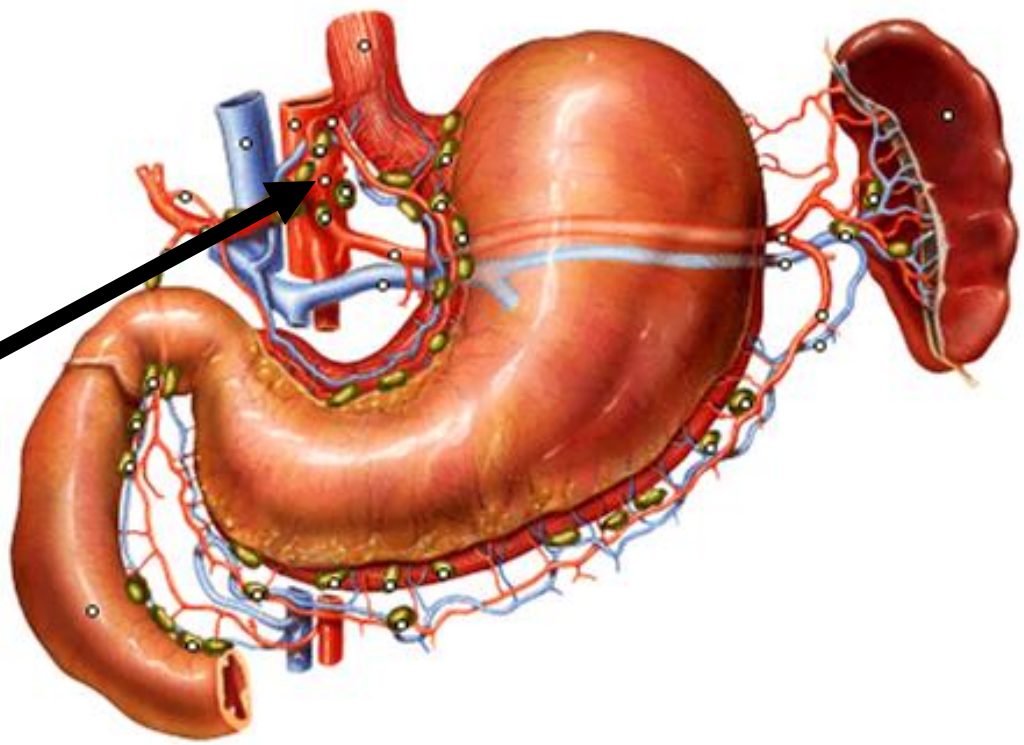
Veine gastro-épiploïque gauche, vers veine splénique

Veine gastro-épiploïque droite, vers veine mésentérique supérieure

Lymphatiques



- Se regroupent autour des **3 axes vasculaires du tronc cœliaque**.
- La lymphe gastrique se draine dans **les nœuds cœliaques** puis dans **le conduit thoracique**.

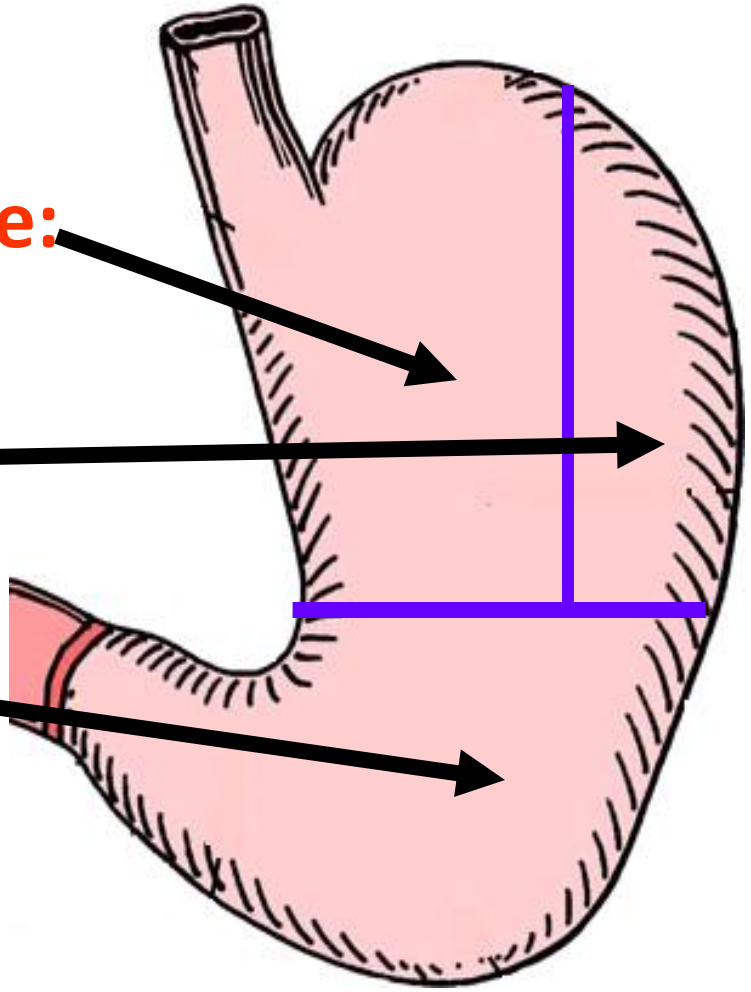


Intérêt pratique

- **Le cancer de l'estomac** peut être accompagné par **le ganglion de Troisier** (par atteinte des nœuds sus-claviculaires gauches).



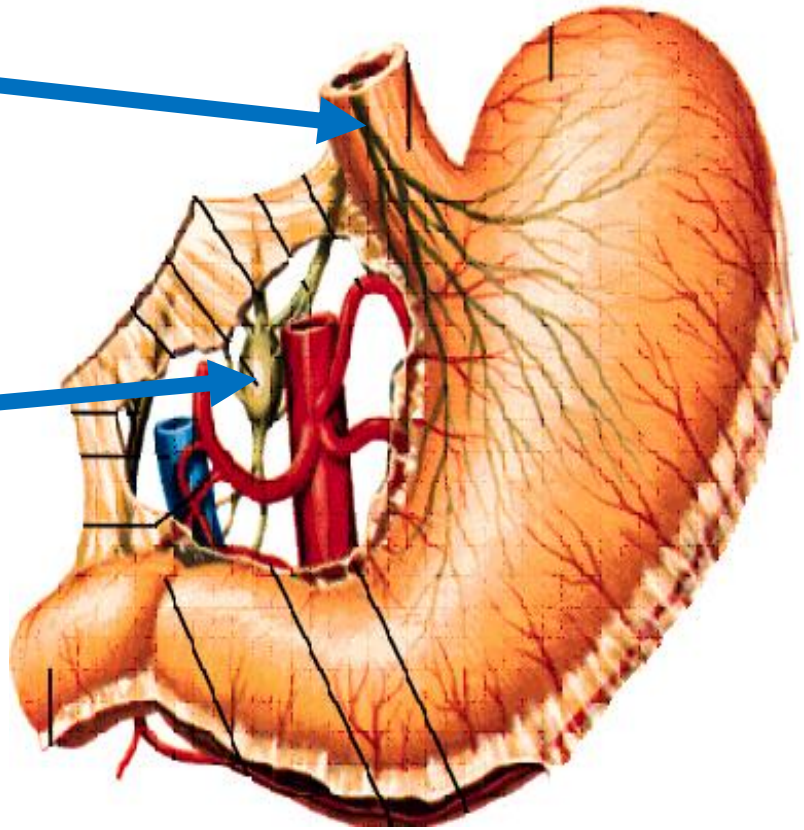
- Les lymphatiques dessinent **3 territoires** principaux:
  - **Territoire gastrique gauche:** les 2/3 médiaux du corps.
  - **Territoire splénique:** le 1/3 latéral du corps.
  - **Territoire hépatique:** partie antro-pylorique.



Nerfs



- **2 types** d'innervation:
  - **Parasympathique:** nerfs vagues droit et gauche.
  - **Sympathique:** plexus cœliaque.



Intérêt pratique

- **Vagotomies:**
  - **Tronculaires.**
  - **Sélectives.**
  - **Supra-sélectives.**




MERCI