

# Endocardite infectieuse



|      | Tour 1 | Tour 2 | Tour 3 | Dernier tour |
|------|--------|--------|--------|--------------|
| Date |        |        |        |              |

## OBJECTIFS

- Diagnostiquer une endocardite infectieuse.
- Argumenter l'attitude thérapeutique et planifier le suivi du patient.

## LIENS TRANSVERSAUX

- ▶ **ITEM 96** Méningites infectieuses et méningo-encéphalites chez l'enfant et chez l'adulte.
- ▶ **ITEM 105** Surveillance des porteurs de valve et de prothèse vasculaire.
- ▶ **ITEM 132** Angine de poitrine et infarctus myocardique.
- ▶ **ITEM 133** Accidents vasculaires cérébraux.
- ▶ **ITEM 148** Tumeurs du côlon et du rectum.
- ▶ **ITEM 170** La décision thérapeutique personnalisée. Observance médicamenteuse.
- ▶ **ITEM 171** Recherche d'un terrain à risque et adaptation thérapeutique. Interactions médicamenteuses.
- ▶ **ITEM 173** Prescription et surveillance des antibiotiques.
- ▶ **ITEM 181** Iatrogénie. Diagnostic et prévention.
- ▶ **ITEM 198** Dyspnée aiguë et chronique.
- ▶ **ITEM 200** État de choc.
- ▶ **ITEM 208** Ischémie aiguë des membres.
- ▶ **ITEM 209** Malaise, perte de connaissance, crise comitiale chez l'adulte.
- ▶ **ITEM 249** Insuffisance aortique.
- ▶ **ITEM 250** Insuffisance cardiaque de l'adulte.
- ▶ **ITEM 251** Insuffisance mitrale.
- ▶ **ITEM 256** Lésions dentaires et gingivales.
- ▶ **ITEM 281** Rétrécissement aortique.
- ▶ **ITEM 284** Troubles de la conduction intracardiaque.
- ▶ **ITEM 295** Amaigrissement.
- ▶ **ITEM 328** Protéinurie et syndrome néphrotique chez l'enfant et chez l'adulte.
- ▶ **ITEM 331** Souffle cardiaque chez l'enfant.
- ▶ **ITEM 332** Splénomégalie.

## Sujets tombés aux concours de l'Internat : 1996, 2002

- 1996 : homme de 20 ans, dyspnée fébrile depuis un mois, altération de l'état général.  
À l'examen clinique : tachycardie régulière à 120/min, PA = 120/80, crépitants des bases,



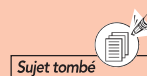

souffle holosystolique apical en jet de vapeur irradiant à l'aisselle et accompagné d'un frémissement systolique à la palpation.

- 1) De quelle valvulopathie ce patient est-il atteint ?
  - 2) Quels sont les signes cutanés que l'on pourrait observer chez ce patient confirmant le diagnostic d'endocardite infectieuse ?
  - 3) L'importance de l'œdème pulmonaire nécessite un traitement d'urgence. Rédigez sous forme d'ordonnance les prescriptions que vous indiquerez à l'infirmière.
  - 4) Les hémocultures pratiquées dès l'admission du malade permettent d'isoler un staphylocoque doré. Quelle thérapeutique proposez-vous ?
  - 5) Il s'améliore sous traitement déplétif. Surviennent des extrasystoles polymorphes et des bradycardies sinusales en bloc auriculoventriculaire du premier degré. Hypokaliémie à 2,2 mEq, créatinine à 40 mg/L. Quelle est la cause de ce trouble du rythme ?
- 2002 : femme de 49 ans, œdème aigu pulmonaire dans contexte d'altération de l'état général fébrile. Souffle connu dans l'enfance. Auscultation : souffle holosystolique endapical 3/6 irradiant à l'aisselle. Splénomégalie. Tachycardie sinusale.
    - 1) Quelle lésion vous évoque l'auscultation cardiaque de cette patiente ?
    - 2) Comment confirmer ce diagnostic ?
    - 3) Comment expliquez-vous la survenue d'un OAP dans ce contexte ?
    - 4) Rédigez la prescription des hémocultures que vous demandez devant ce tableau d'endocardite.
    - 5) L'examen stomatologique de cette patiente retrouve une denture négligée avec la présence de tartre au collet de toutes les dents, qui sont légèrement mobiles : quels types de foyers infectieux dentaires diagnostiquez-vous à l'aide de la radio panoramique des maxillaires ci-jointe ?
    - 6) La porte d'entrée stomatologique est fortement suspectée. Quel traitement antibiotique mettez-vous en route sans attendre le résultat de vos hémocultures (traitement de l'OAP exclu) ?
  - 2002 : homme de 35 ans, altération de l'état général fébrile depuis 2 mois suite à des soins dentaires. Arthralgies migratrices. Souffle holosystolique endapexien 3/6 irradiant dans l'aisselle.
    - 1) Quel diagnostic évoquez-vous pour expliquer les céphalées ?
    - 2) Quelle pathologie causale peut expliquer l'ensemble du tableau ?
    - 3) Quels examens à visée neurologique demandez-vous ?
    - 4) Quels examens biologiques diagnostiques prescrivez-vous ?
    - 5) Une échographie cardiaque est réalisée, qu'en attendez-vous ?
    - 6) Les soins dentaires vous paraissent-ils importants à prendre en compte ? Justifiez votre réponse.

## CONSENSUS



- Guidelines on prevention, diagnosis and treatment of infective endocarditis - Task force on infective endocarditis of the European Society of Cardiology - Recommandations européennes, 2009.
- Prevention of infective endocarditis : guidelines from the American Heart Association - Circulation 2007; 116 (15) : 1736-54 ([www.circ.ahajournals.org/cgi/reprint/116/15/1736](http://www.circ.ahajournals.org/cgi/reprint/116/15/1736)).
- Infective endocarditis : diagnosis, antimicrobial therapy, and management of complications. A statement for healthcare professionals from the American Heart Association - Circulation 2005; 111 (23) ([www.circ.ahajournals.org/cgi/content/full/111/23/e394](http://www.circ.ahajournals.org/cgi/content/full/111/23/e394)).
- Infective endocarditis in Europe - Registre observationnel européen Euro Heart Survey - Heart 2005; 91 : 571-5 ([www.pubmedcentral.nih.gov/articlerender.fcgi?tool=pubmed&pubmedid=15831635](http://www.pubmedcentral.nih.gov/articlerender.fcgi?tool=pubmed&pubmedid=15831635)).
- Prophylaxie de l'endocardite infectieuse - Recommandations conjointes de la Société française de cardiologie et de la Société de pathologie infectieuse de langue française, 2002 ([www.sfcardio.fr/recommandations/recommandations-mixtes](http://www.sfcardio.fr/recommandations/recommandations-mixtes)).
- International Collaboration on Endocarditis ([www.endocarditis.org/ice/index.html](http://www.endocarditis.org/ice/index.html)).