FEDERACION PERUANA DE FUTBOL

CERTIFICADO MEDICO

NOMBRE : TALEXSIO GUZMAN ADDU ELIAS

CLUB : UNIVERSITARIO

MEDICO : DARIO HERNANDEZ CMP: 27503

DOMICILIO: AV CONQUISTADORES 1588 SAN ISIDRO

RTP

QUIEN AL EXAMEN CLINICO PRESENTA:

ARER

AREN

NO SOPLOS

VIAS AEREAS LIBRES

SE ENCUENTRA APTO PARA REALIZAR ACTIVIDAD DEPORTIVA (FUTBOL)

DARIO HERNANDEZ ALARCON
C.M.P. 27503 RNE 15620
CARDIOLOGIA

FIRMA Y SELLO DEL MEDICO

07-10-2026

FECHA

NUMERO DE RECIBO : _____

@FAMIHEARTSAC

EVALUACIÓN MÉDICA

PRE-COMPETENCIA

APELLIDOS

TALEXSIO GUZMAN

NOMBRES

ADDU ELIAS

FECHA DE NACIMIENTO

POSICIÓN JUGADOR/A

CLUB LOCAL / SELECCION

UNIVERSITARIO

PAIS DEL CLUB

PERU

HISTORIA CLÍNICA PRE-PARTICIPATIVA

General – Cardiovascular

Historia Cardiológica Personal	SI	NO
Dolor o malestar toráxico de esfuerzo.		X
Lipotimia o sincope no explicado.		X
Disnea o fatiga desproporcionada en esfuerzo.		X
Soplo cardiaco previo.		X
Antecedente de hipertensión arterial.		X
Restricción previa para participar en deporte.		X

Historia Cardiológica Familiar	SI	NO
Muerte súbita cardiaca de familiar menor de 50 años.		X
Enfermedad coronaria en familiar menor de 50 años.		X
Familiares con patología cardiaca con riesgo de muerte súbita.		X

Historia Cardiológica General	SI	NO
Cirugías no traumatológicas.		X
Hospitalizaciones no quirúrgicas.		X
Traumatismo Cráneo Encefálico.		X
Asma Bronquial.		X
Otra patología relevante (ej. Epilepsia, diabetes, hipotiroidismo, etc.)		X

HISTORIA CLÍNICA PRE-PARTICIPATIVA

General – Cardiovascular

Fármacos de Uso Habitual	DOSIS	DIAGNÓSTICO
1. NINGUNO		
2.		
3.		

Suplementos de Uso Habitual	DOSIS	INDICACIÓN
1. NINGUNO		
2.		
3.		

COMISIÓN MÉDICA
CONFEDERACIÓN SUDAMERICANA DE FÚTBOL

HISTORIA CLÍNICA PRE-PARTICIPATIVA

Sistema Músculo – Esquelético

Operaciones	DERECHA	IZQUIERDA	FECHA
Hombro			NIEGA
Codo			NIEGA
Mano			NIEGA
Columna			NIEGA
Cadera			NIEGA
Pubis			NIEGA
Rodilla – Ligamento			NIEGA
Rodilla – Meniscos			NIEGA
Muslo			NIEGA
Tobillo			NIEGA
Pie			NIEGA
Tendón Aquiles			NIEGA
Otra			NIEGA

Lesión Grave *Inactividad igual/mayor a 4 semanas	DERECHA	IZQUIERDA	FECHA
Hombro			NIEGA
Codo			NIEGA
Mano			NIEGA
Columna			NIEGA
Cadera			NIEGA
Pubis			NIEGA
Rodilla – Ligamento			NIEGA

Rodilla – Meniscos			NIEGA
Muslo			NIEGA
Tobillo			NIEGA
Pie			NIEGA
Tendón Aquiles			NIEGA
Otra			NIEGA

Para jugadoras

Ciclo Menstrual Regular	SI	NO
Dismenorrea	NO	Si, en las últimas 4 semanas. Sí, antes de las últimas 4 semanas.
¿Está embarazada la jugadora?	NO	SI, ¿Desde cuándo?
¿Recurre la jugadora a métodos hormonales para suprimir o retardar la menstruación durante competiciones importante?	SI	NO

Patología

	AGUDA	CRÓNICA	DIAGNOSTICO
Hombro			NORMAL
Codo			NORMAL
Mano			NORMAL
Columna			NORMAL
Cadera			NORMAL
Pubis			NORMAL
Rodilla – Ligamento			NORMAL

Rodilla – Meniscos			NORMAL
Muslo			NORMAL
Tobillo			NORMAL
Pie			NORMAL
Tendón Aquiles			NORMAL
Otra			NORMAL

EXAMEN FÍSICO PRE-PARTICIPATIVA

PESO: TALLA: IMC:

Patología

GENERAL	NORMAL	ANORMAL	DESCRIPCIÓN
Pulso	X		
Presión Arterial (Sentado)	X		
Cabeza	X		
Cuello	X		
Tórax: Corazón	X		
Pulmonar	X		
Abdomen	X		

MUSCULOESQUELÉTICO	NORMAL	ANORMAL	DESCRIPCIÓN
Columna	X		
Codo – Mano	X		
Columna	X		
Cadera – Ingle	X		
Muslo	X		
Rodilla	X		
Pierna	X		

ELECTROCARDIOGRAMA DE REPOSO

NORMAL	X	SI		NO

Hallazgo Tipo 1 (Normales en deportistas)	SI	NO
Bradicardia Sinusal.		X
Bloqueo AV 1°.		X
Bloqueo incompleto de rama derecha.		X
Hipertrofia ventricular izquierda por criterio de voltaje.		X
Repolarización precoz.		X
ST Elevado con T negativa V1 – V4 en raza negra		X
ST Elevado con T negativa V1 -V3 en menores 16 años		X
Ectopia atrial o ritmo de la unión.		X
Bloqueo AV 2° Tipo Mobitz 1.		X

Hallazgos limítrofes (se acepta solo 1 ítem)	SI	NO
Eje eléctrico desviado a Izquierda.		X
Eje eléctrico desviado a Derecha.		X
Crecimiento Aurícula Izquierda.		X
Crecimiento Aurícula Derecha.		X
Bloqueo completo Rama Derecha.		X

Hallazgos Tipo 2 (Anormales en deportistas)	SI	NO
Onda T invertida más allá de V4 en raza negra y V3 en raza blanca.		X
ST con depresión		X
Onda Q patológica		X
Bloqueo completo de rama izquierda		X
QRS > 140		X

COMISIÓN MÉDICA
CONFEDERACIÓN SUDAMERICANA DE FÚTBOL

	SI	NO
a epsilón		X
QTC prolongado		X
Brugada Tipo 1		X
Bradicardia Sinusal > 30 lpm		X
Intervalo PR > 40 MSG		X
Bloqueo 2° Monitz tipo 2		X
Bloqueo AV Completo (3°)		X
Extrasístoles ventriculares (>2)		X
Taquiarritmias auriculares		X
Arritmias ventriculares		X

DARIO HERNANDEZ ALARCON
C.M.P 27503 RNE 15620
CARDIOLOGIA

ELECTROCARDIOGRAMA Y DOPPLER CARDIACO

Mediciones Modo M-2D y Doppler			COMENTARIO
Raiz de aorta	24	Mm	
Aorta Ascendente	25	Mm	
Aurícula izquierda (diámetro eje largo)	28	Mm	
Aurícula izquierda área 4 cámaras	31	cms2	
Aurícula izquierda volumen auricular	34	ml/m2	
Aurícula derecha área en 4 cámaras	26	Mm	
Ventrículo izquierdo diámetro interno diastólico	50	Mm	
Septum interventricular diastólico	10	Mm	
Pared posterior diastólico	10	%/%	
Fracción eyección/ Fracción acortamiento	57/39		
Motilidad segmentaria (Normal o Anormal)	N	Mm	
Ventrículo derecho diámetro basal 4 cámaras	22		
Válvula Mitral (normal / anormal)	N		
Válvula Aórtica (normal / anormal)	N		

COMISIÓN MÉDICA
CONFEDERACIÓN SUDAMERICANA DE FÚTBOL

Válvula Tricúspide (normal / anormal)	N		
Válvula Pulmonar (normal / anormal)	N	mmHg	
Presión Sistólica Arteria Pulmonar	N		
E/E' medial	3/7		
E/E' Lateral	6/11		
Strain rate longitudinal ventrículo izquierdo 4 cámaras*			
Strain rate longitudinal ventrículo izquierdo 3 cámaras*			
Strain rate longitudinal ventrículo izquierdo 2 cámaras*			

CONCLUSIONES

1. ECOCARDIOGRAMA DENTRO DE LIMITES NORMALES.
2.
3.
4.
5.

DARIO HERNANDEZ ALARCON
C.M.P 27503 RNE 15620
CARDIOLOGIA

IÓN MÉDICA
RICANA DE FÚTBOL

RESULTADOS DEL ANÁLISIS DE SANGRE

(En ayunas)

Hemoglobina	14.7
Hematócrito	43
Eritrócitos	4.630
Trombocitos	370
Leucócitos	5.730
Sódio	139
Potasio	3.5
Calcio	
Fósforo	
Creatinina	
Colesterol (total)	
Colesterol LDL	
Colesterol HDL	
Triglicéridos	
Proteína C-reativa	
Ferritina	

COMISIÓN MÉDICA

CONFEDERACIÓN SUDAMERICANA DE FÚTBOL

RESUMEN DE LA EVALUACION PRE-PARTICIPATIVA

HISTORIA CLINICA	NORMAL	ANORMAL
Examen Físico General		
Examen Físico Ortopédico		
Laboratorio Clínico	X	

ELECTROCARDIOGRAMA DE REPOSO	NORMAL	ANORMAL
Normal	X	
Hallazgo Tipo 1 (Frecuente en deportista)		
Hallazgo Intermedio (1)		
Hallazgo Intermedio (2 o +)		
Hallazgo Tipo 2 (Anormal)		

ECOCARDIOGRAMA Y DOPPLER CARDIACO	NORMAL	ANORMAL
Normal	X	
Compatible corazón atleta		
Anormal		

CONCLUSIONES

Apto	SI
Apto con Indicaciones de seguimiento	
No apto	

MÉDICO INSTITUCIÓN:

DARIO HERNANDEZ

INSTITUCIÓN REALIZADA LA INFORMACIÓN:

FAMIHEART

FECHA:

07-10-2026

FIRMA:

DARIO HERNANDEZ ALARCON
C.M.P 27503 RNE 15620
CARDIOLOGIA

MÉDICO REVISADOR COMISIÓN MÉDICA - CONMEBOL:

FECHA:

FIRMA:

El médico que suscribe certifica que el paciente **TALEXSIO GUZMAN ADDU ELIAS** ha sido evaluado con exámenes de Rx de Tórax, hematología, electrocardiograma y ecocardiografía, los cuales se encuentran dentro de los límites normales y siendo asintomático cardiovascular, sin antecedentes, se encuentra apto para realizar actividad física sin restricciones.

Atte.

07-10-2026

DARIO HERNANDEZ ALARCON
C.M.P 27503 RNE 15620
CARDIOLOGIA

INFORME ECOCARDIOGRAFICO

Nombre: TALEXSIO GUZMAN ADDU ELIAS Sexo : MASCULINO
Fecha : 07-10-2026

1 MEDICIONES: **NORMAL** **NORMAL**

Ventrículo derecho _____ 22_____ mm (0.8 – 2.7)
Septum Interventricular _____10_____ mm (8 – 11)
V.I Diástole _____50_____ mm (35 – 57)
V.I sístole _____23_____ mm ( )
Pared Posterior V.I_____10_____mm (6 – 11)
Aurícula Izquierda _____28_____mm (22 – 40)

Aorta Raiz_____24___mm (2.2 – 3.6)
Aorta apertura __16__ mm (15 – 26)
Tracto de Salida VI _____mm ( )
V Mitral Exclusión _____ mm (20 – 30)
V Mitral Pendiente _____ Mseg
Pendiente E – S _____ ____ ( )

2 FUNCION CARDIACA: **NORMAL** **NORMAL**

Fracción de Eyección _____57_____ % (55 – 80)
Fracción de Acortamiento ___39____ % (30 – 48)
Volumen sistólico _____%
Gasto Cardiaco _____ L/m
Índice cardiaco _____ L/m/m2

Onda E (mitral) ____74___cm/s
Onda A (mitral) ____66____cm/s
Relación E/A _____
Tiempo de relajación Isov_____
Tac Pulmonar_____

3 EVALUACION VALVULAR (DOPPLER)

Mitral diastos Gradiente Max _____1.7___ Gradiente Medio _____ THP _____ área Mitral____
Aortica sístole Gradiente Max ____2.8___ Gradiente Medio _____ VMXTSVI ____ área Aortica_0.7__
Aortica Diástole THP _____ Pendiente _____ Área regurgitación _____
TRICUSPIDEA sístole Gradiente VD – AD _____ Presión Sistólica AP _____mmhg
PULMONAR sístole VD - AP_____

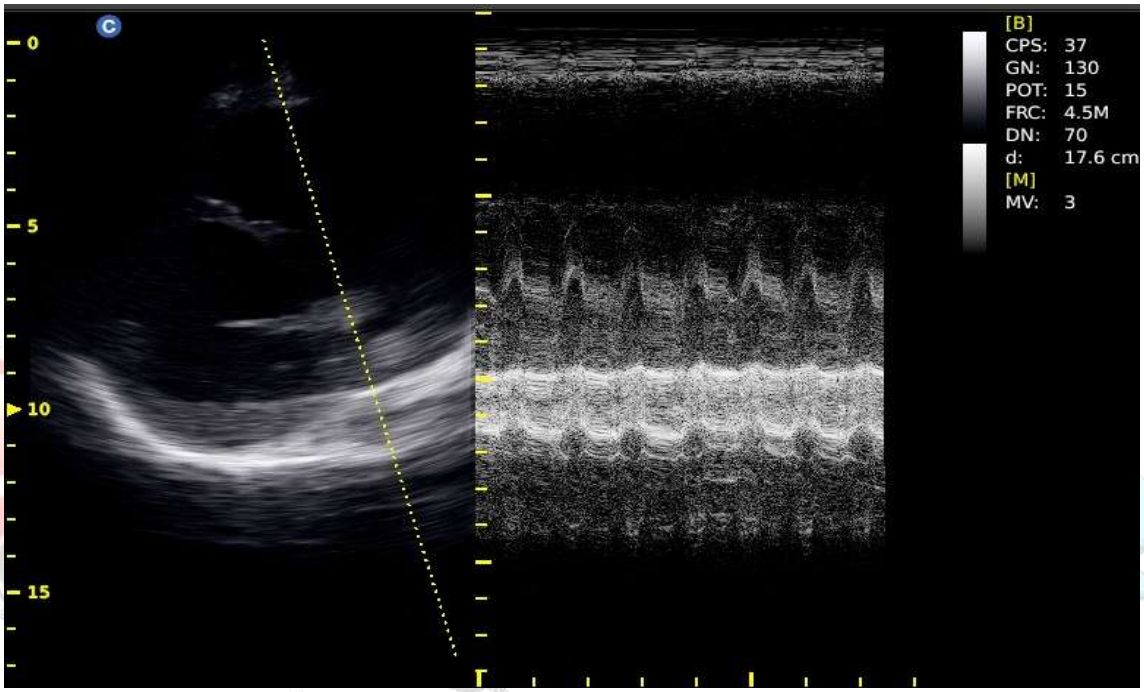
4 INTERPRETACION:

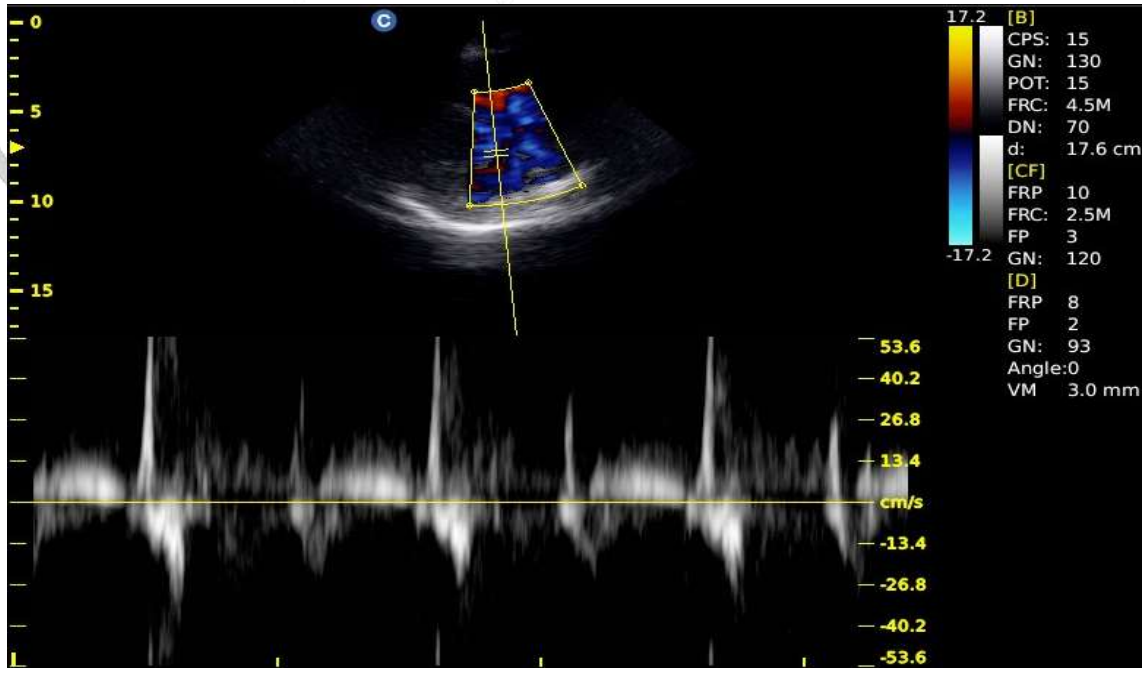
CAVIDADES CARDIACAS: NORMAL
GROSOR DEL MIOCAARDIO: NORMAL
VALVULAS CARDIACAS: COMPETENTES
PADRON CONTRACTIL VENT. IZQ GLOBAL_: CONSREVADO
SEGMENTAR : LIBRE__
TRACTO DE SALIDA DEL VENTRICULO: CONSERVADO
EL DOPPLER MUESTRA: E > A
ARTERIAS AORTA: CONSERVADO ____ PULMONAR: CONSERVADO____
PERICARDIO: NO DERRAME
FUNCION DEL VENTRICULO IZQUIERDO: CONSERVADO

DARIO HERNANDEZ ALARCON
C.M.P 27503 RNE 15620
CARDIOLOGIA

5 CONCLUSIONES:

- **FUNCION SISTOLICA DE VI CONSERVADA.**
- **CAVIDADES CARDIACAS DENTRO DE LIMITES NORMALES**
- **NO SIGNO DE HTP**
- **PERICARDIO LIBRE, NO DERRAME**
- **ECOCARDIOGRAFIA EN REPOSO DENTRO DE LÍMITES NORMALES.**
- **APTO PARA REALIZAR ACTIVIDADES DEPORTIVAS SIN RESTRICCIONES**



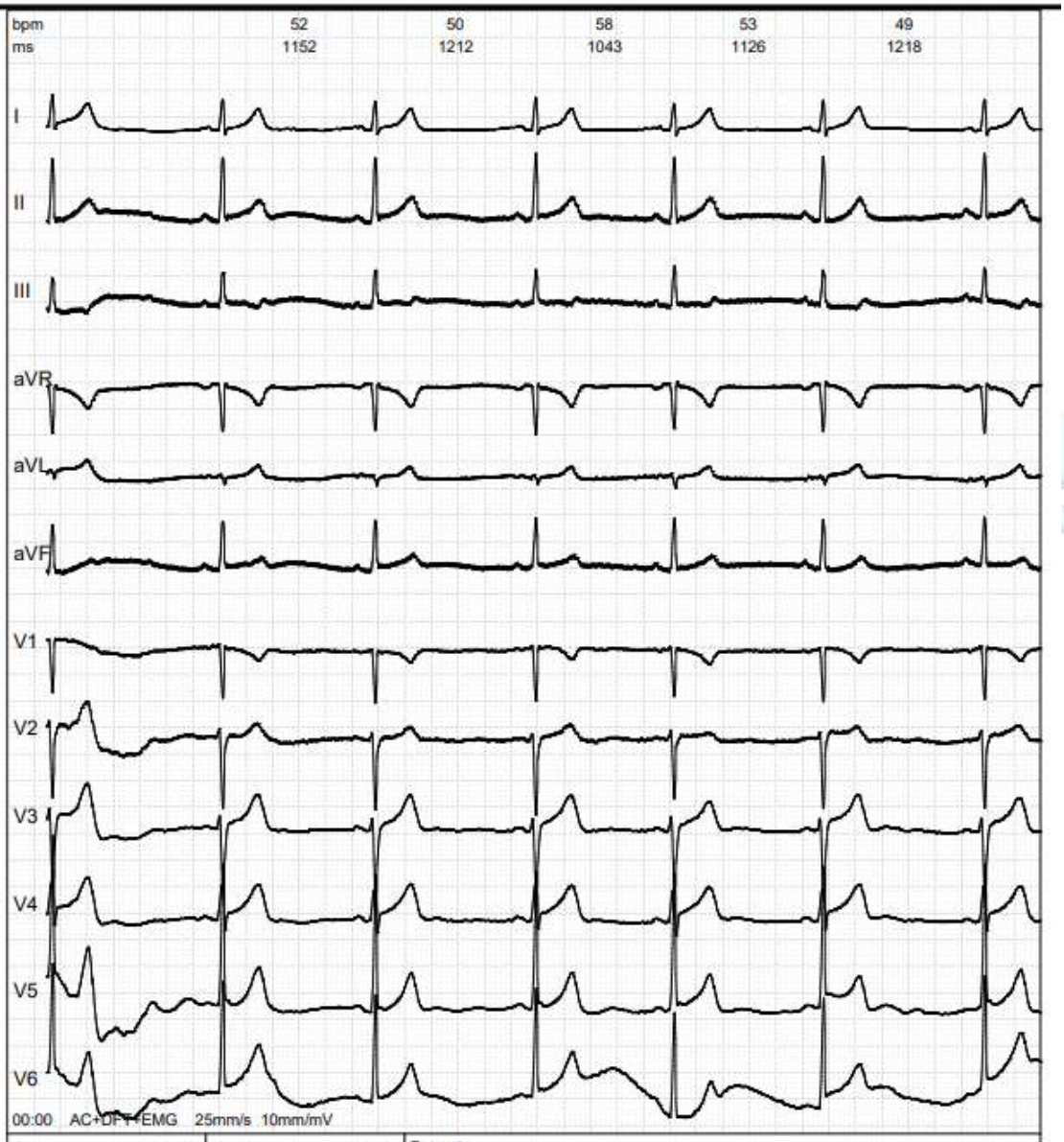


Famiheart

Famiheartsac

TALEXSIO GUZMAN ADDU ELIAS Sex:Male Age: SN:0002548

Section: CaseNo.: BedNo.: 07-10-2026



Frequency:	1000Hz	QT Interval:	419ms	Prompt: EKG NORMAL
Sample Time:	12s	QTc Interval:	393ms	
HR:	53bpm	P Axis:	50.50¡ã	
P Interval:	77ms	QRS Axis:	65.00¡ã	
QRS Interval:	84ms	T Axis:	33.70¡ã	
T Interval:	237ms	RV5/SV1	2.61/0.99mV	
PR Interval:	122ms	RV5+SV1	3.60mV	

DARIO HERNANDEZ ALARCON
C.M.P 27503 RNE 15620
CARDIOLOGIA

Famiheart Famiheartsac

PACIENTE: TALEXSIO GUZMAN ADDU ELIAS

MEDICO:

SEXO: M

HEMOGRAMA COMPLETO

FECHA: 07-10-2026

ANALISIS	RESULTADO	UND	RANGO REFERENCIAL
Recuento de Globulos Rojos	4.630,000.00	/mm³	3'800,000 - 5'800,000
Hemoglobina	14.7	gr%	Hombre: 13.0 -16.0 Mujer : 12.0 - 14.0
Hematocrito	43	%	Hombre : 40 - 54 Mujer : 35 - 47
Leucocitos	5,730.00	/mm³	Adulto : 4,500 -10,000 Niño : 8,000 - 11,000
Recuento de Plaquetas	236.000	/mm³	150,000 - 450,000
VCM	89	fl	80 -97
HCM	28	pg	27 - 32
CHCM	32	grHb/dl	30 - 35
FORMULA DIFERENCIAL PORCENTUAL			
Linfocitos	26	%	25 - 40
Monocitos	6	%	2 - 6
Eosinofilos	2	%	2 - 4
Basofilos	0	%	0 - 1
Segmentados	66	%	50 - 70
Abastonados	0	%	2 - 5

LISBETT SUSAN HILARES MOSCOSO
TEGNOLOGO MEDICO
C.T.M.P 8355

Famiheart Famiheartsac

PACIENTE: TALEXSIO GUZMAN ADDU ELIAS
MEDICO:

RESULTADO

FECHA: 07-10-2026
SEXO: M

BIOQUIMICA

ANALISIS	RESULTADO	UND	RANGO REFERENCIAL
GLUCOSABASAL	**88**	mg/dl	70 - 110

LISBETT SUSAN HILARES MOSCOSO
TEGNOLOGO MEDICO
C.T.M.P 8355

Famiheart Famiheartsac

PACIENTE: TALEXSIO GUZMAN ADDU ELIAS
MEDICO:

PARASITOLOGICO SERIADO

FECHA: 07-10-2026

SEXO: M

COLOR	AMARILLO
CONSISTENCIA	SOLIDO
PARASITOS	No se observa quistes, larvas ni huevos de parásitos
MUCOSIDAD	AUSENTE
OTROS	……

LISBETT SUSAN HILARES MOSCOSO
TEGNOLOGO MEDICO
C.T.M.P 8355

RADIOGRAFIA DE TORAX

NOMBRE: TALEXSIO GUZMAN ADDU ELIAS

FECHA: 07-10-2026

DESCRIPCION RADIOLOGICA:

La radiografía de tórax en incidencia PA, muestra:

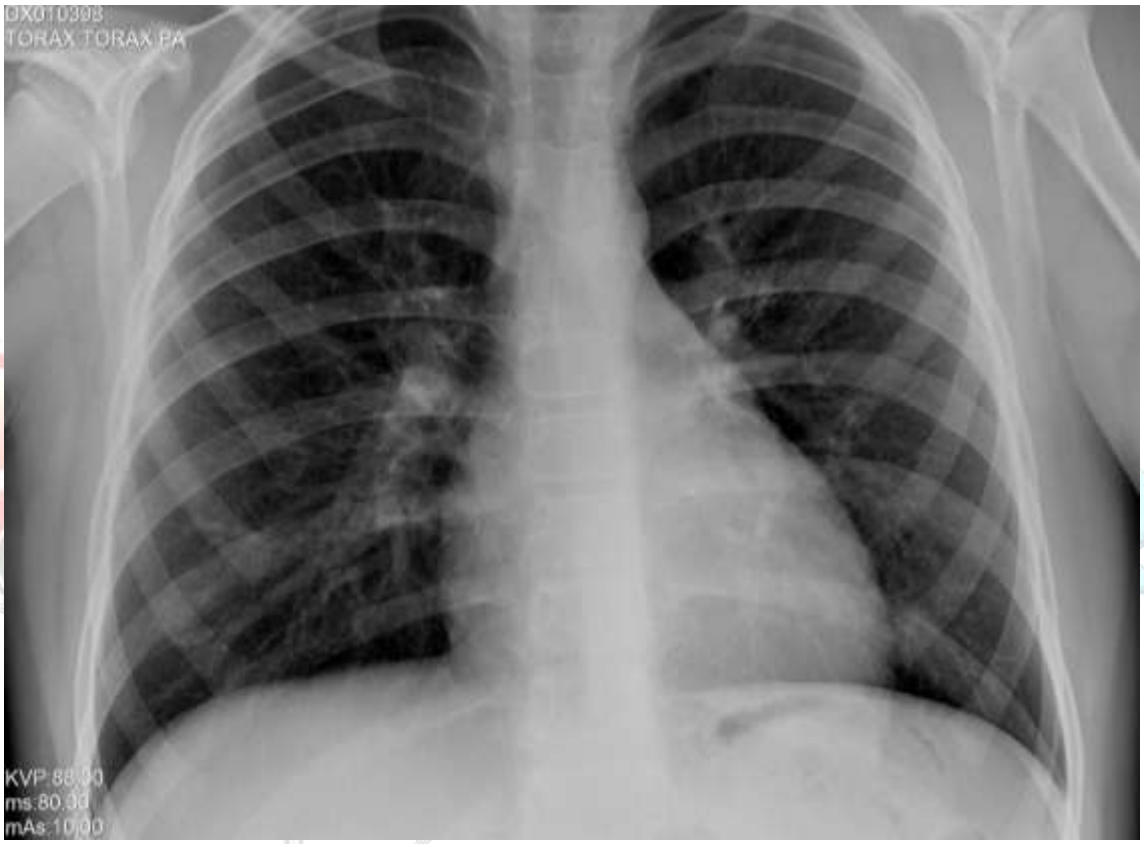
1. Transparencia pulmonar conservada en ambos campos pulmonares
2. Senos costo diafragmáticos libres
3. Índice cardiotorácico dentro de límites normales
4. Partes blandas adyacentes conservadas

CONCLUSION:

Estudio radiográfico dentro de límites normales

JORGE VERA PONCE DE LEON
MEDICO RADIOLOGO - ECOGRAFISTA
CMP 29129 -RNE: 2[illegible]

@FAMIHEARTSAC



Famiheart

Famiheartsac