Bueno Lopez, Javier 38508321031

FdN: 07-Feb-1961 62 Años

PS: 136/89

17-May-2023 15:24:53

N of

Pág. 1

H. Son Espases (320) Área Ambulatoria (32001) CCEE Cardiología (01)

9981646 9981646 Dolor torácic>NO N.° cnta.: NHC: - ECG ANOMALO -Anomalía de repol.sugiere isquemia, derivs.ant-lat Desviación del eje a la izquierda en el límite Fibrilación auricular -17 149 1110 423 458 70 ł -- 医JE QRSD QT QTC QRS T Ę



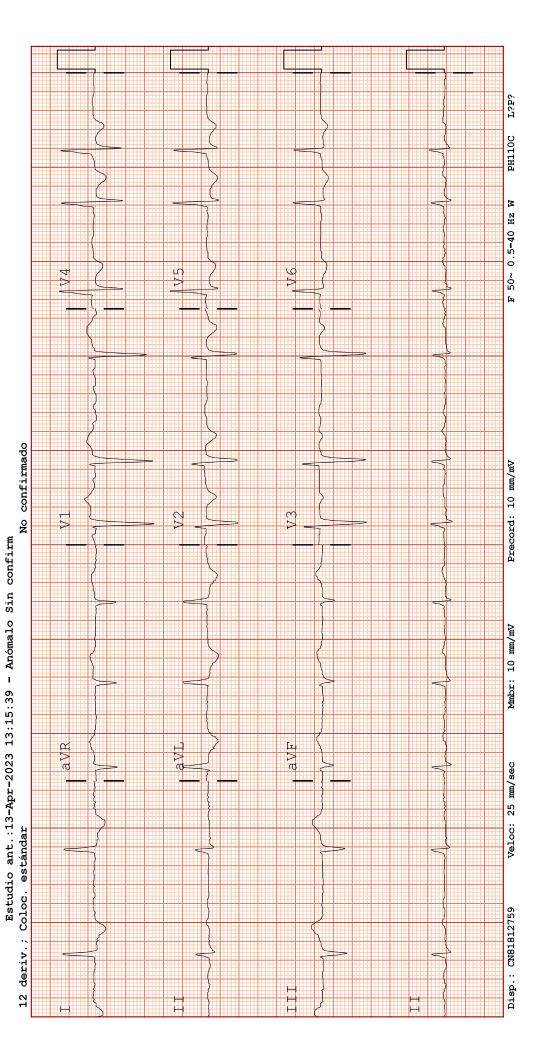

Precord: 10 mm/mV Mmbr: 10 mm/mV 38508321031 Bueno Lopez, Javier FdN: 07-Feb-1961 62 Años Varón H. Son Espases (320) Área Ambulatoria (32001) CCEE Cardiología (01) Veloc: 25 mm/sec CN81812759 9981646 136/89 8 Edad/Fecha nac. Disp.: CN81812759 Dolor torácico Inf. adicional Solicit. por Derivaciones Institución ID opc N.° solic ID pacte Servicio ID disp. Usuario Priorid Motivo Nombre Altura Hbit Área Raza Sexo Peso NHC DRG PS Px Ħ ă SX

0

Pág. 2 of

17-May-2023 15:24:53

Bueno Lopez, Javier

38508321031