

Paciente: 75 Años
Sexo: Hombre

Frecuencia ventricular	64 bpm
Intervalo PR	— ms
Duración QRS	86 ms
Intervalo QT/QTc	422/429 ms
Ejes P/QRS/T	—/49/78 deg

Ortodoxos

Fibrilación auricular
Anomalía de onda T lateral no es específico
ECG anormal

Diagnóstico sin confirmar



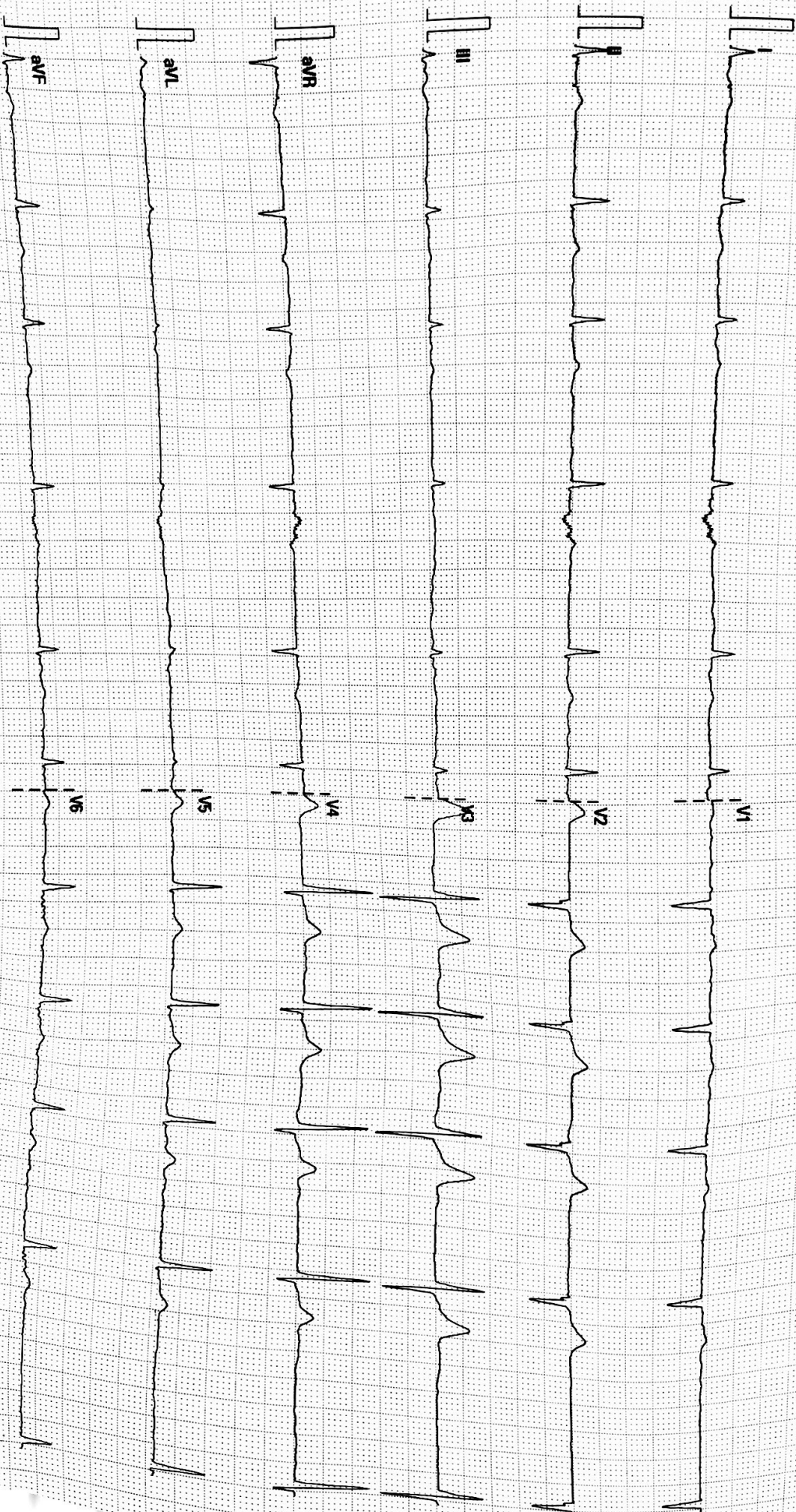

25 mm/s

10 mm/mV

BDR 35 Hz

RUBEN JUAN BRAVO 49 CARDIOLOGA

02.04.00/V28.4.1

SNFN 8600999Z