

Edad: 45 Años
Sexo: Mujer

Intervalo PR: 164 ms
Duración QRS: 98 ms
Intervalo QT/QTc: 396/414 ms
Ejes P/QRS/T: 76/80/61 deg

Orthogones

ECG normal

2A: 12/173

Diagnóstico sin confirmar



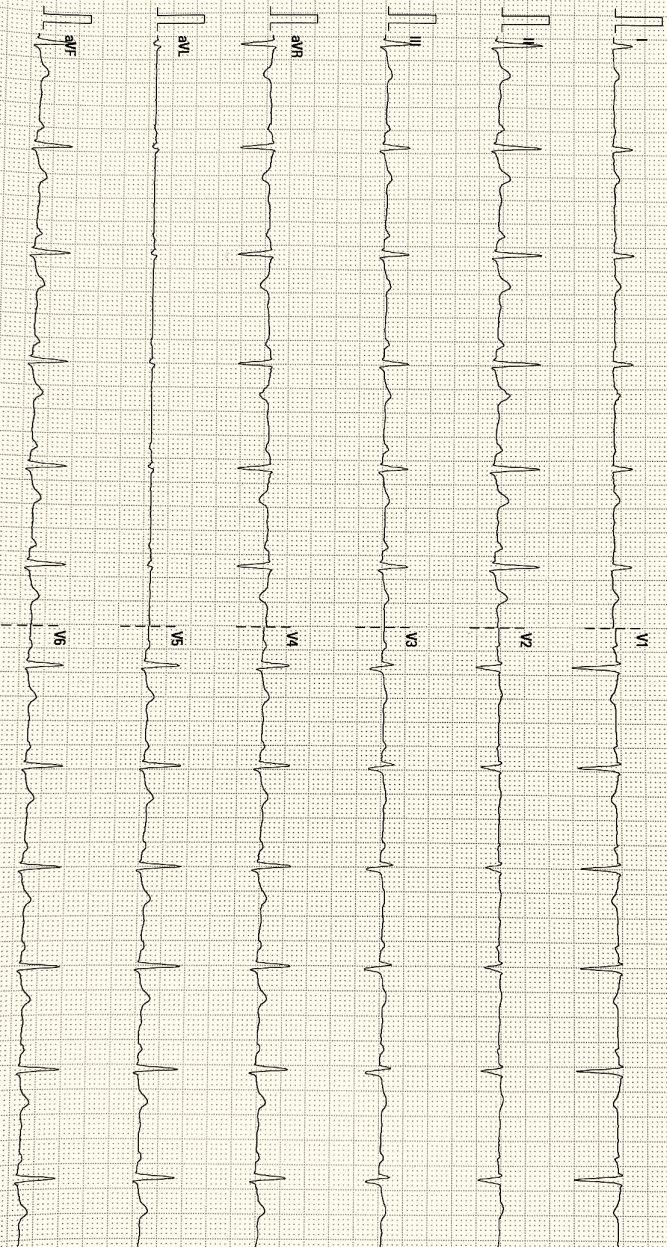

25 mm/s

10 mm/mV

BDN 35 Hz

RUBEN JUAN BRAVO 49 CARDIOLOGIA

02 04 00 728 4.1

SN FN 66004992