MUSCULATURA PARAVERTEBRAL



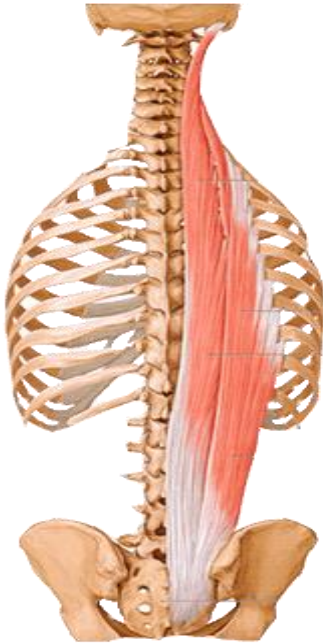

DESCRIPCIÓN

Llamado cuádriceps dorsal

Lo componen:

- Iliocostal es el más superficial y lateral
- Dorsal largo es más profundo y medial
- Espinoso el más profundo

ORIGEN

- En la aponeurosis del sacro y la parte trasera de la cresta ilíaca

INSERCIÓN

- En la apófisis transversa y espinosa de la vértebra cervical C2

ACCIÓN

- Protección y sujeción de la columna
- Todos en conjunto flexión, rotación, lateral y extensión de la columna