核心精讲·肝硬化

核心精讲很详细，帮助同学们更好地理解记忆思维导图



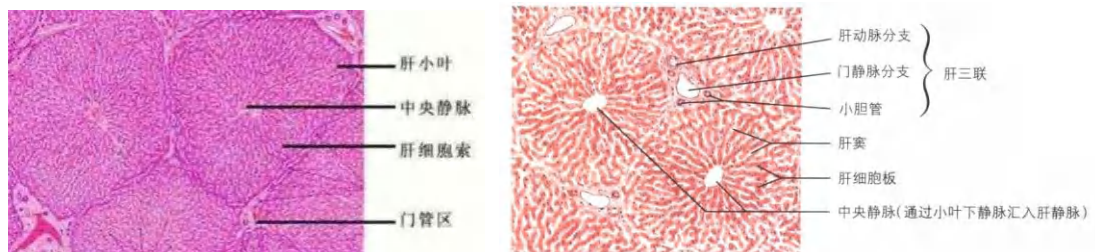

一、概述

(1) 三病变 (必备条件)

① 弥漫性肝细胞变性坏死 (桥接坏死或亚大块坏死)

② 肝细胞结节状再生 (网状支架塌陷)

③ 广泛纤维化 (大量纤维组织增生)

(2) 三变化: 多变形、变小、变硬 (早期肝体积可正常或稍大)

(3) 两改建

① 肝小叶结构改建: 假小叶是肝硬化的病理诊断标准

② 肝内血液循环途径改建

(4) 两表现: ① 肝功能障碍; ② 门脉高压症



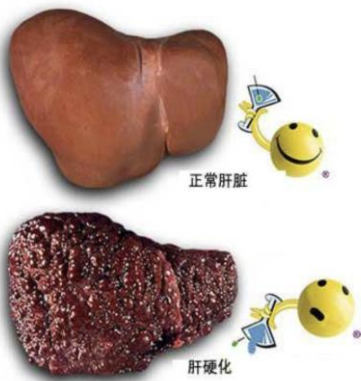

二、肝硬化的病因举例

(1) 病毒性肝炎 (我国最主要)

(2) 酒精 (欧美最主要)

酒精性肝炎常见早种芝麻:

①脂肪变性 (不是气球样变)

②Mallory 小体 (玻璃样/透明变性, 肝细胞中间丝前角蛋白蓄积酒干吗, 不是嗜酸性小体)

③肝细胞灶状坏死

④中性粒细胞浸润

(3) 胆汁淤积 (胆色素沉着): 肝细胞羽毛状/网状变性 (胆盐去垢剂) 毛蛋

三、肝硬化的特征——假小叶

①广泛增生的胶原纤维将原来的肝小叶分割包绕呈大小不等的肝细胞团

②中央静脉常缺如、偏位、或两个以上

③可见门/汇管区

④肝细胞索排列紊乱, 肝细胞变性坏死、结节状再生 (体积大、核大深染、有时见双核, 不是异型增生)

⑤假小叶外周被纤维间隔包绕套娃, 炎细胞浸润、小胆管增生等

注意: 胆汁、淤血、血吸虫性肝纤维化主要是纤维组织增生, 少有肝细胞再生结节、假小叶

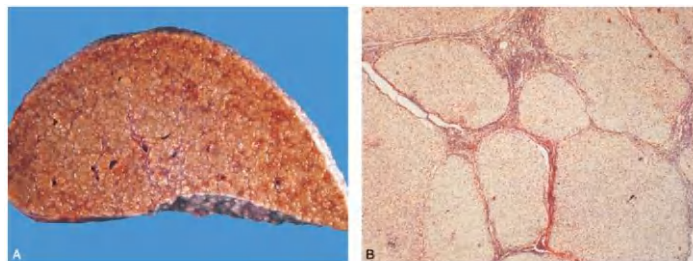

图 11-9 肝硬化

A. 表面和切面呈弥漫全肝的小结节; B. 弥漫全肝的假小叶形成, 纤维组织分割原来的肝小叶并包绕成大小不等的圆形或类圆形的肝细胞团形成假小叶, 假小叶内中央静脉常缺如、偏位 (Van Gieson 染色)。

四、分类

1.小结节性/门脉性肝硬化/酒精性肝硬化：再生结节多 $\leq 3\text{mm}$ 、大小相仿，纤维间隔细，并发食管胃底静脉曲张破裂出血的机率高

2.大结节性/坏死后性肝硬化

①再生结节多 $> 3\text{mm}$ 、大小不均，纤维间隔宽而不均，并发肝性脑病的机率高

②亚急性重型肝炎、中毒性肝炎所致大坏蛋

注意：假小叶不是肉眼所见的肝表面结节，假小叶就是大小不等的

但肉眼所见的结节：

可以相仿（小结节性肝硬化）

可以不等（大结节性肝硬化）

可以没有明显结节（淤胆、淤血、淤虫）

五、肝硬化的临床表现

（一）肝功能障碍

①白蛋白合成障碍 $\rightarrow$ 低蛋白血症 $\rightarrow$ 血浆胶渗压 $\downarrow$ ，白/球蛋白 $\downarrow$ 或倒置

②雌激素灭活减弱 $\rightarrow$ 蜘蛛痣、肝掌、睾丸萎缩、乳房发育、ttsx 月经不调

③凝血因子合成 $\downarrow$ （主要）、脾亢致血小板 $\downarrow$ 等 $\rightarrow$ 出血倾向

④肝处理胆红素障碍、小叶结构改变致淤胆 $\rightarrow$ 黄疸

⑤肝肾综合征

⑥肝性脑病/肝昏迷（最严重）：氨中毒、门-腔侧支循环分流等



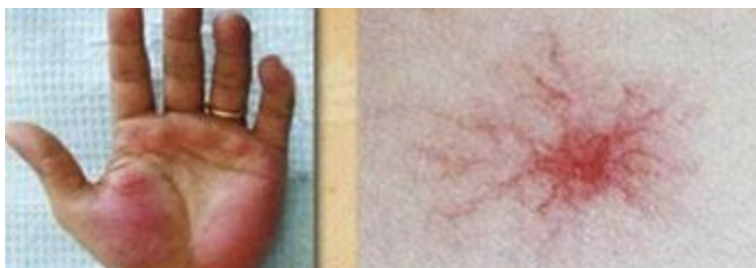

(二) 门脉高压症

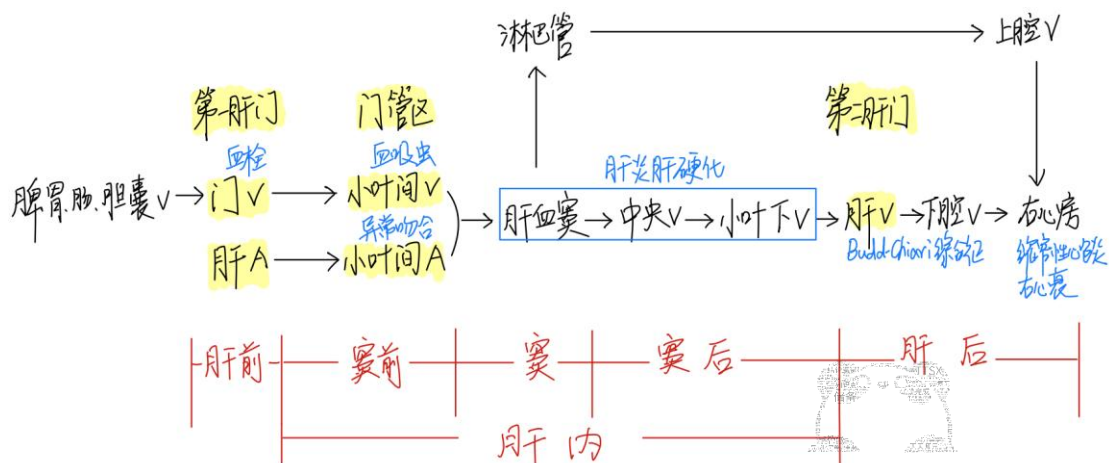

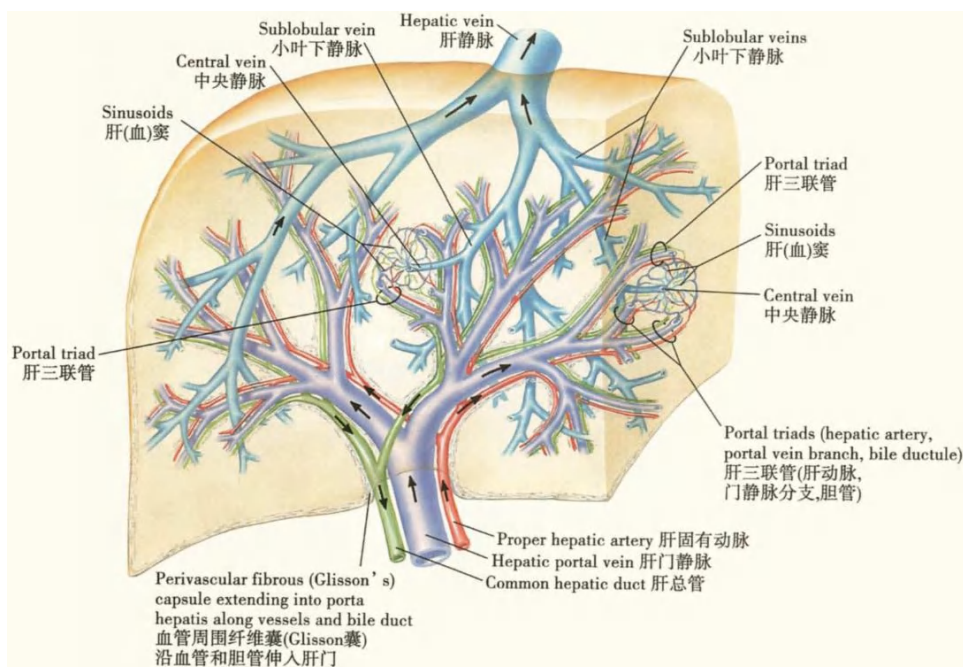

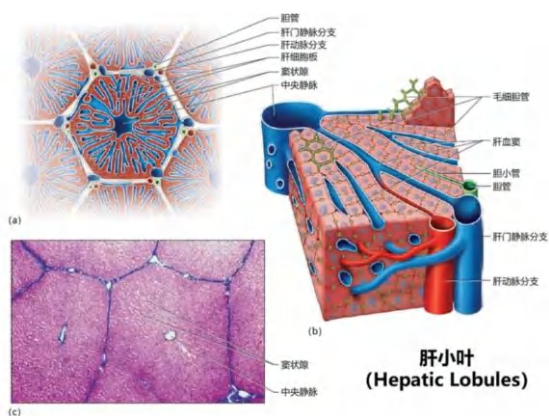

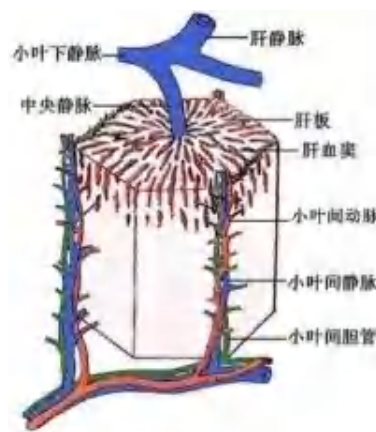

1. 门脉高压的机制

① **窦前性**：肝内肝动脉-门静脉**异常吻合支**

② **窦性**阻塞：肝血**窦**受压

③ **窦后性**阻塞：**中央静脉**和**小叶下静脉**受压（不是肝静脉、肝静脉在肝后）



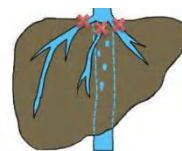

注意：肝炎肝硬化主要为**窦性和窦后性**阻塞，而**血吸虫**肝纤维化主要为**窦前**阻塞（血吸虫卵较大进不去肝血窦→虫卵沉积于门管区→肝内门静脉周围纤维化→较显著门脉高压）

2. 门脉高压的临床表现

① **侧枝循环形成（最特征/价值）**：食管胃底/直肠/腹壁等静脉曲张（可形成海蛇头）

② **淤血性脾大（最早）、脾亢**

③ **胃肠淤血和水肿**

④ **腹水（漏出液）**：静水压和通透性↑、淋巴液外溢、血浆胶渗压↓、醛固酮和 ADH 灭活↓、有效循环血量↓

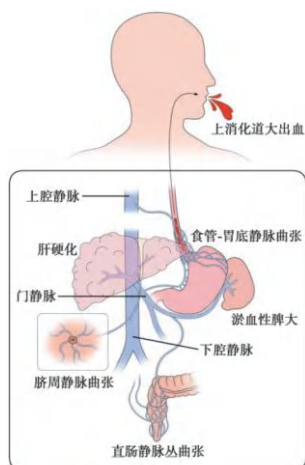

图 11-10 门静脉高压时侧支循环示意图





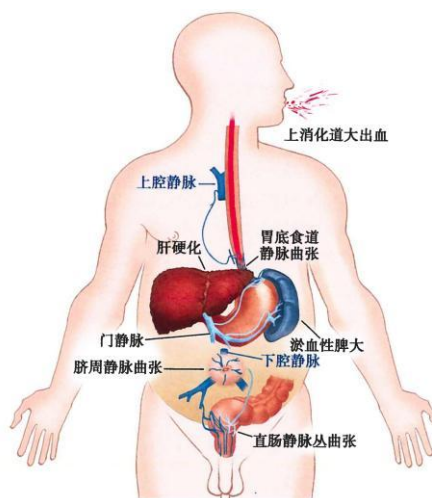

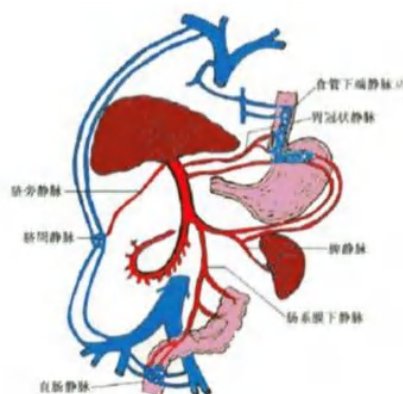

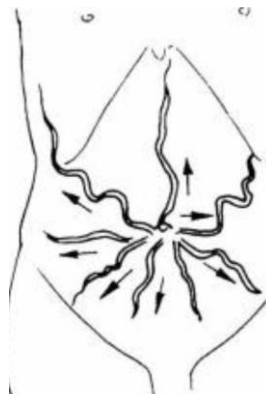

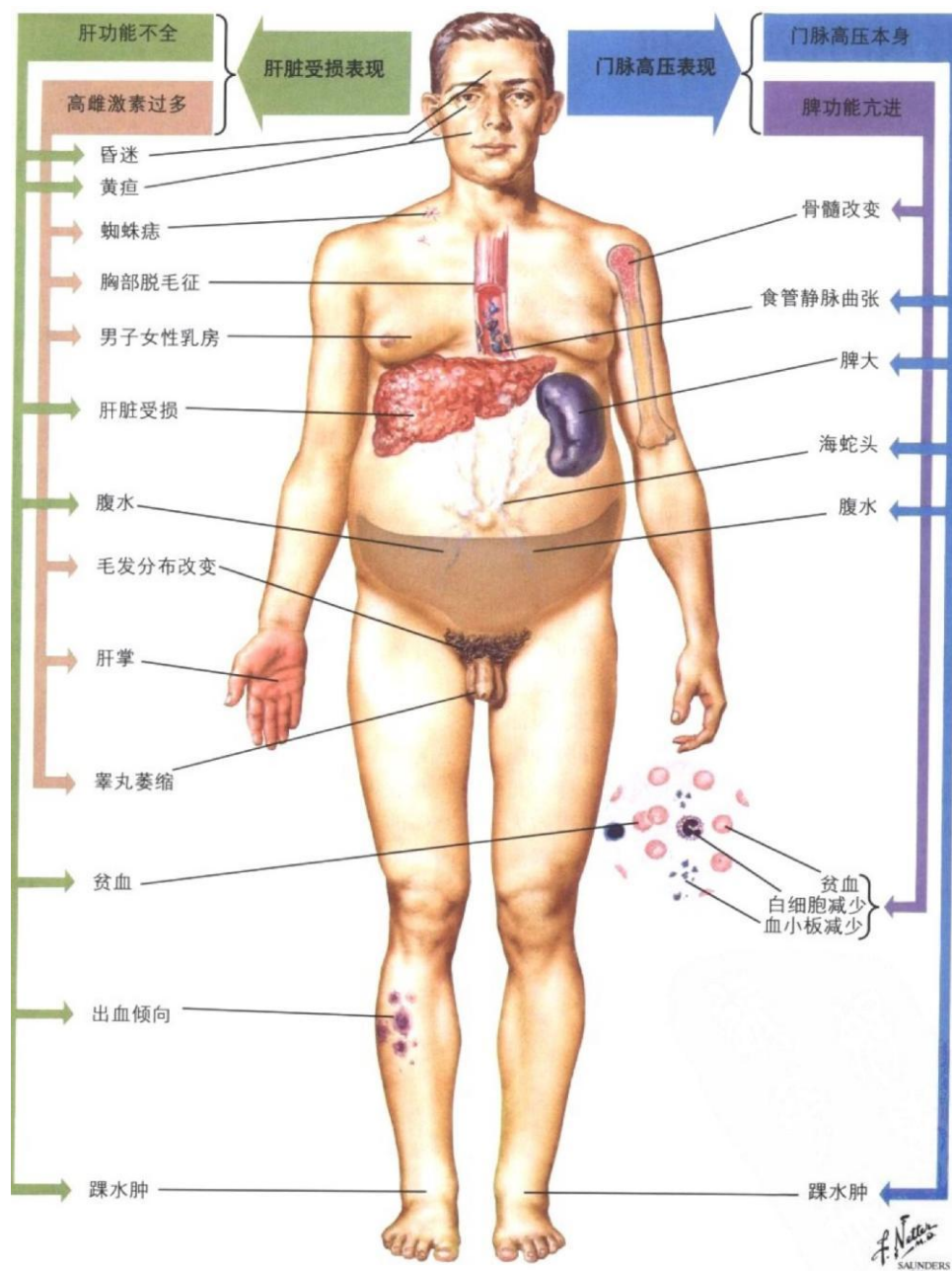

真题解析 · 肝硬化

习惯-读完所有选项；意识-选择最佳答案；巩固-复习核心考点

2018N148 X 下列选项中，与肝硬化腹水生成机制相关的有

- A. 门静脉高压
- B. 肝脏处理胆红素功能下降
- C. 淋巴液从肝包膜中外渗
- D. 肝内纤维组织增生压迫肝静脉主干

2021N152 X 由门脉高压症导致的病理表现包括

- A.胃底食管静脉曲张
- B.蜘蛛状血管痣
- C.淤血性脾大
- D.胃肠淤血、水肿

2023N34 A 与肝功能不全无直接关系的临床表现是

- A.出血倾向
- B.黄疸
- C.脾大
- D.蜘蛛痣

思维导图·肝硬化

思维导图帮助同学们快速把握本节框架和重点、通过考点分布明确高频低频核心

