

核心精讲·感染性心内膜炎

核心精讲很详细，帮助同学们更好地理解记忆思维导图

感染性心内膜炎主要累及**二尖瓣+主动脉瓣**

	急性	亚急性
致病菌	金葡菌（最多见） 、溶血性链球菌、肺炎链球菌等毒力 较强 的化脓菌	草绿色链球菌 等毒力 较弱 小草很弱 ttsx
病变部位	正常心瓣膜即可侵犯	病变心瓣膜（如风湿病）
赘生物（含菌）	易脱落 形成栓子→ 败血性/感染性梗死	易脱落 形成栓子→ 无菌性梗死 （栓塞最多见于 脑 ）
受累瓣膜	瓣膜穿孔等	瓣膜变形等
变态反应	肾小球肾炎和 Osler 小结少见	肾小球肾炎和 Osler 小结多见

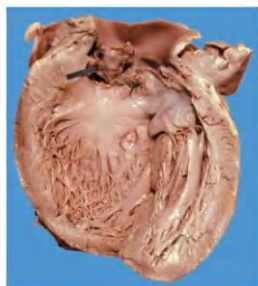

图 9-25 细菌性心内膜炎
主动脉瓣上可见体积较大的鸡冠状赘生物。



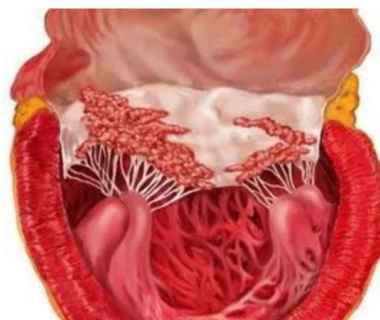

真题解析·感染性心内膜炎

习惯-读完所有选项；意识-选择最佳答案；巩固-复习核心考点

2020N35 A 风湿性心脏瓣膜病并发亚急性感染性心内膜炎的主要病原体是

- A. A 群溶血性链球菌
- B. 草绿色链球菌
- C. 金黄色葡萄球菌
- D. 肺炎链球菌

思维导图·感染性心内膜炎

思维导图帮助同学们快速把握本节框架和重点、通过考点分布明确高频低频核心



微信搜一搜

天天师兄