Pergunta

Flashcard

Qual é a diferença entre a dor somática e a dor visceral quanto à localização?

Cirurgia

Resposta

Abdome Agudo

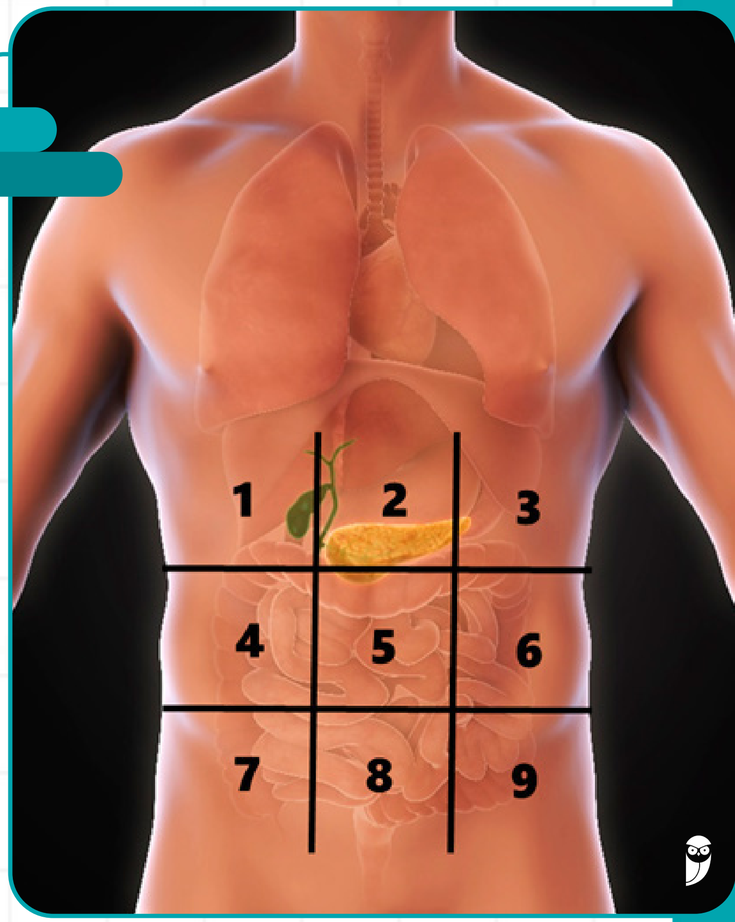
- Dor somática: bem localizada;
- Dor visceral: mal localizada.

Estratégia MED

Pergunta

Flashcard

Quais são as regiões do abdome?



Cirurgia

Resposta

Abdome Agudo

1. Hipocôndrio direito;
2. Epigástrio;
3. Hipocôndrio esquerdo;
4. Flanco direito;
5. Mesogástrio;
6. Flanco esquerdo;
7. Fossa ilíaca direita;
8. Hipogástrio;
9. Fossa ilíaca esquerda.

Estratégia MED

Pergunta

Flashcard

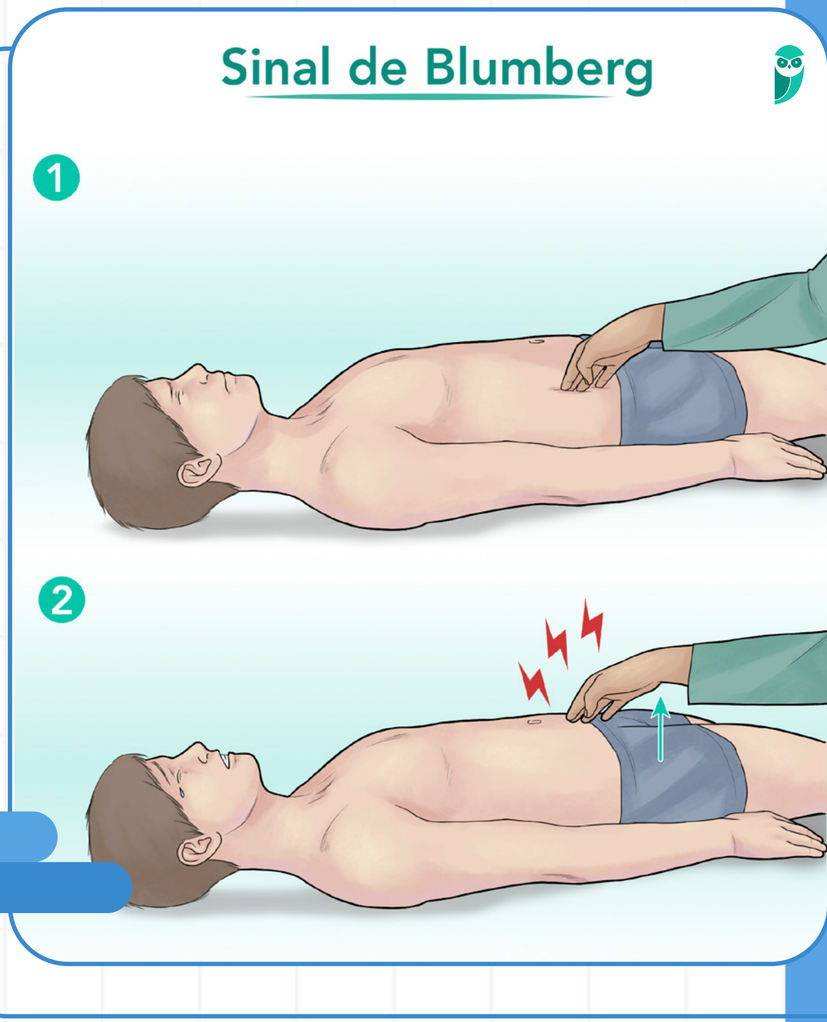
O que é o sinal de Blumberg e de que ele é sugestivo?

Cirurgia

Resposta

Abdome Agudo

Dor à descompressão brusca na fossa ilíaca direita, no ponto de McBurney (sugere apendicite aguda).



Pergunta

Flashcard

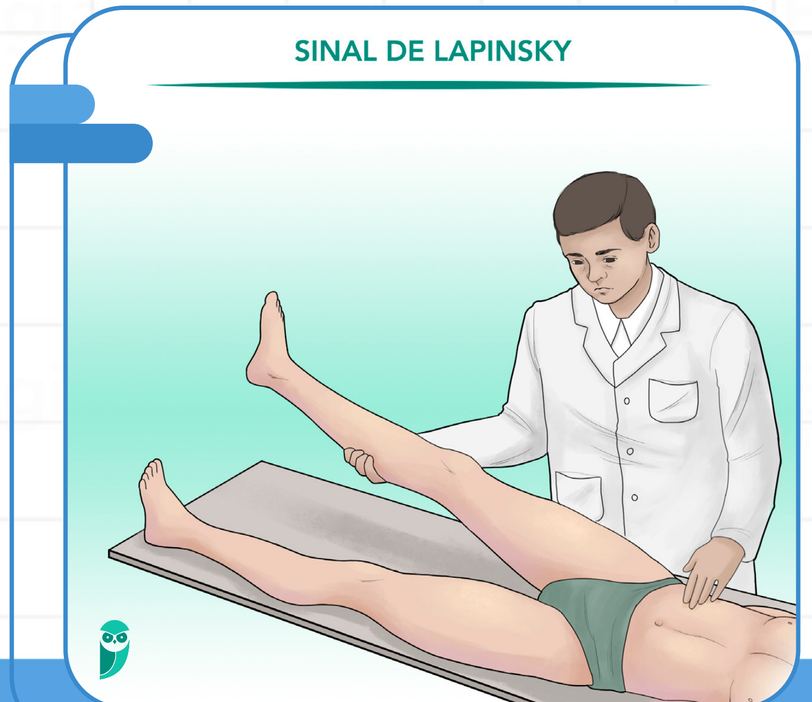
O que é o sinal de Lapinsky e de que ele é sugestivo?

Cirurgia

Resposta

Abdome Agudo

Dor no quadrante inferior direito com extensão passiva do quadril ipsilateral (sugere apendicite aguda).



Pergunta

Flashcard

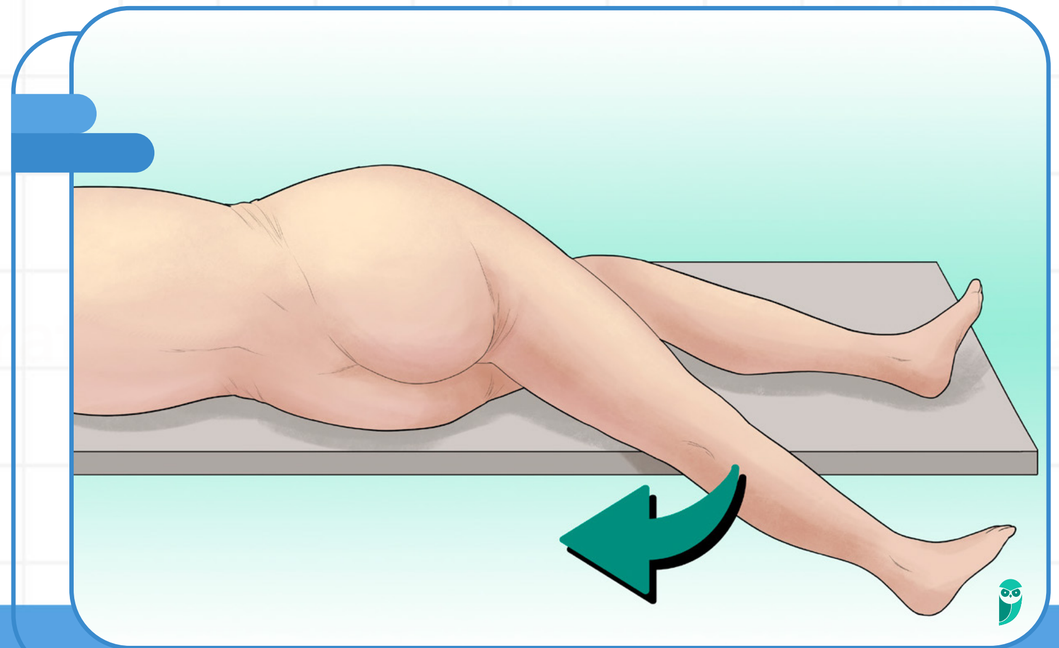
O que é o sinal do iliopsoas e de que ele é sugestivo?

Cirurgia

Resposta

Abdome Agudo

Dor à extensão do quadril direito com o paciente em decúbito lateral esquerdo (sugere apendicite aguda).



Pergunta

Flashcard

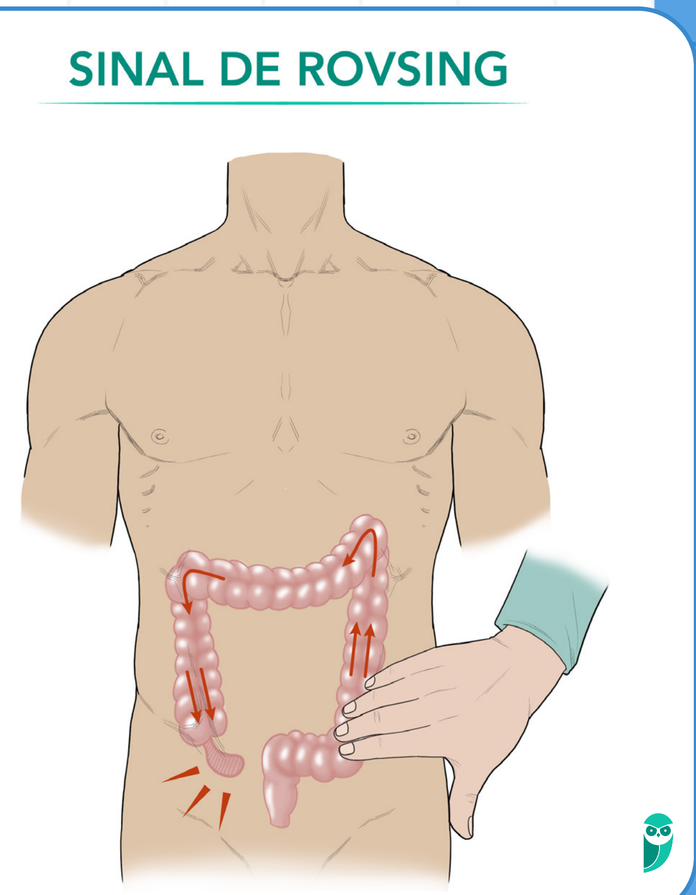
O que é o sinal de Rovsing e de que ele é sugestivo?

Cirurgia

Resposta

Abdome Agudo

Dor no quadrante inferior direito decorrente da palpação no quadrante inferior esquerdo (deslocamento retrógrado dos gases, sugere apendicite aguda).



Pergunta

Flashcard

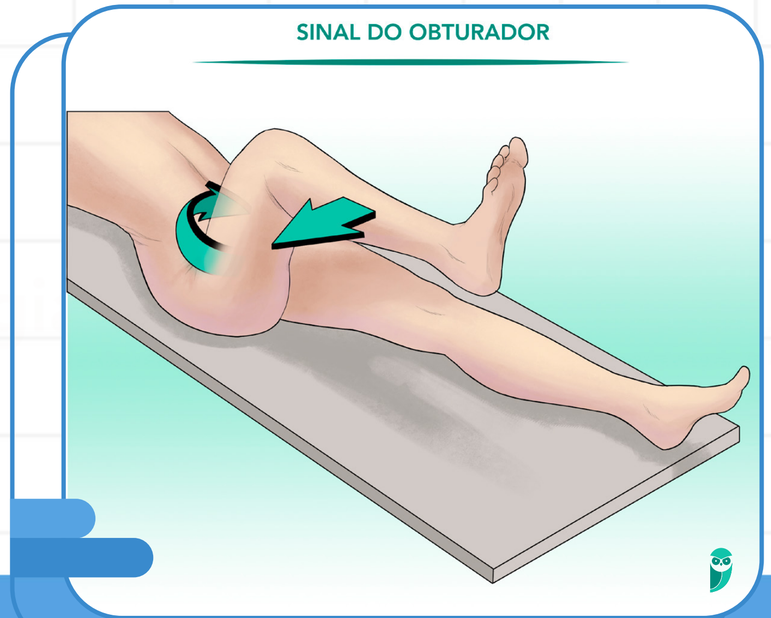
O que é o sinal do obturador e de que ele é sugestivo?

Cirurgia

Resposta

Abdome Agudo

Dor hipogástrica com a flexão da coxa, seguida de rotação interna do quadril direito (sugere apendicite aguda).



Pergunta

Flashcard

O que é o sinal de Lenander?

Cirurgia

Resposta

Abdome Agudo

Temperatura retal - temperatura axilar > 1º C (sinal que pode sugerir apendicite aguda).

Estratégia MED

Pergunta

Flashcard

O que é o sinal de Dunphy e de que ele é sugestivo?

Cirurgia

Resposta

Abdome Agudo

Dor em fossa ilíaca direita que se agrava com a tosse. Sugestivo de apendicite aguda.



Pergunta

Flashcard

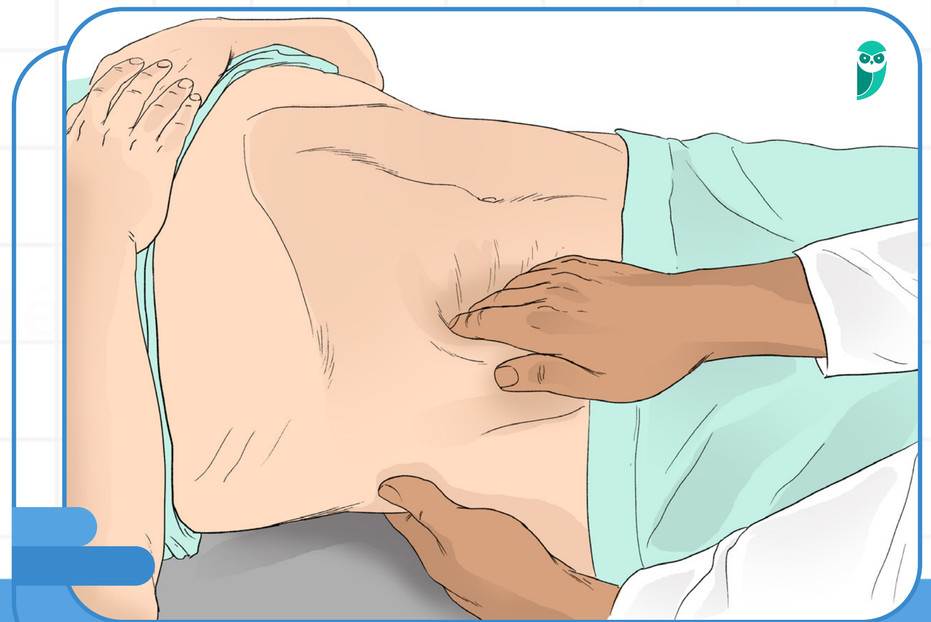
O que é o sinal de Murphy e de que ele é sugestivo?

Cirurgia

Resposta

Abdome Agudo

Interrupção abrupta da inspiração profunda durante a palpação do hipocôndrio direito (sugere colecistite aguda).



Pergunta

Flashcard

O que é a tríade de Charcot e de que ela é sugestiva?

Cirurgia

Resposta

Abdome Agudo

Febre + icterícia + dor abdominal no quadrante superior direito (associada à colangite aguda).

Estratégia MED

Pergunta

Flashcard

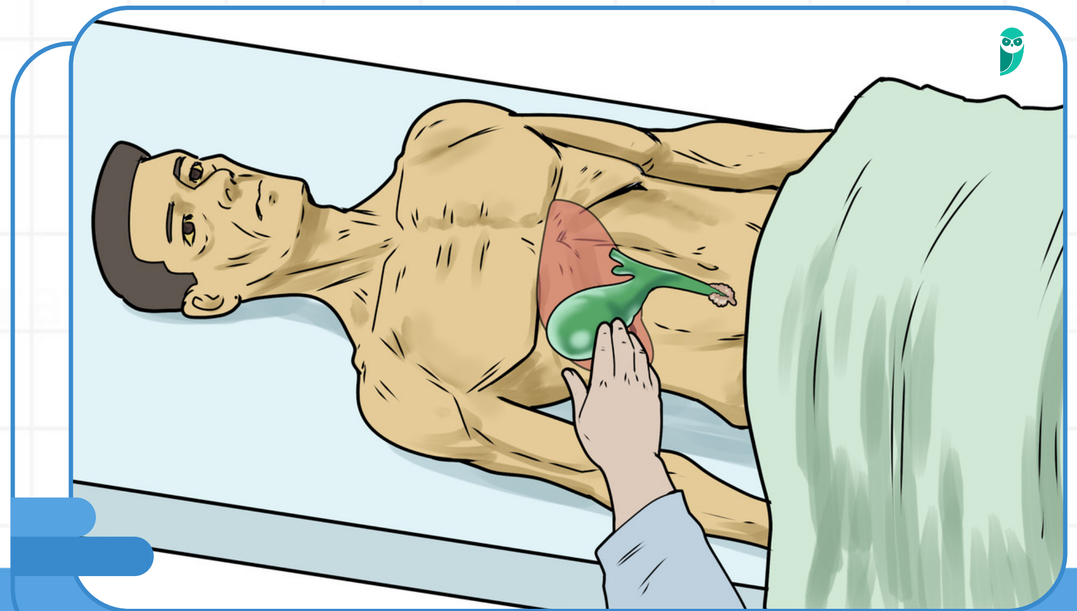
O que é o sinal de Courvoisier e de que ele é sugestivo?

Cirurgia

Resposta

Abdome Agudo

Vesícula biliar palpável e indolor + icterícia. Sugere tumor periampular.



Pergunta

Flashcard

O que é o sinal de Cullen e de que ele é sugestivo?

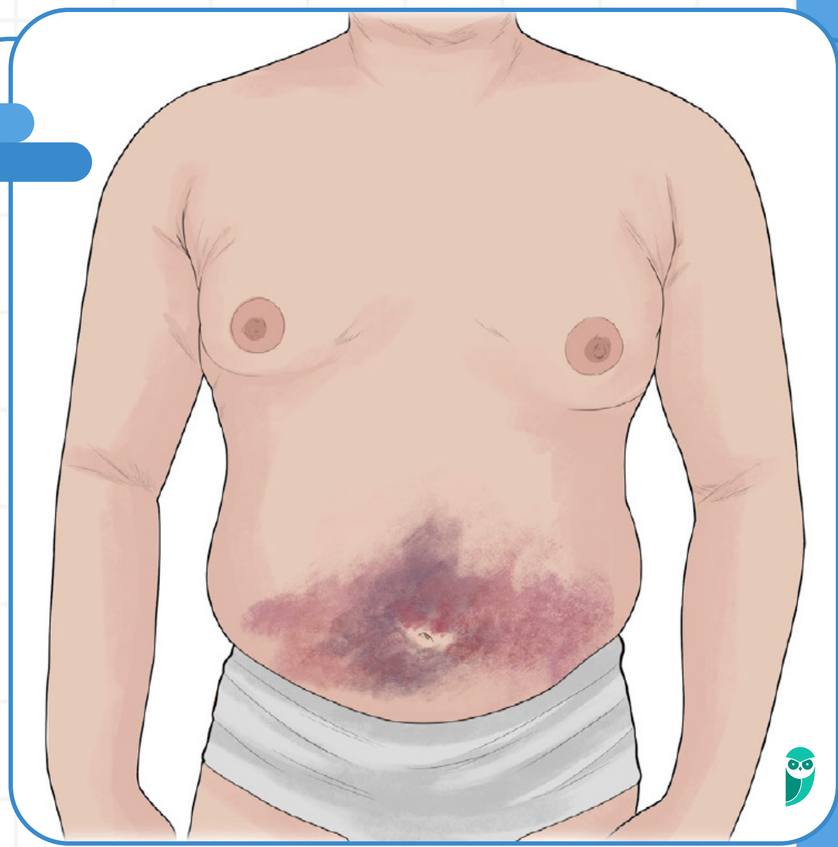
Cirurgia

Resposta

Estratégia MED

Abdome Agudo

Equimose periumbilical. Sugere hemorragia retroperitoneal.



Pergunta

Flashcard

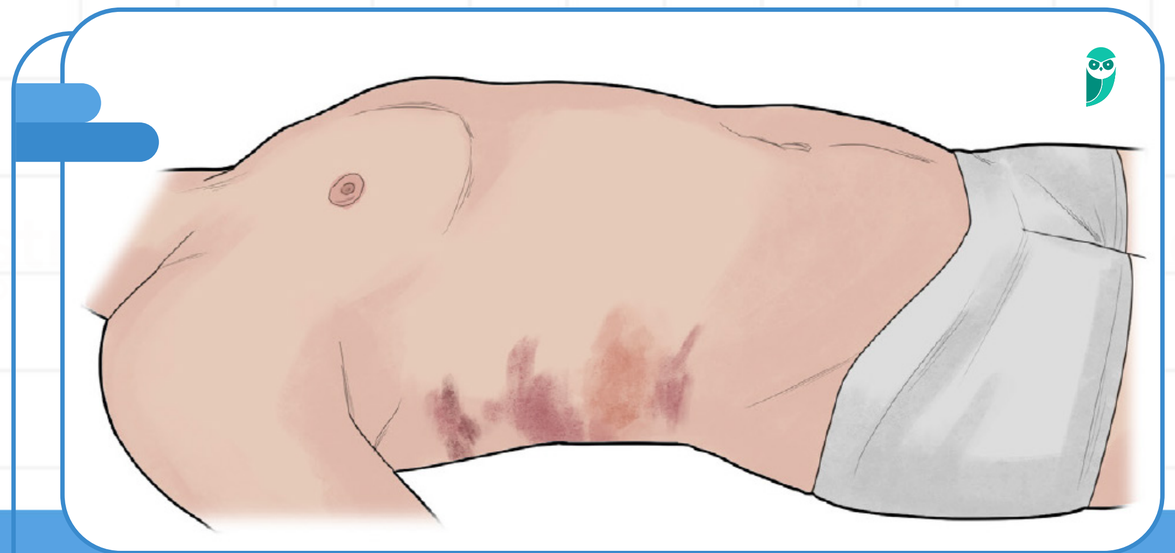
O que é o sinal de Grey Turner e de que ele é sugestivo?

Cirurgia

Resposta

Abdome Agudo

Equimose em flancos. Sugestivo de hemorragia retroperitoneal (p. ex.: na pancreatite aguda).



Pergunta

Flashcard

O que é o sinal de Kehr?

Cirurgia

Resposta

Abdome Agudo

Dor referida no ombro decorrente de líquido livre irritando o diafragma (p. ex.: ruptura esplênica).

Estratégia MED

Pergunta

Flashcard

O que é o sinal de Jobert e de que ele é sugestivo?

Cirurgia

Resposta

Abdome Agudo

Timpanismo à percussão em vez da macicez hepática esperada.

Estratégia MED

Pergunta

Flashcard

O que é o sinal de Torres Homem?

Cirurgia

Resposta

Abdome Agudo

Dor na região hepática à percussão leve. Pode sugerir abscesso hepático.

Estratégia MED

Pergunta

Flashcard

O que é o sinal de Giordano?

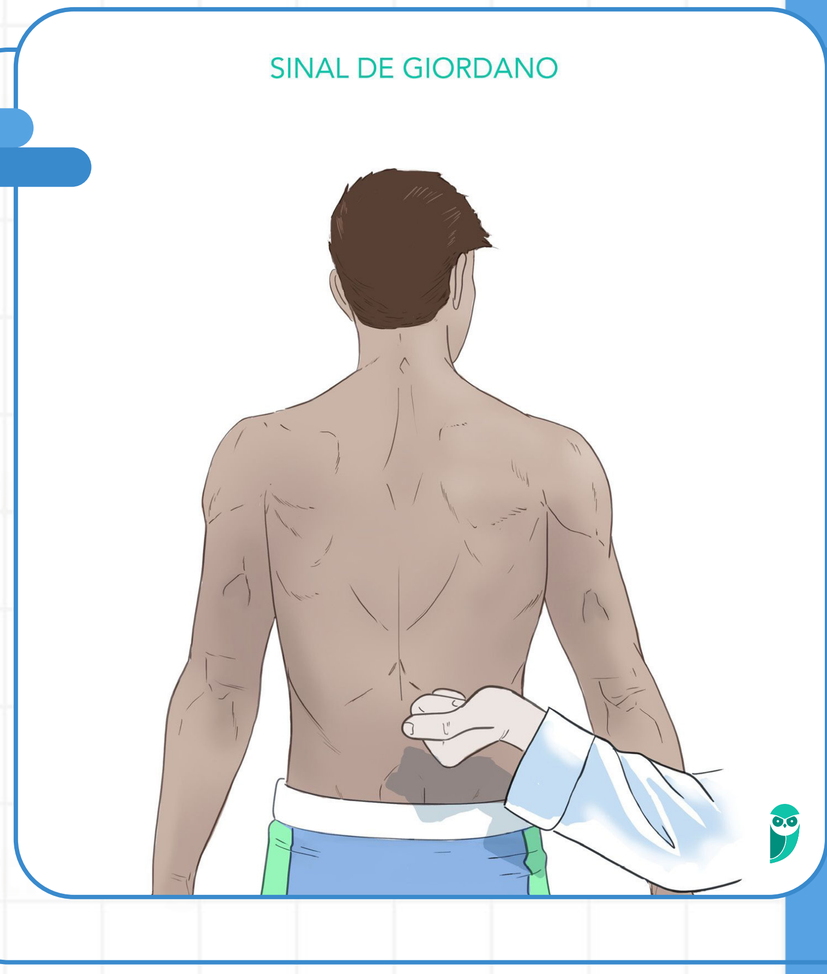
Cirurgia

Resposta

Estratégia MED

Abdome Agudo

Dor produzida pela punho-percussão na região lombar. Sugere pielonefrite ou litíase.



Pergunta

Flashcard

O que é o sinal de Fox e de que ele é sugestivo?

Cirurgia

Resposta

Abdome Agudo

Equimose em região inguinal e base do pênis. Sugere hemorragia retroperitoneal.

Estratégia MED

Pergunta

Flashcard

Qual é a rotina radiológica de abdome agudo?

Cirurgia

Resposta

Abdome Agudo

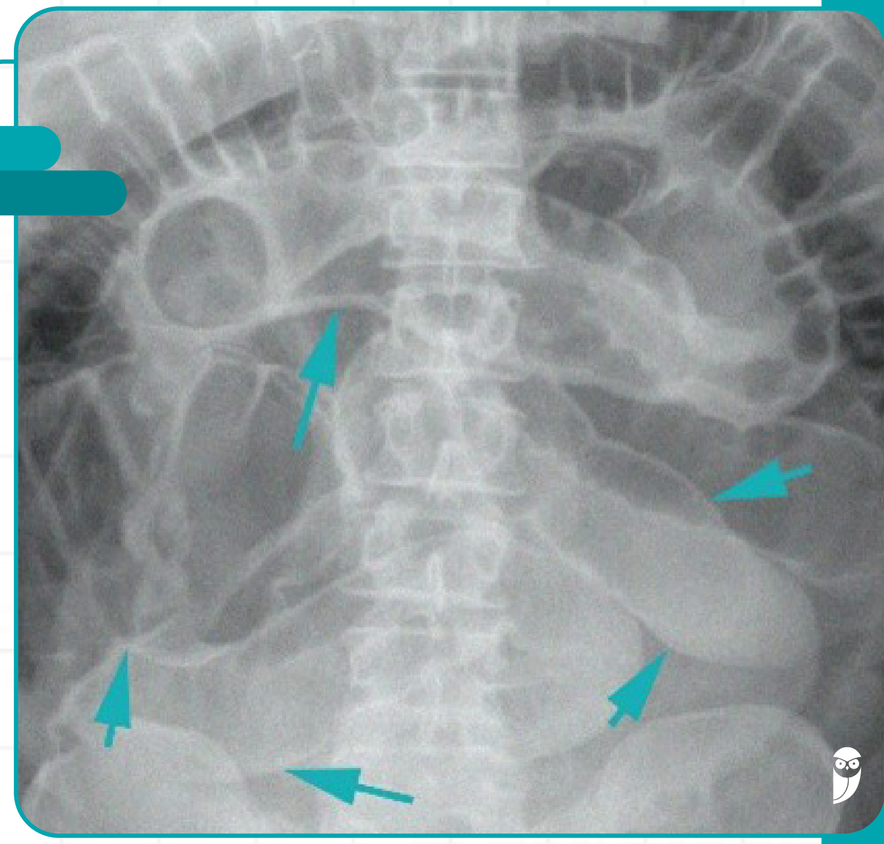
- Radiografia de tórax PA em pé (ortostase);
- Radiografia de abdome em pé e deitado (decúbito dorsal).

Estratégia MED

Flashcard

Pergunta

Que sinal está representado na imagem e de que ele é sugestivo?



Cirurgia

Resposta

Abdome Agudo

Sinal da dupla parede: visualização da parede gástrica ou intestinal devido à presença de gás livre na cavidade abdominal (indica pneumoperitônio).

Estratégia MED

Pergunta

Flashcard

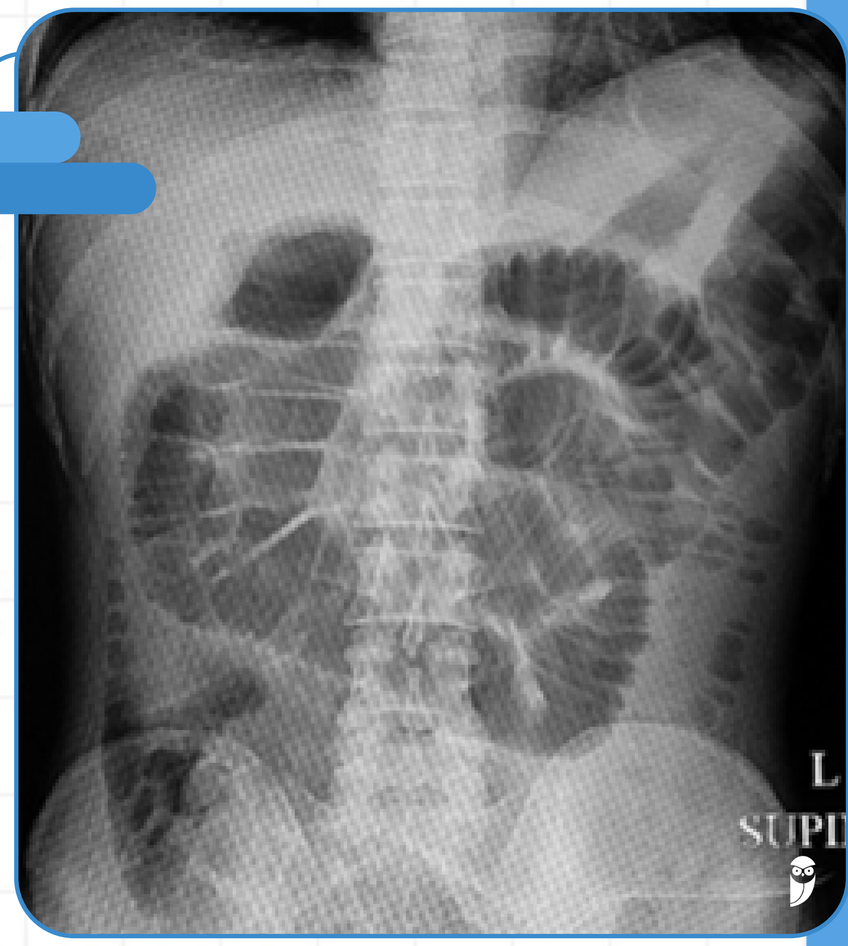
Quais são os 3 principais sinais radiológicos da obstrução intestinal alta?

Cirurgia

Resposta

Abdome Agudo

Distensão do delgado, empilhamento de moedas e níveis hidroaéreos.



Empilhamento de moedas.

Pergunta

Flashcard

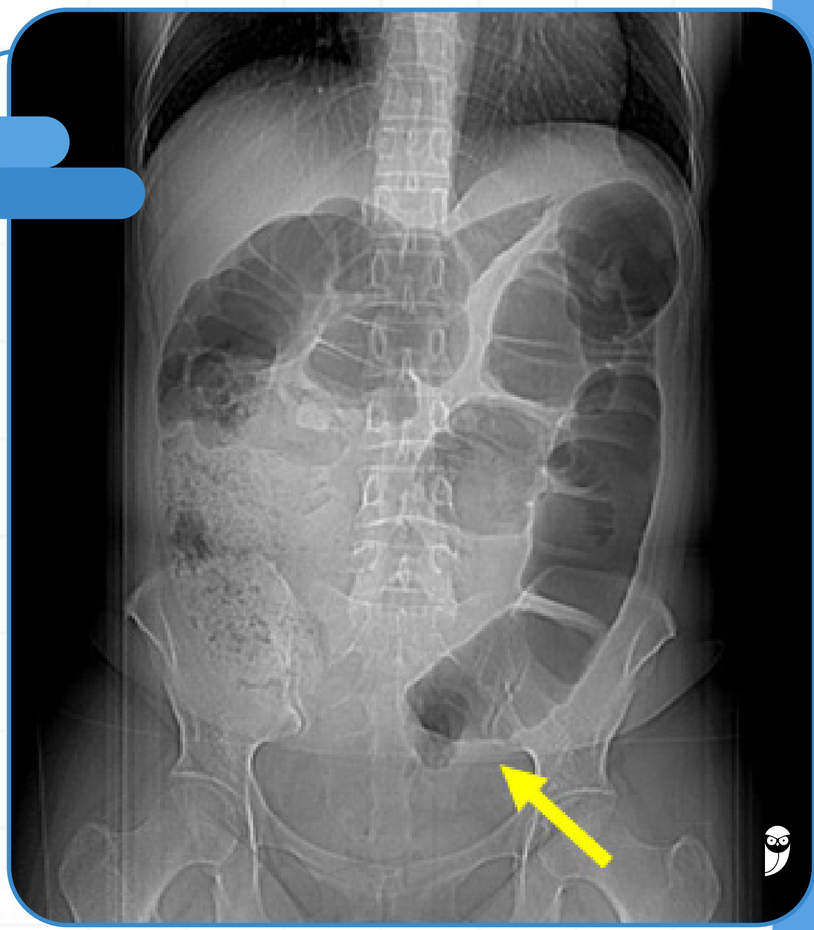
Quais são as características da radiografia de abdome de um paciente com obstrução intestinal baixa com a válvula ileocecal competente?

Cirurgia

Resposta

Abdome Agudo

Observa-se distensão colônica, com visualização das haustrações colônicas em localização periférica do abdome e ausência de ar na ampola retal.



Pergunta

Flashcard

Qual é o nome do sinal da imagem e de que ele é sugestivo?



Cirurgia

Resposta

Abdome Agudo

Sinal do “grão de café”.
Sugere volvo de sigmoide.

Estratégia MED

Pergunta

Flashcard

Quais são as alterações observadas na radiografia ao lado e de que elas são sugestivas?



Cirurgia

Resposta

Abdome Agudo

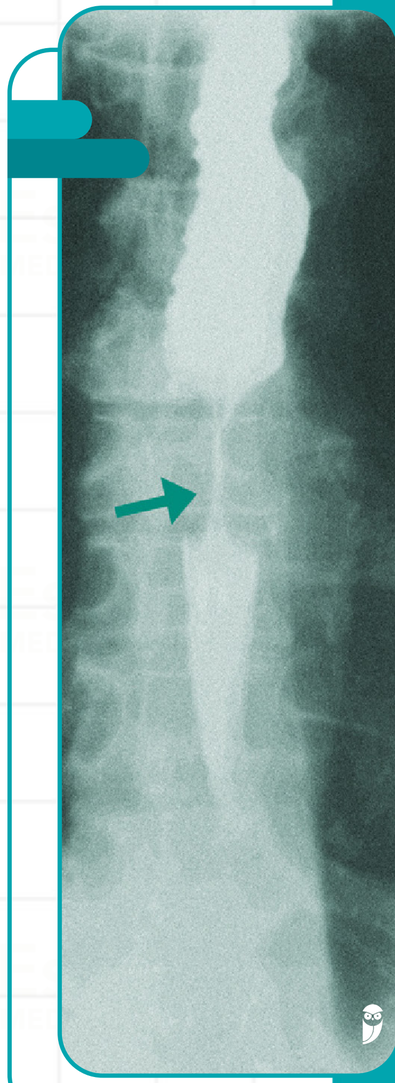
Distensão do delgado e níveis hidroaéreos. Sugerem obstrução intestinal alta.

Estratégia MED

Pergunta

Flashcard

Qual é o nome deste sinal e de que ele é sugestivo?



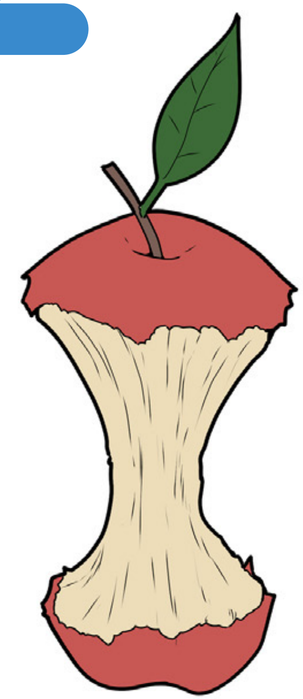
Cirurgia

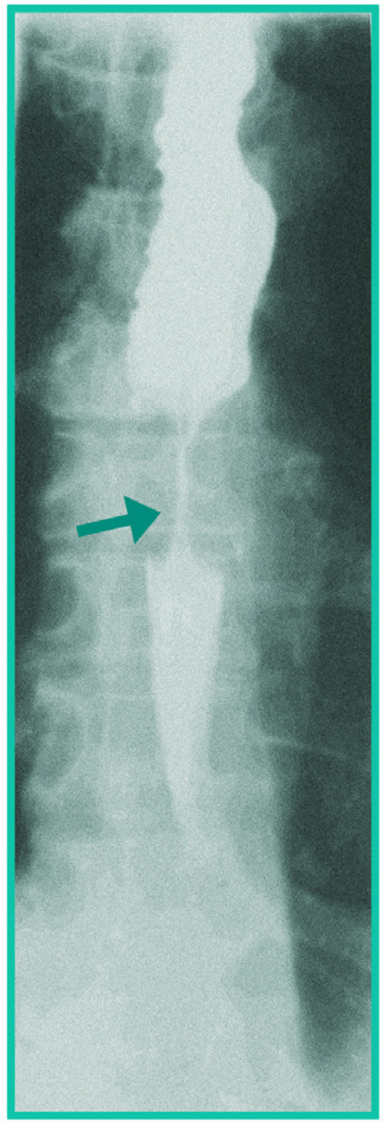
Resposta

Estratégia MED

Abdome Agudo

Sinal da maçã mordida. Sugere neoplasia colorretal.

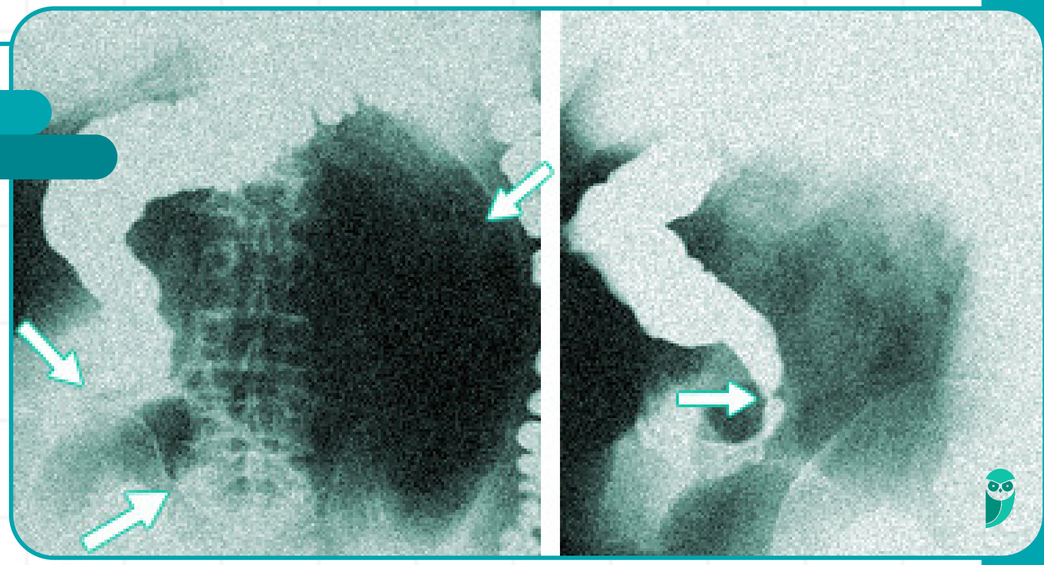




Flashcard

Pergunta

Qual é o nome do sinal da imagem e de que ele é sugestivo?



Cirurgia

Resposta

Abdome Agudo

Sinal do “bico de pássaro”. Sugestivo de volvo colônico.

Estratégia MED

Pergunta

Flashcard

Qual é o tipo mais comum de causas cirúrgicas de abdome agudo?

Cirurgia

Resposta

Abdome Agudo

Abdome agudo inflamatório (p. ex.: apendicite, colecistite aguda e diverticulite aguda).

Estratégia MED

Pergunta

Flashcard

Qual é o tipo mais comum de abdome agudo inflamatório?

Cirurgia

Resposta

Abdome Agudo

Apendicite aguda.

Estratégia MED

Pergunta

Flashcard

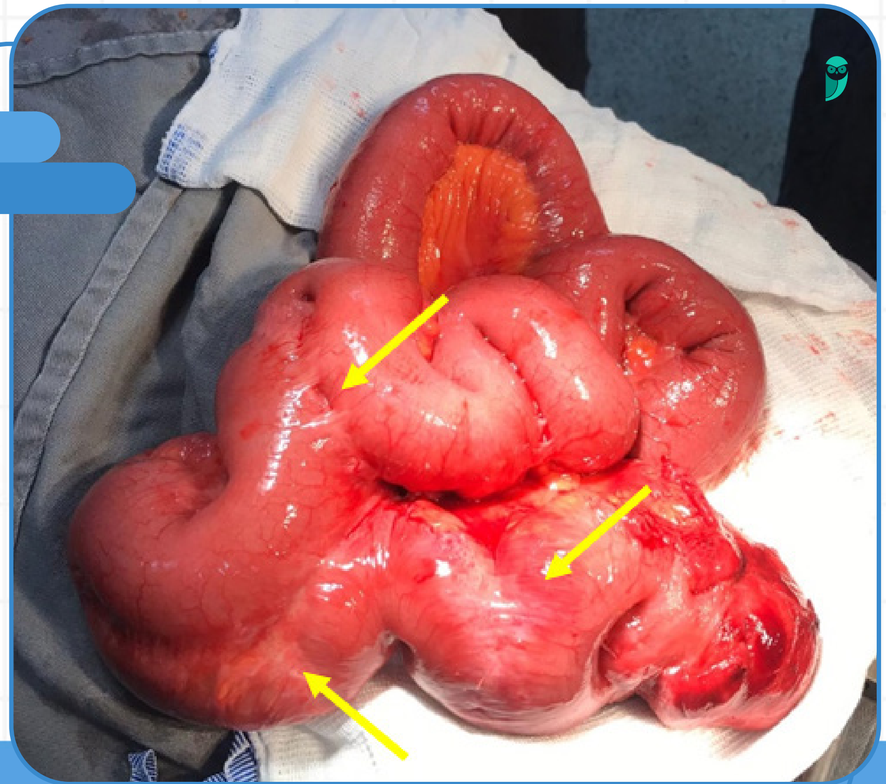
Qual é o tipo mais comum de abdome agudo obstrutivo?

Cirurgia

Resposta

Abdome Agudo

Aderências intestinais (bridas).



Pergunta

Flashcard

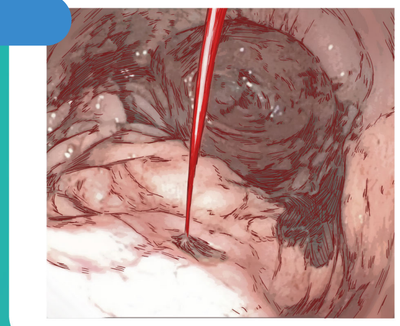
Qual é a principal causa de abdome agudo perfurativo?

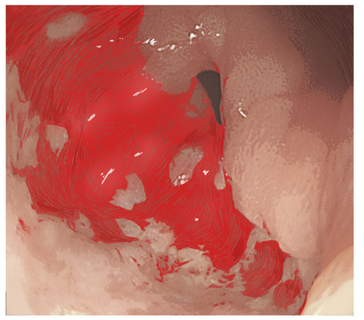
Cirurgia

Resposta

Abdome Agudo

Úlcera péptica perfurada.









Pergunta

Flashcard

Qual é a causa mais comum de abdome agudo vascular?

Cirurgia

Resposta

Abdome Agudo

Embolia da artéria mesentérica superior ou de seus ramos.

Estratégia MED

Pergunta

Flashcard

Qual é o tratamento indicado para paciente com dor abdominal aguda, sinais de peritonite difusa e instabilidade hemodinâmica?

Cirurgia

Resposta

Abdome Agudo

Laparotomia exploradora.

Estratégia MED

Pergunta

Flashcard

Quais são as duas principais causas de abdome agudo cirúrgico não obstétrico na gestante?



Cirurgia

Resposta

Abdome Agudo

1. Apendicite aguda;

2. Colecistite aguda.

Estratégia MED