Pergunta

Flashcard

Qual é a causa mais comum de abdome agudo perfurativo?

Cirurgia

Resposta

Abdome Agudo Perfurativo

Úlcera péptica perfurada.



Pergunta

Flashcard

Quais são os dois principais fatores de risco para a formação de úlcera péptica?

Cirurgia

Resposta

Abdome Agudo Perfurativo

1. Infecção por *H. pylori*; e

2. AINEs e AAS.

Pergunta

Flashcard

Qual é a localização das úlceras pépticas em que ocorrem mais perfurações?

Cirurgia

Resposta

Abdome Agudo Perfurativo

Parede anterior do bulbo duodenal.

Pergunta

Flashcard

Qual é a localização das úlceras pépticas em que ocorrem mais sangramentos?

Cirurgia

Resposta

Abdome Agudo Perfurativo

Parede posterior do bulbo duodenal.

Pergunta

Flashcard

Qual é o sinal em que há timpanismo no lugar de macicez na loja hepática e qual é o significado?

Cirurgia

Resposta

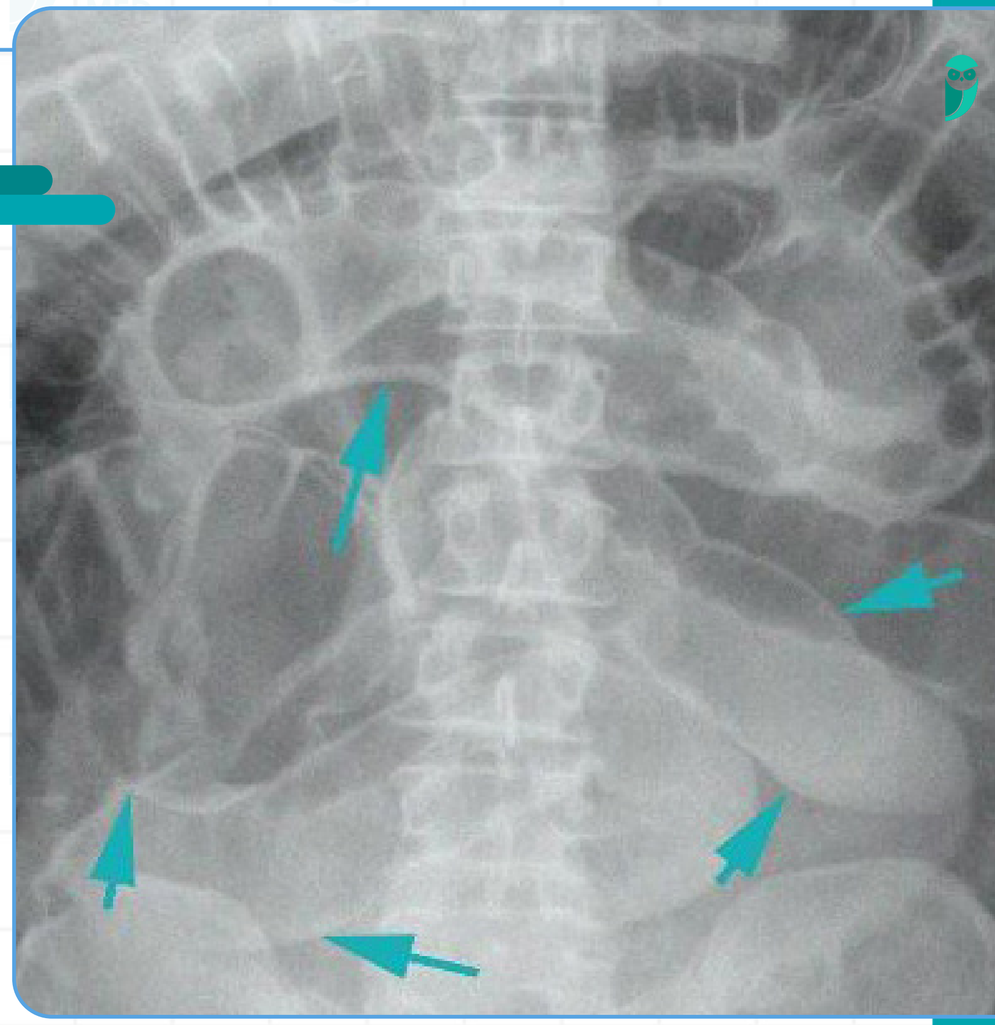
Abdome Agudo Perfurativo

Sinal de Jobert, que sugere pneumoperitônio.

Flashcard

Pergunta

Qual é o sinal indicado pelas setas e o seu significado?



Cirurgia

Resposta

Abdome Agudo Perfurativo

Sinal da dupla parede (Rigler), sugestivo de pneumoperitônio.

Pergunta

Flashcard

Diagnóstico provável: homem de 61 anos em uso de ibuprofeno há 10 dias + dor epigástrica intensa e súbita + taquicardia + abdome em tábua eirritação peritoneal.

Cirurgia

Resposta

Abdome Agudo Perfurativo

Úlcera péptica perfurada.



Pergunta

Flashcard

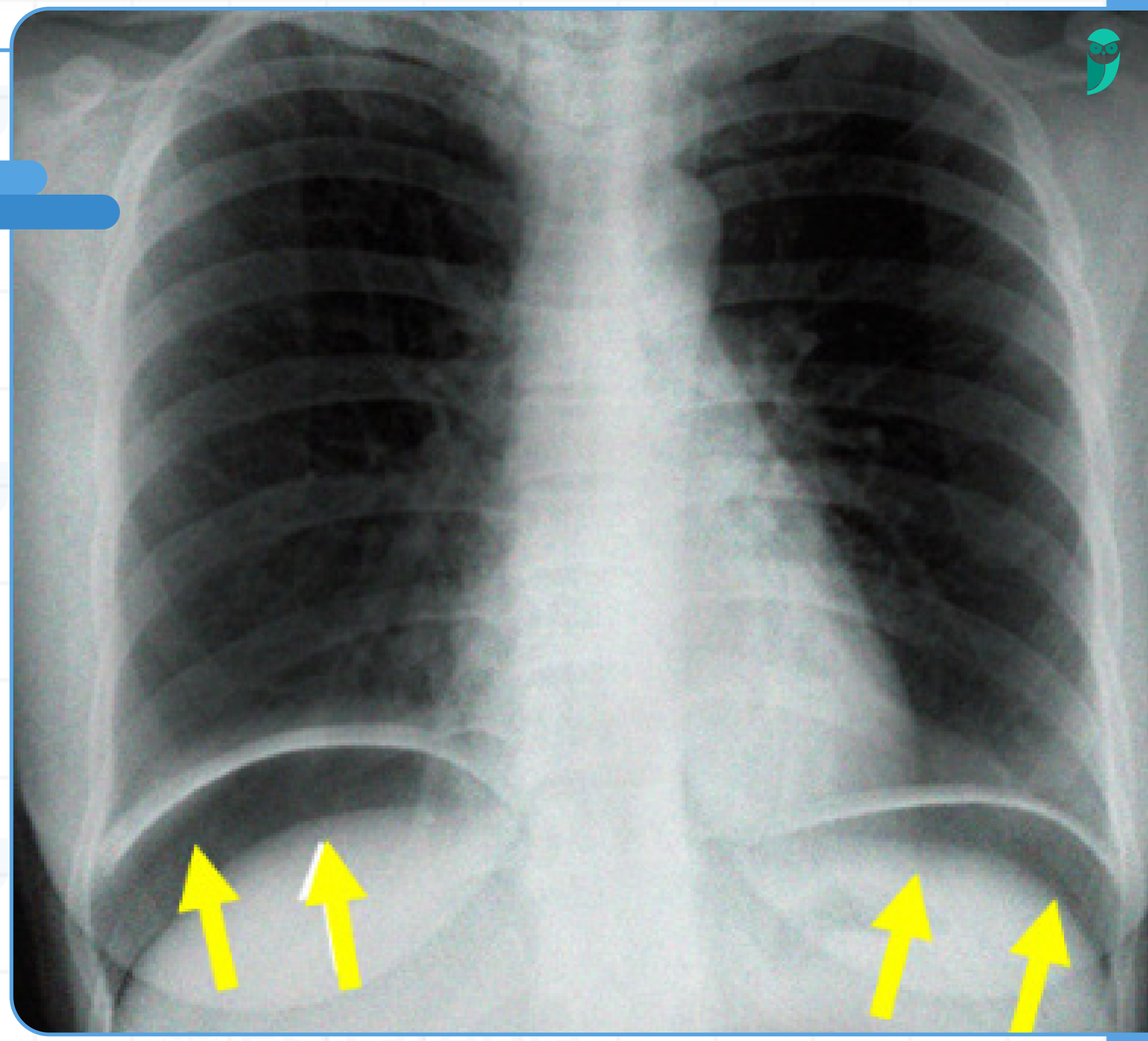
O que é o sinal das asas da gaivota na radiografia de tórax?

Cirurgia

Resposta

Abdome Agudo Perfurativo

Visualização de pneumoperitônio bilateral.



Pergunta

Flashcard

O que é o sinal de Jobert e qual é o seu significado?

Cirurgia

Resposta

Abdome Agudo Perfurativo

Timpanismo no lugar de macicez na loja hepática, que indica pneumoperitônio.

Pergunta

Flashcard

Qual é o exame de imagem inicial indicado na suspeita de abdome agudo perfurativo?

Cirurgia

Resposta

Abdome Agudo Perfurativo

Rotina de abdome agudo:

- Radiografia de tórax em pé (PA); e
- Radiografias de abdome em pé (AP) e deitado (AP).

Pergunta

Flashcard

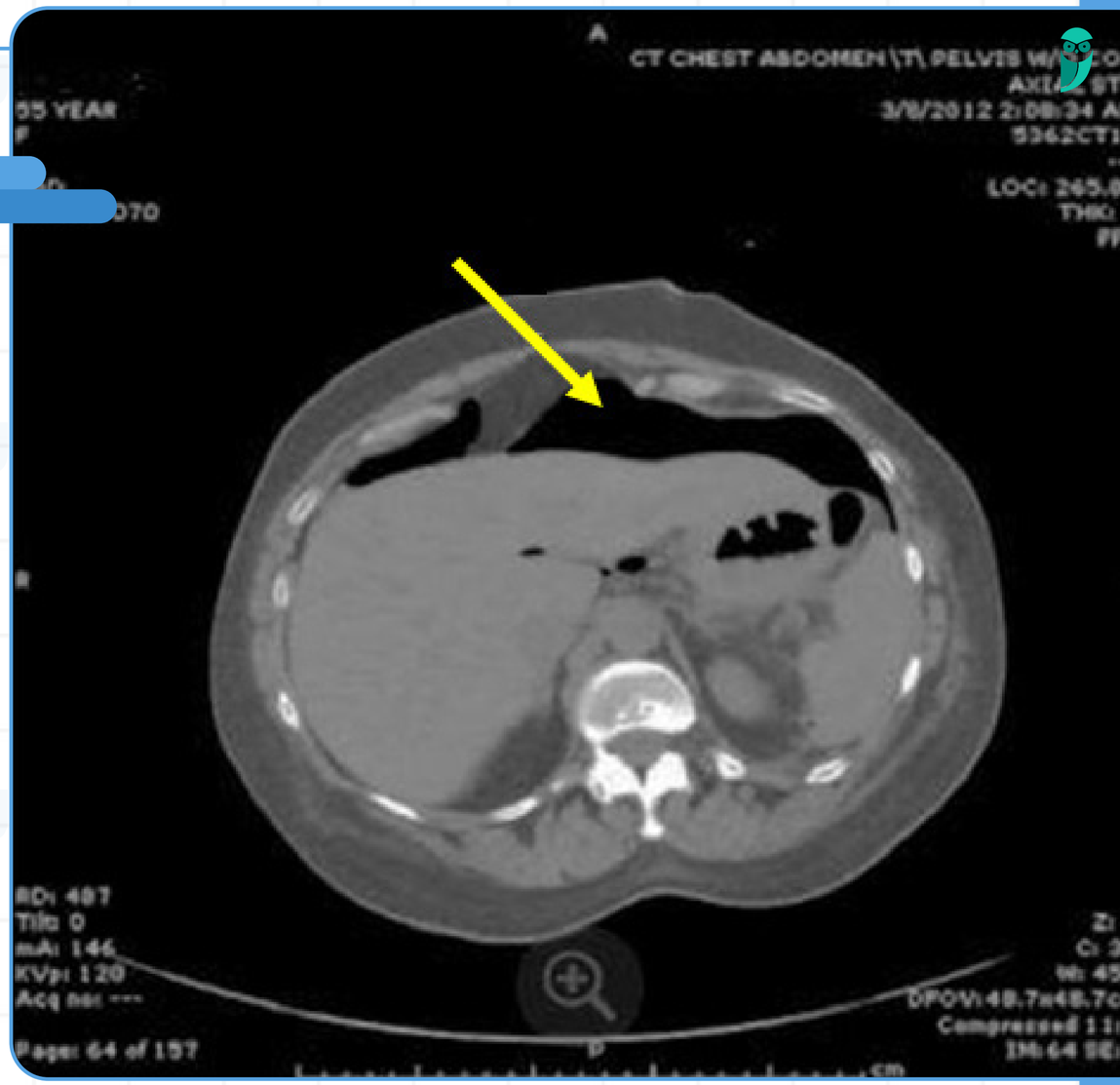
Qual é o exame com maior acurácia para diagnóstico de abdome agudo perfurativo?

Cirurgia

Resposta

Abdome Agudo Perfurativo

Tomografia de abdome.

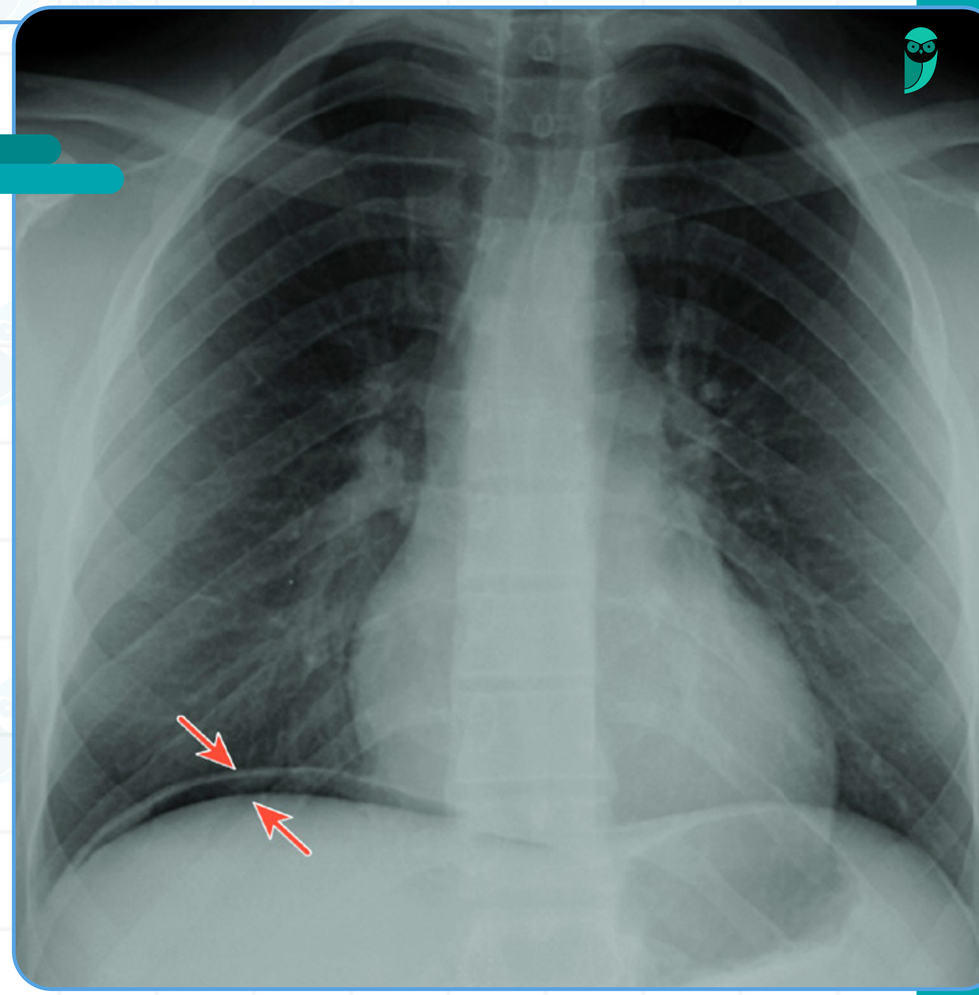


Legenda: pneumoperitônio (UFRN, 2021).

Flashcard

Pergunta

Qual é a alteração indicada nesta radiografia e qual é o seu significado clínico?



Cirurgia

Resposta

Abdome Agudo Perfurativo

Pneumoperitônio, sugestivo de perfuração de víscera oca.

Pergunta

Flashcard

Qual é o tratamento cirúrgico indicado para as úlceras duodenais perfuradas simples e pequenas (< 2cm)?

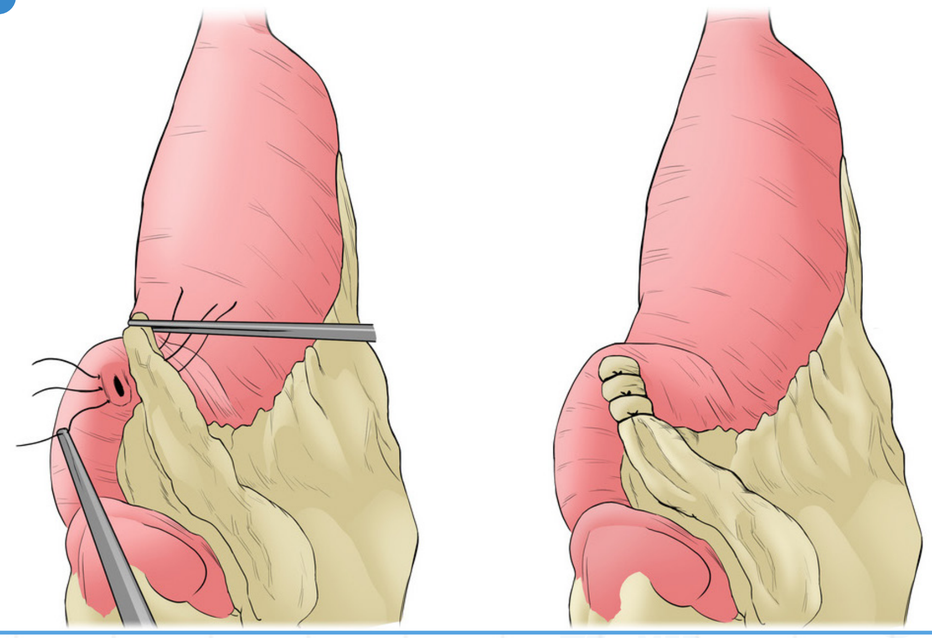
Cirurgia

Resposta

Abdome Agudo Perfurativo

Ulcerorrafia + epiploplastia (*patch* de Graham).

Patch de Graham



Pergunta

Flashcard

Qual é o tratamento cirúrgico das úlceras pépticas perfuradas provocadas pelo uso de anti-inflamatórios?

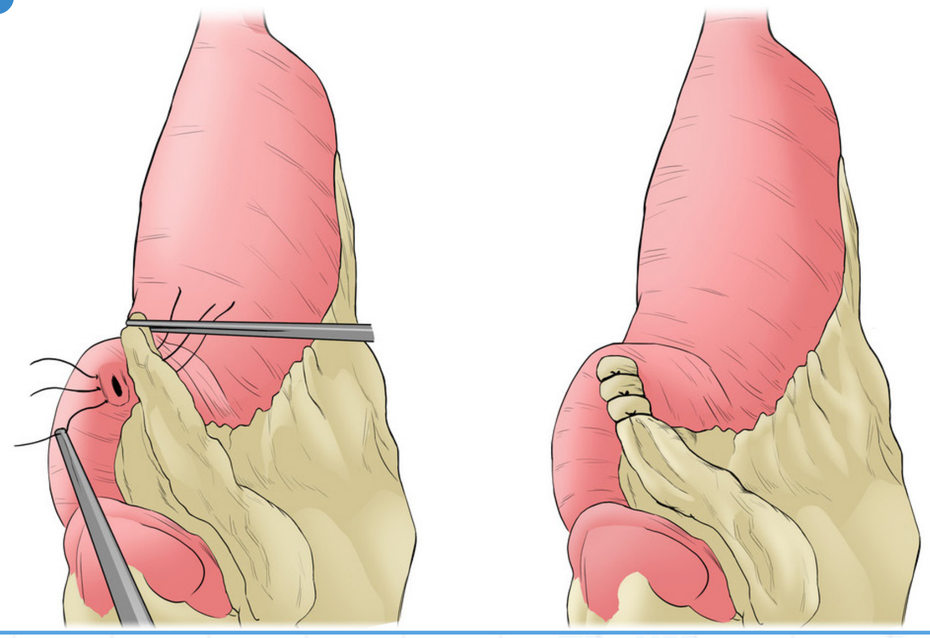
Cirurgia

Resposta

Abdome Agudo Perfurativo

Ulcerorrafia + epiploplastia (*patch* de Graham).

Patch de Graham



Pergunta

Flashcard

Qual é o tratamento clínico adjuvante indicado nos casos de úlcera péptica perfurada?

Cirurgia

Resposta

Abdome Agudo Perfurativo

Erradicação do *H. pylori* + inibidor de bomba de prótons.

Pergunta

Flashcard

Diagnóstico provável: mulher submetida a CPRE com papilotomia desenvolve dor abdominal e vômitos + retropneumoperitônio na tomografia deabdome.

Cirurgia

Resposta

Abdome Agudo Perfurativo

Perfuração da parede posterior do duodeno.

Legenda: retropneumoperitônio na tomografia de abdome (USP-SP, 2021).

