Pergunta

Flashcard

Qual é a causa mais frequente de abdome agudo?

Cirurgia

Resposta

Apendicite

Apendicite aguda.

Pergunta

Flashcard

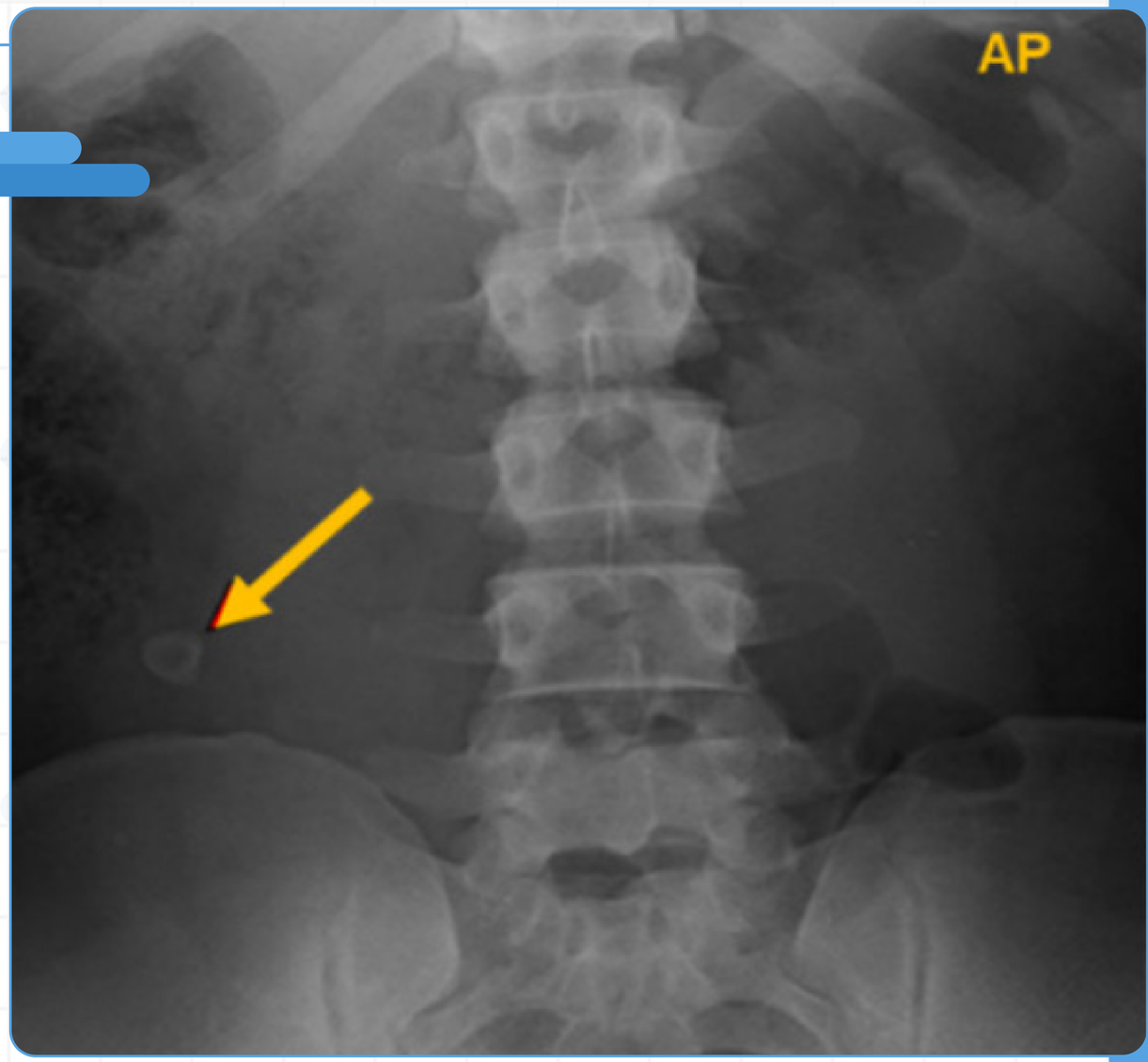
Qual é a causa mais comum de apendicite aguda?

Cirurgia

Resposta

Apendicite

Obstrução apendicular por fecalito.



Pergunta

Flashcard

Que faixa etária representa o pico de incidência da apendicite aguda?

Cirurgia

Resposta

Apendicite

Na 2ª e 3ª décadas de vida.

Pergunta

Flashcard

Qual é a bactéria aeróbia mais comumente isolada na apendicite aguda?

Cirurgia

Resposta

Apendicite

Escherichia coli (77%).

Pergunta

Flashcard

Qual é a bactéria anaeróbia mais comumente isolada na apendicite aguda?

Cirurgia

Resposta

Apendicite

Bacteroides fragilis **(80%).**

Pergunta

Flashcard

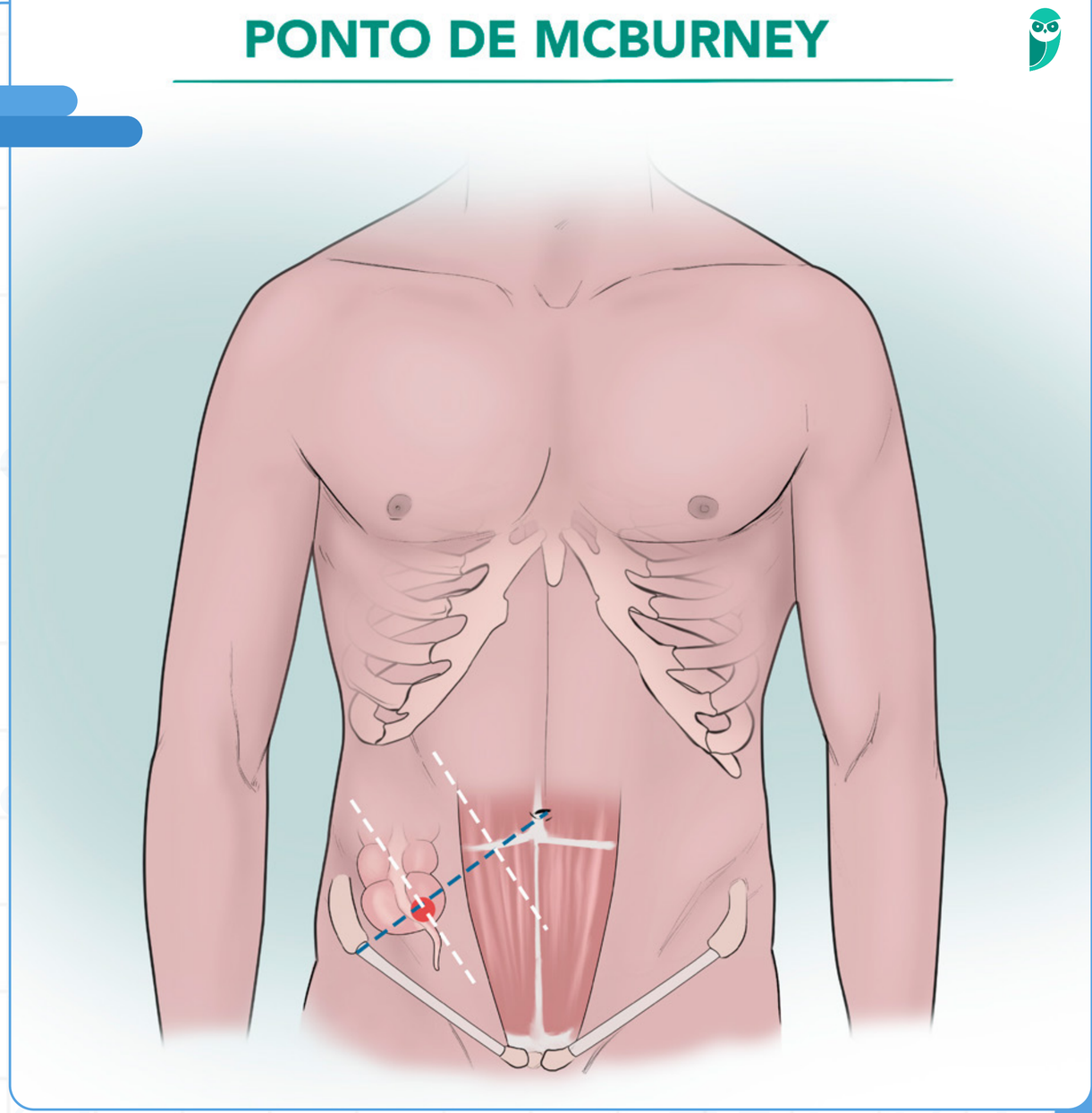
Qual é a localização do ponto de McBurney?

Cirurgia

Resposta

Apendicite

1/3 da distância entre a espinha ilíaca anterossuperior e a cicatriz umbilical.



Pergunta

Flashcard

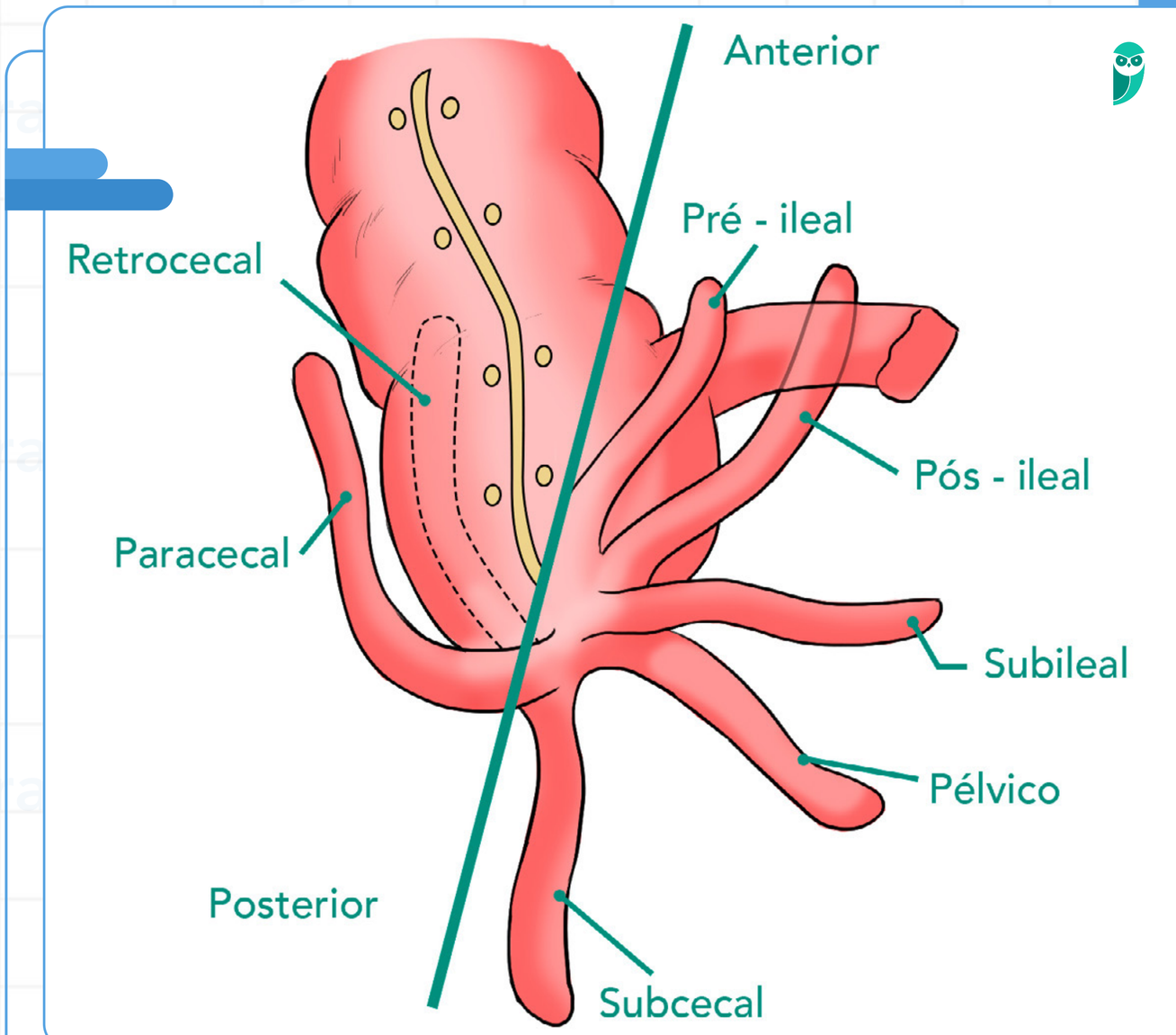
Qual é a posição mais comum do apêndice vermiforme?

Cirurgia

Resposta

Apendicite

Retrocecal (60% dos casos).



Pergunta

Flashcard

Que artéria irriga o apêndice vermiforme?

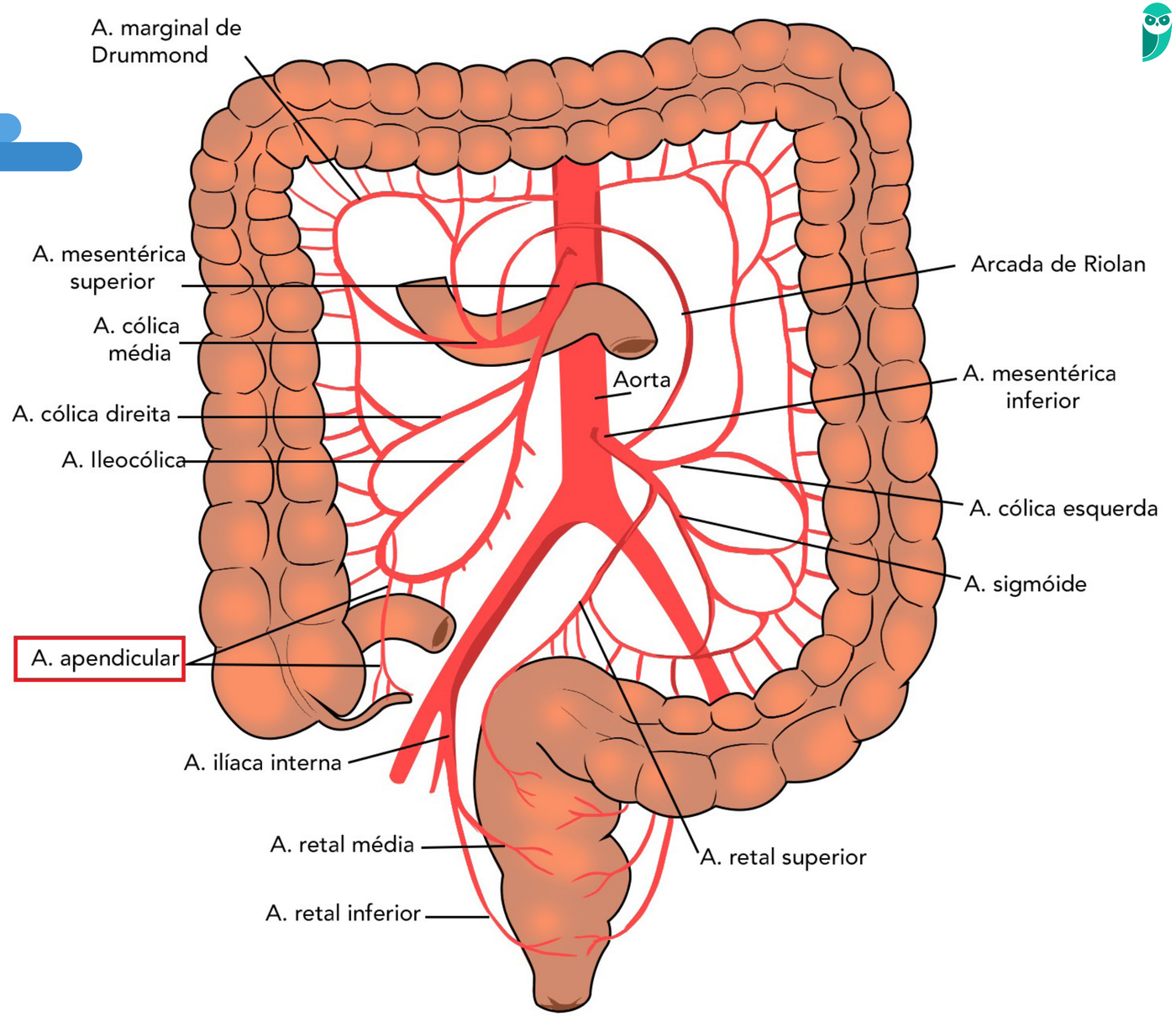
Cirurgia

Resposta

Estratégia MED

Apendicite

Artéria apendicular (ramo da artéria ileocólica).



Pergunta

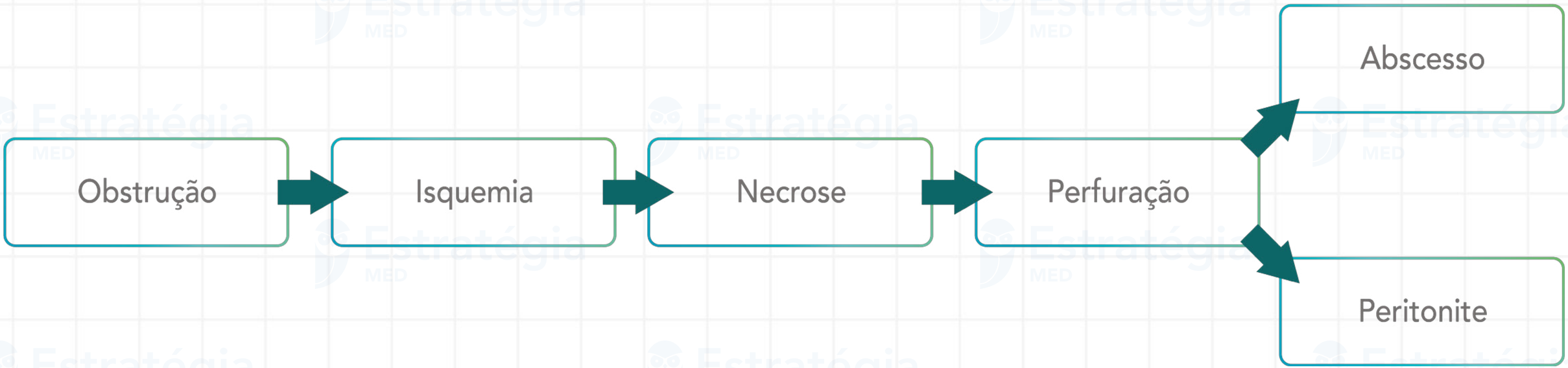
Flashcard

Qual é a fisiopatologia da apendicite aguda?

Cirurgia

Resposta

Apendicite



Pergunta

Flashcard

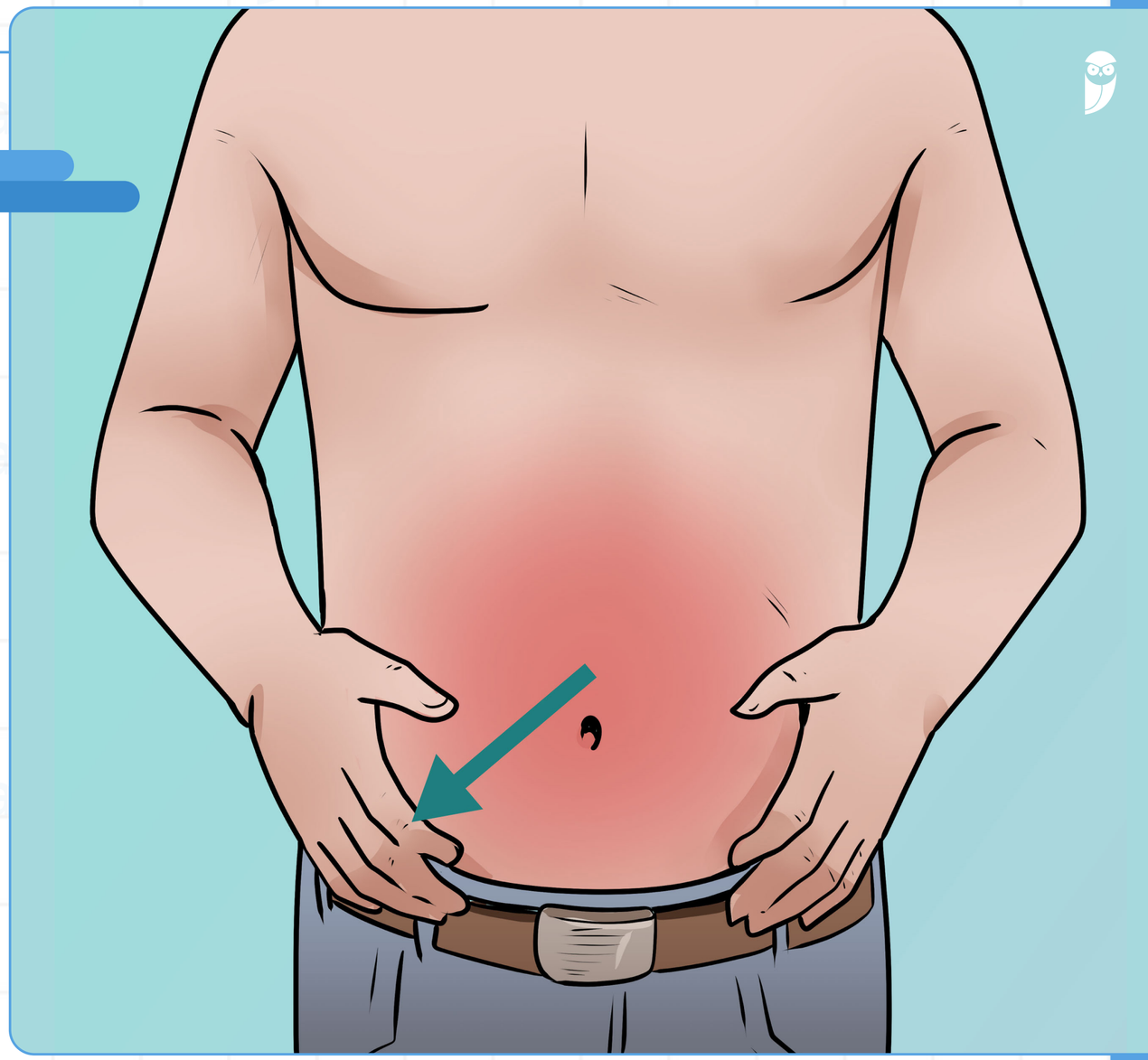
Qual é o padrão clássico da dor da apendicite aguda?

Cirurgia

Resposta

Apendicite

Dor vaga periumbilical que migra para a fossa ilíaca direita.



Pergunta

Flashcard

Qual é a ausculta abdominal mais comum na apendicite aguda?

Cirurgia

Resposta

Apendicite

Ruídos hidroaéreos diminuídos.

Pergunta

Flashcard

Diagnóstico provável: homem jovem + dor à descompressão em fossa ilíaca direita + vômitos + anorexia + febre.



Cirurgia

Resposta

Apendicite

Apendicite aguda.

Pergunta

Flashcard

Diagnóstico provável: criança de 11 anos com dor em FID, vômitos e afebril. Há 1 semana, teve febre alta e sintomas gripais. Hemograma com leucopenia e linfocitose.

Cirurgia

Resposta

Apendicite

Linfadenite mesentérica.

Pergunta

Flashcard

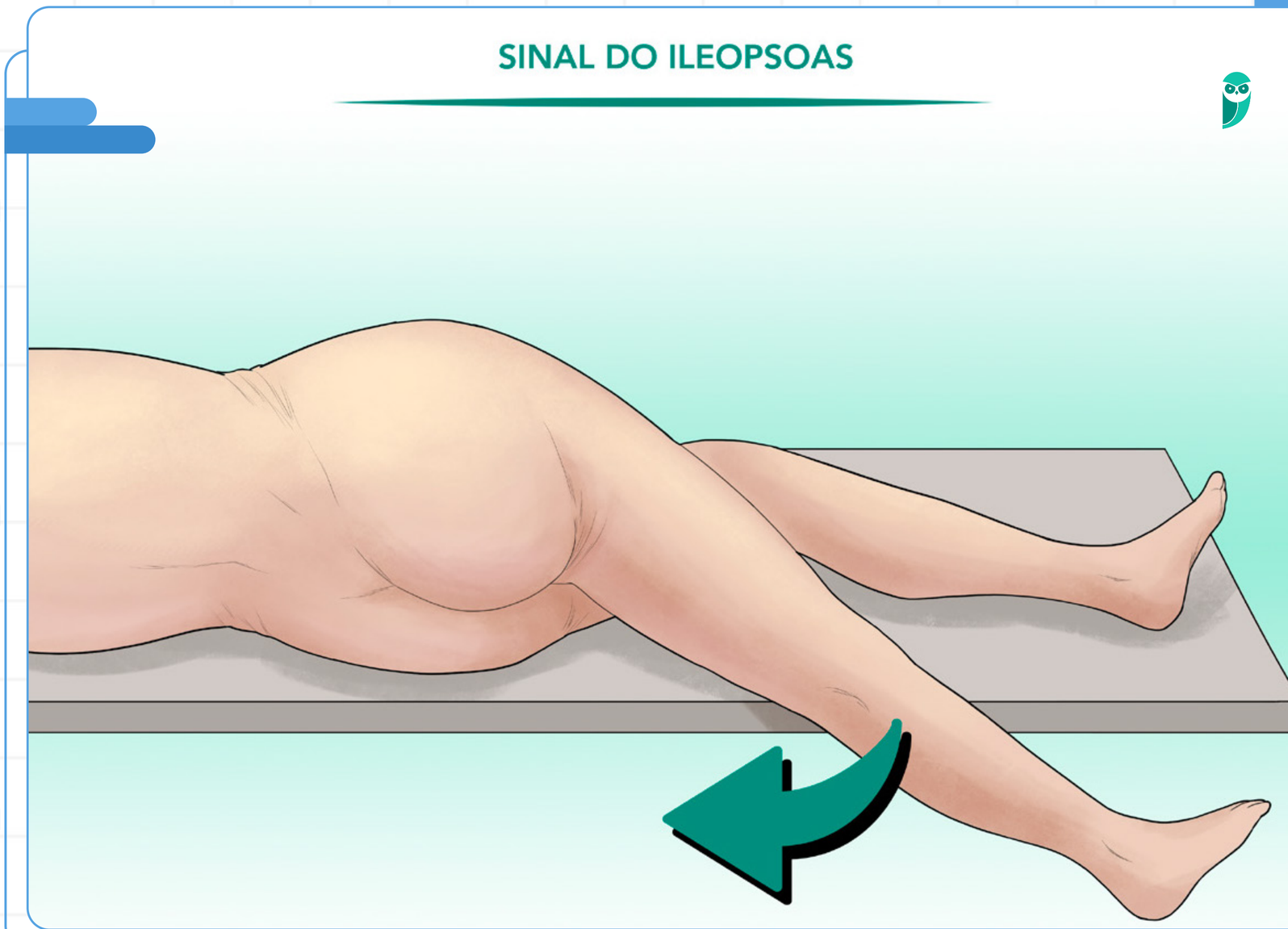
Qual é o sinal em que ocorre dor à extensão do quadril direito com o paciente em decúbito lateral esquerdo?

Cirurgia

Resposta

Apendicite

Sinal do ileopsoas.



Pergunta

Flashcard

Qual é o sinal em que ocorre dor no quadrante inferior direito após a elevação do membro inferior ipsilateral?

Cirurgia

Resposta

Apendicite

Sinal de Lapinsky.

Pergunta

Flashcard

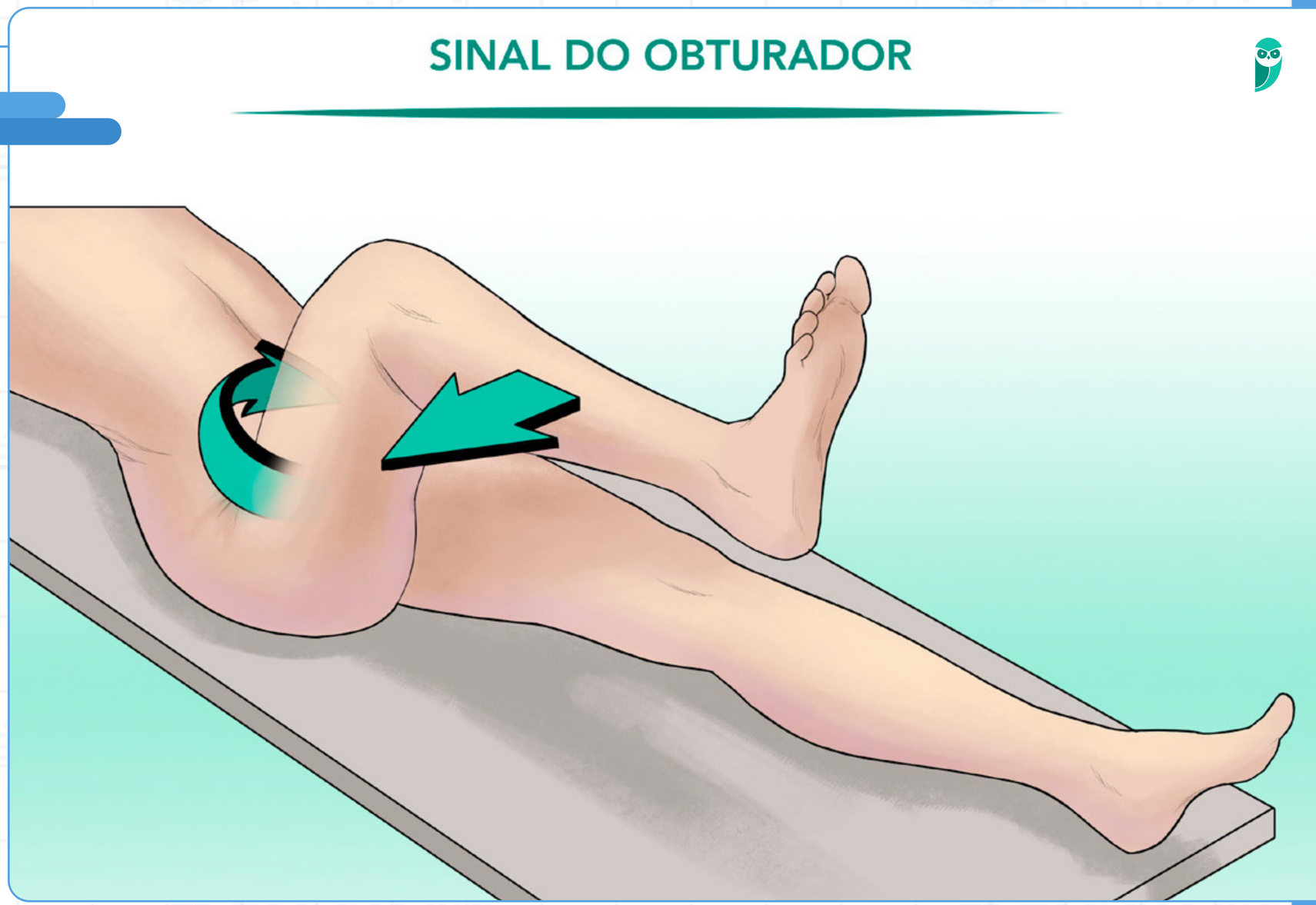
Qual é o sinal em que há dor hipogástrica com a flexão da coxa seguida de rotação interna do quadril direito?

Cirurgia

Resposta

Apendicite

Sinal do obturador.



Pergunta

Flashcard

Qual é o sinal em que a tosse desencadeia dor na fossa ilíaca direita?

Cirurgia

Resposta

Apendicite

Sinal de Dunphy.



Pergunta

Flashcard

Qual é o sinal em que a palpação da fossa ilíaca esquerda causa dor na fossa ilíaca direita?

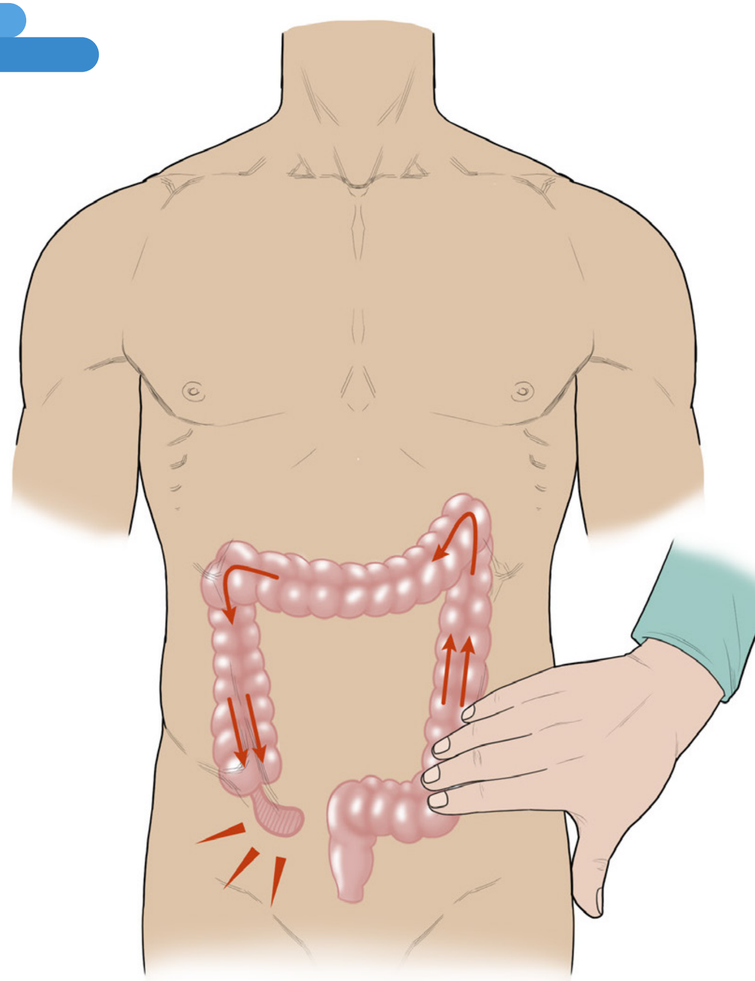
Cirurgia

Resposta

Apendicite

Sinal de Rovsing.

SINAL DE ROVSING



Pergunta

Flashcard

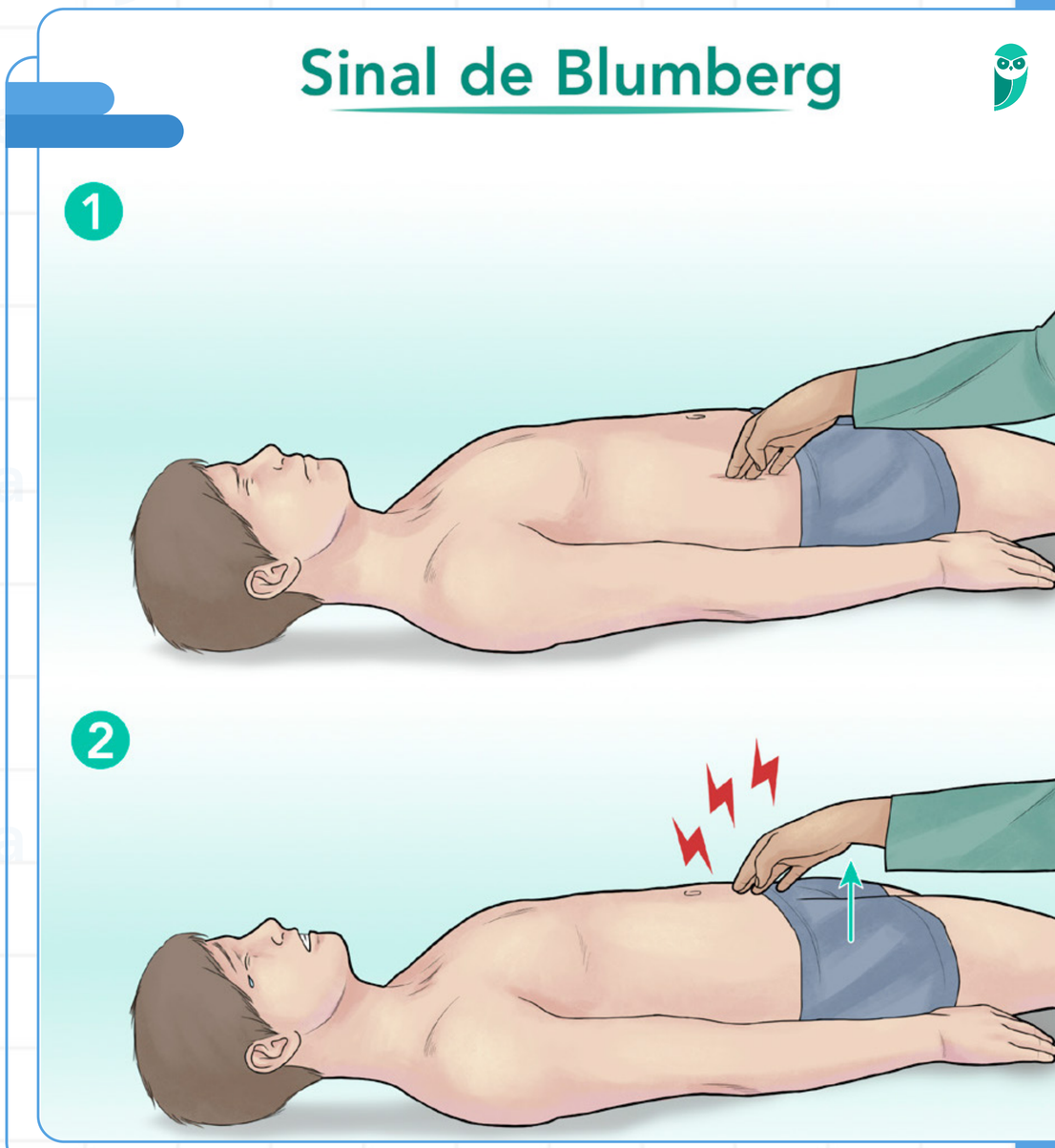
Qual é o sinal em que a descompressão súbita do ponto de McBurney causa dor intensa?

Cirurgia

Resposta

Apendicite

Sinal de Blumberg.



Pergunta

Flashcard

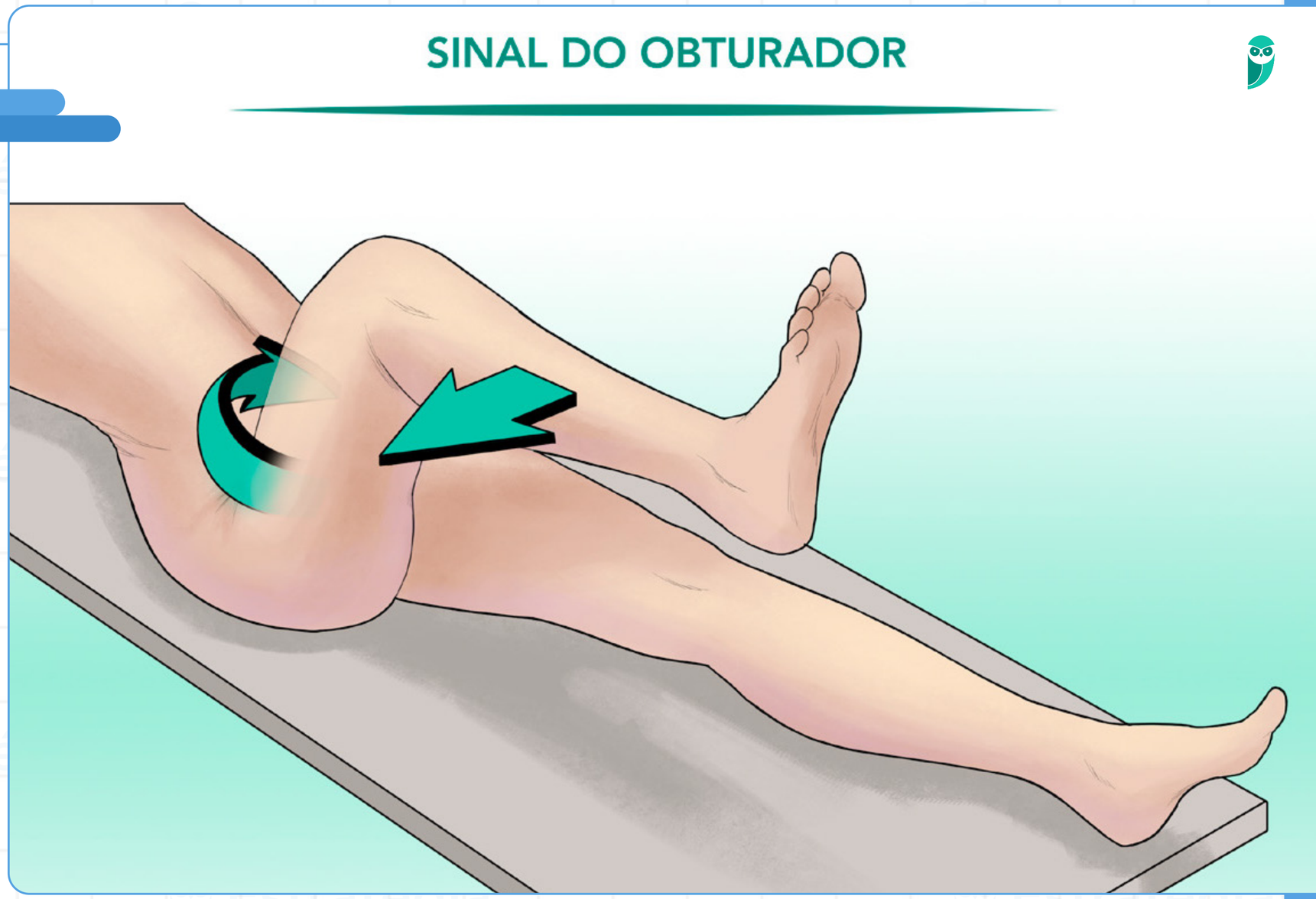
O que é o sinal do obturador?

Cirurgia

Resposta

Apendicite

Dor hipogástrica com a flexão da coxa seguida de rotação interna do quadril direito.



Pergunta

Flashcard

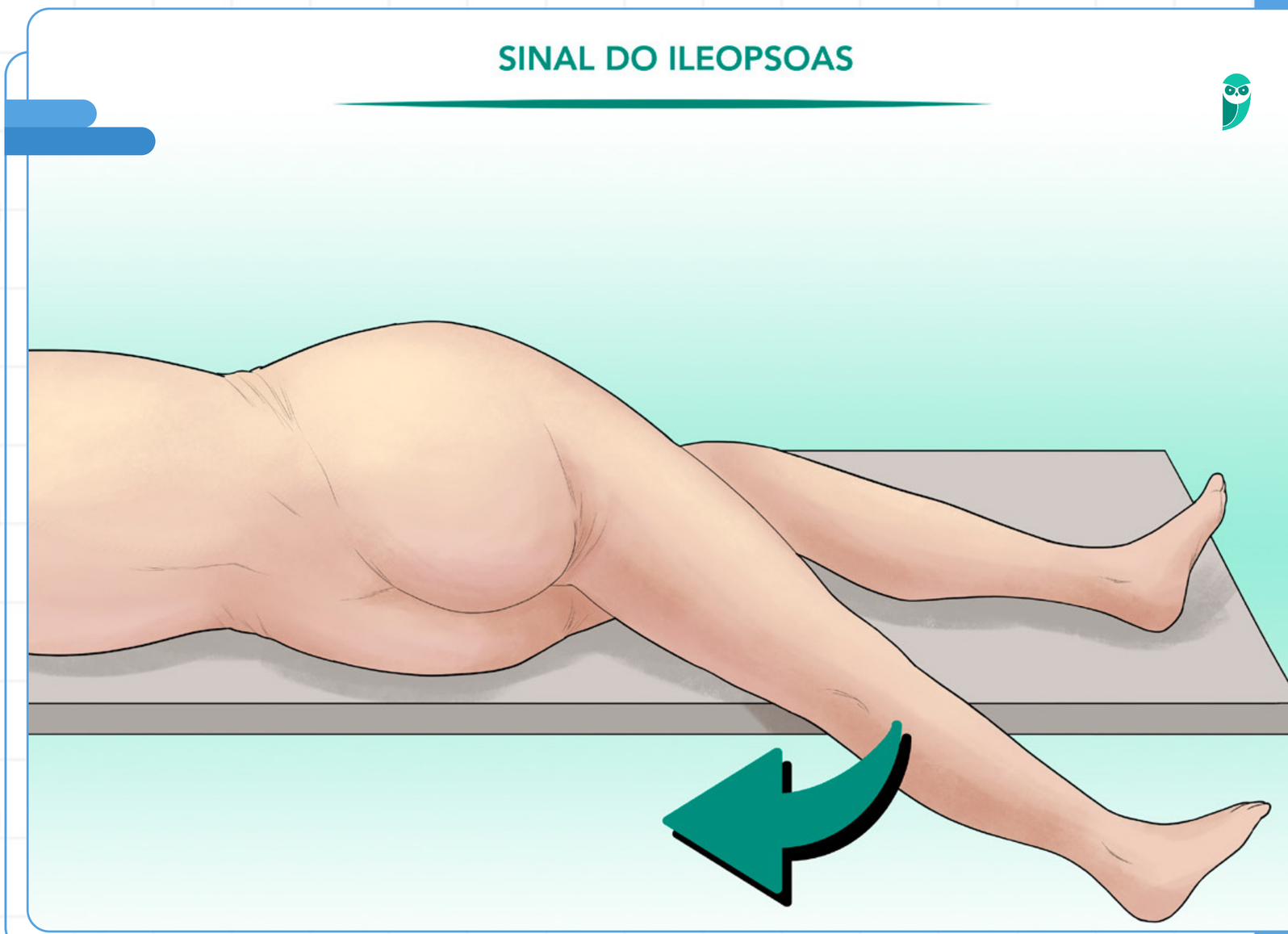
O que é o sinal do ileopsoas?

Cirurgia

Resposta

Apendicite

Dor à extensão do quadril direito com o paciente em decúbito lateral esquerdo.



Pergunta

Flashcard

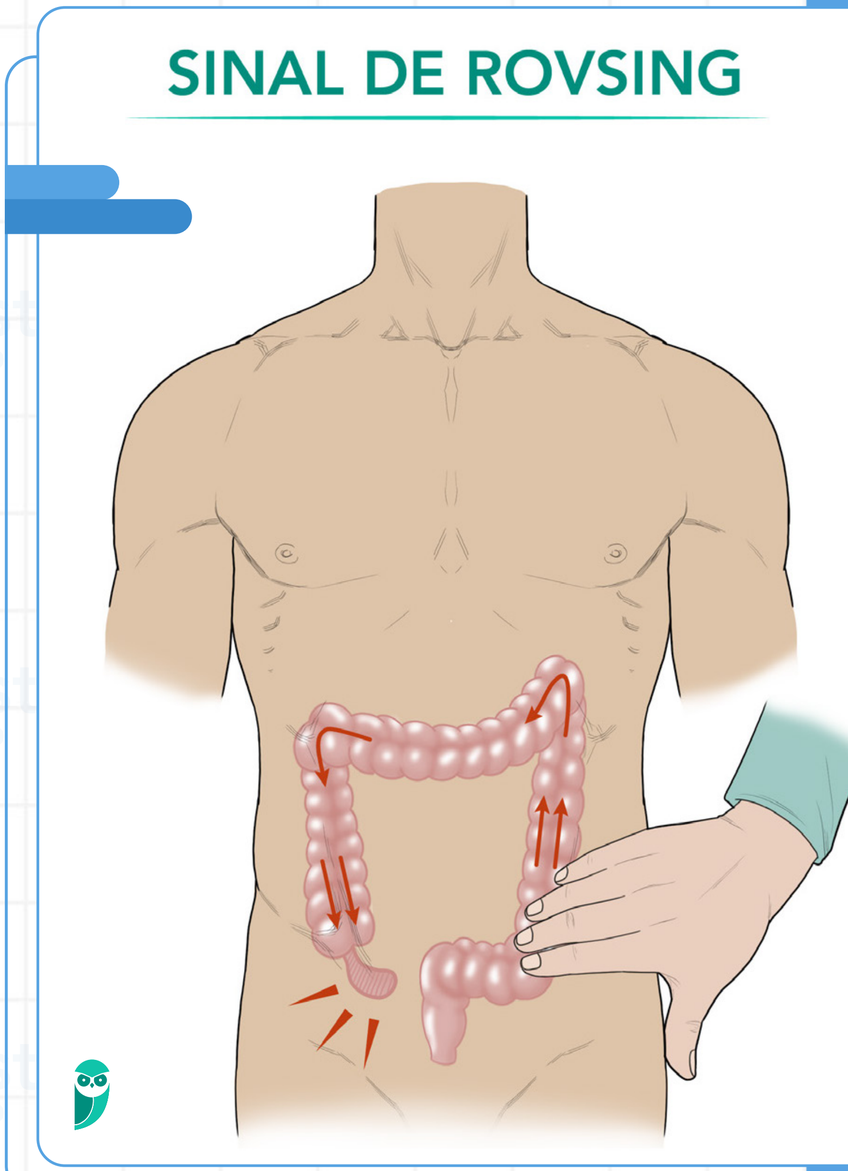
O que é o sinal de Rovsing?

Cirurgia

Resposta

Apendicite

A palpação da fossa ilíaca esquerda causa dor na fossa ilíaca direita.



Pergunta

Flashcard

O que é o sinal de Lenander?

Cirurgia

Resposta

Apendicite

(Temperatura retal - temperatura axilar) > 1º.

Pergunta

Flashcard

O que é o sinal de Lapinsky?

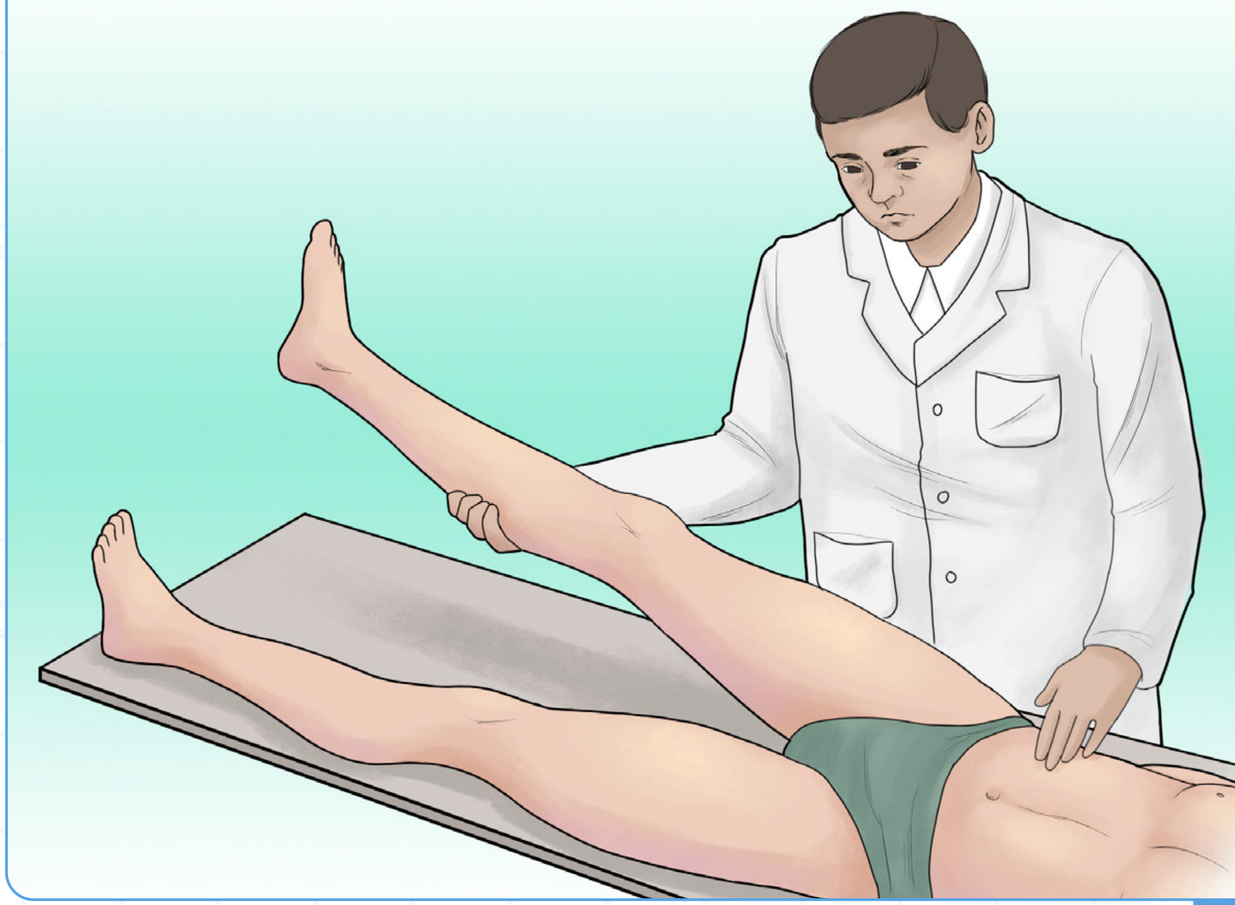
Cirurgia

Resposta

Apendicite

Dor no quadrante inferior direito após a elevação do membro inferior ipsilateral.

SINAL DE LAPINSKY



Pergunta

Flashcard

O que é o sinal de Dunphy?

Cirurgia

Resposta

Apendicite

Dor em fossa ilíaca direita que piora com a tosse.



Pergunta

Flashcard

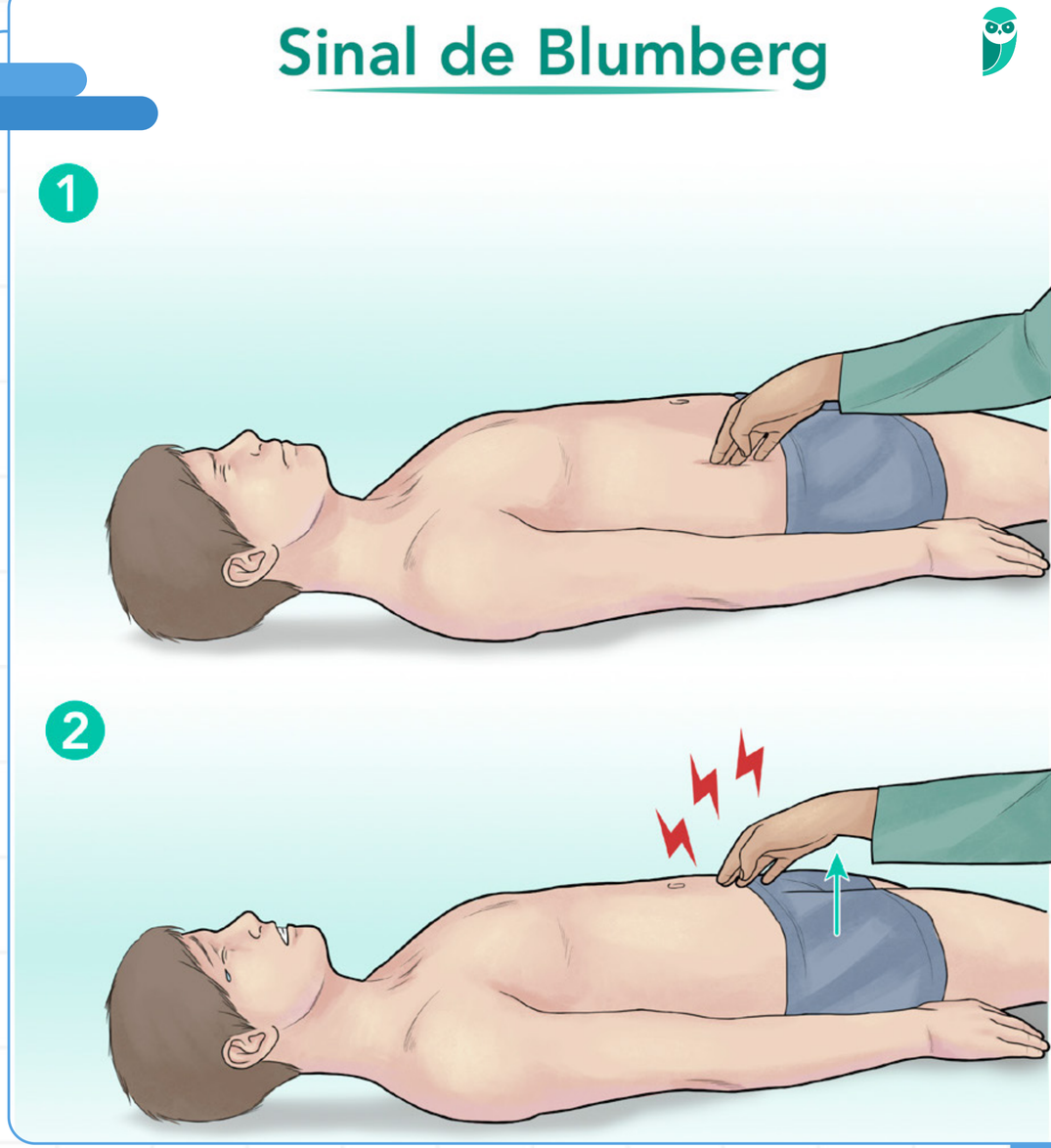
O que é o sinal de Blumberg?

Cirurgia

Resposta

Apendicite

Dor à descompressão súbita da fossa ilíaca direita (ponto de McBurney).



Pergunta

Flashcard

Quais são os sintomas (com a pontuação) pertencentes ao escore de Alvarado?

Cirurgia

Resposta

Apendicite

- Dor migratória (1 ponto);
- Anorexia (1 ponto);
- Náusea e/ou vômito (1 ponto).

Pergunta

Flashcard

Quais são os sinais (com a pontuação) pertencentes ao escore de Alvarado?

Cirurgia

Resposta

Apendicite

- Defesa da parede no QID (2 pontos);
- Descompressão brusca no QID (1 ponto);
- Febre > 37,5 °C (1 ponto).

Pergunta

Flashcard

Quais são as alterações laboratoriais (com a pontuação) pertencentes ao escore de Alvarado?

Cirurgia

Resposta

Apendicite

- Leucocitose (2 pontos);
- Desvio à esquerda (1 ponto).

Pergunta

Flashcard

Qual é a interpretação dos intervalos de pontuação do escore de Alvarado?

Cirurgia

Resposta

Apendicite

- ≥ 7 pontos: alto risco de apendicite;
- 4-6 pontos: apendicite provável;
- 0-3 pontos: apendicite pouco provável.

Pergunta

Flashcard

Qual é a conduta recomendada para cada faixa de pontuação do escore de Alvarado?

Cirurgia

Resposta

Apendicite

- ≥ 7 pontos: cirurgia;
- 4-6 pontos: exame de imagem se necessário;
- 0-3 pontos: investigar outras patologias.

Pergunta

Flashcard

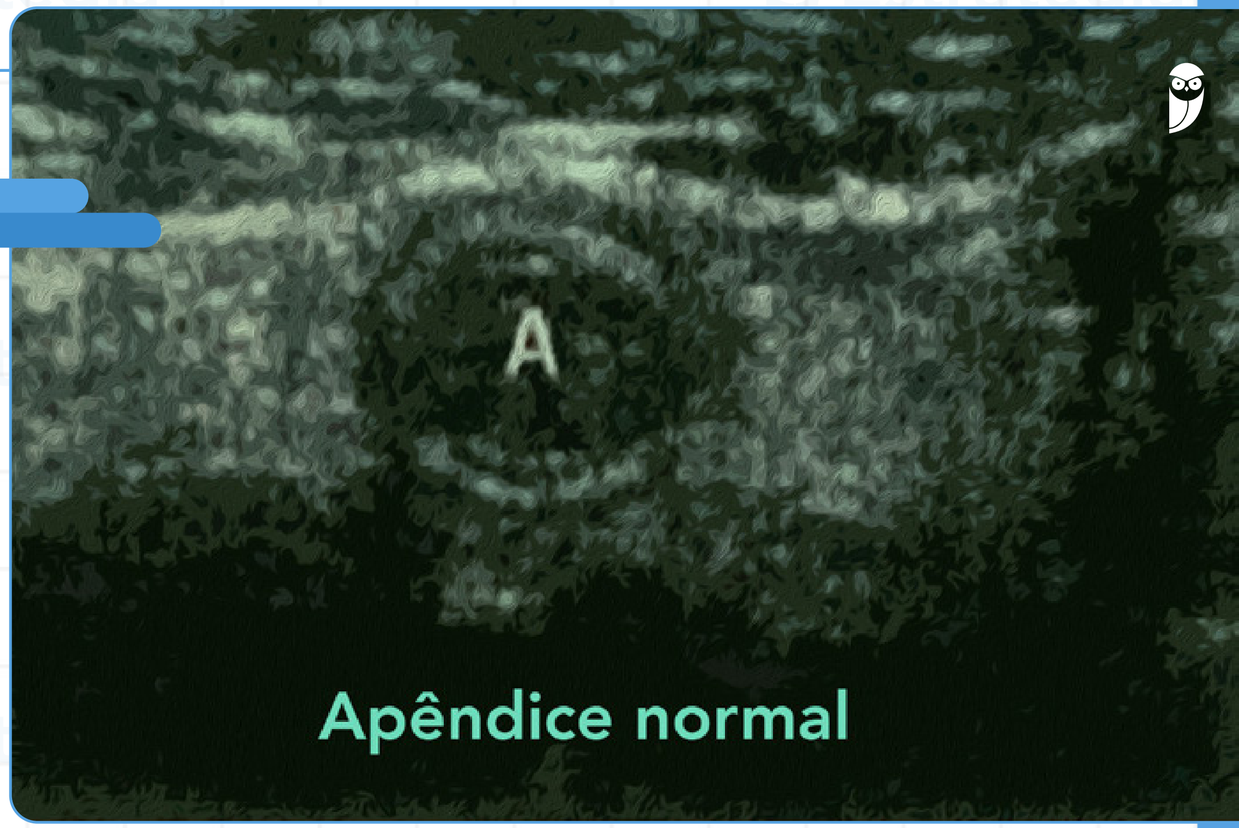
Qual é o diâmetro normal do apêndice no ultrassom?

Cirurgia

Resposta

Apendicite

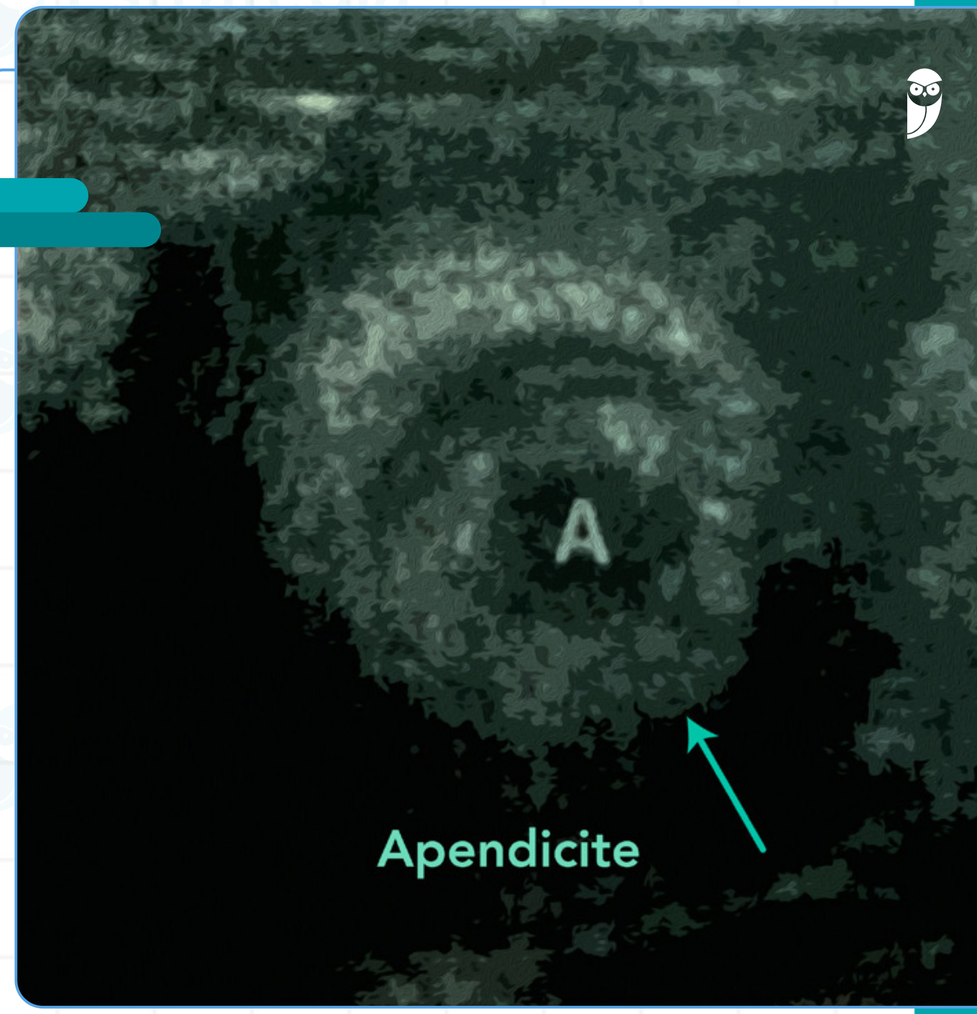
Apêndice < 6mm.



Flashcard

Pergunta

Qual é o nome do sinal ecográfico sugestivo de apendicite aguda ao lado?



Cirurgia

Resposta

Apendicite

Sinal do alvo (espessamento da parede apendicular).

Estratégia MED

Pergunta

Flashcard

Qual é o exame de imagem de escolha para a investigação de apendicite em crianças e gestantes?

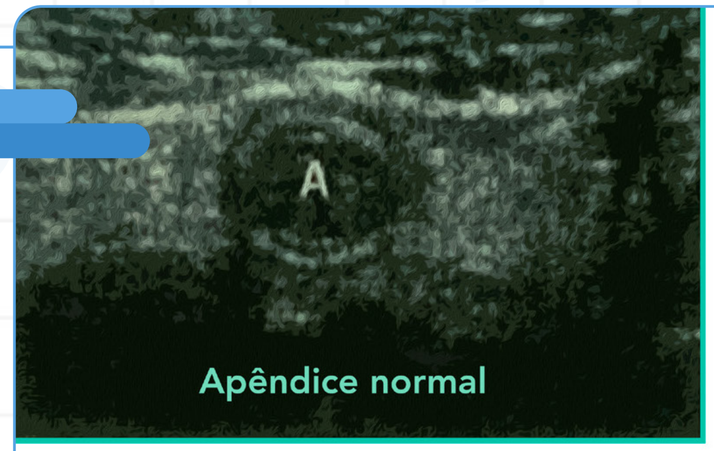
Cirurgia

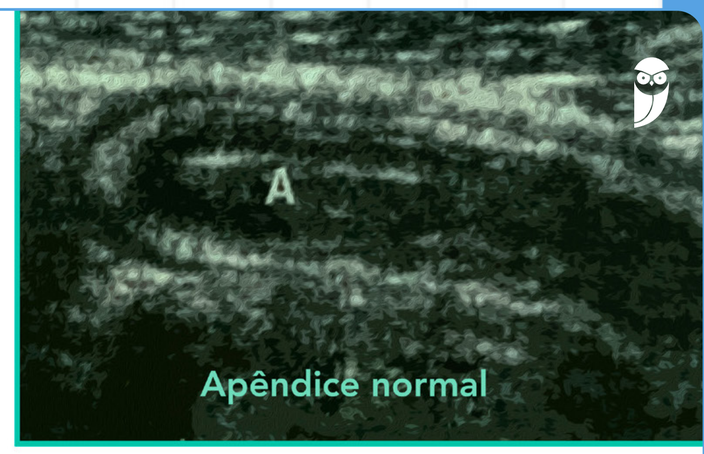
Resposta

Estratégia MED

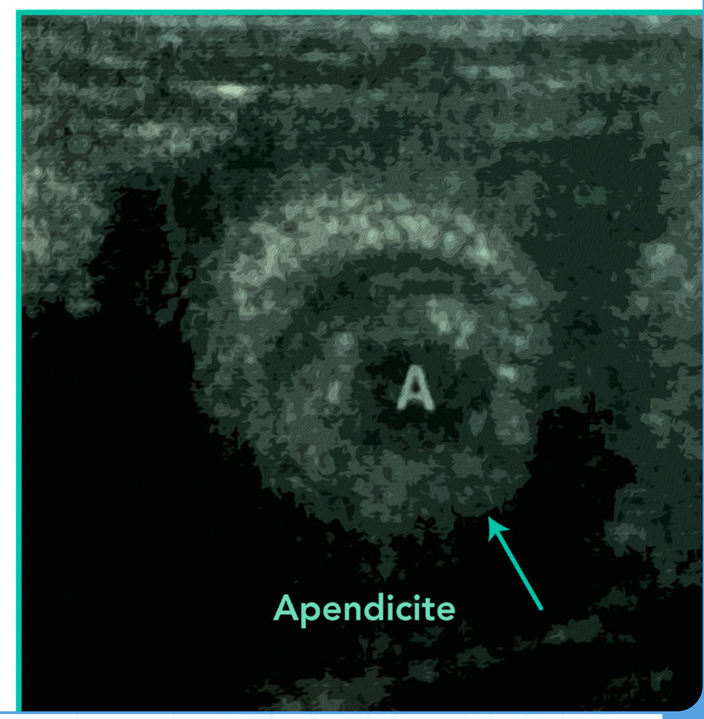
Apendicite

Ultrassom de abdome.









Pergunta

Flashcard

Qual é o exame de escolha para a investigação de complicações ou de dúvida diagnóstica da apendicite aguda?

Cirurgia

Resposta

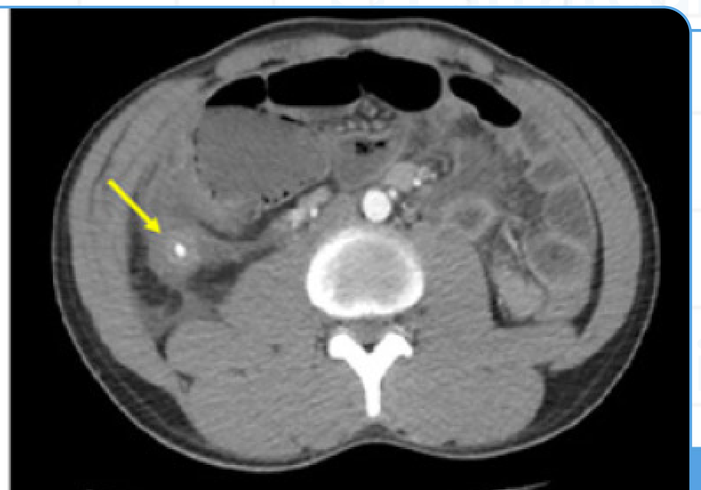
Apendicite

TC de abdome com contraste endovenoso.

FAMEMA 2019, USP 2020 e Dra. Renatha Paiva.







Pergunta

Flashcard

Qual é a cobertura antibiótica indicada na apendicite não complicada?

Cirurgia

Resposta

Apendicite

Gram-negativos + anaeróbios (p. ex. ceftriaxona + metronidazol).

Pergunta

Flashcard

Quais são a duração e o momento de realização da antibioticoprofilaxia da apendicite não complicada?

Cirurgia

Resposta

Apendicite

Realizar dose única, a menos de 60 minutos da incisão inicial.

Pergunta

Flashcard

Para que perfil de paciente podemos considerar apendicectomia sem realizar exames complementares?

Cirurgia

Resposta

Estratégia MED

Apendicite

Homem jovem, com quadro clínico típico de apendicite e <48h de evolução.



Pergunta

Flashcard

Qual é o tratamento da apendicite aguda complicada com peritonite difusa?

Cirurgia

Resposta

Apendicite

Apendicectomia de emergência + antibioticoterapia por 4-7 dias.

Pergunta

Flashcard

Qual é o tratamento da apendicite aguda complicada com presença de “fleimão” ou abscesso não passível de drenagem?

Cirurgia

Resposta

Apendicite

Antibioticoterapia por 4-7 dias + apendicectomia de intervalo posteriormente.

Pergunta

Flashcard

Qual é o tratamento da apendicite aguda complicada com abscesso periapendicular passível de drenagem?

Cirurgia

Resposta

Apendicite

Drenagem percutânea guiada por imagem + antibiótico por 4-7 dias + apendicectomia de intervalo.

Pergunta

Flashcard

Qual é a complicação mais frequente da apendicectomia?

Cirurgia

Resposta

Apendicite

Infecção de ferida operatória.

Pergunta

Flashcard

Qual é a complicação mais frequente da apendicectomia videolaparoscópica?

Cirurgia

Resposta

Apendicite

Abscessos intracavitários.

Pergunta

Flashcard

Qual é a complicação tardia mais frequente da apendicectomia?

Cirurgia

Resposta

Apendicite

Obstrução intestinal secundária a aderências.

Pergunta

Flashcard

Qual é a conduta ao observar apêndice normal durante cirurgia de apendicectomia?

Cirurgia

Resposta

Apendicite

Realizar apendicectomia e examinar a cavidade em busca de outra causa.

Estratégia MED

Pergunta

Flashcard

Qual é a conduta indicada pós-apendicectomia para os tumores carcinoides de apêndice < 1 cm?

Cirurgia

Resposta

Apendicite

Observação.

Pergunta

Flashcard

Qual é a conduta indicada pós-apendicectomia para tumores carcinoides de apêndice entre 1-2 cm?

Cirurgia

Resposta

Estratégia MED

Apendicite

Presença de invasão linfovascular ou do mesoapêndice?

- Sim: hemicolectomia direita + linfadenectomia regional;
- Não: observação.

Pergunta

Flashcard

Qual é a conduta indicada pós-apendicectomia para os tumores carcinoides de apêndice > 2 cm?

Cirurgia

Resposta

Apendicite

Hemicolectomia direita e linfadenectomia regional.

Pergunta

Flashcard

Qual é a causa mais comum de abdome agudo cirúrgico não obstétrico na gestante?

Cirurgia

Resposta

Apendicite

Apendicite aguda.

Pergunta

Flashcard

Qual é o tratamento da apendicite aguda em gestantes?

Cirurgia

Resposta

Apendicite

Apendicectomia.