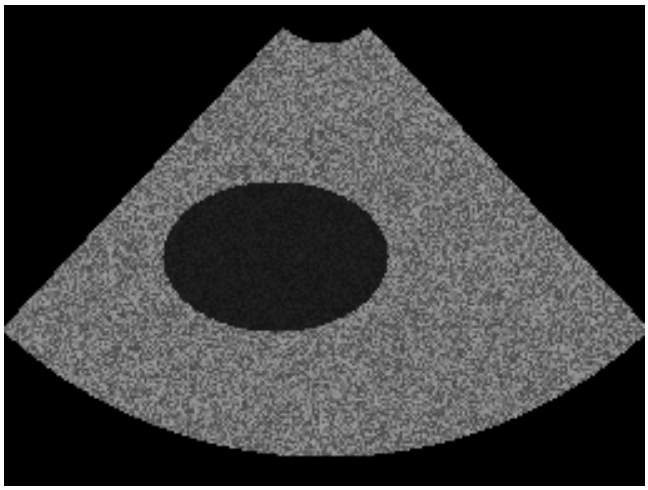
LAUDO DE ULTRASSONOGRAFIA ABDOMINAL - SINTETICO
Paciente: [ANONIMIZADO]

Técnica
Exame realizado com transdutor convexo de 3,5 MHz, em jejum de 8 horas.

Achados
Fígado de dimensões normais, contornos regulares e ecotextura homogênea.
Vesícula biliar normodistendida, paredes finas, sem cálculos.

Conclusão
Ultrassonografia abdominal sem alterações significativas.



LAUDO DE ULTRASSONOGRAFIA ABDOMINAL - SINTETICO
Paciente: [ANONIMIZADO]

Técnica
Exame realizado com transdutor convexo de 3,5 MHz, em jejum de 8 horas.

Achados
Fígado de dimensões normais, contornos regulares e ecotextura homogênea.
Vesícula biliar normodistendida, paredes finas, sem cálculos.

Conclusão
Ultrassonografia abdominal sem alterações significativas.