

Dr. Alexandre Guerreiro da Fonseca
Ortopedia e Traumatologia
Título de Especialista – SBOT – SLAOT – AMB – MEC
Médico do Trabalho
CRM – SP 32.692 – CPF 295.892.317/72
TEOT 3.231 – DRT 14.702



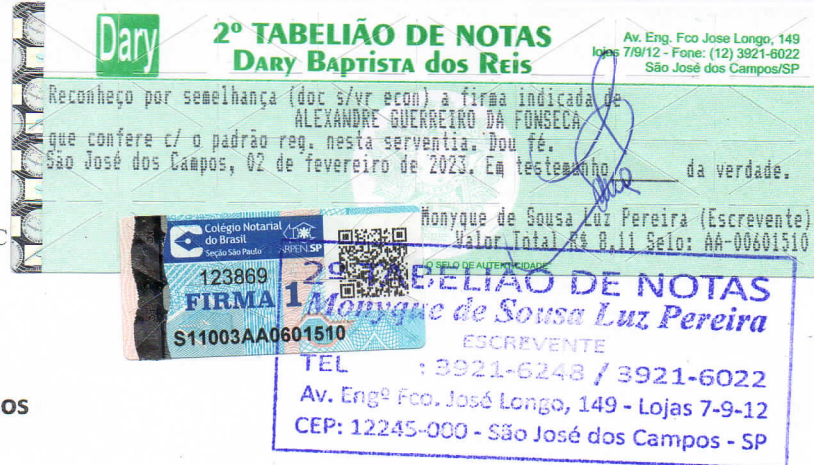

Alessandro Roberto dos Reis Santos

Atestado Médico

Atesto para os devidos fins, de acordo com a Resolução CFM 1.658/02 que **Alessandro Roberto dos Reis Santos** (RG 34.555.246-5; CPF 213.930.008-43) é portador **Deficiência Física Adquirida** (Pessoa com Deficiência - PCD) segundo legislação vigente (Lei 13.146/2015 ; Lei 8.989/1995; Lei 14.287/2021) apresentando :

I – Diagnóstico:

Coluna Cervical :

- Retificação da lordose – M40.3
- Osteofitos– M25.7
- Protusão discal em C3-C4; C5-C6 e C6-C7 – M50.1
- Compressão de saco dural em C3-C4; C5-C6 e C6-C7 – M50.8
- Abaulamento discal c4-C5 – M50.1
- Redução foraminal C4-C5 e C6-C7 – M54.1

Coluna lombar:

- Espondilose – M47.9
- Discopatia degenerativa – M51.9
- **Síndrome dolorosa pós-laminectomia direita L4-L5 com alteração de planos gordurosos adjacentes – M96.1**
- Complexo disco osteofitário difuso em L4-L5 – M51.1/M25.7
- **Protusão discal postero mediana em L4-L5, mediana e para mediana direita em L5-S1 – M51.1**
- **Abaulamento discal em L5-S1 – M51.1**
- **Migração caudal discal em L4-L5 – G55.1**

Consultório : Avenida Andrômeda, 433 sala 212 – Satélite – Tel/Fax 39 39 20 36

“II – O alvo de toda atenção do médico é a saúde do ser humano, em benefício da qual deverá agir com o máximo de zelo e o melhor de sua capacidade profissional”

PRINCÍPIOS FUNDAMENTAIS - Código de Ética Médica
Resolução CFM nº 1.931 de 17/09/09

2º TABELIAO
Alexandre Guerreiro da Fonseca
Ortopedia e Traumatologia
CRM 32.692 - TEOT 3.231
Av. Andrômeda, 433 - Sala 212
Telefone: 3939-2036

Dr. Alexandre Guerreiro da Fonseca
Ortopedia e Traumatologia
Título de Especialista – SBOT – SLAOT – AMB – MEC
Médico do Trabalho
CRM – SP 32.692 – CPF 295.892.317/72
TEOT 3.231 – DRT 14.702

- Compressão de saco dural em L4-L5 e L5-S1 – M51.8
- Fissura radial em L4-L5 e L5-S1 – M51.8
- Redução foraminal L4-L5 e L5-S1 – M54.1

II – Resultados de exames:

Ressonância magnética de 31/08/22 com laudo anexo.

III – Conduta terapeutica:

Submetido a laminectomia em 2015 com re-operação após 7 dias (intercorrência) estando atualmente em tratamento medicamentoso e fisioterápico.

IV – Prognóstico:

Quadro crônico irreversível, levando a uma incapacidade funcional parcial e permanente deficiência física adquirida. Com benefício previdenciário espécie B94.

V – Consequências:

Apresenta para paresia em membro inferior direito, com redução aos graus iniciais de mobilidade lombar (redução grau máximo/acima de 2/3 – lombo sacro).

O desempenho muscular da coluna está prejudicado pelo quadro algico aos graus iniciais de mobilidade e não gravidade, mas podendo ser considerado pobre (grau 2).

Caracteriza deficiência física adquirida nos termo da lei (supra citada)

São José dos Campos, 23 de janeiro de 2023.


Dr. Alexandre Guerreiro da Fonseca

CRM 32.692/TEOT 3.231/RQE 54.195/DRT 14.702.

2º TABELIÃO
Alexandre Guerreiro da Fonseca
Ortopedia e Traumatologia
CRM 32.692 - TEOT 3.231
Av. Andrômeda, 433 - Sala 212
Telefone: 3939-2036

Consultório : Avenida Andrômeda, 433 sala 212 – Satélite – Tel/Fax 39 39 20 36

“II – O alvo de toda atenção do médico é a saúde do ser humano, em benefício da qual deverá agir com o máximo de zelo e o melhor de sua capacidade profissional”

PRINCÍPIOS FUNDAMENTAIS - Código de Ética Médica
Resolução CFM nº 1.931 de 17/09/09



Dr. Elisio Barros Avidago

CRM:73309

Relatório Médico

O paciente ALESSANDRO ROBERTO DOS REIS SANTOS foi submetido a cirurgia para tratamento de hérnia de disco L4-L5. Teve melhora total da dor após a cirurgia, porém após 5 dias, evoluiu com novo quadro de dor lombar com irradiação para MID, sendo submetido a nova cirurgia. Evoluiu muito bem, com melhora total da dor. Tem também queixa de dor cervical crônica. Esporadicamente tem episódios de dor lombar com períodos de agudização da dor, quando refere contratura paravertebral com "travamento" na coluna lombar (SIC). RM de coluna atual mostra discopatia L4-L5 e L5-S1, com protusões discais + sinais de artrose facetária. RM de coluna cervical mostra discopatia de C3 a C7, com protusões discais. Devido à patologia de coluna lombar e cervical, ao passado de tratamento cirúrgico na coluna lombar e à queixa de "episódios de dor lombar", o paciente foi orientado a manter uma atividade física direcionada para alongamento e fortalecimento de musculatura de cintura pélvica e escapular, além de orientações posturais.

O paciente tem limitações físicas definitivas, não podendo exercer funções que necessite "pegar" objetos pesados, movimentos repetitivos de flexão e rotação de coluna vertebral, permanecer longos períodos em posição ortostática.

CID: M51.1 (M54.5) + M54.2

São José Dos Campos, 04 de Outubro de 2022

Elisio Barros Avidago
CRM73309
Neurocirurgia
Cirurgião de Coluna

PREFEITURA DE SÃO JOSÉ DOS CAMPOS

SUS

ATESTADO MEDICO

ATESTO PARA OS DEVIDOS FINS, DE ACORDO COM A RESOLUCAO CFM 1.658/02, QUE ALESSANDRO ROBERTO DOS REIS SANTOS, RG 34555246-5 E CPF 213930008-43, É PORTADOR DE DEFICIENCIA FISICA ADQUIRIDA (PCD), SEGUNDO LEGISLACAO VIGENTE (LEI 13.146/2015; LEI 8.989/1995; LEI 14.287/2021) APRESENTANDO:

I – DIAGNOSTICO

COLUNA CERVICAL:

RETIFICACAO DA LORDOSE – M40.3

OSTEOFITOS – M25.7

PROTRUSAO DISCAL – M50.1

COMPRESSAO DE SACO DURAL – M50.8

ABAUAMENTO DISCAL – M50.1

REDUCAO FORAMINAL – M54.1

COLUNA LOMBAR:

ESPONDILOSE – M47.9

DISCOPATIA DEGENERATIVA – M51.9

SINDROME DOLOROSA POS-LAMINECTOMIA DIREITA L4/L5 COM ALTERACOES DE PLANOS GORDUROSOS ADJASCENTES – **M96.1**

COMPLEXO DISCO-OSTEOFITARIO DIFUSO EM L4/L5 – M51.1 / M25.7

PROTRUSAO DISCAL POSTERO MEDIANA EM L4/L5, MEDIANA E PARA-MEDIANA EM L5/S1 – **M51.1**

ABAUAMENTO DISCAL EM L5/S1 – **M51.1**

MIGRACAO CAUDAL DISCAL EM L4/L5 – **G55.1**

COMPRESSAO DE SACO DURAL EM L4/L5 E L5/S1 –M51.8

FISSURA RADIAL EM L4/L5 E L5/S1 – M51.8

REDUCAO FORAMINAL L4/L5 E L5/S1 – M54.1

II- RESULTADO DE EXAMES:

RESSONANCIA MAGNETICA DE 31/08/2022, COM LAUDO EM ANEXO.

III – CONDUTA TERAPEUTICA:

SUBMETIDO A LAMINECTOMIA EM 2015, COM REOPERACAO APÓS 7 DIAS, ESTANDO ATUALMENTE EM TRATAMENTO MEDICAMENTOSO E FISIOTERAPICO.

IV – PROGNOSTICO:

QUADRO CRONICO IRREVERSIVEL, LEVANDO A UMA INCAPACIDADE FUNCIONAL PARCIAL E PERMANENTE DEFICIENCIA FISICA ADQUIRIDA, COM BENEFICIO PREVIDENCIARIO ESPECIE B94.

V – CONSEQUENCIAS:

APRESENTA PARA-PARESIA EM MEMBRO INFERIOR DIREITO, COM REDUCAO AOS GRAUS INICIAIS DE MOBILIDADE LOMBAR (REDUCAO GRAU MAXIMO/ACIMA DE 2/3 – LOMBO-SACRO).

O DESEMPENHO MUSCULAR DA COLUNA ESTÁ PREJUDICADO PELO QUADRO ALGICO AOS GRAUS INICIAIS DE MOBILIDADE E NÃO GRAVIDADE, MAS PODENDO SER CONSIDERADO POBRE (GRAU 2).

CARACTERIZA DEFICIENCIA FISICA ADQUIRIDA NOS TERMOS DA LEI (SUPRA CITADA).

ATENCIOSAMENTE,

DR. RICARDO MENEZES
CREMESP 87184

26 JUN 2024

DR. RICARDO MENEZES DE ANDRADE

Receita

  Prefeitura de São José dos Campos Secretaria Municipal de Saúde SAMS - Sistema de Atendimento Municipal de Saúde	PRONTUÁRIO ELETRÔNICO DO PACIENTE
---	--

RECEITUÁRIO MÉDICO

PREFEITURA DE SÃO JOSÉ DOS CAMPOS

SUS

Para: ALESSANDRO ROBERTO DOS REIS SANTOS
End:
CPF: 213.930.008-43

RELATORIO MEDICO

RELATO PARA OS DEVIDOS FINS, QUE O PACIENTE ACIMA IDENTIFICADO É PORTADOR DE DEFICIENCIA FISICA ADQUIRIDA (PCD), COM ESPONDILOARTROSE, DISCOPATIAS DIFUSAS E HERNIAS DISCAIS CERVICAL E LOMBAR.

JÁ SUBMETIDO A TRATAMENTO CIRURGICO DE HERNIA DISCAL LOMBAR, PERSISTE COM DORES CRONICAS RELACIONADAS À COLUMNA E NERVO CIÁTICO. DORES ESTAS DE DIFÍCIL CONTROLE, COM PREJUÍZO DE SUA CAPACIDADE LABORAL, LOCOMOÇÃO E MOBILIDADE. ATUALMENTE, FAZ USO DE MEDICAÇÃO CONTÍNUA, PARA CONTROLE DE DOR CRONICA E EXERCÍCIOS FÍSICOS LEVES.

TAL QUADRO APRESENTA-SE DE CARATER DEGENERATIVO- PROGRESSIVO E DEFINITIVO.

CID: M51.1
M54.4
M54.2
M19.9
M25.5

Dr. Ricardo Menezes de Andrade
Crm 87184
CPF: 131.309.718-74

DR. RICARDO MENEZES
CREMESP 87184

12 JUN. 2024

Handwritten signature of Ricardo Menezes de Andrade
2º TABELIÃO

2º TABELIÃO DE NOTAS Tabelião Interino - Pedro Henrique de Oliveira	Av. Eng. Fco Jose Longo, 149 Loja 7/9/12 - Fone: (12) 3921-8022 São José dos Campos/SP
Reconheço por semelhança (doc s/vr econ) a firma indicada de RICARDO MENEZES DE ANDRADE que confere c/ o padrão reg. nesta serventia. Dou fé. São José dos Campos, 03 de julho de 2024. Em testemunho da presente	
Mônica Fátima Cardoso Lima (Escrivente) Valor Total R\$ 8,37 Selo: AA-00622335	
VÁLIDO SOMENTE COM O SELO DE AUTENTICIDADE	

2º TABELIÃO DE NOTAS Mônica Fátima Cardoso Lima ESCRIVENTE	Colégio Notarial do Brasil São José do Rio Preto / SP
123869	FIRMA 1
S11003AA0622335	Av. Eng. Fco Jose Longo, 149 - Lojas 7-9-12 São José dos Campos - SP

Nome: ALESSANDRO ROBERTO DOS REIS SANTOS
Solicitante: Dr(a).: RICARDO MENEZES DE ANDRADE
Prontuário: 475885 **Atendimento:** 013 - 0460856 **Data:** 22/06/2023

RESSONÂNCIA MAGNÉTICA DA COLUNA LOMBAR

TÉCNICA:

Exame realizado com sequências multiplanares TSE T2 sem e com supressão de gordura e TSE T1.

ANÁLISE:

Discreto desvio do eixo longitudinal da coluna lombar com convexidade à direita.

Laminectomia à direita em L4-L5, com discreta alteração dos planos músculo gordurosos adjacentes.

Corpos vertebrais com altura preservada, apresentando pequenos osteófitos periféricos.

Alterações degenerativas subcondrais nos platôs vertebrais contíguos L4-L5 e L5-S1.

Pedículos íntegros.

Articulações interapofisárias sem alterações.

Degeneração dos discos intervertebrais L4-L5 e L5-S1.

Abaulamento discal difuso em L3-L4, tocando a face ventral do saco dural e reduzindo discretamente a amplitude do recesso inferior dos respectivos forames neurais.

Complexo disco-osteofitário difuso em L4-L5, associada a protrusão discal póstero-mediana, com pequena migração inferior, causando compressão do saco dural e reduzindo a amplitude do recesso inferior dos respectivos forames neurais.

Abaulamento discal difuso em L5-S1, associada a protrusão discal mediana e paramediana à direita, causando compressão do saco dural e reduzindo a amplitude do recesso inferior dos respectivos forames neurais.

Demais forames neurais amplos.

O cone medular foi visualizado ao nível do corpo de L1 e não apresenta alterações.

Distribuição normal das fibras da cauda equina.

Nome: ALESSANDRO ROBERTO DOS REIS SANTOS
Solicitante: Dr(a).: RICARDO MENEZES DE ANDRADE
Prontuário: 475885 **Atendimento:** 013 - 0460856 **Data:** 22/06/2023

O canal vertebral é de dimensões normais por toda a extensão estudada.

Mínimo edema na topografia dos ligamentos interespinhosos em L3-L4, L4-L5 e L5-S1, por sobrecarga mecânica.

IMPRESSÃO DIAGNÓSTICA:

Discreta espondilose lombar.

Laminectomia à direita em L4-L5, com discreta alteração dos planos músculo gordurosos adjacentes.

Discopatia degenerativa em L4-L5 e L5-S1.

Abaulamento discal difuso em L3-L4, tocando a face ventral do saco dural e reduzindo discretamente a amplitude do recesso inferior dos respectivos forames neurais.

Complexo disco-osteofitário difuso em L4-L5, associada a protrusão discal póstero-mediana, com pequena migração inferior, causando compressão do saco dural e reduzindo a amplitude do recesso inferior dos respectivos forames neurais.

Abaulamento discal difuso em L5-S1, associada a protrusão discal mediana e paramediana à direita, causando compressão do saco dural e reduzindo a amplitude do recesso inferior dos respectivos forames neurais.

Mínimo edema na topografia dos ligamentos interespinhosos em L3-L4, L4-L5 e L5-S1, por sobrecarga mecânica.

Nome: ALESSANDRO ROBERTO DOS REIS SANTOS
Solicitante: Dr(a).: RICARDO MENEZES DE ANDRADE
Prontuário: 475885 **Atendimento:** 013 - 0460856 **Data:** 22/06/2023

Helcyneire Utrini

DRA. HELCYMEIRE CASTRO UTRINI CRM: 123333



Faça a leitura do QRCode
para visualização das imagens
deste Laudo

NOME: ALESSANDRO ROBERTO DOS REIS SANTOS
SOLICITANTE: Dr(a): JOAO PAULO FREIRE MARTINS DE MOURA
Prontuário: 475885 **Atendimento:** 021 - 0318981 **Data:** 31/08/2022

RESSONÂNCIA MAGNÉTICA DA COLUNA LOMBAR

TÉCNICA:

Exame realizado com sequências multiplanares TSE T2 sem e com supressão de gordura e TSE T1.

ANÁLISE:

Discreto desvio do eixo longitudinal da coluna lombar com convexidade à direita.

Corpos vertebrais com altura preservada, apresentando pequenos osteófitos periféricos.

Alterações degenerativas subcondrais nos platôs vertebrais contíguos L4-L5 e L5-S1.

Pedículos íntegros.

Articulações interapofisárias sem alterações.

Degeneração dos discos intervertebrais L4-L5, L5-S1.

Laminectomia à direita em L4-L5, com discreta alteração dos planos músculo gordurosos adjacentes.

Complexo disco-osteofitário difuso em L4-L5, associada a protrusão discal pósteromediana, com pequena migração inferior e sinais de fissura radial, causando compressão do saco dural e reduzindo a amplitude do recesso inferior dos respectivos forames neurais.

Abaulamento discal difuso em L5-S1, associada a protrusão discal mediana e paramediana à direita, com sinais de fissura radial, causando compressão do saco dural e reduzindo a amplitude do recesso inferior dos respectivos forames neurais.

Demais forames neurais amplos.

O cone medular foi visualizado ao nível do corpo de L1 e não apresenta alterações.

Distribuição normal das fibras da cauda equina.

O canal vertebral é de dimensões normais por toda a extensão estudada.

Mínimo edema na topografia dos ligamentos interespinhosos em L3-L4, L4-L5 e L5-S1, por sobrecarga mecânica.

NOME: ALESSANDRO ROBERTO DOS REIS SANTOS
SOLICITANTE: Dr(a): JOAO PAULO FREIRE MARTINS DE MOURA
Prontuário: 475885 **Atendimento:** 021 - 0318981 **Data:** 31/08/2022

IMPRESSÃO DIAGNÓSTICA:

Discreta espondilose lombar.

Discopatia degenerativa em L4-L5 e L5-S1.

Laminectomia à direita em L4-L5, com discreta alteração dos planos músculo gordurosos adjacentes.

Complexo disco-osteofitário difuso em L4-L5, associada a protrusão discal pósteromediana, com pequena migração inferior e sinais de fissura radial, causando compressão do saco dural e reduzindo a amplitude do recesso inferior dos respectivos forames neurais.

Abaulamento discal difuso em L5-S1, associada a protrusão discal mediana e paramediana à direita, com sinais de fissura radial, causando compressão do saco dural e reduzindo a amplitude do recesso inferior dos respectivos forames neurais.

Mínimo edema na topografia dos ligamentos interespinhosos em L3-L4, L4-L5 e L5-S1, por sobrecarga mecânica.



DRA. HELCYMEIRE CASTRO UTRINI CRM: 123333

NOME: ALESSANDRO ROBERTO DOS REIS SANTOS
SOLICITANTE: Dr(a): JOAO PAULO FREIRE MARTINS DE MOURA
Prontuário: 475885 **Atendimento:** 021 - 0318981 **Data:** 31/08/2022

RESSONÂNCIA MAGNÉTICA DA COLUNA CERVICAL

TÉCNICA:

Exame realizado com sequências multiplanares: TSE T2 e T1, Balance e GRE T2.

ANÁLISE:

Retificação do eixo da coluna cervical.

Corpos vertebrais com altura preservada, apresentando pequenos osteófitos periféricos.

Arcos posteriores íntegros.

Articulações uncovertebrais e interapofisárias sem alterações.

Desidratação dos discos intervertebrais cervicais.

Protrusão discal póstero-mediana em C3-C4, causando compressão do saco dural.

Abaulamento discal difuso em C4-C5, associada a protrusão discal médio látero-foraminal à direita, causando compressão do saco dural e reduzindo a amplitude do recesso inferior dos respectivos forames neurais.

Protrusão discal mediana e paramediana esquerda em C5-C6, causando compressão do saco dural.

Protrusão discal médio-lateral esquerda em C6-C7, causando compressão do saco dural, causando compressão do saco dural e reduzem discretamente a amplitude do recesso inferior do forame neural à esquerda.

Demais forames neurais amplos.

A medula tem forma, volume e intensidade de sinal habituais.

O diâmetro do canal raquiano é de dimensões normais por toda extensão estudada.

Transição crânio-cervical normal.

NOME: ALESSANDRO ROBERTO DOS REIS SANTOS
SOLICITANTE: Dr(a): JOAO PAULO FREIRE MARTINS DE MOURA
Prontuário: 475885 **Atendimento:** 021 - 0318981 **Data:** 31/08/2022

IMPRESSÃO DIAGNÓSTICA:

Retificação do eixo da coluna cervical.

Espondilose cervical.

Desidratação dos discos intervertebrais cervicais.

Protrusão discal póstero-mediana em C3-C4, causando compressão do saco dural.

Abaulamento discal difuso em C4-C5, associada a protrusão discal médio látero-foraminal à direita, causando compressão do saco dural e reduzindo a amplitude do recesso inferior dos respectivos forames neurais.

Protrusão discal mediana e paramediana esquerda em C5-C6, causando compressão do saco dural.

Protrusão discal médio-lateral esquerda em C6-C7, causando compressão do saco dural, causando compressão do saco dural e reduzem discretamente a amplitude do recesso inferior do forame neural à esquerda.



DRA. HELCYMEIRE CASTRO UTRINI CRM: 123333

NOME: ALESSANDRO ROBERTO DOS REIS SANTOS
SOLICITANTE: Dr(a): ELISIO BARROS AVIDAGO
Prontuário: 475885 **Atendimento:** 021 - 0173069 **Data:** 02/10/2020

RESSONÂNCIA MAGNÉTICA DA COLUNA LOMBAR

TÉCNICA:

Exame realizado com sequências multiplanares TSE T2 sem e com supressão de gordura e TSE T1.

ANÁLISE:

Postura escoliótica lombar de convexidade direita.

Osteófitos nos corpos vertebrais.

Alteração de sinal e irregularidades de natureza degenerativa nos platôs vertebrais apostos de L4-L5.

Artefatos de susceptibilidade magnética nos planos musculares e gordurosos paravertebrais posteriores à direita no segmento correspondente à L4-L5.

Artrose interfacetária incipiente L4-L5 e L5-S1.

Desidratação parcial dos discos intervertebrais L4-L5 e L5-S1.

Protrusão discal posterior com sinais de fissura radial de L4-L5 comprimindo o saco dural e comprometendo os recessos inferiores dos forames neurais.

Protrusão discal póstero-central com sinais de fissura radial de L5-S1 comprimindo o saco dural e comprometendo os forames neurais, notadamente o direito.

Não há evidência de processos expansivos intra ou extra-raquianos.

O cone medular foi visualizado ao nível do corpo de L1 e não apresenta alterações.

Distribuição normal das fibras da cauda equina.

O canal vertebral é de dimensões normais por toda a extensão estudada.

IMPRESSÃO DIAGNÓSTICA:

Espondilose lombar. Postura escoliótica lombar de convexidade direita..

Protrusão discal posterior com sinais de fissura radial de L4-L5 comprimindo o saco dural e comprometendo os recessos inferiores dos forames neurais.

Protrusão discal póstero-central com sinais de fissura radial de L5-S1 comprimindo o saco dural e comprometendo os forames neurais, notadamente o direito.

NOME: ALESSANDRO ROBERTO DOS REIS SANTOS

SOLICITANTE: Dr(a): ELISIO BARROS AVIDAGO

Prontuário: 475885

Atendimento: 021 - 0173069

Data: 02/10/2020



DRA MAIRA S. TUBAGI - CRM 119554

NOME: ALESSANDRO ROBERTO DOS REIS SANTOS
SOLICITANTE: Dr(a): ELISIO BARROS AVIDAGO
Prontuário: 475885 **Atendimento:** 021 - 0173069 **Data:** 02/10/2020

RESSONÂNCIA MAGNÉTICA DA COLUNA CERVICAL

TÉCNICA:

Exame realizado com sequências multiplanares: TSE T2 e T1, Balance e GRE T2.

ANÁLISE:

Corpos vertebrais com morfologia e intensidade de sinal preservadas.

Arcos posteriores íntegros.

Articulações uncovertebrais e interapofisárias sem alterações.

Retificação do eixo seus posterior cervical.

Pequenos osteófitos nos corpos vertebrais.

Desidratação e sinal dos discos intervertebrais.

Abaulamentos discais posteriores de C3-C4 a C6-C7 determinando compressões no saco dural.

Os forâmens de conjugação estão livres.

A medula tem forma, volume e intensidade de sinal habituais.

Não foram observadas lesões ocupando espaço no interior do canal raquiano.

O diâmetro do canal raquiano é de dimensões normais por toda extensão estudada.

Transição crânio-cervical normal.

IMPRESSÃO DIAGNÓSTICA:

Retificação do eixo seus posterior cervical.

Pequenos osteófitos nos corpos vertebrais.

Desidratação e sinal dos discos intervertebrais.

Abaulamentos discais posteriores de C3-C4 a C6-C7 determinando compressões no saco dural.

NOME: ALESSANDRO ROBERTO DOS REIS SANTOS

SOLICITANTE: Dr(a): ELISIO BARROS AVIDAGO

Prontuário: 475885

Atendimento: 021 - 0173069

Data: 02/10/2020



DRA MAIRA S. TUBAGI - CRM 119554

INSS - INSTITUTO NACIONAL DO SEGURO SOCIAL
Carta de Concessão / Memória de Cálculo do Benefício

21/01/2023 16:03:37

Nome: ALESSANDRO ROBERTO DOS REIS SANTOS**Nit:** 1706001058-9**Aps:** 21.0.01.120 - AGÊNCIA DA PREVIDÊNCIA SOCIAL ATENDIMENTO DEMANDAS JUDICIAIS SÃO PAULO -**Número do Benefício:** 635957855-0**Data de Concessão do Benefício:** 14/08/2021

Comunicamos que lhe foi concedido **AUXILIO ACIDENTE (94)** número **635957855-0** requerido em **03/08/2021** com renda mensal de **R\$ 1.622,22**, calculada conforme abaixo, com início de vigência a partir de **28/03/2014**.

Quem pediu o pagamento do benefício em conta corrente ou poupança, deve olhar o extrato da conta. Quem não fez essa opção, deve ir ao banco indicado abaixo, levando obrigatoriamente o documento de identificação usado para pedir o benefício. Os próximos pagamentos serão realizados no **5º** dia útil de cada

Mantenha seus dados atualizados. Se precisar alterar nome, telefone, e-mail ou endereço, acesse o Meu INSS ou entre em contato pelo telefone 135.

Dados do Pagamento do Benefício**Órgão Pagador / Agência Bancária:** 0000 / BANCO MERCANTIL - PA AVENIDA MARECHAL FLORIANO P**Endereço:** AV. MARECHAL FLORIANO PEIXOTO, 347 - LOJAS 01 E 02 - CENTRO

Cálculo de Benefícios segundo a Lei 9876, de 29/11/1999

Seq.	Data	Salário	Índice	Sal. Corrigido	Observação
001	12/2013	4.159,00	1,0200	4.242,31	
002	11/2013	4.159,00	1,0255	4.265,22	
003	10/2013	4.159,00	1,0317	4.291,23	
004	09/2013	4.159,00	1,0345	4.302,82	
005	08/2013	4.159,00	1,0362	4.309,70	
006	07/2013	4.159,00	1,0348	4.304,10	
007	06/2013	4.159,00	1,0377	4.316,16	
008	05/2013	4.159,00	1,0414	4.331,26	
009	04/2013	4.159,00	1,0475	4.356,81	
010	03/2013	4.159,00	1,0538	4.382,96	
011	02/2013	4.159,00	1,0593	4.405,75	
012	01/2013	4.159,00	1,0690	4.446,28	
013	12/2012	3.916,20	1,0769	4.217,69	
014	11/2012	3.916,20	1,0828	4.240,47	
015	10/2012	3.916,20	1,0904	4.270,57	
016	09/2012	3.916,20	1,0973	4.297,48	

017	08/2012	3.916,20	1,1022	4.316,82
018	07/2012	3.916,20	1,1070	4.335,38
019	06/2012	3.916,20	1,1099	4.346,65
020	05/2012	3.916,20	1,1160	4.370,56
021	04/2012	3.916,20	1,1231	4.398,53
022	03/2012	3.916,20	1,1251	4.406,45
023	02/2012	3.916,20	1,1295	4.423,63
024	01/2012	3.916,20	1,1353	4.446,19
025	12/2011	3.691,74	1,1411	4.212,73
026	11/2011	3.691,74	1,1476	4.236,74
027	10/2011	3.691,74	1,1513	4.250,30
028	09/2011	3.691,74	1,1564	4.269,43
029	08/2011	3.691,74	1,1613	4.287,36
030	07/2011	3.370,75	1,1613	3.914,58
031	06/2011	3.689,66	1,1638	4.294,37
032	05/2011	3.689,66	1,1705	4.318,85
033	04/2011	3.635,21	1,1789	4.285,75
034	03/2011	3.689,66	1,1867	4.378,65
035	02/2011	3.689,66	1,1931	4.402,30
036	01/2011	3.344,02	1,2043	4.027,41
037	12/2010	3.467,40	1,2115	4.201,06
038	11/2010	3.467,40	1,2240	4.244,32
039	10/2010	3.467,40	1,2353	4.283,37
040	09/2010	3.467,40	1,2420	4.306,51
041	08/2010	3.224,49	1,2411	4.002,01
042	07/2010	3.227,82	1,2402	4.003,33
043	06/2010	3.467,40	1,2388	4.295,75
044	05/2010	3.416,54	1,2442	4.250,94
045	04/2010	3.237,30	1,2533	4.057,33
046	03/2010	3.416,54	1,2622	4.312,37
047	02/2010	3.416,54	1,2710	4.342,56
048	01/2010	2.997,57	1,2822	3.843,56
049	12/2009	3.218,90	1,2853	4.137,26
050	11/2009	3.163,96	1,2900	4.081,69
051	10/2009	3.218,90	1,2931	4.162,53
052	09/2009	3.218,90	1,2952	4.169,19
053	08/2009	3.209,66	1,2962	4.160,55
054	07/2009	2.994,09	1,2992	3.890,04
055	06/2009	3.015,24	1,3046	3.933,98
056	05/2009	3.218,90	1,3125	4.224,89

057	04/2009	3.218,90	1,3197	4.248,13
058	03/2009	3.218,90	1,3223	4.256,62
059	02/2009	2.475,43	1,3264	3.283,62
060	01/2009	2.923,54	1,3349	3.902,84
061	12/2008	3.038,99	1,3388	4.068,73
062	11/2008	3.038,99	1,3439	4.084,19
063	10/2008	2.999,75	1,3506	4.051,62
064	09/2008	3.038,99	1,3526	4.110,77
065	08/2008	2.579,00	1,3555	3.495,88
066	07/2008	3.038,99	1,3633	4.143,30
067	06/2008	2.687,69	1,3757	3.697,69
068	05/2008	2.988,05	1,3889	4.150,38
069	04/2008	3.038,99	1,3978	4.248,16
070	03/2008	2.680,31	1,4050	3.765,87
071	02/2008	2.894,28	1,4121	4.087,24
072	01/2008	2.894,28	1,4219	4.115,44
073	12/2007	2.668,60	1,4357	3.831,35
074	11/2007	2.848,62	1,4418	4.107,39
075	10/2007	2.894,28	1,4462	4.185,75
076	09/2007	2.894,28	1,4498	4.196,21
077	08/2007	2.894,28	1,4583	4.220,97
078	07/2007	2.894,28	1,4630	4.234,48
079	06/2007	2.894,28	1,4675	4.247,61
080	05/2007	2.894,28	1,4714	4.258,65
081	04/2007	2.894,28	1,4752	4.269,72
082	03/2007	2.801,82	1,4817	4.151,51
083	02/2007	2.507,98	1,4879	3.731,73
084	01/2007	2.801,82	1,4952	4.189,37
085	12/2006	2.801,82	1,5045	4.215,35
086	11/2006	2.801,82	1,5108	4.233,05
087	10/2006	2.801,82	1,5173	4.251,26
088	09/2006	2.801,82	1,5197	4.258,06
089	08/2006	2.801,82	1,5194	4.257,20
090	07/2006	2.348,32	1,5211	3.572,06
091	06/2006	2.586,56	1,5200	3.931,70
092	05/2006	2.801,56	1,5220	4.264,04
093	04/2006	2.534,81	1,5238	3.862,67
094	03/2006	2.668,15	1,5279	4.076,84
095	02/2006	1.800,30	1,5314	2.757,12
096	01/2006	2.559,40	1,5373	3.934,57

097	12/2005	2.613,86	1,5434	4.034,36
098	11/2005	2.668,15	1,5517	4.140,39
099	10/2005	2.122,11	1,5607	3.312,15
100	09/2005	2.366,87	1,5631	3.699,71
101	08/2005	2.288,46	1,5631	3.577,15
102	07/2005	1.963,20	1,5635	3.069,65
103	06/2005	2.244,33	1,5618	3.505,36
104	05/2005	2.089,40	1,5728	3.286,22
105	04/2005	1.781,19	1,5871	2.826,96
106	03/2005	2.065,66	1,5987	3.302,38
107	02/2005	2.148,81	1,6057	3.450,43
108	01/2005	1.940,33	1,6148	3.133,42
109	12/2004	2.404,11	1,6287	3.915,77
110	11/2004	1.985,52	1,6359	3.248,21
111	10/2004	2.508,72	1,6387	4.111,11
112	09/2004	2.508,72	1,6415	4.118,10
113	08/2004	1.558,81	1,6497	2.571,60
114	07/2004	2.089,31	1,6617	3.471,94
115	06/2004	881,14	1,6700	1.471,57
116	05/2004	969,27	1,6767	1.625,22
117	04/2004	969,10	1,6836	1.631,60
118	03/2004	1.126,50	1,6932	1.907,42
119	02/2004	1.245,62	1,6998	2.117,34
120	01/2004	882,08	1,7134	1.511,38
121	12/2003	868,99	1,7237	1.497,88
122	11/2003	786,58	1,7319	1.362,34
123	10/2003	861,11	1,7396	1.497,99
124	09/2003	811,87	1,7578	1.427,16
125	08/2003	800,81	1,7687	1.416,44
126	07/2003	852,47	1,7652	1.504,80
127	06/2003	699,97	1,7528	1.226,96
128	05/2003	446,86	1,7411	778,04
129	04/2003	674,12	1,7482	1.178,54
130	03/2003	641,87	1,7772	1.140,78
131	02/2003	616,06	1,8055	1.112,32
132	01/2003	687,07	1,8447	1.267,45
133	12/2002	711,61	1,8945	1.348,17
134	11/2002	709,76	2,0051	1.423,19
135	10/2002	472,78	2,0895	987,91
136	09/2002	161,44	2,1447	346,25

137	08/2002	933,51	2,1953	2.049,40	
138	07/2002	567,32	2,2403	1.271,01	
139	06/2002	466,79	2,2793	1.063,98	
140	05/2002	479,55	2,3046	1.105,20	
141	04/2002	477,18	2,3208	1.107,43	
142	03/2002	549,73	2,3233	1.277,21	
143	02/2002	545,61	2,3275	1.269,92	
144	01/2002	513,59	2,3319	1.197,67	
145	12/2001	424,98	2,3361	992,81	
146	11/2001	426,81	2,3539	1.004,67	
147	10/2001	435,52	2,3880	1.040,04	
148	07/2001	24,00	2,4578	58,98	DESCONSIDERADO
149	05/2001	207,15	2,5047	518,85	
150	04/2001	546,05	2,5330	1.383,16	
151	03/2001	608,28	2,5532	1.553,12	
152	02/2001	516,45	2,5619	1.323,13	
153	01/2001	723,93	2,5745	1.863,78	
154	12/2000	578,66	2,5941	1.501,10	
155	11/2000	668,42	2,6042	1.740,71	
156	10/2000	802,65	2,6138	2.098,00	
157	04/2000	102,70	2,7879	286,32	
158	03/2000	40,80	2,7930	113,95	DESCONSIDERADO
159	02/2000	79,34	2,7983	222,01	DESCONSIDERADO
160	01/2000	72,54	2,8268	205,06	DESCONSIDERADO
161	12/1999	68,00	2,8616	194,59	DESCONSIDERADO
162	11/1999	68,00	2,9340	199,51	DESCONSIDERADO
163	10/1999	68,00	2,9894	203,28	DESCONSIDERADO
164	09/1999	68,00	3,0334	206,27	DESCONSIDERADO
165	08/1999	68,00	3,0774	209,26	DESCONSIDERADO
166	07/1999	68,00	3,1263	212,59	DESCONSIDERADO
167	06/1999	340,98	3,1582	1.076,89	
168	05/1999	63,47	3,1582	200,45	DESCONSIDERADO
169	04/1999	65,00	3,1591	205,34	DESCONSIDERADO
170	03/1999	65,00	3,2217	209,41	DESCONSIDERADO
171	02/1999	65,00	3,3647	218,71	DESCONSIDERADO
172	01/1999	76,56	3,4034	260,56	DESCONSIDERADO
173	12/1998	112,00	3,4368	384,92	
174	11/1998	65,63	3,4368	225,55	DESCONSIDERADO
175	10/1998	65,00	3,4368	223,39	DESCONSIDERADO
176	09/1998	65,00	3,4368	223,39	DESCONSIDERADO

177	08/1998	65,00	3,4368	223,39	DESCONSIDERADO
178	07/1998	65,00	3,4368	223,39	DESCONSIDERADO
179	06/1998	65,00	3,4464	224,01	DESCONSIDERADO
180	05/1998	65,00	3,4543	224,53	DESCONSIDERADO
181	04/1998	60,00	3,4543	207,26	DESCONSIDERADO
182	03/1998	56,00	3,4623	193,88	DESCONSIDERADO
183	02/1998	60,00	3,4630	207,78	DESCONSIDERADO
184	01/1998	60,00	3,4934	209,60	DESCONSIDERADO
185	12/1997	110,00	3,5175	386,93	
186	11/1997	86,00	3,5467	305,02	
187	10/1997	60,00	3,5588	213,53	DESCONSIDERADO
188	09/1997	60,00	3,5798	214,79	DESCONSIDERADO
189	08/1997	60,00	3,5798	214,79	DESCONSIDERADO
190	07/1997	60,00	3,5830	214,98	DESCONSIDERADO
191	06/1997	60,00	3,6081	216,48	DESCONSIDERADO
192	05/1997	60,00	3,6189	217,13	DESCONSIDERADO
193	04/1997	56,00	3,6403	203,85	DESCONSIDERADO
194	03/1997	56,00	3,6825	206,22	DESCONSIDERADO
195	02/1997	56,00	3,6980	207,08	DESCONSIDERADO
196	01/1997	56,00	3,7564	210,36	DESCONSIDERADO
197	12/1996	67,62	3,7894	256,24	DESCONSIDERADO
198	11/1996	56,00	3,8001	212,80	DESCONSIDERADO
199	10/1996	56,00	3,8084	213,27	DESCONSIDERADO
200	09/1996	56,00	3,8134	213,55	DESCONSIDERADO
201	08/1996	69,11	3,8135	263,55	DESCONSIDERADO

$$\text{Fator Previdenciário} = \frac{Tc \times a}{Es} \times \left(1 + \frac{(Id + Tc \times a)}{100} \right) = 0,0000$$

onde,

Tc - Tempo de contribuição = 16 ano(s) 08 mes(es) 00 dia(s)

Es - Expectativa de Sobrevida = 0,0 ano(s)

Id - Idade = 0 ano(s)

a - Alíquota = 0,00

Salário de Benefício = média X fator previdenciário = 3.244,45

onde,

$média$ - Média dos 80% maiores salários de contribuição = 519.112,80 / 160 = 3.244,45

y - Número de meses, após a Publicação da Lei = 172

Renda Mensal Inicial = Salário de Benefício X coeficiente = 1.622,22

onde, *Coeficiente* = 1.0

Após o saque do primeiro pagamento, do PIS/PASEP ou FGTS, não será mais possível renunciar ou reverter os benefícios de aposentadoria (seja aposentadoria por idade, tempo de contribuição ou especial).



**Você pode conferir a autenticidade do documento em
<https://meu.inss.gov.br/central/#/autenticidade>
com o código 230121CENTRAL-2D0ND112**