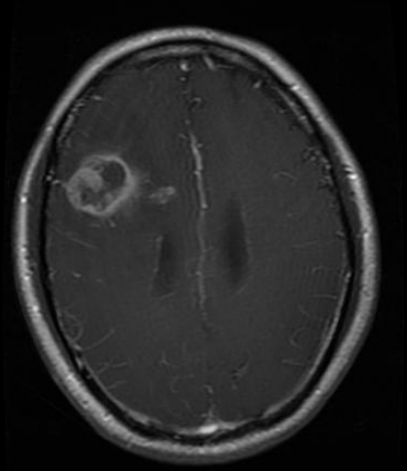
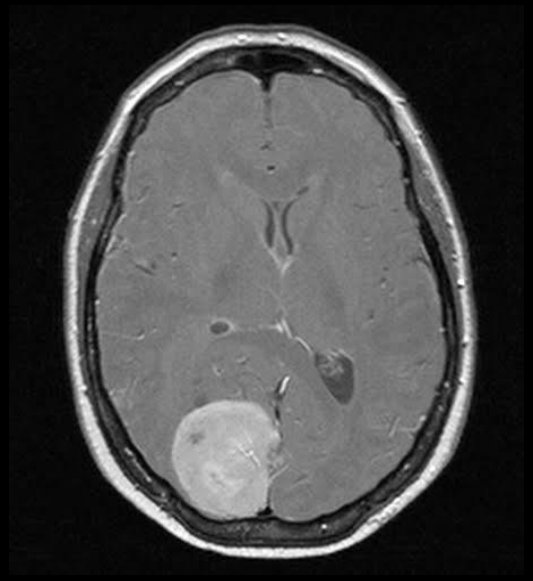
Сегментация и классификация опухолей мозга по МРТ

Минаков Владислав

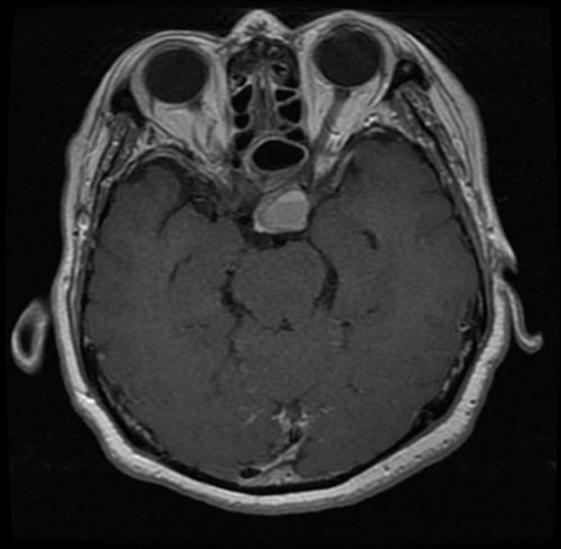
Аксиальная плоскость



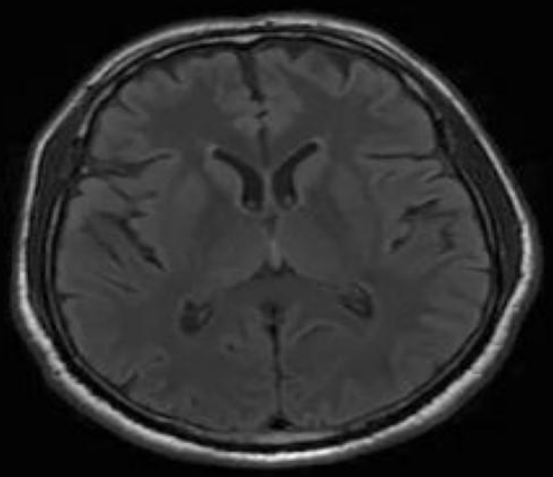
Глиома



Менингиома

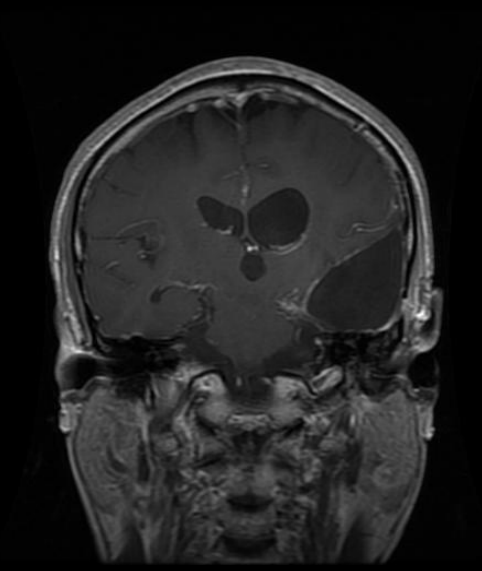


Гипофиз

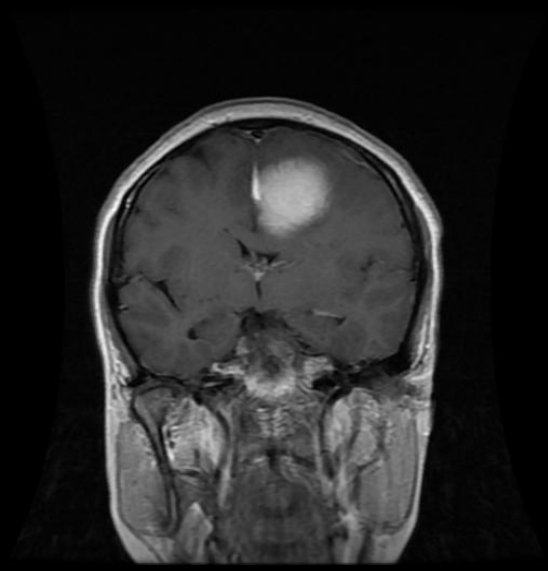


Без опухоли

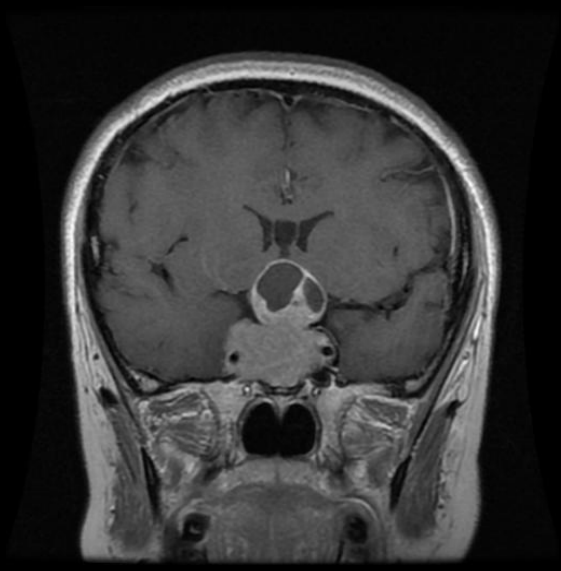
Корональная плоскость



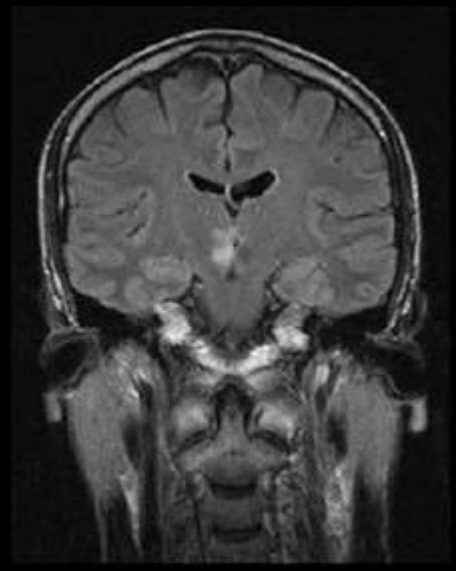
Глиома



Менингиома

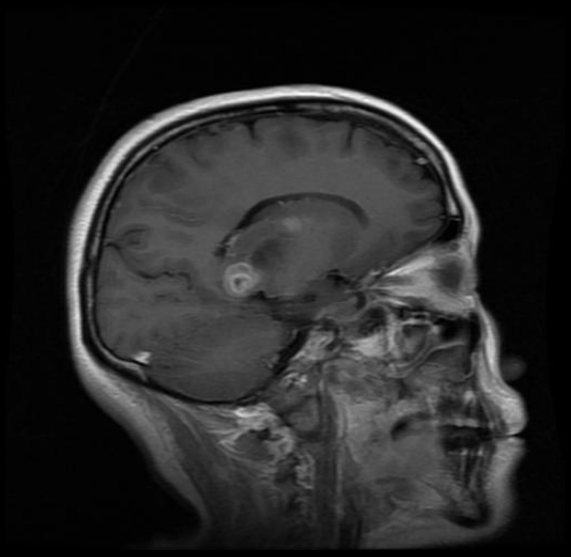


Гипофиз

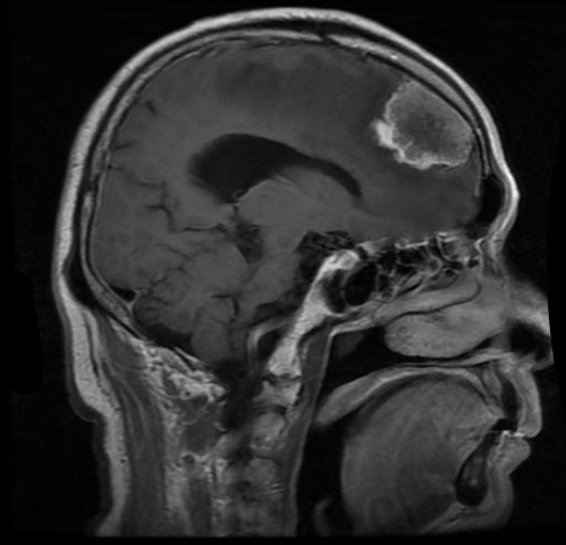


Без опухоли

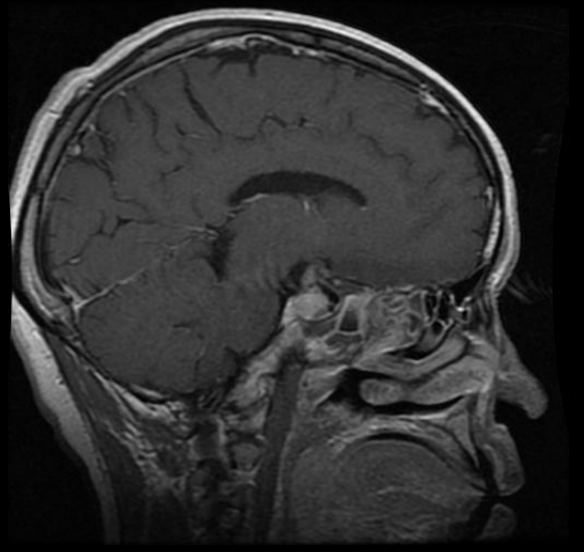
Сагиттальная плоскость



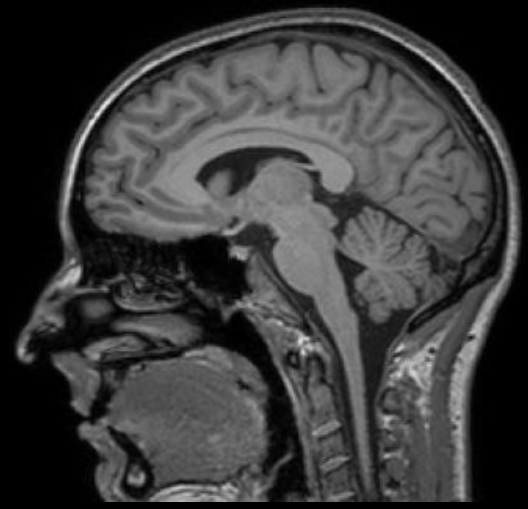
Глиома



Менингиома



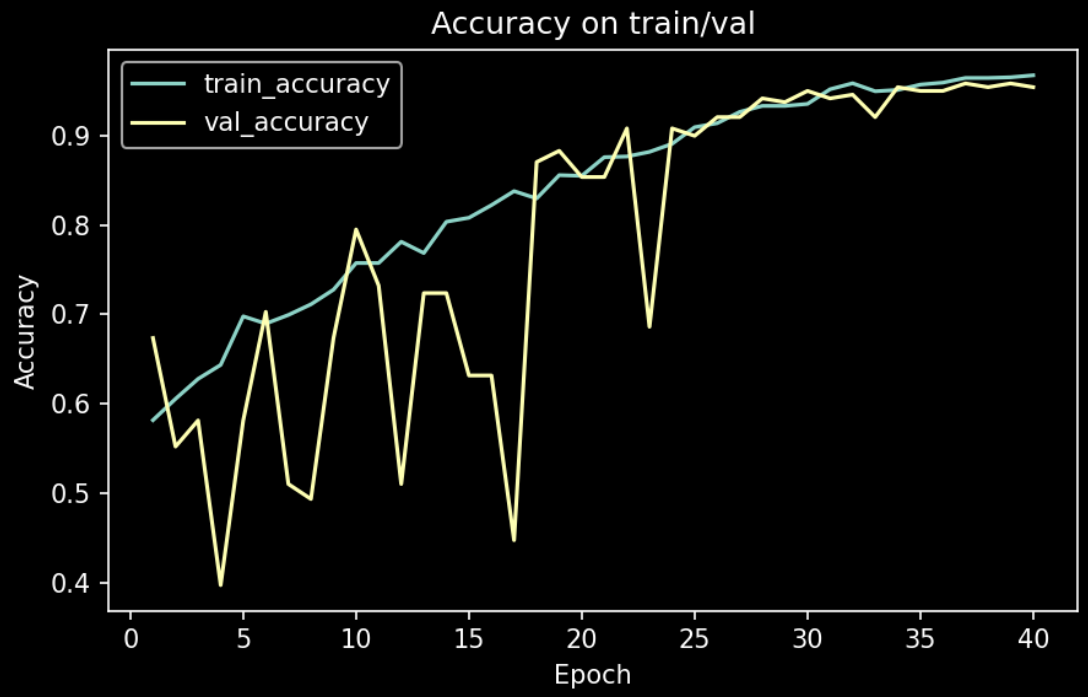
Гипофиз

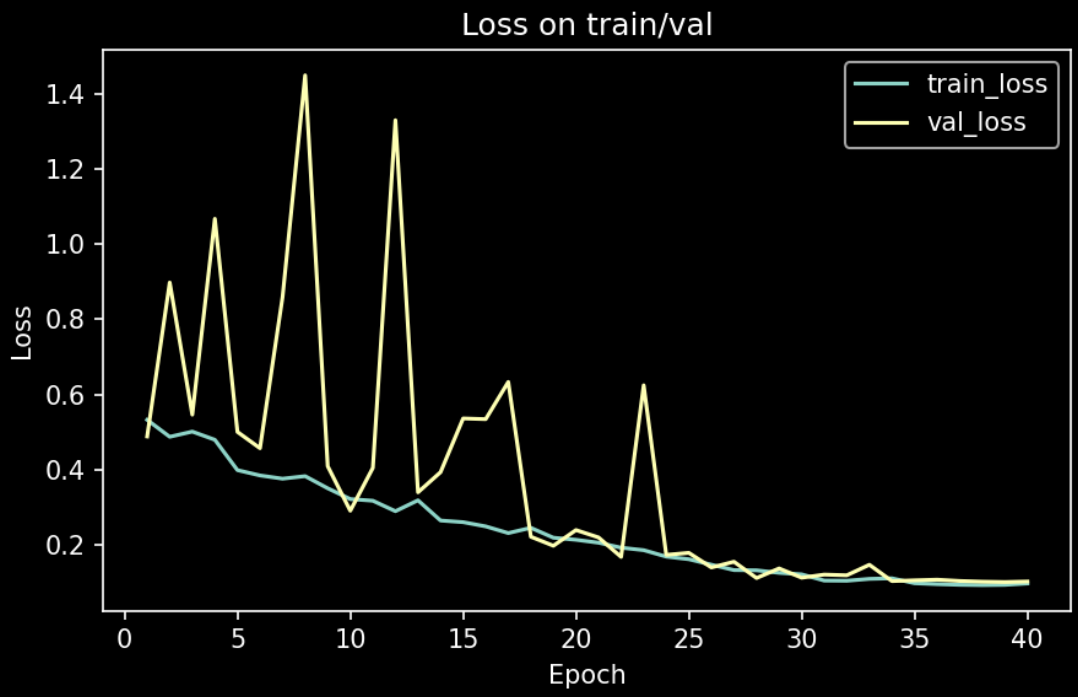


Без опухоли



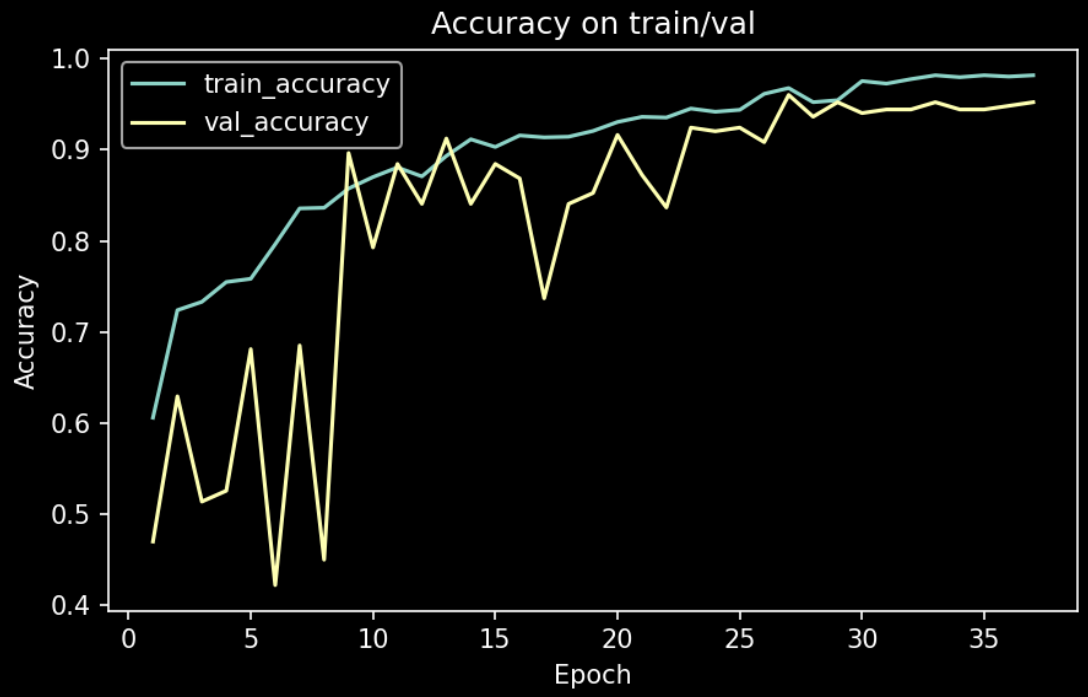
Классификация (аксиальная плоскость)

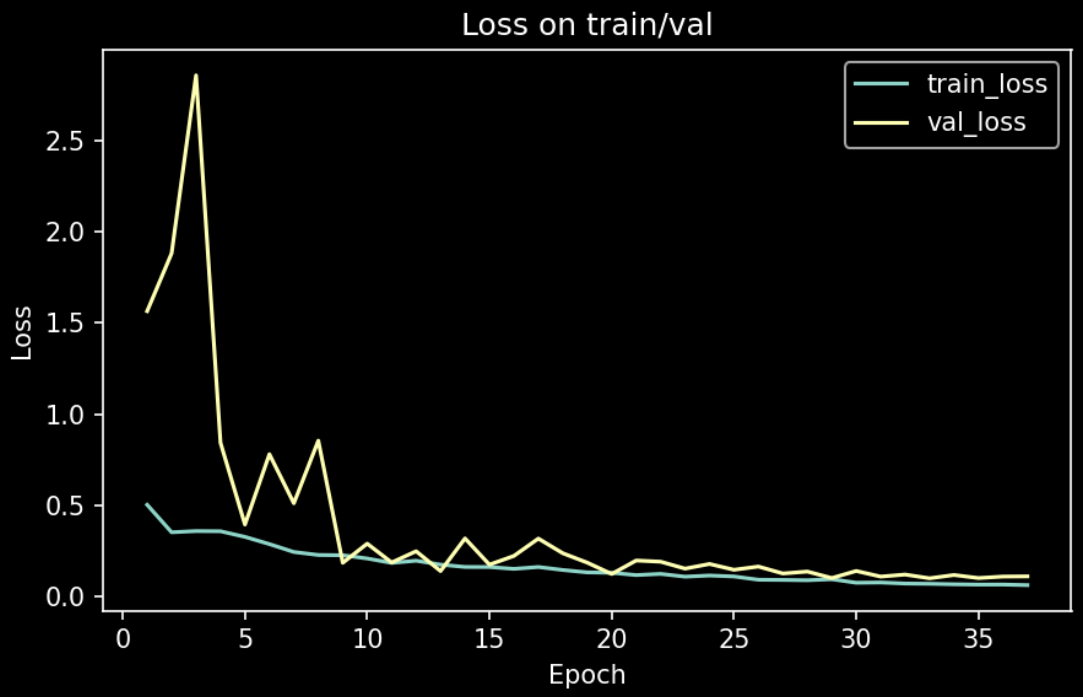




На валидации лучшая точность **95,82%**.
На тесте: loss **0,109**, accuracy **95,98%**, F1 (macro) **0,960**.

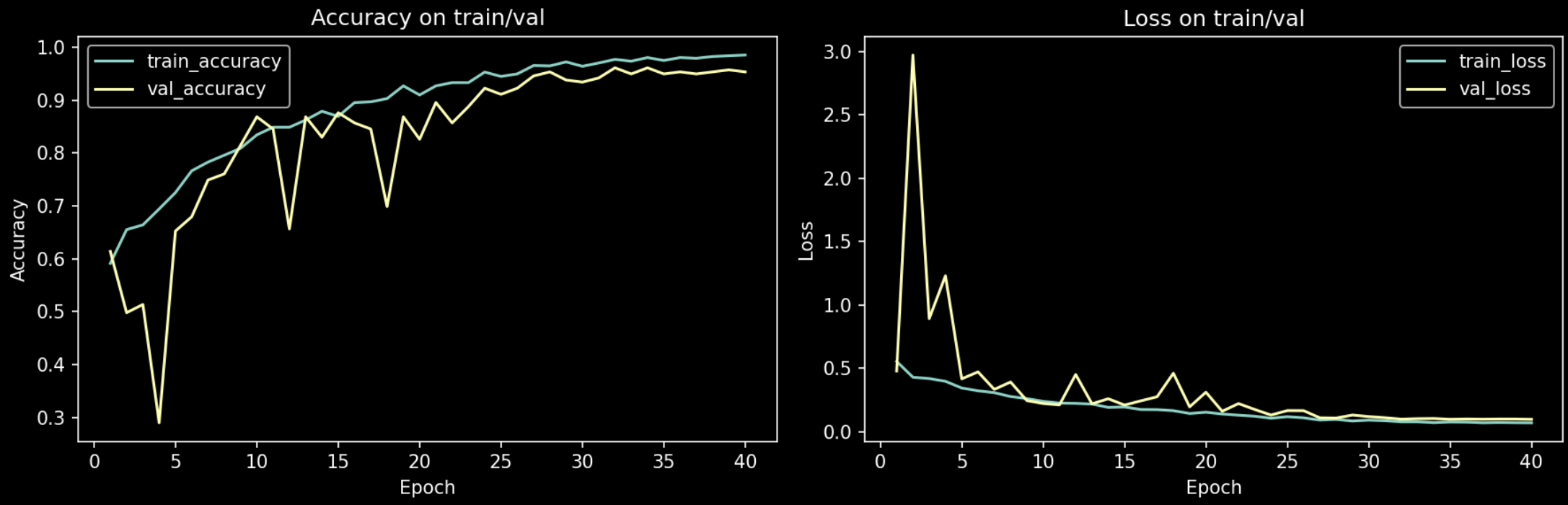
Классификация (корональная плоскость)





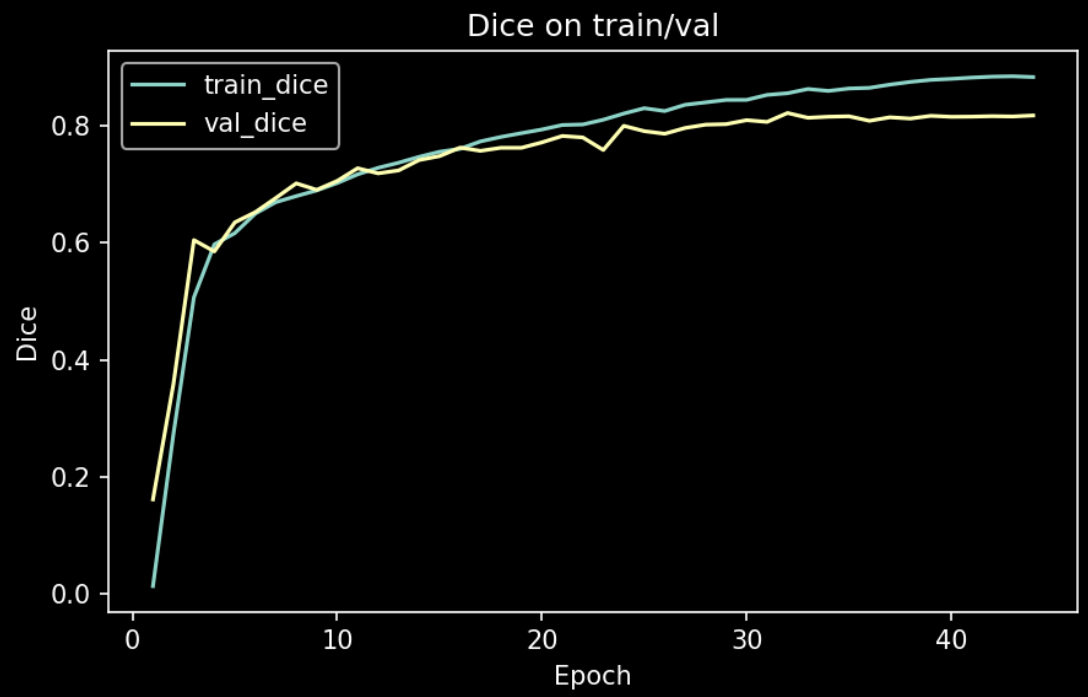
На валидации лучшая точность **96,02%**.
На тесте: loss **0,190**, accuracy **92,13%**, F1 (macro) **0,925**.

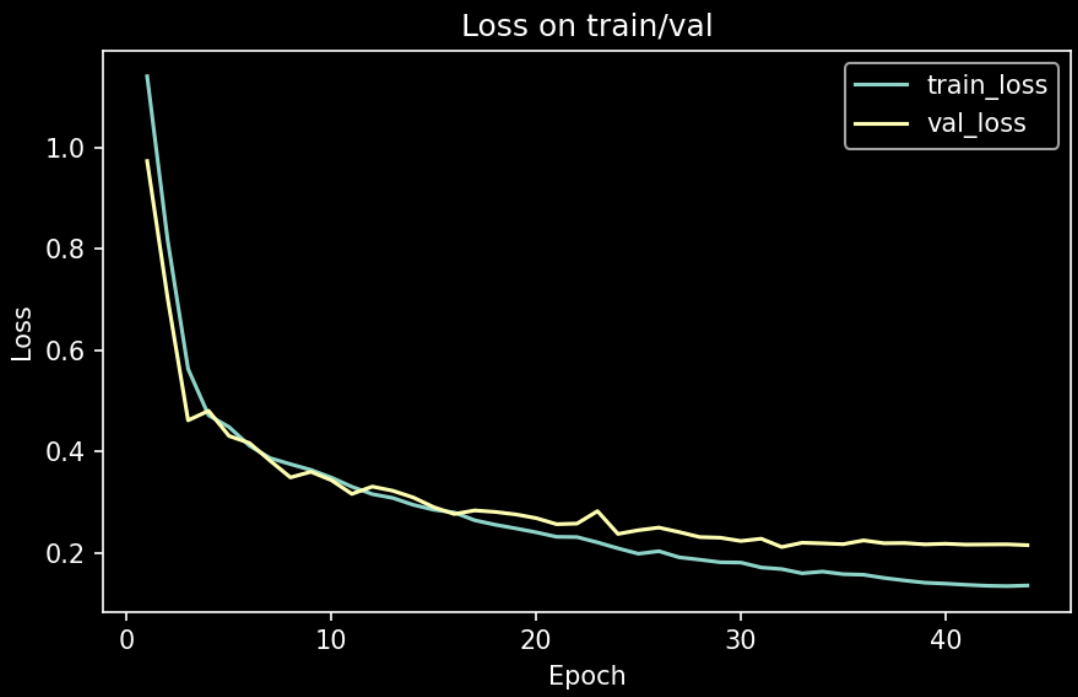
Классификация (сагиттальная плоскость)



На валидации лучшая точность **96,14%**.
На тесте: loss **0,090**, accuracy **96,63%**, F1 (macro) **0,968**.

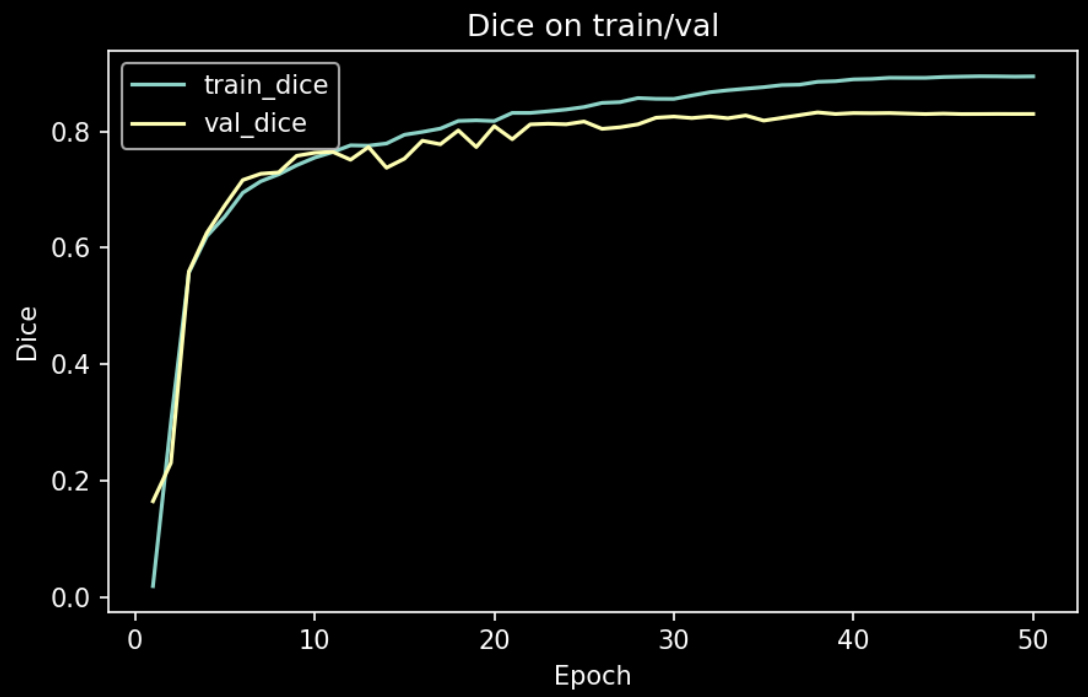
Сегментация (аксиальная плоскость)

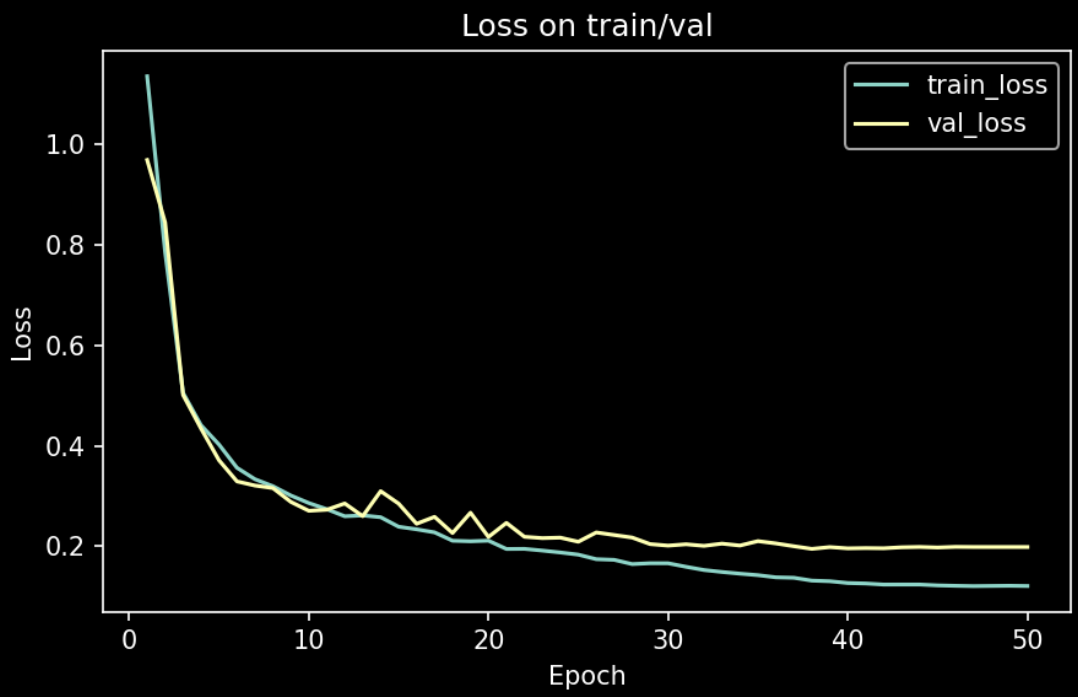




Лучший Dice на валидации **0,822**.
На тесте: loss **0,214**, Dice **0,820**.

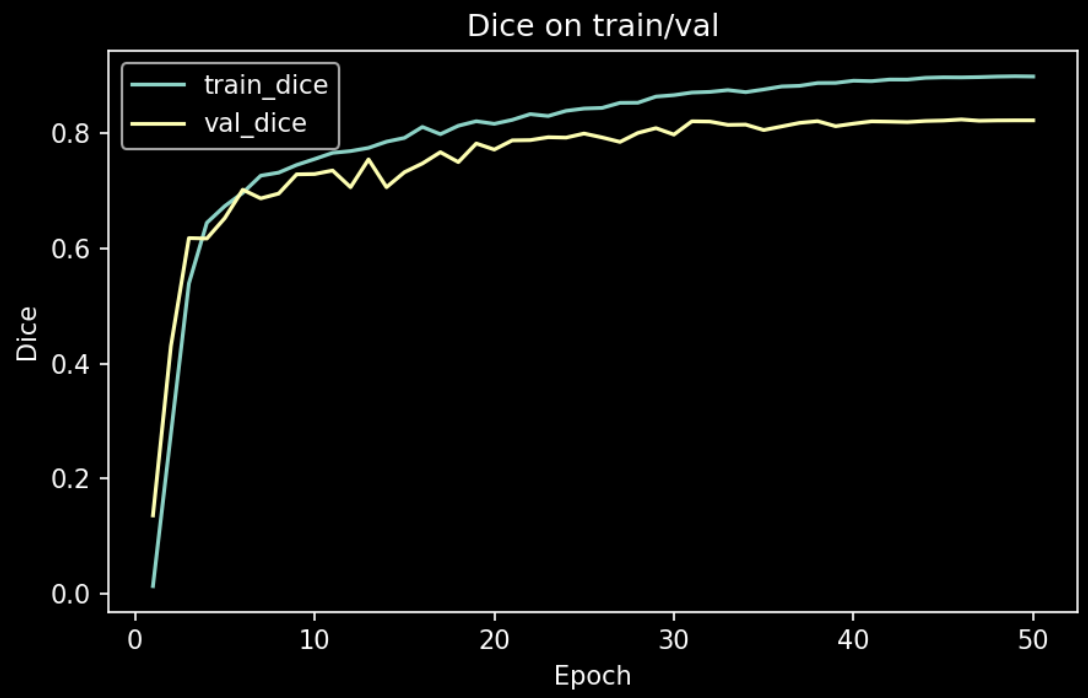
Сегментация (корональная плоскость)

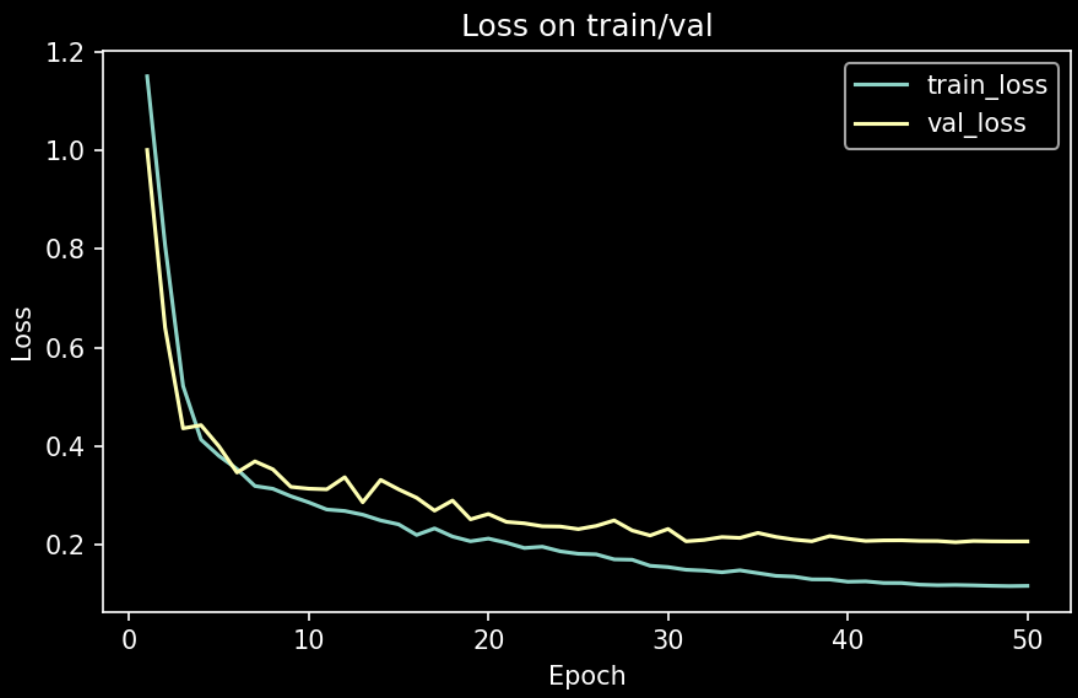




Лучший Dice на валидации **0,833**.
На тесте: loss **0,186**, Dice **0,842**.

Сегментация (сагиттальная плоскость)





Лучший Dice на валидации **0,824**.
На тесте: loss **0,180**, Dice **0,850**.