BỆNH VIỆN ĐẠI HỌC Y DƯỢC TP.HCM
PHÒNG KHÁM BỆNH VIỆN ĐẠI HỌC Y DƯỢC 1
1900 6923
umcclinic.com.vn
booking@umcclinic.com.vn
20-22 Dương Quang Trung, P.12, Q.10, HCM

PHIẾU KẾT QUẢ SIÊU ÂM
(Siêu âm Doppler tim)

Thông tin hành chính/ Administrative Information		
Họ và tên/Name: NGUYỄN TUYẾT HẠNH	☐ Nam/Male ☑ Nữ/Female	**Ngày sinh/DOB: 20/07/1953**
Mã BN: 240051552	Đối tượng: Khám dịch vụ theo yêu cầu	SĐT: 0908188364
Địa chỉ/Address: 343/15 Tô Hiến Thành, Phường 12, Quận 10, Tp. Hồ Chí Minh		
Khoa/Department: Khám bệnh	Phòng/Room: PK VIP Tim Mạch - Tầng 7	
Bác sĩ chỉ định/Ordered by Physician: Đặng Lê Minh Trí		
Chẩn đoán/Diagnosis: I49.1 - Ngoại tâm thu nhĩ		
Vùng khảo sát/Examination range: SAT		

Mô tả kết quả/ Results

I. Đo đạc

I/ TM		II/ 2D		III/ DOPPLER			
AO (mm) :	32	M.Ann (mm) :		**1/ Dòng van 2 lá**		**2/Dòng van ĐMC**	
LA (mm) :	33	MVA (cm^2) :		E (cm/s) :		Vp (cm/s) :	120
IVSd (mm) :	8	A.Ann (mm) :		A (cm/s) :		Gp (mmHg) :	5.8
IVSs (mm) :	13	AVA (cm^2) :		E/A :	< 1	Gm (mmHg) :	
LVDd (mm) :	47	P.Ann (mm) :		E'sep (cm/s) :		AVA (cm^2) :	
LVDs (mm) :	25	MPA (mm) :		A'sep (cm/s) :		**3/ Dòng van 3 lá** :	
PVWd (mm) :	9	LPA (mm) :		Vp (cm/s) :	110	Vp (cm/s) :	142
PVWs (mm) :	13	RPA (mm) :		Gp (mmHg) :	4.8	PAPs (mmHg) :	20
EF Teichholz (%) :	78	**EF Simpson (%)** :		Gm (mmHg) :		**4/Dòng van ĐMP** :	
TAPSE (mm) :		FAC (%) :		MVA (cm^2) :		Vp (cm/s) :	100
						PAPm (mmHg)	4

II. Mô tả

- Các van tim mềm mại không sa.
- Các thành tim không dày.
- Vách liên thất và liên nhĩ nguyên vẹn.
- Các buồng tim không dãn.
- Không thấy rối loạn vận động vùng.
- Chức năng tâm thu thất trái bình thường.
- E/A <1.
- Tràn dịch màng ngoài tim, bề dày lớp dịch dmax# 10mm.
- Hở van ĐMC 1/4.
- Hở van 2 lá 1.5/4.

Kết luận/ Impression

- **Chức năng tâm thu thất trái bình thường (EF Teichholz = 78 %).**
- **Tràn dịch màng ngoài tim.**
- **Hở van ĐMC 1/4.**
- **Hở van 2 lá 1.5/4.**

Hình ảnh/ Images

AnyScanner

PHIẾU KẾT QUẢ SIÊU ÂM
(Siêu âm Doppler tim)

Thông tin hành chính/ Administrative Information		
Họ và tên/Name: NGUYỄN TUYẾT HẠNH	☐ Nam/Male ☑ Nữ/Female	**Ngày sinh/DOB: 20/07/1953**
Mã BN: 240051552	Đối tượng: Khám dịch vụ theo yêu cầu	SĐT: 0908188364
Địa chỉ/Address: 343/15 Tô Hiến Thành, Phường 12, Quận 10, Tp. Hồ Chí Minh		
Khoa/Department: Khám bệnh	Phòng/Room: PK VIP Tim Mạch - Tầng 7	
Bác sĩ chỉ định/Ordered by Physician: Đặng Lê Minh Trí		
Chẩn đoán/Diagnosis: I49.1 - Ngoại tâm thu nhĩ		
Vùng khảo sát/Examination range: SAT		

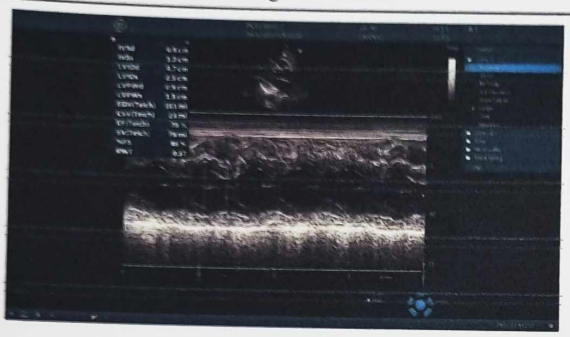
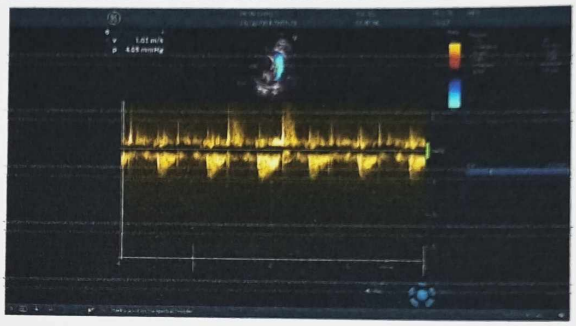

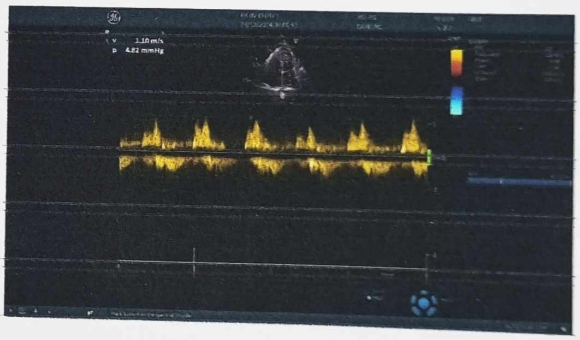
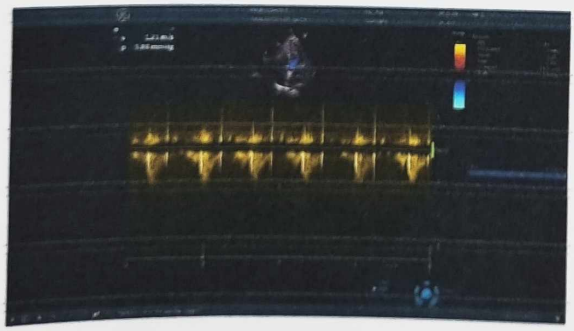

Ngày in/Printed on: 24/12/2024 09:38

SCAN AnyScanner

PHIẾU KẾT QUẢ SIÊU ÂM
(Siêu âm Doppler tim)

Thông tin hành chính/ Administrative Information		
Họ và tên/Name: NGUYỄN TUYẾT HẠNH	☐ Nam/Male ☑ Nữ/Female	**Ngày sinh/DOB: 20/07/1953**
Mã BN: 240051552	Đối tượng: Khám dịch vụ theo yêu cầu	SĐT: 0908188364
Địa chỉ/Address: 343/15 Tô Hiến Thành, Phường 12, Quận 10, Tp. Hồ Chí Minh		
Khoa/Department: Khám bệnh	Phòng/Room: PK VIP Tim Mạch - Tầng 7	
Bác sĩ chỉ định/Ordered by Physician: Đặng Lê Minh Trí		
Chẩn đoán/Diagnosis: I49.1 - Ngoại tâm thu nhĩ		
Vùng khảo sát/Examination range: SAT		

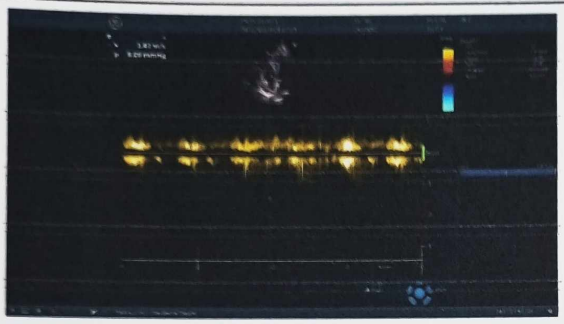

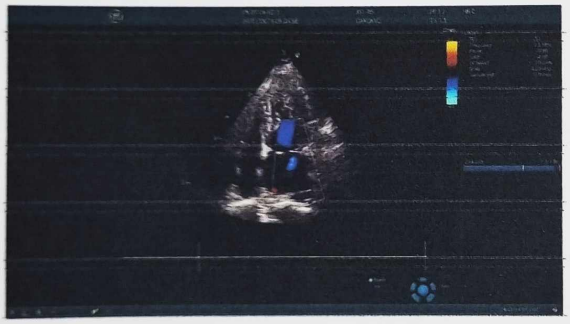

Ngày/Date: Thứ ba, ngày 24 tháng 12 năm 2024

Bác sĩ thực hiện/Physician

Ký tên/ Signature

BS.CKI Văn Châu Quý Vinh

Ngày in/Printed on: 24/12/2024 09:38

SCAN AnyScanner

BỆNH VIỆN ĐẠI HỌC Y DƯỢC TP.HCM
PHÒNG KHÁM BỆNH VIỆN ĐẠI HỌC Y DƯỢC 1
1900 6923 booking@umcclinic.com.vn
umcclinic.com.vn 20-22 Dương Quang Trung, P.12, Q.10, HCM

PHIẾU KẾT QUẢ NỘI SOI
(Nội soi thực quản - dạ dày - tá tràng + đại trực tràng ống mềm không sinh thiết (tiền mê))

Thông tin hành chính/ Administrative Information		
Họ và tên/Name: NGUYỄN TUYẾT HẠNH	☐ Nam/Male ☑ Nữ/Female	**Ngày sinh/DOB: 20/07/1953**
Mã BN: 240051552	Đối tượng: Khám dịch vụ theo yêu cầu	
Địa chỉ/Address: 343/15 Tô Hiến Thành, Phường 12, Quận 10, Tp. Hồ Chí Minh		
Khoa/Department: Khám bệnh	Phòng/Room: PK VIP Tiêu Hóa - Tầng 7	
Bác sĩ chỉ định/Ordered by Physician: Trần Nhựt Thị Ánh Phượng		
Chẩn đoán/Diagnosis: K62.1 - Polyp trực tràng đã sinh thiết trọn (12/05/2022); K52 - Theo dõi viêm dạ dày - ruột và viêm đại tràng		
Vùng khảo sát/Examination range: DẠ DÀY - ĐẠI TRÀNG		

Kết luận/ Impression

VIÊM TRÀO NGƯỢC THỰC QUẢN GERD LA - A.
VIÊM TRỢT HANG VỊ.
VIÊM TEO NIÊM MẠC HANG VỊ. (C1-KIMURA)
ĐA POLYP ĐẠI TRÀNG
TÚI THỪA ĐẠI TRÀNG
TRĨ NỘI + DA THỪA

Đề nghị/ Follow-up

LẤY KẾT QUẢ GIẢI PHẪU BỆNH THEO LỊCH HẸN.
HẠN CHẾ VẬN ĐỘNG MẠNH TRONG 3 NGÀY SAU KHI CẮT POLYP, HẠN CHẾ ĂN NHIỀU CHẤT XƠ. VÀO BỆNH VIỆN GẦN NHẤT KIỂM TRA KHI ĐI ĐẠI TIỆN RA NHIỀU MÁU ĐỎ TƯƠI HOẶC ĐAU BỤNG NHIỀU KÈM CHƯỚNG CĂNG BỤNG.
DỰ PHÒNG XUẤT HUYẾT: ACID TRANEXAMIC 500MG X2 LẦN/NGÀY TRONG 5 NGÀY

Hình ảnh/ Images

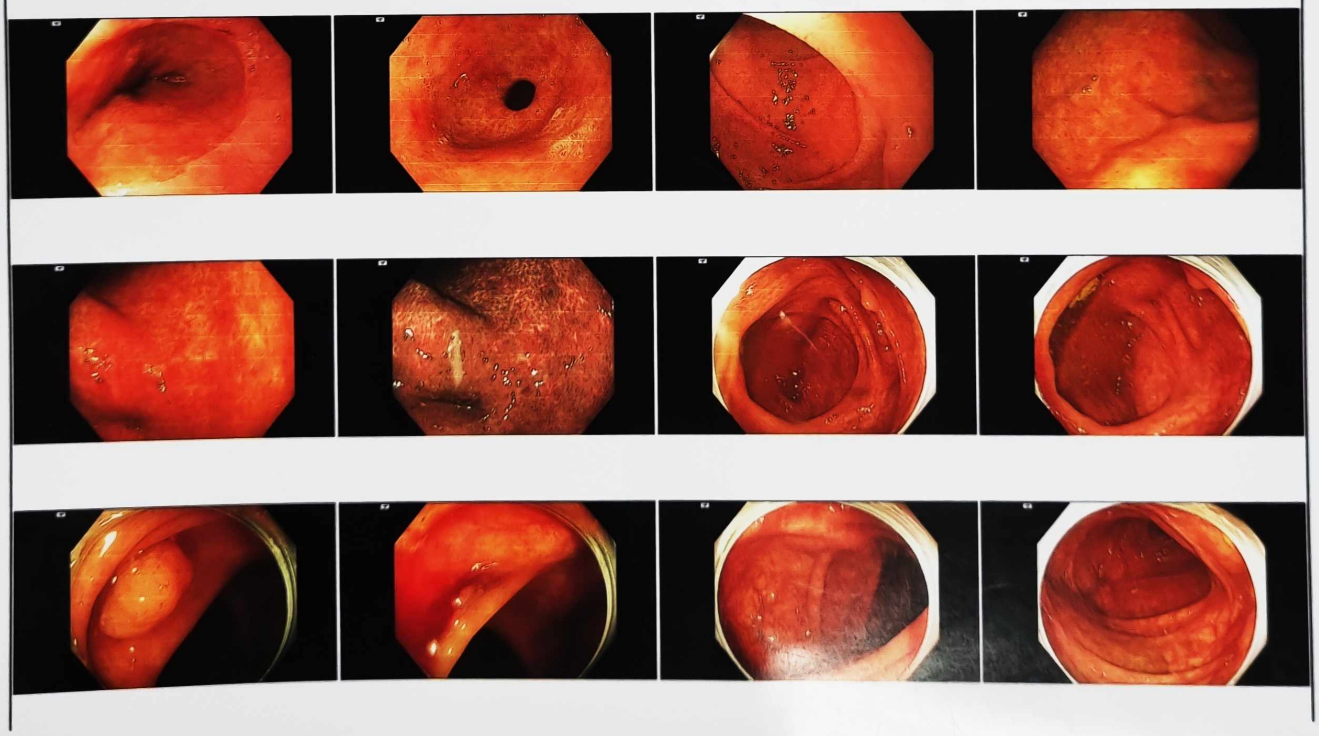

SCAN AnyScanner

BỆNH VIỆN ĐẠI HỌC Y DƯỢC TP.HCM
PHÒNG KHÁM BỆNH VIỆN ĐẠI HỌC Y DƯỢC 1
1900 6923 booking@umcclinic.com.vn
umcclinic.com.vn 20-22 Dương Quang Trung, P.12, Q.10, HCM

PHIẾU KẾT QUẢ NỘI SOI
(Nội soi thực quản - dạ dày - tá tràng + đại trực tràng ống mềm không sinh thiết (tiền mê))

Thông tin hành chính/ Administrative Information		
Họ và tên/Name: NGUYỄN TUYẾT HẠNH	☐ Nam/Male ☑ Nữ/Female	Ngày sinh/DOB: 20/07/1953
Mã BN: 240051552	Đối tượng: Khám dịch vụ theo yêu cầu	
Địa chỉ/Address: 343/15 Tô Hiến Thành, Phường 12, Quận 10, Tp. Hồ Chí Minh		
Khoa/Department: Khám bệnh	Phòng/Room: PK VIP Tiêu Hóa - Tầng 7	
Bác sĩ chỉ định/Ordered by Physician: Trần Nhựt Thị Ánh Phượng		
Chẩn đoán/Diagnosis: K62.1 - Polyp trực tràng đã sinh thiết trọn (12/05/2022); K52 - Theo dõi viêm dạ dày - ruột và viêm đại tràng		
Vùng khảo sát/Examination range: DẠ DÀY - ĐẠI TRÀNG		

Mô tả kết quả/ Results

QUÁ TRÌNH NỘI SOI :	*Bệnh nhân nằm nghiêng trái, thở oxy qua cannula 3L/P, tiền mê tĩnh mạch bằng propofol.*
TÌNH TRẠNG DẠ DÀY:	Sạch.
THỰC QUẢN:	Sang thương viêm sướt đường Z d #1-3mm, giới hạn rõ .
TÂM VỊ:	Đường Z cách cung răng 38cm.
PHÌNH VỊ:	Niêm mạc bình thường.
THÂN VỊ:	Niêm mạc bình thường.
HANG MÔN VỊ:	Viêm teo niêm mạc, vài vết trợt phẳng
MÔN VỊ:	Tròn, co bóp tốt.
TÁ TRÀNG:	Bình thường.
THỦ THUẬT:	Không.
CƠ VÒNG HẬU MÔN:	Bình thường.
VỊ TRÍ SOI:	Đến manh tràng.
TÌNH TRẠNG RUỘT:	Sạch.
HẬU MÔN:	Trĩ nội + da thừa
TRỰC TRÀNG:	Cách bờ hậu môn #10-13cm. có 2polyp d #0,5-1cm, không cuống. (JNET2A), cắt trọn, gửi xét nghiệm giải phẫu bệnh. (lọ 3) Kẹp 01 clíp cầm máu ngay vết cắt polyp d#1cm.
ĐẠI TRÀNG SIGMA:	Cách bờ hậu môn #25-30cm. có 3 polyp d #0,5-0,7cm, không cuống. (JNET2A), cắt trọn, gửi xét nghiệm giải phẫu bệnh. (lọ 2)
ĐẠI TRÀNG XUỐNG:	Bình thường.
ĐẠI TRÀNG NGANG:	Bình thường.
ĐẠI TRÀNG LÊN:	Cách bờ hậu môn #70-75cm. có 2 polyp d #0,5-0,8cm, không cuống. (JNET2A), cắt trọn, gửi xét nghiệm giải phẫu bệnh. (lọ 1) Vài túi thừa d#0,5cm, không viêm loét
MANH TRÀNG:	Bình thường.
THỦ THUẬT:	Có.
KẾTQUẢ CLO TEST:	**ÂM TÍNH**

AnyScanner

BỆNH VIỆN ĐẠI HỌC Y DƯỢC TP.HCM
PHÒNG KHÁM BỆNH VIỆN ĐẠI HỌC Y DƯỢC 1
1900 6923 booking@umcclinic.com.vn
umcclinic.com.vn 20 - 22 Dương Quang Trung, P.12, Q.10, HCM

PHIẾU KẾT QUẢ NỘI SOI
(Nội soi thực quản - dạ dày - tá tràng + đại trực tràng ống mềm không sinh thiết (tiền mê))

Thông tin hành chính/ Administrative Information		
Họ và tên/Name: NGUYỄN TUYẾT HẠNH	☐ Nam/Male ☑ Nữ/Female	**Ngày sinh/DOB: 20/07/1953**
Mã BN: 240051552	Đối tượng: Khám dịch vụ theo yêu cầu	
Địa chỉ/Address: 343/15 Tô Hiến Thành, Phường 12, Quận 10, Tp. Hồ Chí Minh		
Khoa/Department: Khám bệnh	Phòng/Room: PK VIP Tiêu Hóa - Tầng 7	
Bác sĩ chỉ định/Ordered by Physician: Trần Nhựt Thị Ánh Phượng		
Chẩn đoán/Diagnosis: K62.1 - Polyp trực tràng đã sinh thiết trọn (12/05/2022); K52 - Theo dõi viêm dạ dày - ruột và viêm đại tràng		
Vùng khảo sát/Examination range: DẠ DÀY - ĐẠI TRÀNG		

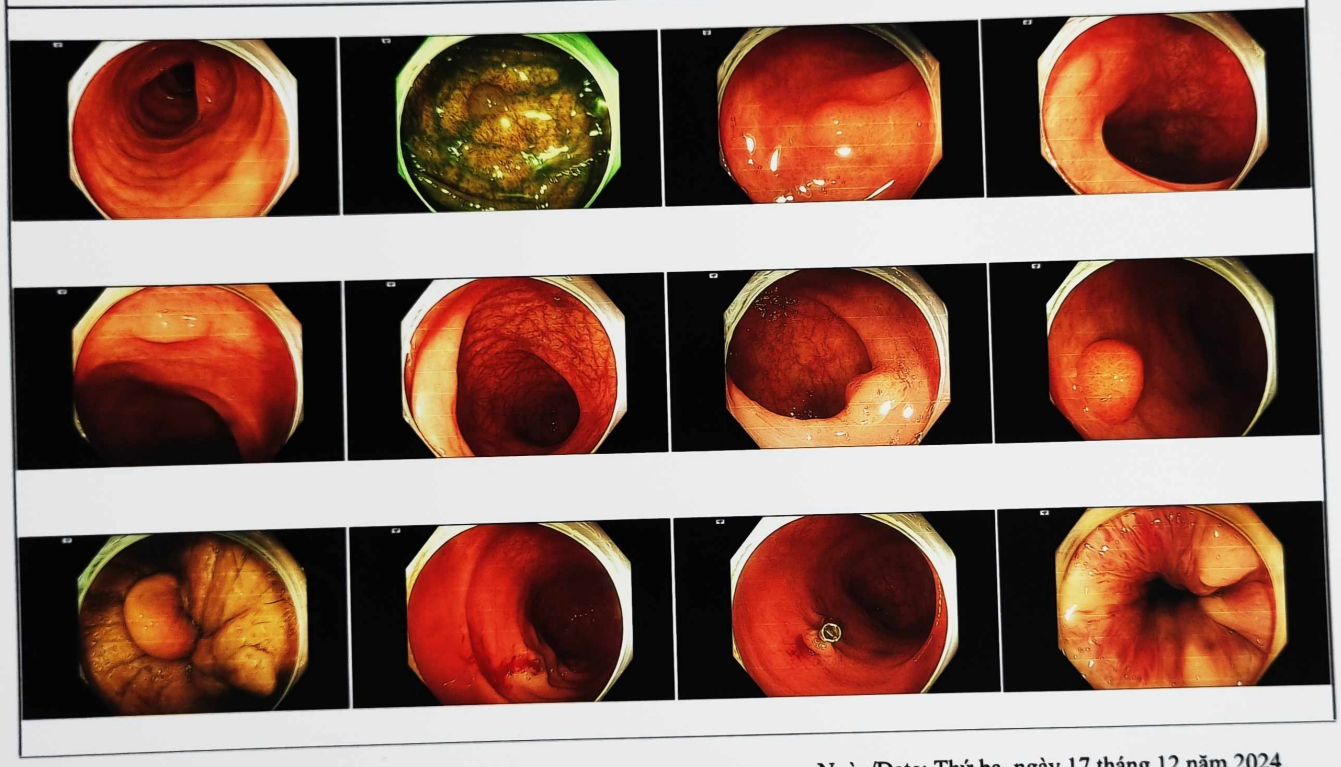

Ngày/Date: Thứ ba, ngày 17 tháng 12 năm 2024

Bác sĩ thực hiện/Physician

Ký tên/ Signature

Ngày ký: 14:31 17.12.2024
Được ký bởi
BS.CKI. Lê Minh

Signature valid

SCAN AnyScanner

XÉT NGHIỆM Y KHOA MEDPADIAG
Địa chỉ: 141 Trần Bình Trọng, Phường 2, Quận 5, TP. HCM
ĐT: 028 3535 7648 - HotLine: 094 112 8008

Số Tiêu Bản: B24-00239
Số Biên Nhận: 13-0027263

XÉT NGHIỆM MÔ BỆNH HỌC

240051552

Họ tên: NGUYỄN TUYẾT HẠNH Năm sinh: 1953(71 Tuổi) Giới tính: Nữ
Địa chỉ: 343/15 Tô Hiến Thành, phường 12, quận 10, TP. Hồ Chí Minh Điện thoại: 0903030980
Đơn vị gửi mẫu PK. BỆNH VIỆN ĐẠI HỌC Y DƯỢC 1 Đơn vị chỉ định: PK. BỆNH VIỆN ĐẠI HỌC Y DƯỢC 1
PP mổ: SINH THIẾT PTV:Bs. CKI. Lê Minh
Chẩn đoán: Đại tràng lên (lọ 1); Đại tràng Sigma (lọ 2): Trực tràng (lọ 3)
Chất bệnh phẩm: Đại trực tràng Số mẫu gửi: 3
Ngày lấy mẫu: 17/12/2024 Ngày nhận mẫu: 18/12/2024

KẾT QUẢ

Người cắt lọc bệnh phẩm: TS. BS. Đoàn Thị Phương Thảo ***Ngày cắt lọc:*** 18/12/2024 ***Số mẫu nhận:*** 3 ***Số block:*** 3
PP Nhuộm:
Người làm tiêu bản: -- ***Ngày làm tiêu bản:*** 18/12/2024
Ghi Chú:

Đại Thể: Bệnh phẩm 03 lọ: Xử lý thành 03 block:
- Đại tràng lên (lọ 1): Block 1/ Gồm 2 mô d#0,4->0,5cm, xẻ đôi cả 2 mô: 4 mô trong 1 block - hết mẫu
- Đại tràng Sigma (lọ 2): Block 2/ Gồm 4 mô d#0,1->0,3cm, xẻ đôi 2 mô d# 0,3cm: 6 mô trong 1 block - hết mẫu
- Trực tràng (lọ 3): Block 3/ Gồm 2 mô d# 0,2cm và 1 mô d# 0,8cm , xẻ đôi mô d# 0,8cm: 4 mô trong 1 block - hết mẫu

Vi Thể: - Đại tràng lên (lọ 1): Gồm thượng mô tuyến tăng sản, sắp xếp thành dạng ống và dạng nhánh. Các ống và nhánh này lót bởi thượng mô trụ cao, có tế bào có nhân không điển hình, tăng sắc. Mô đệm thấm nhập viêm. Một số tuyến có hình ảnh loạn sản độ thấp, chân không xác định.
- Đại tràng Sigma (lọ 2): Mẫu thử gồm các ống tuyến tăng sản xếp dày đặc, ngăn cách bởi mô đệm sợi thưa. Tế bào thượng mô tuyến ít biệt hóa, không điển hình, xen lẫn với tế bào biệt hóa dạng tế bào đài. Các tế bào này xếp dạng giả tầng hoặc tạo thành hình "hàng rào", nhân tăng sắc, tỷ lệ nhân/ bào tương tăng. Một số tuyến có hình ảnh loạn sản độ thấp, chân không xác định.
- Trực tràng (lọ 3): Gồm các ống tuyến tăng sản xếp dày đặc, ngăn cách bởi mô đệm sợi thưa. Các tế bào này xếp dạng giả tầng hoặc tạo thành hình "hàng rào", nhân tăng sắc, tỷ lệ nhân/ bào tương tăng.

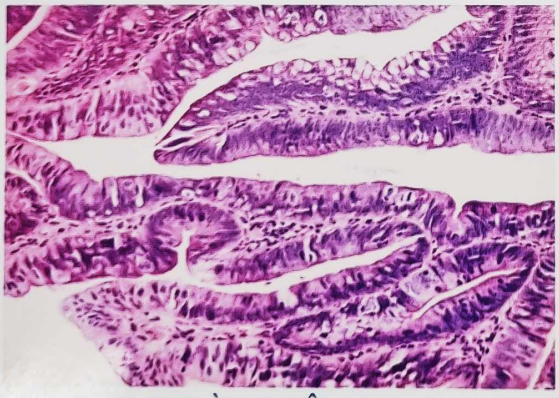

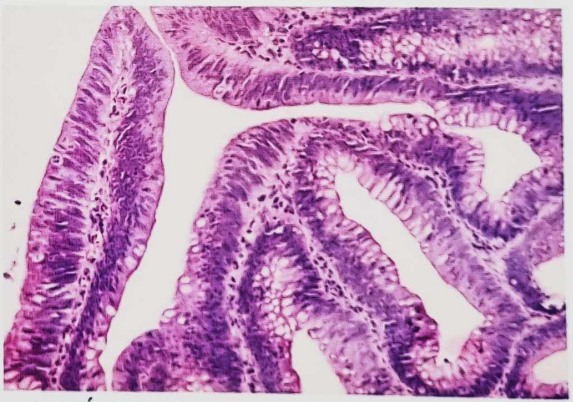

Kết Luận: - ĐẠI TRÀNG LÊN (LỌ 1): U TUYẾN ỐNG - NHÁNH (TUBULO-VILLOUS ADENOMA) CÓ LOẠN SẢN ĐỘ THẤP. CHÂN KHÔNG XÁC ĐỊNH.
- ĐẠI TRÀNG SIGMA (LỌ 2): U TUYẾN ỐNG (TUBULAR ADENOMA) CỦA ĐẠI TRÀNG CÓ LOẠN SẢN ĐỘ THẤP. CHÂN KHÔNG XÁC ĐỊNH.
- TRỰC TRÀNG (LỌ 3): U TUYẾN ỐNG (TUBULAR ADENOMA) CỦA TRỰC TRÀNG. CHÂN POLYP KHÔNG CÓ TẾ BÀO NGHỊCH SẢN.

KHOA GIẢI PH

SCAN AnyScanner

XÉT NGHIỆM Y KHOA MEDPADIAG
Địa chỉ: 141 Trần Bình Trọng, Phường 2, Quận 5, TP. HCM
ĐT: 028 3535 7648 - HotLine: 094 112 8008

Số Tiêu Bản: B24-00239
Số Biên Nhận: 13-0027263

XÉT NGHIỆM MÔ BỆNH HỌC

240051552

Họ tên: NGUYỄN TUYẾT HẠNH Năm sinh: 1953(71 Tuổi) Giới tính: Nữ
Địa chỉ: 343/15 Tô Hiến Thành, phường 12, quận 10, TP. Hồ Chí Minh Điện thoại: 0903030980
Đơn vị gửi mẫu PK. BỆNH VIỆN ĐẠI HỌC Y DƯỢC 1 Đơn vị chỉ định: PK. BỆNH VIỆN ĐẠI HỌC Y DƯỢC 1
PP mổ: SINH THIẾT PTV:Bs. CKI. Lê Minh
Chẩn đoán: Đại tràng lên (lọ 1); Đại tràng Sigma (lọ 2): Trực tràng (lọ 3)
Chất bệnh phẩm: Đại trực tràng Số mẫu gửi: 3
Ngày lấy mẫu: 17/12/2024 Ngày nhận mẫu: 18/12/2024

KẾT QUẢ

Người cắt lọc bệnh phẩm: TS. BS. Đoàn Thị Phương Thảo ***Ngày cắt lọc:*** 18/12/2024 ***Số mẫu nhận:*** 3 ***Số block:*** 3
PP Nhuộm:
Người làm tiêu bản: - - ***Ngày làm tiêu bản:*** 18/12/2024
Ghi Chú:

Ngày 20 Tháng 12 Năm 2024
Bác Sĩ

TS. BS. Đoàn Thị Phương Thảo

BỆNH VIỆN ĐẠI HỌC Y DƯỢC TP.HCM
PHÒNG KHÁM BỆNH VIỆN ĐẠI HỌC Y DƯỢC 1
Điều trị chuyên nghiệp - Nâng tầm y việt

KHOA XÉT NGHIỆM
1900 6923 umcclinic.com.vn
20 - 22 Dương Quang Trung, P.12, Q.10, HCM

Mã BN/ *ID:* 240051552
Đối tượng/ *Group:* Khám dịch vụ theo yêu cầu
Lis Barcode: 2412170114

CÔNG TY CỔ PHẦN Y VIỆT - PHÒNG KHÁM BỆNH VIỆN ĐẠI HỌC Y DƯỢC 1 - QUẬN 10 - T.P HỒ CHÍ MINH

PHIẾU KẾT QUẢ XÉT NGHIỆM
EXAMINATION RESULT

Họ và tên/ *Name:* **NGUYỄN TUYẾT HẠNH** ☐ Nam/ *Male* ☑ Nữ/ *Female* Ngày sinh/ *DOB:* 20/07/1953

Địa chỉ/ *Address:* 343/15 Tô Hiến Thành, Phường 12, Quận 10, Tp. Hồ Chí Minh SĐT/ *Phone:* 0903030980

Khoa/ *Department:* Khám bệnh Phòng/ *Room:* PK VIP Tiêu Hóa - Tầng 7

Bác sĩ chỉ định/ *Ordered by Physician:* Trần Nhựt Thị Ánh Phượng

Chẩn đoán/ *Indication:* K62.1 - Polyp trực tràng đã sinh thiết trọn (12/05/2022); K52 - Theo dõi viêm dạ dày - ruột và viêm đại tràng

Ngày nhận mẫu/ *Sample receiving date:* 17/12/2024 lúc 08:46

Tên thông số /Testing parameters	Kết quả /Result	Đơn vị /Unit	Khoảng tham chiếu /Reference range	Ghi chú /Note
Thời gian prothrombin (PT: Prothrombin Time), (Các tên khác: TQ; Tỷ lệ Prothrombin) bằng máy tự động				
Thời gian Prothrombin PT : Prothrombin Time, Các tên khác : TQ : Tỷ lệ Prothromnin bằng máy tự động	15.5	Giây	11 - 16	
INR	1.07		0.81 - 1.13	
TCK (APTT)	26.8	GIÂY	< 40	
XN MIỄN DỊCH				
Định lượng Cortisol (sáng 7-9h)	347.7	nmol/L	185 - 624	
XN SINH HÓA				
Điện giải đồ (Na, K, Cl) [Máu]				
- Natri	140.4	mmol/L	133 - 146	
- Kali	4.31	mmol/L	3.5 - 5.5	
- Clo	105.9	mmol/L	90 - 110	
- Calci ion hóa	1.22	mmol/L	1.17 - 1.29	

Ghi chú/ *Remarks:*

Ngày/ *Date* 17/12/2024
Trưởng Khoa/ *Head of Department*
Ký tên/ *Signature*

Ngày ký: 09:56 17.12.2024
Được ký bởi
Trưởng Khoa Xét Nghiệm. Lê Thị Cúc
Signature valid

Ngày in/ *Printed on:* 17/12/2024 09:56

AnyScanner

BỆNH VIỆN ĐẠI HỌC Y DƯỢC TP.HCM
PHÒNG KHÁM BỆNH VIỆN ĐẠI HỌC Y DƯỢC 1
Điều trị chuyên nghiệp - Nâng tầm y học

KHOA XÉT NGHIỆM
1900 6923 umcclinic.com.vn
20 - 22 Dương Quang Trung, P.12, Q.10, HCM

Mã BN/ *ID:* 240051552
Đối tượng/ *Group:* Khám dịch vụ theo yêu cầu
Lis Barcode: 2412170114

CÔNG TY CỔ PHẦN Y VIỆT - PHÒNG KHÁM BỆNH VIỆN ĐẠI HỌC Y DƯỢC 1 - QUẬN 10 - T.P HỒ CHÍ MINH

PHIẾU KẾT QUẢ XÉT NGHIỆM
EXAMINATION RESULT

Họ và tên/ *Name:* **NGUYỄN TUYẾT HẠNH** ☐ Nam/ *Male* ☑ Nữ/ *Female* Ngày sinh/ *DOB:* 20/07/1953

Địa chỉ/ *Address:* 343/15 Tô Hiến Thành, Phường 12, Quận 10, Tp. Hồ Chí Minh SĐT/ *Phone:* 0903030980

Khoa/ *Department:* Khám bệnh Phòng/ *Room:* PK VIP Tiêu Hóa - Tầng 7

Bác sĩ chỉ định/ *Ordered by Physician:* Trần Nhựt Thị Ánh Phượng

Chẩn đoán/ *Indication:* K62.1 - Polyp trực tràng đã sinh thiết trọn (12/05/2022); K52 - Theo dõi viêm dạ dày - ruột và viêm đại tràng

Ngày nhận mẫu/ *Sample receiving date:* 17/12/2024 lúc 08:46

Tên thông số /Testing parameters	Kết quả /Result	Đơn vị /Unit	Khoảng tham chiếu /Reference range	Ghi chú /Note
XN HUYẾT HỌC				
MI02				
TS (Thời gian máu chảy)	3	Phút	2 - 4	
TC (Thời gian máu đông)	7	Phút	4 - 7	
Tổng phân tích tế bào máu ngoại vi (bằng máy đếm laser)				
WBC (BẠCH CẦU)	9.46	G/L	3.9 - 10	
- NEU %	**76.7**	**%**	**45 - 75**	
- NEU #	7.25		1.8 - 7.5	
- LYM %	**18.9**	**%**	**20 - 45**	
- LYM #	1.79		0.8 - 3.5	
- MONO %	1.7	%	< 10	
- MONO #	0.16		< 1.0	
- EOS %	2.0	%	0.1 - 10	
- EOS #	0.19		0.01 - 0.8	
- BASO %	0.7	%	< 2	
- BASO #	0.07		< 0.2	
RBC (HỒNG CẦU)	5.22	T/L	3.9 - 5.5	
- HGB	**105**	**G/L**	**120 - 175**	
- HCT	**0.335**	**L/L**	**0.350 - 0.530**	
- MCV	**64.2**	**fL**	**78 - 100**	
- MCH	**20.1**	**pG**	**26.7 - 32.5**	
- MCHC	313	G/L	290 - 360	
- RDW	15.5	%	12 - 20	
PLT (TIỂU CẦU)	290	G/L	150 - 450	
- MPV	9.8	fL	7 - 12	

Ngày in/ *Printed on:* 17/12/2024 09:56

AnyScanner

PHÒNG KHÁM CHUYÊN KHOA VIET SIN
ĐC: 7A/120 Thành Thái, P14, Q10, TPHCM
Điện thoại:0985.000.367- 0916 772 773 - 0919552551

313654
Lần khám: 3

ĐƠN THUỐC

Ngày: **25/10/2024** Mã BN: **001837**
Họ và tên: **NGUYỄN TUYẾT HẠNH** Tuổi: **71** / **Nữ**
Điện thoại: **0908188364**
Địa chỉ **343/15 Tô Hiến Thành-Phường 12-Quận 10-TP Hồ Chí Minh**
Triệu chứng:
Chẩn đoán: **gãy liên mấu chuyển xương đùi trái, THKG G3-4, loãng xương**

1. **ARBOL 100mg**	**60**	Viên	30 (ngày)
*Ngày uống **2** lần, mỗi lần **1** Viên (Sau khi ăn)*			
2. **NextG Cal PM (Australia)**	**60**	Viên	30 (ngày)
*Ngày uống **2** lần, mỗi lần **1** Viên (Sau khi ăn)*			
3. **MATIREX**	**60**	Viên	30 (ngày)
*Ngày uống **2** lần, mỗi lần **1** Viên (Sau khi ăn)*			
4. **BONVIVA 150mg (Ibandronik Asit)**	**1**	Viên	1 (ngà
*Ngày uống **1** lần, mỗi lần Viên (Tháng uống 1 viên trước ăn sáng 30 phút)*			
5. **Vitamin D3 B.O.N 200 000 UI**	**1**	Ống	1 (ngà
*Ngày uống **1** lần, mỗi lần Ống (Sau khi ăn)*			

Chỉ định:
Lời dặn BS: **đi nạng không chịu lực chân trái**
Tái khám: Ngày tái khám: **23/11/2024**

Chú ý: khi có thắc mắc hoặc vấn đề bất thường do uống thuốc: vui lòng liên hệ số điện thoại: (08)38661165 - 0916.772.773 - 0919.552.551, để đổi lại thuốc trong 30 ngày.

Ngày 25 tháng 10 năm 2024
BÁC SĨ KHÁM BỆNH

PHÒNG KHÁM VIỆT SIN
7A/120 Thanh Thái, P.14, Q.10
ĐT: 028.38661165 - 0919.552.551

BS.CKII. ĐỖ ANH CHIẾN

SCAN AnyScanner

PHÒNG KHÁM CHUYÊN KHOA VIET SIN
ĐC: 7A/120 Thành Thái, P14, Q10, TPHCM
Điện thoại:0985.000.367- 0916 772 773 - 0919552551

316072
Lần khám: 4

ĐƠN THUỐC

Ngày: **21/11/2024** Mã BN: **001837**
Họ và tên: **NGUYỄN TUYẾT HẠNH** Tuổi: **71** / **Nữ**
Điện thoại: **0908188364**
Địa chỉ **343/15 Tô Hiến Thành-Phường 12-Quận 10-TP Hồ Chí Minh**
Triệu chứng:
Chẩn đoán: **gãy liên mấu chuyển xương đùi trái, THKG G3-4, loãng xương**

1. **ARBOL 100mg** — **60** Viên — 30 (ngày)
   *Ngày uống **2** lần, mỗi lần **1** Viên (Sau khi ăn)*
2. **NextG Cal PM (Australia)** — **60** Viên — 30 (ngày)
   *Ngày uống **2** lần, mỗi lần **1** Viên (Sau khi ăn)*
3. **MATIREX** — **60** Viên — 30 (ngày)
   *Ngày uống **2** lần, mỗi lần **1** Viên (Sau khi ăn)*
4. **BONVIVA 150mg (Ibandronik Asit)** — **1** Viên — 1 (ngày)
   *Ngày uống **1** lần, mỗi lần Viên (Tháng uống 1 viên trước ăn sáng 30 phút)*

Chỉ định:
Lời dặn BS: **đi nạng chịu lực chân trái 10-20%**
Tái khám: Ngày tái khám: **23/12/2024**

Chú ý: khi có thắc mắc hoặc vấn đề bất thường do uống thuốc: vui lòng liên hệ số điện thoại: (08)38661165 - 0916.772.773 - 0919.552.551, để đổi lại thuốc trong 30 ngày.

Σ: 2.320.000đ

Ngày 21 tháng 11 năm 2024
BÁC SĨ KHÁM BỆNH

PHÒNG KHÁM VIỆT SIN
7A/120 Thành Thái, P.14, Q.10
ĐT: 028.38661165 - 0919.552.551

BS.CKII. ĐỖ ANH CHIẾN

SCAN AnyScanner

BỆNH VIỆN ĐẠI HỌC Y DƯỢC TPHCM
KHOA CHẨN ĐOÁN HÌNH ẢNH
215 Hồng Bàng, Quận 5, TP. Hồ Chí Minh
ĐT: 028.3855 4269 Fax: 028.3950.6126
Website: www.bvdaihoc.com.vn Email:bvdh@bvdaihoc.com.vn

Siêu âm (Khu B)
KHOA CẤP CỨU

N24-0364075
SE241224-0128
BH:

KẾT QUẢ SIÊU ÂM PHỤ KHOA

Bệnh nhân: **NGUYỄN TUYẾT HẠNH** Giới tính: **NỮ** Năm sinh: **1953**

Địa chỉ : 343/15 Tô Hiến Thành, Phường 12, Quận 10, Tp.Hcm
Bác sĩ chỉ định : Đặng Kim Ngân
Chỉ định : SIÊU ÂM TỬ CUNG BUỒNG TRỨNG QUA ĐƯỜNG ÂM ĐẠO
Chẩn đoán : THEO DÕI UNG THƯ CHƯA RÕ NGUYÊN PHÁT DI CĂN GAN ĐA Ổ, MÀNG PHỔI TRÁI, MÀNG NGOÀI TIM, KHẢ NĂNG TỪ ĐẠ
Ghi chú lâm sàng :

TỬ CUNG :

- Tư thế :	Ngả sau
- Kích thước :	dAP# 24mm
- Cấu trúc :	Cấu trúc cơ đồng nhất, bờ đều.
- Nội mạc :	3mm.
- Lòng tử cung :	Lớp dịch mỏng lòng tử cung

PHẦN PHỤ :

- Buồng trứng phải :	Không u, không nang
- Buồng trứng trái :	Không u, không nang

CÁC BẤT THƯỜNG :

Chẩn đoán : **Lớp dịch mỏng lòng tử cung**

SCAN AnyScanner

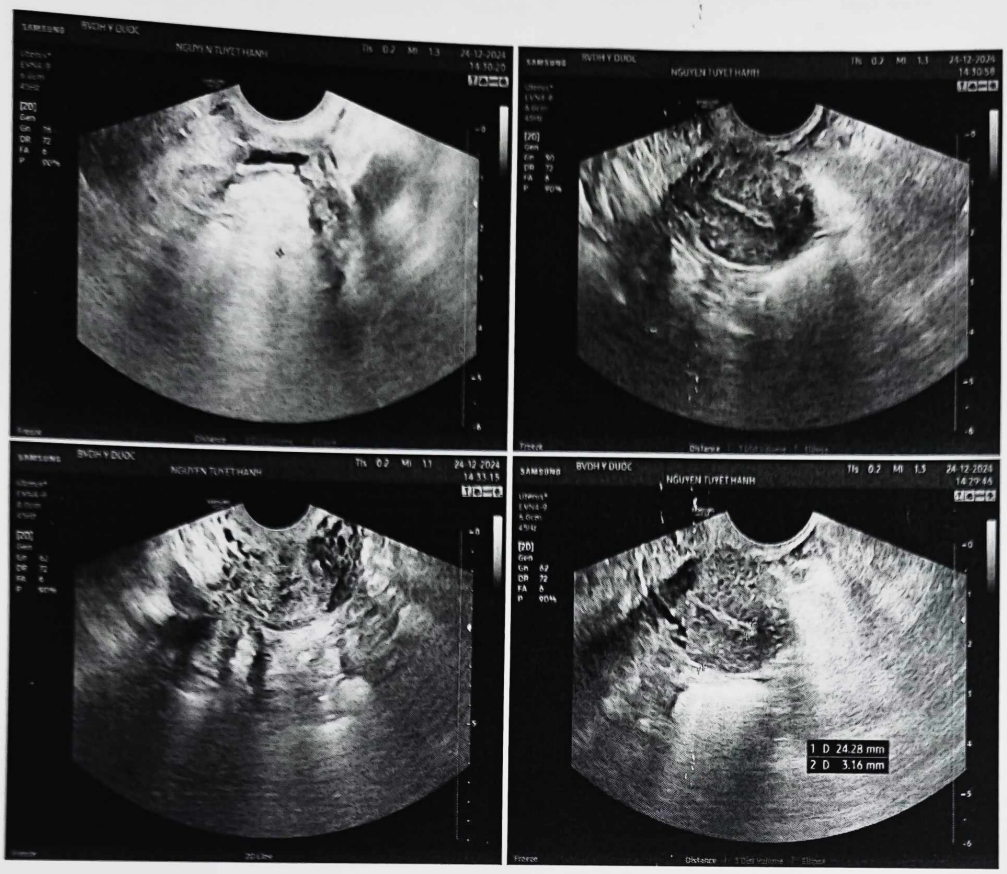

Signature valid

BSCKI. Mông Thị Hồng Yến
Ngày ký: 14:31, 24/12/2024

AnyScanner

BỆNH VIỆN ĐẠI HỌC Y DƯỢC TPHCM ®
KHOA CHẨN ĐOÁN HÌNH ẢNH
215 Hồng Bàng, Quận 5, TP. Hồ Chí Minh
ĐT: 028. 3855 4269 Fax: 028. 3950 6126
Website:bvdaihoc.com.vn; Email:bvdh@bvdaihoc.com.vn

Số hồ sơ
N24-0364075

KẾT QUẢ CT-SCANNER NGỰC

Bệnh nhân: **NGUYỄN TUYẾT HẠNH** Giới: Nữ Năm sinh: 1953
Địa chỉ: 343/15 Tô Hiến Thành, Phường 12, Quận 10, Tp.Hcm
Email: Điện đoại: 0908188364
Số biên nhận: DV0001102-001 Số nhập viện: 25-0001102
Bác sĩ chỉ định: ThS BS.Đặng Kim Ngân Đơn vị: KHOA CẤP CỨU
Máy chụp: CT-Scanner GE Revolution 512 lát cắt Mã xác nhận: TE241224-0313
Dịch vụ: Chụp cắt lớp vi tính lồng ngực có tiêm thuốc cản quang (chưa bao gồm thuốc cản quang) [BHYT thanh toán theo đơn giá 1-32 dãy]
Chẩn đoán: Theo dõi ung thư chưa rõ nguyên phát di căn gan đa ổ, màng phổi trái, màng ngoài tim, khả năng từ đại - trực tràng (C18.9); Đa polyp đại tràng lên, sigma, trực tràng, hậu môn đ
Ghi chú lâm sàng:

KỸ THUẬT KHẢO SÁT

Khảo sát CLVT ngực có tiêm tương phản, thể hiện ở cửa sổ nhu mô phổi và cửa sổ trung thất.
DLP = mGy.cm

MÔ TẢ HÌNH ẢNH

- **Thành ngực :**
  - Hình ảnh phần mềm thành ngực : Bình thường .
  - Cấu trúc xương sườn, cột sống thành ngực : Nhiều nốt đặc xương rải rác thân đốt sống, xương sườn, xương ức, xương vai trái.
- **Màng phổi :**
  - Tràn dịch, tràn khí màng phổi : Tràn dịch màng phổi trái lượng ít.
  - Không thấy dày dính, choán chỗ, đóng vôi màng phổi.
- **Phổi :**
  - Tổn thương choán chỗ thùy trên phổi trái, bắt thuốc kém, cắt cụt các nhánh phế quản đi vào tổn thương, KT # 7.5x5.6x9cm, có hình ảnh kính mờ xung quanh và xẹp một phần thùy lưỡi, không rõ ranh giới với động mạch chủ ngực ngang mức tổn thương, xâm lấn động mạch phổi trái và lan vào trung thất.
  - Vài nốt đặc rải rác hai phổi, d ≤ 6mm.
- **Khí, phế quản:**
  - Bình thường
- **Trung thất :**
  - Nhiều hạch trung thất nhóm 2R, 4R/L, 6, 7, 10 R/L, dạng tròn, trục ngắn ≤ 11mm, bắt thuốc kém.
  - Cấu trúc mạch máu : Huyết khối bán phần động mạch phổi phải nhánh phân thùy S9, S10.

SCAN AnyScanner

- **Ghi nhận khác :**
  - Tràn dịch màng ngoài tim, bề dày # 8mm.
  - Vài nhân giáp thùy trái, d ≤ 8mm.

Kết luận ***- Khối choán chỗ thùy trên phổi trái, nghĩ K, giai đoạn T4N3M1.***
- Vài nốt đặc rải rác hai phổi nghĩ nốt thứ phát.
- Nhiều nốt đặc xương rải rác thân đốt sống ngực, xương sườn, xương ức, xương vai trái, nghĩ tổn thương thứ phát.
- Huyết khối bán phần động mạch phổi phải nhánh phân thùy S9, S10.
- Tràn dịch màng ngoài tim.
- Vài nhân giáp thùy trái.
(Bổ sung 24/12/2024)

Signature Valid

BS.CKI. Vũ Thị Thu Hương
Ngày ký: 21:38, 24/12/2024

Quét mã QR
xem hình ảnh

Cài đặt ứng dụng **UMC Care** (quét mã QR)
để đăng ký khám bệnh, thanh toán viện phí và xem Hồ sơ sức khỏe

AnyScanner

BỆNH VIỆN ĐẠI HỌC Y DƯỢC TPHCM ®
KHOA CHẨN ĐOÁN HÌNH ẢNH
215 Hồng Bàng, Quận 5, TP. Hồ Chí Minh
ĐT: 028. 3855 4269 Fax: 028. 3950 6126
Website:bvdaihoc.com.vn; Email:bvdh@bvdaihoc.com.vn

Số hồ sơ
N24-0364075

KẾT QUẢ CT-SCANNER BỤNG CHẬU

Bệnh nhân: **NGUYỄN TUYẾT HẠNH** Giới: Nữ Năm sinh: 1953
Địa chỉ: 343/15 Tô Hiến Thành, Phường 12, Quận 10, Tp.Hcm
Email: Điện đoại: 0908188364
Số biên nhận: DV0001102-001 Số nhập viện: 25-0001102
Bác sĩ chỉ định: ThS BS.Đặng Kim Ngân Đơn vị: KHOA CẤP CỨU
Máy chụp: CT-Scanner GE Revolution 512 lát cắt Mã xác nhận: TK241224-0312
Dịch vụ: Chụp cắt lớp vi tính bụng-tiểu khung thường quy có tiêm thuốc cản quang (chưa bao gồm thuốc cản quang) [BHYT thanh toán theo đơn giá 1-32 dãy]
Chẩn đoán: Theo dõi ung thư chưa rõ nguyên phát di căn gan đa ổ, màng phổi trái, màng ngoài tim, khả năng từ đại - trực tràng (C18.9); Đa polyp đại tràng lên, sigma, trực tràng, hậu môn đ
Ghi chú lâm sàng:

KỸ THUẬT KHẢO SÁT

Khảo sát CLVT bụng chậu có tiêm tương phản.
DLP = mGy.cm

MÔ TẢ HÌNH ẢNH

- **Gan và đường mật :**
  - Gan : Không to, bờ đều.
  - Nhu mô gan : Nhiều nốt kém tưới máu rải rác trong gan hai thùy, d ≤ 24mm.
  - Đường mật : Đường mật trong và ngoài gan không giãn.
  - Túi mật : Không to.
- **Tụy :**
  - Không thấy bất thường đậm độ nhu mô tuỵ.
- **Lách :**
  - Không thấy bất thường đậm độ nhu mô lách.
- **Thận và niệu quản :**
  - Không thấy bất thường đậm độ nhu mô thận hai bên.
  - Đài thận, bể thận và niệu quản hai bên : Không giãn.
- **Mạch máu :**
  - Xơ vữa, đóng vôi rải rác thành động mạch chủ bụng và chậu hai bên.
- **Hạch :**
  - Nhiều hạch dọc động mạch chủ bụng, bờ kém đều, trục ngắn ≤ 10mm, bắt thuốc kém đồng nhất, thâm nhiễm mỡ xung quanh.
- **Ghi nhận khác :**
  - Thoái hóa + vẹo trái cột sống thắt lưng.
  - Nhiều ổ đặc xương rải rác các đốt sống thắt lưng, xương chậu, xương đùi trái.

SCAN AnyScanner

Kết luận ***- Tổn thương gan đa ổ, nghĩ thứ phát.***
- Nhiều hạch dọc động mạch chủ bụng, theo dõi hạch thứ phát.
- Thoái hóa + vẹo trái cột sống thắt lưng.
- Nhiều ổ đặc xương rải rác các đốt sống thắt lưng, xương chậu, xương đùi trái, nghĩ tổn thương thứ phát.

Signature Valid

Quét mã QR
xem hình ảnh

BS.CKI. Vũ Thị Thu Hương
Ngày ký: 20:21, 24/12/2024

Cài đặt ứng dụng **UMC Care** (quét mã QR)
để đăng ký khám bệnh, thanh toán viện phí và xem Hồ sơ sức khỏe

** Khi cần hỗ trợ xem hình ảnh, vui lòng liên hệ số điện thoại **(028) 3952 5280** hoặc email **hotropascumc@umc.edu.vn**.*

AnyScanner

BỆNH VIỆN ĐẠI HỌC Y DƯỢC TPHCM
215 Hồng Bàng, Quận 5, TP. Hồ Chí Minh
ĐT: 028.3855 4269 Fax: 028.3950.6126
Website: www.bvdaihoc.com.vn Email:bvdh@umc.edu.vn

N24-0364075

KẾT QUẢ ĐO ĐIỆN TIM

Họ và tên:	**NGUYỄN TUYẾT HẠNH**	Năm Sinh: 1953	Giới Tính: NỮ
Địa chỉ:	343/15 Tô Hiến Thành, Phường 12, Quận 10, TP.HCM		
Số điện thoại:	0908188364	Email:	
Số biên nhận:	DF0001102-002	Số nhập viện:	25-0001102
Đơn vị chỉ định:	KHOA CẤP CỨU	Bác sĩ chỉ định:	ThS BS. Đặng Kim Ngân
Đơn vị KSK:			
Nơi thực hiện:	KHOA CẤP CỨU	Ngày thực hiện:	24/12/2024
Chẩn đoán:	Theo dõi ung thư chưa rõ nguyên phát di căn gan đa ổ, màng phổi trái, màng ngoài tim, khả năng từ đại - trực tràng (C18.9); đa polyp đại tràng lên, sigma, trực tràng, hậu môn đ		

KỸ THUẬT: Điện tim thường tại giường

KẾT LUẬN:

Nhịp xoang

Signature valid

ThS.BS. Đặng Kim Ngân
Ngày ký: 14:55, 24/12/2024

AnyScanner

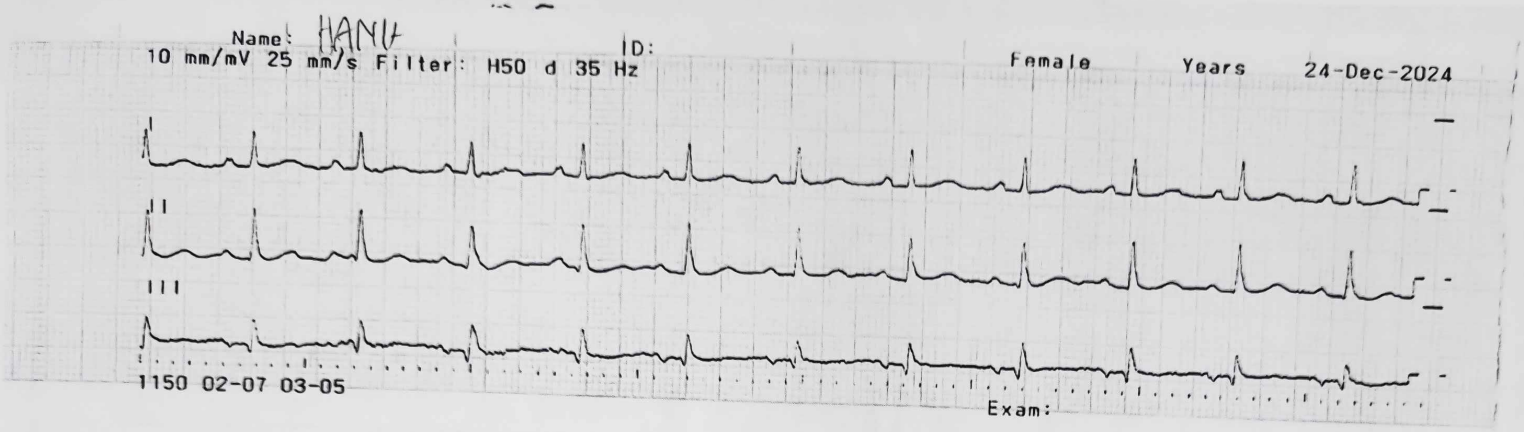

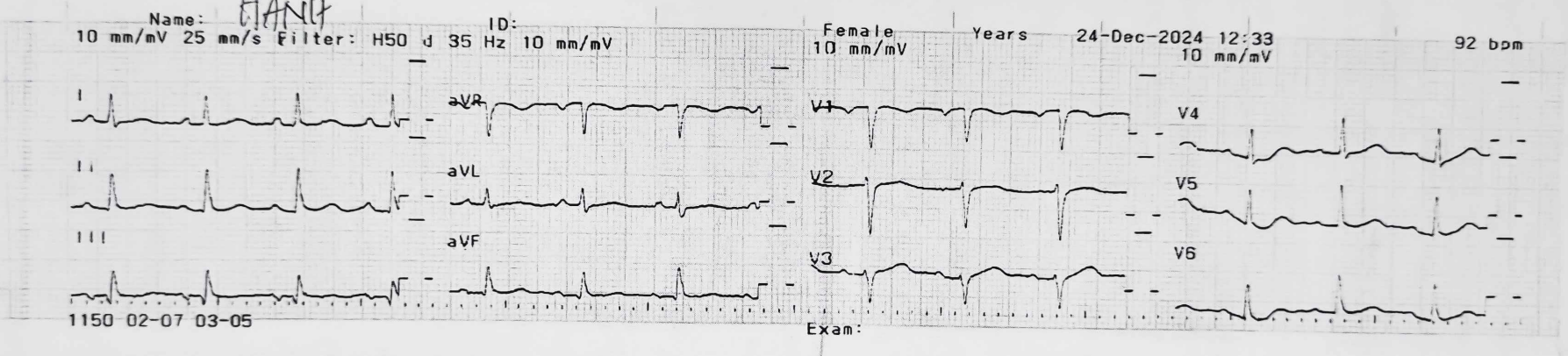

Name: HANH
ID: Sex:Female Years

24-Dec-2024 12:33

Vent. rate	92	bpm	MINNESOTA(03-05)
PR int	164	ms	9-1-3
QRS dur	80	ms	
QT/QTc int	342/ 391	ms	
P/QRS/T axis	9/ 36/ 30		
RV5/SV1 amp	0.825/ 0.675	mV	
RV5+SV1 amp	1.500	mV	

Unconfirmed Report
Reviewed by:
Exam:

QRS voltage in chest leads
** Atypical ECG **

NGUYỄN TUYẾT HẠNH (NỮ)
NS: 20/07/1953 (71 tuổi)
ĐC: TP.HCM
NV: 24/12/2024
N24-0364075. 25-0001102

Nhịp xoang

ThS BS. Đặng Kim Ngân
A19 - 006

CNĐD. Tiêu Thành Đạt
D20-041

AnyScanner

BỆNH VIỆN ĐẠI HỌC Y DƯỢC TP.HCM
PHÒNG KHÁM BỆNH VIỆN ĐẠI HỌC Y DƯỢC 1
Điều trị chuyên nghiệp - Nghiên cứu y học

KHOA XÉT NGHIỆM
1900 6923 umcclinic.com.vn
20 - 22 Dương Quang Trung, P.12, Q.10, HCM

Mã BN/ *ID:* 240051552
Đối tượng/ *Group:* Khám dịch vụ theo yêu cầu
Lis Barcode: 2412240117

CÔNG TY CỔ PHẦN Y VIỆT - PHÒNG KHÁM BỆNH VIỆN ĐẠI HỌC Y DƯỢC 1 - QUẬN 10 - T.P HỒ CHÍ MINH

PHIẾU KẾT QUẢ XÉT NGHIỆM
EXAMINATION RESULT

Họ và tên/ *Name:* **NGUYỄN TUYẾT HẠNH** ☐ Nam/ *Male* ☑ Nữ/ *Female* Ngày sinh/ *DOB:* 20/07/1953
Địa chỉ/ *Address:* 343/15 Tô Hiến Thành, Phường 12, Quận 10, Tp. Hồ Chí Minh SĐT/ *Phone:* 0908188364
Khoa/ *Department:* Khám bệnh Phòng/ *Room:* PK VIP Tim Mạch - Tầng 7
Bác sĩ chỉ định/ *Ordered by Physician:* Đặng Lê Minh Trí
Chẩn đoán/ *Indication:* I49.1 - Ngoại tâm thu nhĩ
Ngày nhận mẫu/ *Sample receiving date:* 24/12/2024 lúc 08:55

Tên thông số /Testing parameters	Kết quả /Result	Đơn vị /Unit	Khoảng tham chiếu /Reference range	Ghi chú /Note
XN HUYẾT HỌC				
Tổng phân tích tế bào máu ngoại vi (bằng máy đếm laser)				
WBC (BẠCH CẦU)	8.53	G/L	3.9 - 10	
- NEU %	**77.6**	**%**	**45 - 75**	
- NEU #	6.62		1.8 - 7.5	
- LYM %	**17.8**	**%**	**20 - 45**	
- LYM #	1.52		0.8 - 3.5	
- MONO %	2.1	%	< 10	
- MONO #	0.18		< 1.0	
- EOS %	1.9	%	0.1 - 10	
- EOS #	0.16		0.01 - 0.8	
- BASO %	0.6	%	< 2	
- BASO #	0.05		< 0.2	
RBC (HỒNG CẦU)	4.93	T/L	3.9 - 5.5	
- HGB	**99**	**G/L**	**120 - 175**	
- HCT	**0.312**	**L/L**	**0.350 - 0.530**	
- MCV	**63.3**	**fL**	**78 - 100**	
- MCH	**20.1**	**pG**	**26.7 - 32.5**	
- MCHC	317	G/L	290 - 360	
- RDW	15.4	%	12 - 20	
PLT (TIỂU CẦU)	282	G/L	150 - 450	
- MPV	9.9	fL	7 - 12	
XN SINH HÓA				
Định lượng Glucose	5.41	mmol/L	3.9 - 6.4	
Định lượng Urê	3.07	mmol/L	2.5 - 7.2	
Định lượng Creatinin (máu)				

Ngày in/ *Printed on:* 24/12/2024 09:44

SCAN AnyScanner

BỆNH VIỆN ĐẠI HỌC Y DƯỢC TP.HCM
PHÒNG KHÁM BỆNH VIỆN ĐẠI HỌC Y DƯỢC 1
Điều trị chuyên nghiệp - Nâng cao chất lượng

KHOA XÉT NGHIỆM
1900 6923 umcclinic.com.vn
20 - 22 Dương Quang Trung, P.12, Q.10, HCM

Mã BN/ *ID:* 240051552
Đối tượng/ *Group:* Khám dịch vụ theo yêu cầu
Lis Barcode: 2412240117

CÔNG TY CỔ PHẦN Y VIỆT - PHÒNG KHÁM BỆNH VIỆN ĐẠI HỌC Y DƯỢC 1 - QUẬN 10-T.P HỒ CHÍ MINH

PHIẾU KẾT QUẢ XÉT NGHIỆM
EXAMINATION RESULT

Họ và tên/ *Name:* **NGUYỄN TUYẾT HẠNH** ☐ Nam/ *Male* ☑ Nữ/ *Female* Ngày sinh/ *DOB:* 20/07/1953

Địa chỉ/ *Address:* 343/15 Tô Hiến Thành, Phường 12, Quận 10, Tp. Hồ Chí Minh SĐT/ *Phone:* 0908188364

Khoa/ *Department:* Khám bệnh Phòng/ *Room:* PK VIP Tim Mạch - Tầng 7

Bác sĩ chỉ định/ *Ordered by Physician:* Đặng Lê Minh Trí

Chẩn đoán/ *Indication:* I49.1 - Ngoại tâm thu nhĩ

Ngày nhận mẫu/ *Sample receiving date:* 24/12/2024 lúc 08:55

Tên thông số /Testing parameters	Kết quả /Result	Đơn vị /Unit	Khoảng tham chiếu /Reference range	Ghi chú /Note
Định lượng Creatinin	70.73	µmol/L	53 - 100	
- eGFR (MDRD)	75.14	ml/ph/1.73 m2	> 60	
Định lượng Acid Uric	377.47	µmol/L	150 - 420	
Định lượng Cholesterol toàn phần	4.12	mmol/L	< 5.2	
Định lượng HDL-C (Hight density lipoprotein Cholesterol)	1.09	mmol/L	> 0.9	
Định lượng LDL - C (Low density lipoprotein Cholesterol)	2.42	mmol/L	< 3.4	
Định lượng Triglycerid	1.01	mmol/L	< 1.77	
Đo hoạt độ AST (GOT)	20.84	U/L	< 40	
Đo hoạt độ ALT (GPT)	14.27	U/L	< 40	
Đo hoạt độ GGT (Gama Glutamyl Transferase)	45.93	U/L	< 50	
XN SH NƯỚC TIỂU				
Tỉ lệ Albumin NT/Creatinin NT	7.99	mg/g	< 30	
Tổng phân tích nước tiểu (Bằng máy tự động)				
- GLU	Negative	mmol/L	Negative	
- BIL	Negative	µmol/L	< 3.4	
- KET	Negative	mmol/L	Negative	
- SG	1.025		1.005 - 1.030	
- pH	6.0		5.0 - 9.0	
- PRO	Negative	G/L	Negative	
- URO	0.2	mg/dL	< 17	
- NIT	Negative		Negative	
- LEU	Negative	LEU/µL	Negative	
- BLOOD	**10**	**Ery/µL**	**Negative**	

Ghi chú/ *Remarks:*

Ngày in/ *Printed on:* 24/12/2024 09:44

AnyScanner

BỆNH VIỆN ĐẠI HỌC Y DƯỢC TP.HCM
PHÒNG KHÁM BỆNH VIỆN ĐẠI HỌC Y DƯỢC 1
Điều trị chuyên nghiệp - Nâng niu sự sống

KHOA XÉT NGHIỆM
1900 6923 umcclinic.com.vn
20 - 22 Dương Quang Trung, P.12, Q.10, HCM

Mã BN/ *ID:* 240051552
Đối tượng/ *Group:* Khám dịch vụ theo yêu cầu
Lis Barcode: 2412240117

CÔNG TY CỔ PHẦN Y VIỆT - PHÒNG KHÁM BỆNH VIỆN ĐẠI HỌC Y DƯỢC 1 - QUẬN 10-T.P HỒ CHÍ MINH

PHIẾU KẾT QUẢ XÉT NGHIỆM
EXAMINATION RESULT

Họ và tên/ *Name:* **NGUYỄN TUYẾT HẠNH** ☐ Nam/ *Male* ☑ Nữ/ *Female* Ngày sinh/ *DOB:* 20/07/1953
Địa chỉ/ *Address:* 343/15 Tô Hiến Thành, Phường 12, Quận 10, Tp. Hồ Chí Minh SĐT/ *Phone:* 0908188364
Khoa/ *Department:* Khám bệnh Phòng/ *Room:* PK VIP Tim Mạch - Tầng 7
Bác sĩ chỉ định/ *Ordered by Physician:* Đặng Lê Minh Trí
Chẩn đoán/ *Indication:* I49.1 - Ngoại tâm thu nhĩ
Ngày nhận mẫu/ *Sample receiving date:* 24/12/2024 lúc 08:55

Tên thông số /Testing parameters	Kết quả /Result	Đơn vị /Unit	Khoảng tham chiếu /Reference range	Ghi chú /Note

Ngày/ *Date:* 24/12/2024
Trưởng Khoa/ *Head of Department*
Ký tên/ *Signature*

Ngày ký: 09:44 24.12.2024
Được ký bởi
Trưởng Khoa Xét Nghiệm. Lê Thị Cúc
Signature valid

Ngày in/ *Printed on:* 24/12/2024 09:44

AnyScanner

BỆNH VIỆN ĐẠI HỌC Y DƯỢC TP.HCM
PHÒNG KHÁM BỆNH VIỆN ĐẠI HỌC Y DƯỢC 1
Điều trị chuyên nghiệp - Nâng cao chất lượng

KHOA XÉT NGHIỆM
1900 6923 umcclinic.com.vn
20 - 22 Dương Quang Trung, P.12, Q.10, HCM

Mã BN/ *ID:* 240051552
Đối tượng/ *Group:* Khám dịch vụ theo yêu cầu
Lis Barcode: 2412240116

CÔNG TY CỔ PHẦN Y VIỆT - PHÒNG KHÁM BỆNH VIỆN ĐẠI HỌC Y DƯỢC 1 - QUẬN 10 - T.P HỒ CHÍ MINH

PHIẾU KẾT QUẢ XÉT NGHIỆM
EXAMINATION RESULT

Họ và tên/ *Name:* **NGUYỄN TUYẾT HẠNH** ☐ Nam/ *Male* ☑ Nữ/ *Female* Ngày sinh/ *DOB:* 20/07/1953

Địa chỉ/ *Address:* 343/15 Tô Hiến Thành, Phường 12, Quận 10, Tp. Hồ Chí Minh SĐT/ *Phone:* 0908188364

Khoa/ *Department:* Khám bệnh Phòng/ *Room:* PK VIP Tiêu Hóa - Tầng 7

Bác sĩ chỉ định/ *Ordered by Physician:* Trần Nhựt Thị Ánh Phượng

Chẩn đoán/ *Indication:* I49.1 - Ngoại tâm thu nhĩ dày; K29.7 - Viêm teo niêm mạc hang vị (C1-KIMURA) - Viêm trợt hang vị, HP (-) ; K21.0 - Bệnh trào ngược dạ dày - thực quản với viêm thực quản LA-A ; D64.9 - Thiếu máu nhẹ; K57.3 - Túi thừa đại tràng; K63.5 - Đa Polyp đại tràng đã cắt trọn + Kẹp clip cầm máu; K64.9 - Trĩ nội + Da thừa hậu môn

Ngày nhận mẫu/ *Sample receiving date:* 24/12/2024 lúc 08:54

Tên thông số /Testing parameters	Kết quả /Result	Đơn vị /Unit	Khoảng tham chiếu /Reference range	Ghi chú /Note
XN MIỄN DỊCH				
Định lượng Ferritin	308	ng/mL	13 - 150	
XN SINH HÓA				
Định lượng sắt huyết thanh	51.26	µg/dL	50 - 168	

Ghi chú/ *Remarks:*

Ngày/ *Date:* 24/12/2024
Trưởng Khoa/ *Head of Department*
Ký tên/ *Signature*

Ngày ký: 09:44 24.12.2024
Được ký bởi
Trưởng Khoa Xét Nghiệm. Lê Thị Cúc
Signature valid

Ngày in/ *Printed on:* 24/12/2024 09:44

AnyScanner

BỆNH VIỆN ĐẠI HỌC Y DƯỢC TP.HCM
PHÒNG KHÁM BỆNH VIỆN ĐẠI HỌC Y DƯỢC 1
Điều trị chuyên nghiệp - Nâng tầm y học

KHOA XÉT NGHIỆM
1900 6923 umcclinic.com.vn
20 - 22 Dương Quang Trung, P.12, Q.10, HCM

Mã BN/ *ID:* 240051552
Đối tượng/ *Group:* Khám dịch vụ theo yêu cầu
Lis Barcode: 2412240116

CÔNG TY CỔ PHẦN Y VIỆT - PHÒNG KHÁM BỆNH VIỆN ĐẠI HỌC Y DƯỢC 1 - QUẬN 10 - T.P HỒ CHÍ MINH

PHIẾU KẾT QUẢ XÉT NGHIỆM
EXAMINATION RESULT

Họ và tên/ *Name:* **NGUYỄN TUYẾT HẠNH** ☐ Nam/ *Male* ☑ Nữ/ *Female* Ngày sinh/ *DOB:* 20/07/1953

Địa chỉ/ *Address:* 343/15 Tô Hiến Thành, Phường 12, Quận 10, Tp. Hồ Chí Minh SĐT/ *Phone:* 0908188364

Khoa/ *Department:* Khám bệnh Phòng/ *Room:* PK VIP Tiêu Hóa - Tầng 7

Bác sĩ chỉ định/ *Ordered by Physician:* Trần Nhựt Thị Ánh Phượng

Chẩn đoán/ *Indication:* I49.1 - Ngoại tâm thu nhĩ dày; K29.7 - Viêm teo niêm mạc hang vị (C1-KIMURA) - Viêm trợt hang vị, HP (-) ; K21.0 - Bệnh trào ngược dạ dày - thực quản với viêm thực quản LA-A ; D64.9 - Thiếu máu nhẹ; K57.3 - Túi thừa đại tràng; K63.5 - Đa Polyp đại tràng đã cắt trọn + Kẹp clip cầm máu; K64.9 - Trĩ nội + Da thừa hậu môn

Ngày nhận mẫu/ *Sample receiving date:* 24/12/2024 lúc 08:54

Tên thông số /*Testing parameters*	Kết quả /*Result*	Đơn vị /*Unit*	Khoảng tham chiếu /*Reference range*	Ghi chú /*Note*
XN MIỄN DỊCH				
Định lượng Ferritin	308	ng/mL	13 - 150	
XN SINH HÓA				
Định lượng sắt huyết thanh	51.26	µg/dL	50 - 168	

Ghi chú/ *Remarks:*

Ngày/ *Date:* 24/12/2024
Trưởng Khoa/ *Head of Department*
Ký tên/ *Signature*

Ngày ký: 09:44 24.12.2024
Được ký bởi
Trưởng Khoa Xét Nghiệm. Lê Thị Cúc
Signature valid

Ngày in/ *Printed on:* 24/12/2024 09:44

AnyScanner

BỆNH VIỆN ĐẠI HỌC Y DƯỢC TP.HCM
PHÒNG KHÁM BỆNH VIỆN ĐẠI HỌC Y DƯỢC 1
1900 6923
umcclinic.com.vn
booking@umcclinic.com.vn
20-22 Dương Quang Trung, P.12, Q.10, HCM

PHIẾU KẾT QUẢ SIÊU ÂM
(Siêu âm Doppler màu động mạch cảnh)

Thông tin hành chính/ Administrative Information		
Họ và tên/Name: NGUYỄN TUYẾT HẠNH	☐ **Nam/Male** ☑ **Nữ/Female**	**Ngày sinh/DOB: 20/07/1953**
Mã BN: 240051552	Đối tượng: Khám dịch vụ theo yêu cầu	SĐT: 0908188364
Địa chỉ/Address: 343/15 Tô Hiến Thành, Phường 12, Quận 10, Tp. Hồ Chí Minh		
Khoa/Department: Khám bệnh	Phòng/Room: PK VIP Tim Mạch - Tầng 7	
Bác sĩ chỉ định/Ordered by Physician: Đặng Lê Minh Trí		
Chẩn đoán/Diagnosis: I49.1 - Ngoại tâm thu nhĩ		
Vùng khảo sát/Examination range: ĐỘNG MẠCH CẢNH		

Mô tả kết quả/ Results

Siêu âm 2D :
Hệ động mạch cảnh kích thước bình thường, không xơ vữa, không huyết khối.

Siêu âm Doppler :
Động mạch cảnh chung, trong, ngoài hai bên dạng phổ và vận tốc bình thường.

Động mạch đốt sống 2 bên hướng não, dạng phổ bình thường.

Ghi nhận khác: Vùng cổ hai bên có nhiều hạch không điển hình, dmax# 5x5.2mm.

Kết luận/ Impression

Chưa thấy bất thường trên siêu âm Doppler hệ động mạch cảnh và đốt sống ngoài sọ hai bên.
Hạch vùng cổ không điển hình (nghĩ tổn thương thứ phát).

Hình ảnh/ Images

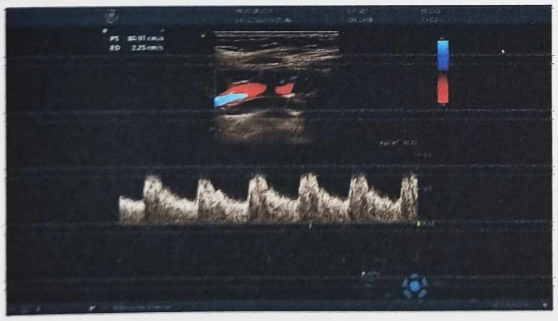

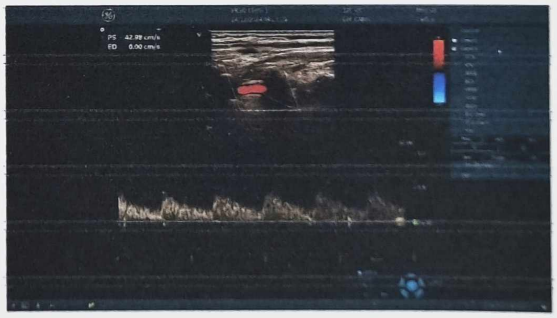

AnyScanner

PHIẾU KẾT QUẢ SIÊU ÂM
(Siêu âm Doppler màu động mạch cảnh)

Thông tin hành chính/ Administrative Information		
Họ và tên/Name: NGUYỄN TUYẾT HẠNH	☐ Nam/Male ☑ Nữ/Female	**Ngày sinh/DOB: 20/07/1953**
Mã BN: 240051552	Đối tượng: Khám dịch vụ theo yêu cầu	SĐT: 0908188364
Địa chỉ/Address: 343/15 Tô Hiến Thành, Phường 12, Quận 10, Tp. Hồ Chí Minh		
Khoa/Department: Khám bệnh	Phòng/Room: PK VIP Tim Mạch - Tầng 7	
Bác sĩ chỉ định/Ordered by Physician: Đặng Lê Minh Trí		
Chẩn đoán/Diagnosis: I49.1 - Ngoại tâm thu nhĩ		
Vùng khảo sát/Examination range: ĐỘNG MẠCH CẢNH		

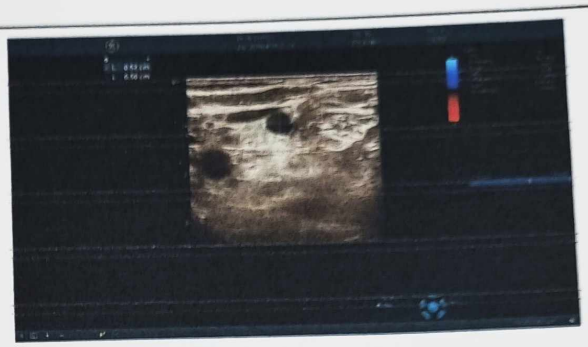

Ngày/Date: Thứ ba, ngày 24 tháng 12 năm 2024

Bác sĩ thực hiện/Physician

Ký tên/ Signature

BS.CKI Văn Châu Quý Vinh

SCAN AnyScanner

BỆNH VIỆN ĐẠI HỌC Y DƯỢC TP.HCM
PHÒNG KHÁM BỆNH VIỆN ĐẠI HỌC Y DƯỢC 1
1900 6923
umcclinic.com.vn
booking@umcclinic.com.vn
20-22 Dương Quang Trung, P.12, Q.10, HCM

PHIẾU KẾT QUẢ X-QUANG
(Chụp X-quang Ngực thẳng)

Thông tin hành chính/ Administrative Information		
Họ và tên/Name: NGUYỄN TUYẾT HẠNH	☐ Nam/Male ☑ Nữ/Female	**Ngày sinh/DOB: 20/07/1953**
Mã BN: 240051552	Đối tượng: Khám dịch vụ theo yêu cầu	SĐT: 0908188364
Địa chỉ/Address: 343/15 Tô Hiến Thành, Phường 12, Quận 10, Tp. Hồ Chí Minh		
Khoa/Department: Khám bệnh	Phòng/Room: PK VIP Tim Mạch - Tầng 7	
Bác sĩ chỉ định/Ordered by Physician: Đặng Lê Minh Trí		
Chẩn đoán/Diagnosis: I49.1 - Ngoại tâm thu nhĩ; J90 - Tràn dịch màng phổi (T)		
Vùng khảo sát/Examination range: NGỰC THẲNG		

Mô tả kết quả/ Results

- Tổn thương nhu mô trong hai phổi :	Mảng tổn thương tăng đậm độ 1/3 trên phổi (T), giới hãn rõ, bờ không đều.
- Tuần hoàn động mạch hai phổi:	Bình thường
- Cấu trúc các rốn phổi :	Bình thường , không có hạch phì đại.
- Các khoang màng phổi :	Tràn dịch màng phổi (T) lượng trung bình
- Hai cơ hoành :	Bình thường.
- Tim và các mạch máu chính:	Tim không to. Quai ĐMC: Bình thường Thân động mạch phổi: bình thường
- Trung thất :	Không mở rộng, không có hạch phì đại.
- Bộ xương và mô mềm ngực :	Bình thường.
- Ghi nhận thêm:	

Kết luận/ Impression

- Mảng tổn thương tăng đậm độ 1/3 trên phổi (T), nghĩ viêm
- Tràn dịch màng phổi (T) lượng trung bình

Đề nghị/ Follow-up

Kết hợp thêm LS và CLS khác.

**Khi cần hỗ trợ, vui lòng liên hệ hotropacs@umcclinic.com.vn hoặc số hotline 19006923*

Ngày in/Printed on: 24/12/2024 10:51

AnyScanner

BỆNH VIỆN ĐẠI HỌC Y DƯỢC TP.HCM
PHÒNG KHÁM BỆNH VIỆN ĐẠI HỌC Y DƯỢC 1
1900 6923
umcclinic.com.vn
booking@umcclinic.com.vn
20-22 Dương Quang Trung, P.12, Q.10, HCM

PHIẾU KẾT QUẢ X-QUANG
(Chụp X-quang Ngực thẳng)

Thông tin hành chính/ Administrative Information		
Họ và tên/Name: NGUYỄN TUYẾT HẠNH	☐ Nam/Male ☑ Nữ/Female	**Ngày sinh/DOB: 20/07/1953**
Mã BN: 240051552	Đối tượng: Khám dịch vụ theo yêu cầu	SĐT: 0908188364
Địa chỉ/Address: 343/15 Tô Hiến Thành, Phường 12, Quận 10, Tp. Hồ Chí Minh		
Khoa/Department: Khám bệnh	Phòng/Room: PK VIP Tim Mạch - Tầng 7	
Bác sĩ chỉ định/Ordered by Physician: Đặng Lê Minh Trí		
Chẩn đoán/Diagnosis: I49.1 - Ngoại tâm thu nhĩ; J90 - Tràn dịch màng phổi (T)		
Vùng khảo sát/Examination range: NGỰC THẲNG		

Vui lòng truy cập liên kết https://pacs.umcclinic.com.vn
Hoặc quét mã QR để xem hình ảnh và kết quả

Username:
240051552@umcclinic.com.vn
Password:4xpmdnhx
Vui lòng đổi mật khẩu khi đăng nhập và sử dụng mật khẩu mới cho những lần đăng nhập sau

Ngày/Date: Thứ ba, ngày 24 tháng 12 năm 2024
Bác sĩ thực hiện/Physician
Ký tên/ Signature

Ngày ký: 10:51 24.12.2024
Được ký bởi
BS. Trần Hải Long
Signature valid

Xem hướng dẫn cách truy cập hệ thống hình ảnh: *https://umcclinic.com.vn/huong-dan-khach-hang/huong-dan-truy-cap-he-thong-luu-tru-va-quan-ly-hinh-anh-pacs-1*

**Khi cần hỗ trợ, vui lòng liên hệ hotropacs@umcclinic.com.vn hoặc số hotline 19006923*

Ngày in/Printed on: 24/12/2024 10:51

AnyScanner

BỆNH VIỆN ĐẠI HỌC Y DƯỢC TP.HCM
PHÒNG KHÁM BỆNH VIỆN ĐẠI HỌC Y DƯỢC 1
1900 6923 booking@umcclinic.com.vn
umcclinic.com.vn 20-22 Dương Quang Trung, P.12, Q.10, HCM

PHIẾU KẾT QUẢ SIÊU ÂM
(Siêu âm ổ bụng)

Thông tin hành chính/ Administrative Information		
Họ và tên/Name: NGUYỄN TUYẾT HẠNH	☐ Nam/Male ☑ Nữ/Female	**Ngày sinh/DOB: 20/07/1953**
Mã BN: 240051552	Đối tượng: Khám dịch vụ theo yêu cầu	SĐT: 0908188364
Địa chỉ/Address: 343/15 Tô Hiến Thành, Phường 12, Quận 10, Tp. Hồ Chí Minh		
Khoa/Department: Khám bệnh	Phòng/Room: PK VIP Tim Mạch - Tầng 7	
Bác sĩ chỉ định/Ordered by Physician: Đặng Lê Minh Trí		
Chẩn đoán/Diagnosis: I49.1 - Ngoại tâm thu nhĩ		
Vùng khảo sát/Examination range: SIÊU ÂM BỤNG NỮ		

Mô tả kết quả/ Results

GAN :	Không to, bờ đều. Rải rác toàn bộ nhu mô gan có nhiều cấu trúc echo kém, bờ đều, giới hạn rõ, dmax# 21x27mm. Các TM trên gan và TM cửa bình thường.
ĐƯỜNG MẬT :	Trong và ngoài gan không giãn. Không sỏi.
TÚI MẬT :	Vách đều, không dày, lòng không có gì lạ.
LÁCH :	Không to, đồng nhất.
TỤY :	Không to, đồng nhất.
THẬN: Thận phải :	Cấu trúc và kích thước : bình thường. Phân biệt vỏ - tủy rõ, không ứ nước, không sỏi. Niệu quản phải : Không giãn. Thượng thận: không thấy.
Thận trái :	Cấu trúc và kích thước : bình thường. Phân biệt vỏ - tủy rõ, không ứ nước, không sỏi. Niệu quản trái : Không giãn. Thượng thận: không thấy.
BÀNG QUANG :	Ít nước tiểu, hạn chế khảo sát.
TỬ CUNG & 2 PHẦN PHỤ :	Hạn chế khảo sát.
CÁC BỘ PHẬN KHÁC :	Các mạch máu lớn và khoang sau phúc mạc không thấy gì lạ. Tràn dịch màng phổi trái lượng nhiều. Tràn dịch màng tim.
XOANG BỤNG :	Chưa ghi nhận bất thường

Kết luận/ Impression

Tổn thương đa ổ ở gan.
Tràn dịch đa màng.

Hình ảnh/ Images

SCAN AnyScanner

PHIẾU KẾT QUẢ SIÊU ÂM
(Siêu âm ổ bụng)

Thông tin hành chính/ Administrative Information		
Họ và tên/Name: NGUYỄN TUYẾT HẠNH	☐ Nam/Male ☑ Nữ/Female	**Ngày sinh/DOB: 20/07/1953**
Mã BN: 240051552	Đối tượng: Khám dịch vụ theo yêu cầu	SĐT: 0908188364
Địa chỉ/Address: 343/15 Tô Hiến Thành, Phường 12, Quận 10, Tp. Hồ Chí Minh		
Khoa/Department: Khám bệnh	Phòng/Room: PK VIP Tim Mạch - Tầng 7	
Bác sĩ chỉ định/Ordered by Physician: Đặng Lê Minh Trí		
Chẩn đoán/Diagnosis: I49.1 - Ngoại tâm thu nhĩ		
Vùng khảo sát/Examination range: SIÊU ÂM BỤNG NỮ		

AnyScanner

PHIẾU KẾT QUẢ SIÊU ÂM
(Siêu âm ổ bụng)

Thông tin hành chính/ Administrative Information		
Họ và tên/Name: NGUYỄN TUYẾT HẠNH	☐ Nam/Male ☑ Nữ/Female	**Ngày sinh/DOB: 20/07/1953**
Mã BN: 240051552	Đối tượng: Khám dịch vụ theo yêu cầu	SĐT: 0908188364
Địa chỉ/Address: 343/15 Tô Hiến Thành, Phường 12, Quận 10, Tp. Hồ Chí Minh		
Khoa/Department: Khám bệnh	Phòng/Room: PK VIP Tim Mạch - Tầng 7	
Bác sĩ chỉ định/Ordered by Physician: Đặng Lê Minh Trí		
Chẩn đoán/Diagnosis: I49.1 - Ngoại tâm thu nhĩ		
Vùng khảo sát/Examination range: SIÊU ÂM BỤNG NỮ		

Ngày/Date: Thứ ba, ngày 24 tháng 12 năm 2024

Bác sĩ thực hiện/Physician

Ký tên/ Signature

BS.CKI Văn Châu Quý Vinh

Ngày in/Printed on: 24/12/2024 09:38

AnyScanner

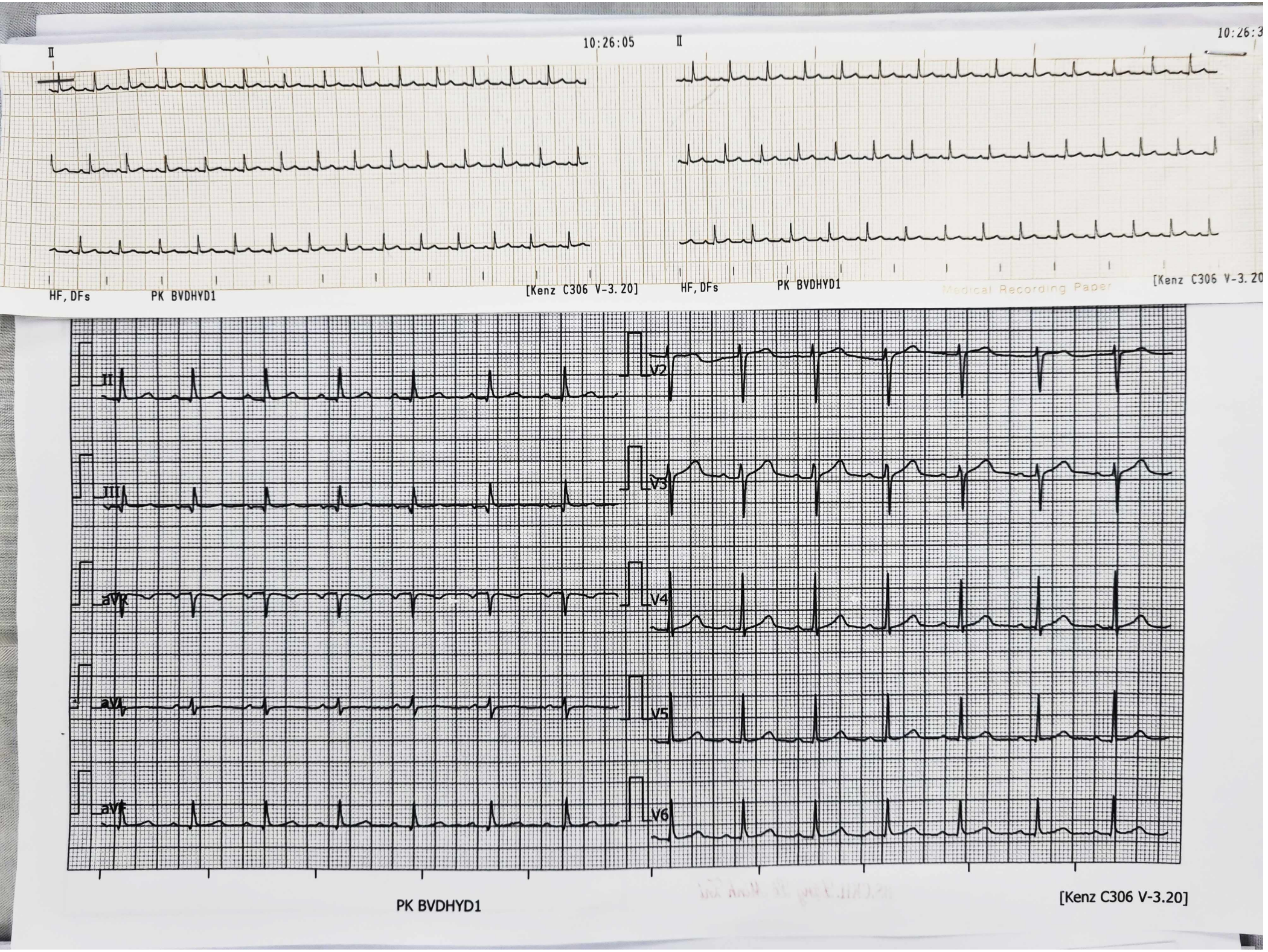
II
10:26:05
HF, DFs
PK BVDHYD1
[Kenz C306 V-3.20]
II
10:26:3
HF, DFs
PK BVDHYD1
Medical Recording Paper
[Kenz C306 V-3.20]
II
III
aVR
aVL
aVF
V2
V3
V4
V5
V6
PK BVDHYD1
[Kenz C306 V-3.20]

KẾT QUẢ ĐIỆN TÂM ĐỒ

- Nhịp: ☐ Nhịp xoang ☐ Đều ☐ Không đều
  ☐ Khác: .....
  Tần số: ..... lần/phút
- Trục: ☐ Trái ☐ Phải ☐ Khác
- Sóng P: ☐ Bình thường ☐ Bất thường
- Khoảng PR: ☐ Bình thường ☐ Bất thường
- Phức bộ QRS: ☐ Bình thường ☐ Bất thường
- ST - T: ☐ Bình thường ☐ Bất thường
- Khoảng QT: ☐ Bình thường ☐ Bất thường

Kết luận: .....

ECG TRONG GIỚI HẠN BÌNH THƯỜNG

.....

.....

Ngày 24 tháng 12 năm 2021

BS ĐỌC KẾT QUẢ

(Kí tên)

BS.CKII. Đặng Lê Minh Trí

BỆNH VIỆN ĐẠI HỌC Y DƯỢC TP.HCM
PHÒNG KHÁM BỆNH VIỆN ĐẠI HỌC Y DƯỢC 1
Điều trị chuyên nghiệp - Nâng tầm Y Việt

1900 6923
umcclinic.com.vn /pkbvdhyd1
20-22 Dương Quang Trung, P.12, Q.10, Tp.HCM
(Số cũ : 525/7 Sư Vạn Hạnh)

ĐIỆN TÂM ĐỒ
(E. C. G)

Họ tên:..... NGUYỄN TUYẾT HẠNH 240051552 20/07/1953 Nữ Tuổi: 71 Quận 10, Thành Phố Hồ Chí Minh TM .....☐ Nam ☐ Nữ, Năm sinh.....

Chẩn đoán:.... .....

Ngày ..... tháng ..... năm 20.....

BÁC SĨ ĐIỀU TRỊ

Scanned with AnyScanner

KẾT QUẢ ĐIỆN TÂM ĐỒ

- Nhịp: ☐ Nhịp xoang ☐ Đều ☐ Không đều
  ☐ Khác: .....
  Tần số: .....lần/phút
- Trục: ☐ Trái ☐ Phải ☐ Khác
- Sóng P: ☐ Bình thường ☐ Bất thường
- Khoảng PR: ☐ Bình thường ☐ Bất thường
- Phức bộ QRS: ☐ Bình thường ☐ Bất thường
- ST - T: ☐ Bình thường ☐ Bất thường
- Khoảng QT: ☐ Bình thường ☐ Bất thường

Kết luận: Ngoại tâm thu nhĩ đôi

Ngày 17 tháng 12 năm 2024

BS ĐỌC KẾT QUẢ

(Ký tên)

BS CKII. Trần Hữu Lợi
008982 / HCM-CCHN

BỆNH VIỆN ĐẠI HỌC Y DƯỢC TP.HCM
PHÒNG KHÁM BỆNH VIỆN ĐẠI HỌC Y DƯỢC 1
Điều trị chuyên nghiệp - Nâng tầm Y Việt

1900 6923
umcclinic.com.vn /pkbvdhyd1
20-22 Dương Quang Trung, P.12, Q.10, Tp.HCM
(Số cũ : 525/7 Sư Vạn Hạnh)

ĐIỆN TÂM ĐỒ
(E. C. G)

Họ tên:..... NGUYỄN TUYẾT HẠNH 20/07/1953 Nữ Tuổi: 71 .....☐ Nam ☐ Nữ, Năm sinh.....

240051552

Quận 10. Thành Phố Hồ Chí Minh

Chẩn đoán:.. .....

Ngày ..... tháng ..... năm 20.....

BÁC SĨ ĐIỀU TRỊ

SCAN AnyScanner

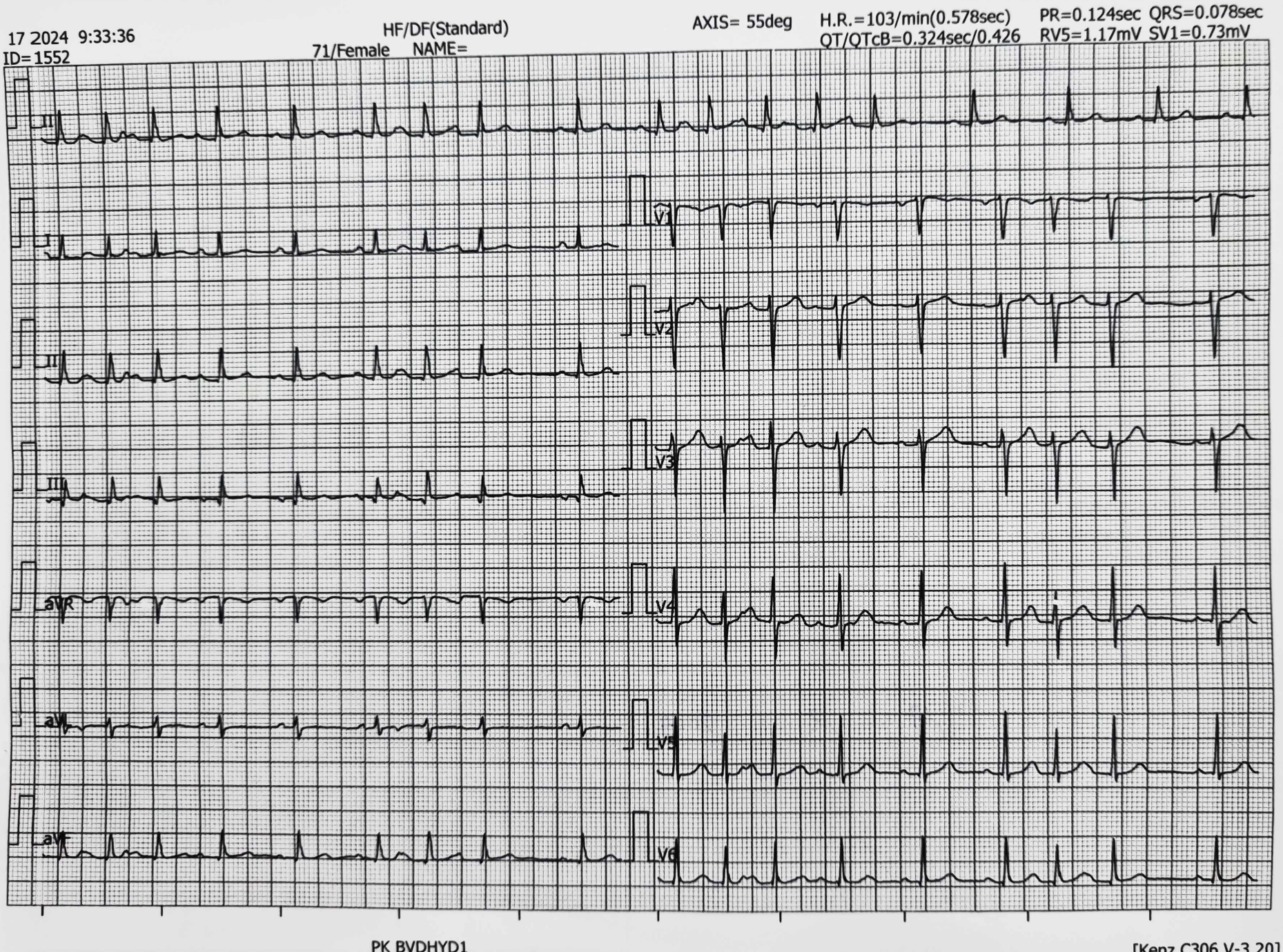
17 2024 9:33:36
ID=1552
HF/DF(Standard)
71/Female NAME=
AXIS= 55deg
H.R.=103/min(0.578sec)
QT/QTcB=0.324sec/0.426
PR=0.124sec QRS=0.078sec
RV5=1.17mV SV1=0.73mV
I
II
III
aVR
aVL
aVF
V1
V2
V3
V4
V5
V6
PK BVDHYD1
[Kenz C306 V-3.20]

BỆNH VIỆN ĐẠI HỌC Y DƯỢC TPHCM
(UNIVERSITY MEDICAL CENTER HCMC)
215 HỒNG BÀNG, P.11, Q.5, TPHCM
(215 Hong Bang street, Ward 11, District 5, Ho Chi Minh City)
ĐT: 028-38554269
(Phone: 028-38554269)

N24-0364075

KẾT QUẢ XÉT NGHIỆM
Laboratory Report

Mã số : **241224-3795**
(Sample ID)

Ông/Bà : **NGUYỄN TUYẾT HẠNH** Ngày sinh: 20/07/1953 Giới tính : Nữ/Female
(Patient's full name) (DOB) (Gender)

Địa chỉ : 343/15 Tô Hiến Thành, Phường 12, Quận 10, TP.HCM
(Address)

Passport no:
Quốc tịch(Nationality): Việt Nam/Vietnamese

Số hồ sơ: N24-0364075 Số nhập viện: 25-0001102
(Medical record number)

Số phiếu: DH0001102-003
(Receipt number)

Nơi gửi : KHOA CẤP CỨU
(Unit)

BS Chỉ định : Đặng Kim Ngân
(Referring physician)

Bệnh phẩm: Máu (Blood)
(Specimens)

Chất lượng mẫu: Đạt (Passed)
(Specimens quality)

Chẩn đoán : Theo dõi ung thư chưa rõ nguyên phát di căn gan đa ổ, màng phổi trái, màng ngoài tim, khả năng từ đại - trực tràng (C18.9); Đa polyp đại tràng lên, sigma, trực tràng, hậu môn đã cắt trọn qua nội soi (17/12/2024) (GPB: U tu
(Diagnosis)

Xác nhận: 14:01:33 ngày 24/12/2024, Lấy mẫu: 14:01:00 ngày 24/12/2024. Nhân viên lấy mẫu: Nguyễn Trần Thị Trúc Mai
(Received order time) (Collecting time) (Collecting staff)

Nhận mẫu: 15:58:34 ngày 24/12/2024 NV nhận mẫu: LÊ THỊ XUÂN THẮM
(Receiving time) (Receiving staff)

Xét nghiệm (Test)	Kết quả (Results)	Đơn vị (Units)	Khoảng tham chiếu (Ref. ranges)	Số qui trình (Procedure)
XN GỬI ĐI (Laboratory test)				
NT- Pro BNP II	351.0		(pg/mL)	
Diễn giải			QĐ 1857 - BYT ngày 05/07/2022	
- Suy tim cấp: ngưỡng loại trừ	tất cả độ tuổi		(< 300 pg/mL)	
Ngưỡng chẩn đoán	< 55 tuổi		(> 450 pg/mL)	
.	55 - 75 tuổi		(> 900 pg/mL)	
.	> 75 tuổi		(> 1800 pg/mL)	
- Suy tim mạn: ngưỡng loại trừ	tất cả độ tuổi		(< 125 pg/mL)	
.				

Ghi chú Xét nghiệm:
(Laboratory notes)

Ghi chú lâm sàng:
(Clinical notes)

Signature valid

PGS.TS.BS. Nguyễn Thị Băng Sương
Ngày ký: 17:10, 24/12/2024

Ghi chú: (Notes) Ký hiệu * nghĩa là kết quả nằm ngoài giá trị tham chiếu (Trị số bình thường áp dụng cho người trưởng thành, khỏe mạnh), dấu "chấm" ở các kết quả có ý nghĩa là dấu thập phân

** Đạt chuẩn xét nghiệm ISO 15189 : 2012

1/1

Phát hành: (Approved by) : Trần Lê Ngọc Châu 17:10:07 ngày 24/12/2024; KHAC: Trần Lê Ngọc Châu 17:10

BỆNH VIỆN ĐẠI HỌC Y DƯỢC TP.HCM

SCAN AnyScanner

BỆNH VIỆN ĐẠI HỌC Y DƯỢC TPHCM
(UNIVERSITY MEDICAL CENTER HCMC)
215 HỒNG BÀNG, P.11, Q.5, TPHCM
(215 Hong Bang street, Ward 11, District 5, Ho Chi Minh City)
ĐT: 028-38554269
(Phone: 028-38554269)

N24-0364075

KẾT QUẢ XÉT NGHIỆM
Laboratory Report

Mã số : **241224-3771**
(Sample ID)

Ông/Bà : **NGUYỄN TUYẾT HẠNH** Ngày sinh: 20/07/1953 Giới tính : Nữ/Female
(Patient's full name) (DOB) (Gender)

Địa chỉ : 343/15 Tô Hiến Thành, Phường 12, Quận 10, TP.HCM
(Address)

Passport no:
Quốc tịch(Nationality): Việt Nam/Vietnamese

Số hồ sơ: N24-0364075 Số nhập viện: 25-0001102
(Medical record number)

Số phiếu: DH0001102-002
(Receipt number)

Nơi gửi : KHOA CẤP CỨU
(Unit)

BS Chỉ định : Đặng Kim Ngân
(Referring physician)

Bệnh phẩm: Máu (Blood)
(Specimens)

Chất lượng mẫu: Đạt (Passed)
(Specimens quality)

Chẩn đoán : Theo dõi ung thư chưa rõ nguyên phát di căn gan đa ổ, màng phổi trái, màng ngoài tim, khả năng tử đại - trực tràng (C18.9); Đa polyp đại tràng lên, sigma, trực tràng, hậu môn đã cắt trọn qua nội soi (17/12/2024) (GPB: U tu
(Diagnosis)

Xác nhận: 13:49:15 ngày 24/12/2024, Lấy mẫu: 13:48:00 ngày 24/12/2024. Nhân viên lấy mẫu: Huỳnh Thị Kiều Diễm
(Received order time) (Collecting time) (Collecting staff)

Nhận mẫu: 14:13:47 ngày 24/12/2024 NV nhận mẫu: Nguyễn Phương Thảo
(Receiving time) (Receiving staff)

Xét nghiệm (Test)	Kết quả (Results)	Đơn vị (Units)	Khoảng tham chiếu (Ref. ranges)	Số qui trình (Procedure)
XN SINH HÓA (BIOCHEMISTRY)				
Glucose	6.7 *	mmol/L	3.9- 5.6 mmol/L	SH/QTKT-17**
. Glucose	121 *	mg/dL	70-101 mg/dL	
Albumin	34.6 *	g/L	35 – 52 g/L	SH/QTKT-02**
Ure	3.4	mmol/L	1.7-8.3 mmol/L	SH/QTKT-24**
. Ure	20.37	mg/dL	10.2-49.7 mg/dL	SH/QTKT-24**
Creatinine	72.3	umol/L	Nam: 74 - 114; Nữ: 58 – 96 umol/L	SH/QTKT-03**
. Creatinine	0.82	mg/dL	Nam: 0.83-1.28; Nữ: 0.66-1.09 mg/dL	SH/QTKT-03**
. eGFR (CKD-EPI 2021)	77	mL/phút	>= 60 ml/ph/1.73 m2	
Bilirubin toàn phần (Total Bilirubin)	7.85	umol/L	< 17 umol/L	SH/QTKT-11**
. Bilirubin toàn phần (Total Bilirubin)	0.47	mg/dL	< 1.02 mg/dL	SH/QTKT-11**
Bilirubin trực tiếp (Bilirubin direct)	0.47	umol/L	<5 umol/L	SH/QTKT-12**
GOT/ASAT	21	U/L	Nam <40 U/L; Nữ <31 U/L	SH/QTKT-07**
GPT/ALAT	13	U/L	Nam <41 U/L; Nữ <31 U/L	SH/QTKT-08**
Natri	139	mmol/L	136 – 146 mmol/L	SH/QTKT-27
Kali	3.80	mmol/L	3.4 – 5.1 mmol/L	SH/QTKT-27
Định lượng Clo	104	mmol/L	98 – 109 mmol/L	SH/QTKT-27
Định lượng Calci toàn phần	2.26	mmol/L	2.10 – 2.55 mmol/L	SH/QTKT-18**
Phản ứng CRP	11.3 *	mg/L	<5 mg/L	SH/QTKT-13**
XN HUYẾT HỌC (HAEMATOLOGY)				
Tổng phân tích tế bào máu bằng máy đếm laser (CBC)				

Ghi chú: (Notes) Ký hiệu * nghĩa là kết quả nằm ngoài giá trị tham chiếu (Trị số bình thường áp dụng cho người trưởng thành khỏe mạnh); dấu "." ở các kết quả có ý nghĩa là dấu thập phân

** Đạt chuẩn xét nghiệm ISO 15189 : 2012

TKYK. Nguyễn Thượng Hiền
J17-018

Phát hành: (Approved by) : Nguyễn Thành Trị 14:56:03 ngày 24/12/2024; SH: Nguyễn Ngọc Bích Thảo 14:44; MD: Nguyễn Ngọc Bích Thảo 14:55; HH: Nguyễn Thành Trị 14:56

BỆNH VIỆN ĐẠI HỌC Y DƯỢC TP.HCM

BỆNH VIỆN ĐẠI HỌC Y DƯỢC TPHCM
(UNIVERSITY MEDICAL CENTER HCMC)
215 HỒNG BÀNG, P.11, Q.5, TPHCM
(215 Hong Bang street, Ward 11, District 5, Ho Chi Minh City)
ĐT: 028-38554269
(Phone: 028-38554269)

N24-0364075

KẾT QUẢ XÉT NGHIỆM
Laboratory Report

Mã số : **241224-3771**
(Sample ID)

Ông/Bà : **NGUYỄN TUYẾT HẠNH** Ngày sinh: 20/07/1953 Giới tính : Nữ/Female
(Patient's full name) (DOB) (Gender)

Địa chỉ : 343/15 Tô Hiến Thành, Phường 12, Quận 10, TP.HCM Passport no:
(Address) Quốc tịch(Nationality): Việt Nam/Vietnamese

Số hồ sơ: N24-0364075 Số nhập viện: 25-0001102 Số phiếu: DH0001102-002
(Medical record number) (Receipt number)

Chẩn đoán : Theo dõi ung thư chưa rõ nguyên phát di căn gan đa ổ, màng phổi trái, màng ngoài tim, khả năng tử đại - trực tràng (C18.9); Đa polyp đại tràng lên, sigma, trực tràng, hậu môn đã cắt trọn qua nội soi (17/12/2024) (GPB: U tu
(Diagnosis)

Xác nhận: 13:49:15 ngày 24/12/2024, Lấy mẫu: 13:48:00 ngày 24/12/2024. Nhân viên lấy mẫu: Huỳnh Thị Kiều Diễm
(Received order time) (Collecting time) (Collecting staff)

Nhận mẫu: 14:13:47 ngày 24/12/2024 NV nhận mẫu: Nguyễn Phương Thảo
(Receiving time) (Receiving staff)

Xét nghiệm (Test)	Kết quả (Results)	Đơn vị (Units)	Khoảng tham chiếu (Ref. ranges)	Số qui trình (Procedure)
WBC	10.0	10^9 /L	4 - 10 G/L	HH/QTKT-50**
- NEU %	72.0	% N	45 - 75% N	
- NEU #	7.2	N	1.8 - 7.5 N	
- LYM %	17.2 *	% L	20 - 35% L	
- LYM #	1.7	L	0.8 - 3.5 L	
- MONO %	8.2	% M	4 - 10% M	
- MONO #	0.8	M	0.16 - 1.0 M	
- EOS %	1.9	% E	1 - 8% E	
- EOS #	0.2	E	0.01 - 0.8 E	
- BASO %	0.7	% B	0 - 2% B	
- BASO #	0.1	B	0 - 0.2 B	
- LUC%				
- LUC#				
- IG%				
RBC	4.98	10^12/L	3.8 - 5.5 T/L	HH/QTKT-23 **
. Hb	105 *	g/L	120 - 175 g/L	HH/QTKT-52**
. HCT	0.329 *	L/L	0.35 - 0.53 L/L	
. MCV	66.1 *	fL	78 - 100 fL	
. MCH	21.1 *	pG	26.7 - 30.7 pG	
. MCHC	318 *	g/L	320 - 350 g/L	
. CHCM				
. RDW	15.0	%	12 - 20 %	
. HDW				
. CH				
. MDW	20.48 *	%	0 - 20%	
. NRBC %	0.0	%	0.0-2.0 %	
. NRBC#	0.00	10^9/L	0.0 - 2.0 G/L	

Ghi chú: (Notes) Ký hiệu * nghĩa là kết quả nằm ngoài giá trị tham chiếu (Trị số bình thường áp dụng cho người trưởng thành, khỏe mạnh), dấu "chấm" ở các kết quả có ý nghĩa là dấu thập phân

** Đạt chuẩn xét nghiệm ISO 15189 : 2012

Phát hành: (Approved by) : Nguyễn Thành Trị 14:56:03 ngày 24/12/2024; SH: Nguyễn Ngọc Bích Thảo 14:44; MD: Nguyễn Ngọc Bích Thảo 14:55; HH: Nguyễn Thành Trị 14:56

BỆNH VIỆN ĐẠI HỌC Y DƯỢC TPHCM

SCAN AnyScanner

BỆNH VIỆN ĐẠI HỌC Y DƯỢC TPHCM
(UNIVERSITY MEDICAL CENTER HCMC)
215 HỒNG BÀNG, P.11, Q.5, TPHCM
(215 Hong Bang street, Ward 11, District 5, Ho Chi Minh City)
ĐT: 028-38554269
(Phone: 028-38554269)

N24-0364075

KẾT QUẢ XÉT NGHIỆM
Laboratory Report

Mã số : **241224-3771**
(Sample ID)

Ông/Bà : **NGUYỄN TUYẾT HẠNH** Ngày sinh: 20/07/1953 Giới tính : Nữ/Female
(Patient's full name) (DOB) (Gender)

Địa chỉ : 343/15 Tô Hiến Thành, Phường 12, Quận 10, TP.HCM
(Address)

Passport no:
Quốc tịch(Nationality): Việt Nam/Vietnamese

Số hồ sơ: N24-0364075 Số nhập viện: 25-0001102 Số phiếu: DH0001102-002
(Medical record number) (Receipt number)

Chẩn đoán : Theo dõi ung thư chưa rõ nguyên phát di căn gan đa ổ, màng phổi trái, màng ngoài tim, khả năng từ đại - trực tràng (C18.9); Đa polyp đại tràng lên, sigma, trực tràng, hậu môn đã cắt trọn qua nội soi (17/12/2024) (GPB: U tu
(Diagnosis)

Xác nhận: 13:49:15 ngày 24/12/2024, Lấy mẫu: 13:48:00 ngày 24/12/2024. Nhân viên lấy mẫu: Huỳnh Thị Kiều Diễm
(Received order time) (Collecting time) (Collecting staff)

Nhận mẫu: 14:13:47 ngày 24/12/2024 NV nhận mẫu: Nguyễn Phương Thảo
(Receiving time) (Receiving staff)

Xét nghiệm (Test)	Kết quả (Results)	Đơn vị (Units)	Khoảng tham chiếu (Ref. ranges)	Số qui trình (Procedure)
PLT	274	10^9/L	150 - 450 G/L	HH/QTKT-51**
MPV	9.4	fL	7 - 12 fL	
PDW				
Thời gian Prothrombin (PT,TQ) bằng máy tự động				
- PT	13.6	giây	11.0 - 16.0 giây (SOLEA)	
- PT %	92.2	%	70-140%	
- INR	1.07		0.8-1.2	
- PT (bn)/PT (chứng)	1.06		0.8-1.2	
Thời gian thromboplastin hoạt hoá từng phần (APTT)				
. APTT	26.8	giây	24.0 - 35.0 giây (STAR-R MAX)	
. APTT (bn)/APTT (chứng)	0.88		0.8 - 1.2	
Định nhóm máu hệ ABO thuận nghịch và Rh (D) (bằng phương pháp Gelcard)				
Nhóm máu ABO	A		.	
Rh(D) (gel card)	DƯƠNG		.	
XN MIỄN DỊCH (IMMUNOLOGY)				
HBsAg miễn dịch tự động	0.4 ÂM TÍNH	S/CO	S/CO <1	MD/QTKT-31 **
HCV Ab miễn dịch tự động	0.0376 ÂM TÍNH	S/CO	S/CO <1	MD/QTKT-33 **
Troponin T hs	9.71	ng/L	< 14 ng/L	MD/QTKT-39

Ghi chú Xét nghiệm:
(Laboratory notes)

Ghi chú lâm sàng:
(Clinical notes)

Signature valid

PGS.TS.BS. Nguyễn Thị Băng Sương
Ngày ký: 14:56, 24/12/2024

TKTK. Nguyễn Phương Tiền
J17-018

Ghi chú: (Notes) Ký hiệu * nghĩa là kết quả nằm ngoài giá trị tham chiếu (Trị số bình thường áp dụng cho người trưởng thành, khỏe mạnh); dấu thập phân kết quả có ý nghĩa là dấu thập phân

** Đạt chuẩn xét nghiệm ISO 15189 : 2012

Phát hành: (Approved by) : Nguyễn Thành Trị 14:56:03 ngày 24/12/2024; SH: Nguyễn Ngọc Bích Thảo 14:44; MD: Nguyễn Ngọc Bích Thảo 14:55; HH: Nguyễn Thành Trị 14:56

BỆNH VIỆN ĐẠI HỌC Y DƯỢC TPHCM

SCAN AnyScanner

ĐẠI HỌC Y DƯỢC TP.HCM
BỆNH VIỆN ĐẠI HỌC Y DƯỢC TPHCM
KHOA CẤP CỨU

CỘNG HÒA XÃ HỘI CHỦ NGHĨA VIỆT NAM
Độc lập – Tự do – Hạnh phúc

MS: 52/BV02

BẢN TÓM TẮT HỒ SƠ BỆNH ÁN

I. HÀNH CHÍNH

Họ và tên *(In hoa)*: NGUYỄN TUYẾT HẠNH Ngày sinh: 20/07/1953 Tuổi: 71

Giới tính: Nữ Dân tộc: Kinh

Địa chỉ: 343/15 Tô Hiến Thành, Phường 12, Quận 10, TP.HCM

Số thẻ BHYT: HT3790100047288

Số Căn cước/Hộ chiếu/Mã định danh cá nhân: 046153006849

Vào viện ngày: 24/12/2024 12:11 Ra viện ngày: 24/12/2024 23:28

Số hồ sơ: N24-0364075 Số nhập viện: 25-0001102

II. CHẨN ĐOÁN

Chẩn đoán vào viện:

Theo dõi ung thư chưa rõ nguyên phát di căn gan đa ổ, màng phổi trái, màng ngoài tim, khả năng từ đại - trực tràng (C18.9); Đa polyp đại tràng lên, sigma, trực tràng, hậu môn đã cắt trọn qua nội soi (17/12/2024) (GPB: U tuyến ống) (K63.5); Bệnh trào ngược dạ dày - thực quản (K21.9); Viêm dạ dày (K29.6)

Chẩn đoán ra viện:

Thuyên tắc bán phần động mạch phổi phải nhánh phân thùy S9, S10 (I26.9); Tràn dịch màng ngoài tim nghĩ trong bệnh ác tính (I31.3); K phổi trái (giai đoạn T4N3M1) di căn xương, di căn gan đa ổ, hạch ổ bụng (C34.9); Đa polyp đại tràng lên, sigma, trực tràng, hậu môn đã cắt trọn qua nội soi (17/12/2024) (GPB: U tuyến ống) (K63.5); Bệnh trào ngược dạ dày - thực quản (K21.9); Viêm dạ dày (K29.6); Thiếu máu hồng cầu nhỏ nhược sắc mức độ nhẹ (D50.0)

II. TÓM TẮT QUÁ TRÌNH ĐIỀU TRỊ

Lý do vào viện:

Mệt mỏi

Tóm tắt quá trình bệnh lý và diễn biến lâm sàng

- Bệnh sử:

  Bệnh sử: Bệnh nhân khai bệnh:
  Cách nhập viện 2 tuần, bệnh nhân thường mệt mỏi, khó thở, không liên quan tư thế, giảm khả năng gắng sức, đau nặng ngực trái, lan lưng, đau thượng vị và quanh rốn, đau từng cơn, tiêu phân vàng, buồn nôn, nôn ít, hay ợ hơi, đầy hơi, đến khám Phòng khám Bệnh viện Đại học Y Dược quận 10 17/12/2024, đã nội soi thực quản - dạ dày - tá tràng và đại tràng, ghi nhận đa polyp, sinh thiết trọn, cho toa về đính kèm hồ sơ.
  Ngày nhập viện, bệnh nhân tái khám phòng khám Bệnh viện Đại học Y Dược quận 10, còn mệt mỏi, nặng ngực nên khám thêm Tim mạch, có siêu âm tim ghi nhận tràn dịch màng ngoài tim (bề dày #10mm), XQ ghi nhận tràn dịch màng phổi trái nên chuyển cơ sở 1.

- Tóm tắt diễn tiến

SCAN AnyScanner

Ngày	Diễn biến lâm sàng	Phương pháp điều trị
	Bệnh nhân tỉnh, tiếp xúc được Niêm hồng Tần số tim: 98 l/p, Huyết áp: 110/70 mmHg, Nhịp thở:18 l/p, Nhiệt độ: 36.4 °C, SpO2: 94 % Thở khí phòng Không phù chân. Nằm 1 gối. Tim đều Phổi không ran Bụng mềm, ấn đau quanh rốn, chướng nhẹ, nhu động ruột (+) Cổ mềm. Sức cơ 5/5 đều.	Xử trí thuốc ban đầu Chỉ định cận lâm sàng

Tiền sử bệnh:

Tiền căn:
+ GERD - Viêm dạ dày
+ Không ghi nhận bệnh mạn tính khác
- Tiền sử dùng thuốc 24h qua: Toa đính kèm
- Dị ứng: chưa ghi nhận

O
Bệnh nhân tỉnh, tiếp xúc được
Niêm hồng
Thở khí phòng.
Không phù chân. Nằm 1 gối.
Tim đều
Phổi không ran
Bụng mềm, ấn đau quanh rốn, chướng nhẹ, nhu động ruột (+)
Cổ mềm. Sức cơ 5/5 đều.

Những dấu hiệu lâm sàng chính được ghi nhận

Bệnh nhân tỉnh, tiếp xúc được
Niêm hồng
Thở khí phòng.
Không phù chân. Nằm 1 gối.
Tim đều
Phổi không ran
Bụng mềm, ấn đau quanh rốn, chướng nhẹ, nhu động ruột (+)
Cổ mềm. Sức cơ 5/5 đều.

Tóm tắt kết quả xét nghiệm, cận lâm sàng có giá trị chẩn đoán

- Xét nghiệm:

  WBC: 10.0 10^9 /L, NEU %: 72.0 % N, Hb: 105 g/L, MCV: 66.1 fL, MCH: 21.1 pG,
  PLT: 274 10^9/L

- Chẩn đoán hình ảnh:

  CTscan ngực:
  - Khối choán chỗ thùy trên phổi trái, nghĩ K, giai đoạn T4N3M1.
  - Vài nốt đặc rải rác hai phổi nghĩ nốt thứ phát.
  - Nhiều nốt đặc xương rải rác thân đốt sống ngực, xương sườn, xương ức, xương vai trái, nghĩ tổn thương thứ phát.
  - Huyết khối bán phần động mạch phổi phải nhánh phân thùy S9, S10.
  - Tràn dịch màng ngoài tim.
  - Vài nhân giáp thùy trái.

  CTscan bụng
  - Tổn thương gan đa ổ, nghĩ thứ phát.
  - Nhiều hạch dọc động mạch chủ bụng, theo dõi hạch thứ phát.
  - Thoái hóa + vẹo trái cột sống thắt lưng.
  - Nhiều ổ đặc xương rải rác các đốt sống thắt lưng, xương chậu, xương đùi trái, nghĩ tổn thương thứ phát.

Phương pháp điều trị

AnyScanner

- Nội khoa:
  - Phương pháp điều trị: Nội khoa
  - Các thuốc chính đã sử dụng:
    Esomeprazol 40mg 01 lọ tiêm tĩnh mạch, Glucose 10% 500ml 01 chai truyền tĩnh mạch, Enoxaparin 6000 UI tiêm dưới da lúc 22h30 ngày 24/12/2024
  - Bác sĩ điều trị: ThS BS. Nguyễn Thị Kim Ngân
- Phẫu thuật, thủ thuật

Tình trạng ra viện:

- Tình trạng người bệnh khi ra viện: Đỡ, giảm
- Vấn đề cần theo dõi thêm: Xuất huyết, tri giác, sinh hiệu

Hướng điều trị và các chế độ tiếp theo

- Lời dặn: (Xuất viện theo yêu cầu)
  Đề nghị nhập viện

Ngày 24 tháng 12 năm 2024

THỦ TRƯỞNG ĐƠN VỊ	**TRƯỞNG KHOA**
BS. Nguyễn Khánh Lương A17-027	BS.CKI. Nguyễn Anh Kiệt A21-094

AnyScanner

SỞ Y TẾ TP. HỒ CHÍ MINH
PHÒNG KHÁM BỆNH VIỆN ĐẠI HỌC Y DƯỢC 1

Số: 0045/2024 /GCT

CỘNG HÒA XÃ HỘI CHỦ NGHĨA VIỆT NAM
Độc lập - Tự do - Hạnh phúc

Số hồ sơ: 240051552
Vào sổ chuyển tuyến số: 0045/2024

GIẤY CHUYỂN TUYẾN

Kính gửi: Bệnh viện đại học Y dược TP HCM

PHÒNG KHÁM BỆNH VIỆN ĐẠI HỌC Y DƯỢC 1 trân trọng giới thiệu:

- Họ và tên người bệnh: **NGUYỄN TUYẾT HẠNH** Nam/Nữ: Nữ Tuổi: 20/07/1953
- Địa chỉ: 343/15 TÔ HIẾN THÀNH, PHƯỜNG 12, QUẬN 10, TP. HỒ CHÍ MINH
- Dân tộc: Kinh Quốc tịch: VIỆT NAM Nghề nghiệp:
- Nơi làm việc:
- BHYT: từ ngày .../.../... đến ngày .../.../... - Số thẻ: | | | | | |

Đã được khám bệnh/điều trị:
Tại: PHÒNG KHÁM BỆNH VIỆN ĐẠI HỌC Y DƯỢC 1 (Tuyến)

TÓM TẮT BỆNH ÁN

- Dấu hiệu lâm sàng:

-1 tuần nay người bệnh ho nhiều, có đàm, cảm giác nặng ngực kèm theo khó thở tăng dần
- Rì rào phế nang giảm vùng đáy phổi trái
- Mạch: 91 lần/phút - huyết áp: 121/78 mmHg - SPO2: 98%.

- Kết quả xét nghiệm, cận lâm sàng:

- Siêu âm ổ bụng KQ Tổn thương đa ổ ở gan - Tràn dịch đa màng (tràn dịch màng tim và tràn dịch màng phổi trái lượng nhiều); -Siêu âm doppler tim KQ Tràn dịch màng ngoài tim; - X quang ngực thẳng KQ Tràn dịch màng phổi (T) lượng trung bình - Mảng tổn thương tăng đậm độ 1/3 trên phổi (T).

- Chẩn đoán:

Tổn thương đa ổ ở gan - Tràn dịch đa màng (K76), Tràn dịch màng ngoài tim (không do viêm) (I31.3), Hở (van) hai lá 1.5/4 (I34.0), Tràn dịch màng phổi (T) lượng trung bình (J90)

- Phương pháp, thủ thuật, kỹ thuật, thuốc đã sử dụng trong điều trị:

Chuyển viện

- Tình trạng người bệnh lúc chuyển tuyến:

- Lí do chuyển tuyến:

☑ 1. Đủ điều kiện chuyển tuyến
☐ 2. Theo yêu cầu của người bệnh hoặc người đại diện hợp pháp của người bệnh

- Hướng điều trị: Chuyển viện
- Chuyển tuyến hồi: 11 giờ 20 phút, ngày 24 tháng 12 năm 2024
- Phương tiện vận chuyển: tự túc
- Họ tên, chức danh, trình độ chuyên môn người hộ tống:

AnyScanner

Ngày 24 tháng 12 năm 2024

BÁC SĨ KHÁM, ĐIỀU TRỊ

(Ký và ghi rõ họ tên)

BS.CKII.Đặng Lê Minh Trí

NGƯỜI CÓ THẨM QUYỀN CHUYỂN TUYẾN

(Ký tên, đóng dấu)

M.S.D.N: 0106912888 C.T.C.P
CÔNG TY CỔ PHẦN Y VIỆT
- PHÒNG KHÁM BỆNH VIỆN ĐẠI HỌC Y DƯỢC 1
QUẬN 10-T.P HỒ CHÍ MINH

TS.BS. Nguyễn Vinh Quang

AnyScanner

BỆNH VIỆN ĐẠI HỌC Y DƯỢC TP.HCM®
KHOA CẤP CỨU
215 Hồng Bàng, Quận 5, TP. Hồ Chí Minh
ĐT: 028.38554269. Fax: 9506126
Website: www.bvdaihoc.com.vn; Email: bvdh@umc.edu.vn

N24-0364075
25-0001102

ĐƠN THUỐC

Họ tên: **NGUYỄN TUYẾT HẠNH** Giới: Nữ Năm sinh: 1953

Địa chỉ: 343/15 Tô Hiến Thành, Phường 12, Quận 10, TP.HCM

Số BHYT: HT3790100047288

Chẩn đoán: Thuyên tắc bán phần động mạch phổi phải nhánh phân thùy S9, S10 (I26.9); Tràn dịch màng ngoài tim nghĩ trong bệnh ác tính (I31.3); K phổi trái (giai đoạn T4N3M1) di căn xương, di căn gan đa ổ, hạch ổ bụng (C34.9); Đa polyp đại tràng lên, sigma, trực tràng, hậu môn đã cắt trọn qua nội soi (17/12/2024) (GPB: U tuyến ống) (K63.5); Bệnh trào ngược dạ dày - thực quản (K21.9); Viêm dạ dày (K29.6); Thiếu máu hồng cầu nhỏ nhược sắc mức độ nhẹ (D50.0)

Lời dặn:

(Xuất viện theo yêu cầu)
Đề nghị nhập viện

Ngày 24 tháng 12 năm 2024

Bác sĩ điều trị

Tái khám:

, ngày , tại phòng khám () , hoặc buổi hàng tuần

ThS BS. Nguyễn Thị Kim Ngân

Toa thuốc dùng một lần- vui lòng mang theo khi tái khám
Khi cần tham vấn thông tin về thuốc đang dùng, xin liên hệ số điện thoại:

SCAN AnyScanner