BỆNH VIỆN ĐẠI HỌC Y DƯỢC TP.HCM
PHÒNG KHÁM BỆNH VIỆN ĐẠI HỌC Y DƯỢC 1
1900 6923
umcclinic.com.vn
booking@umcclinic.com.vn
20-22 Dương Quang Trung, P.12, Q.10, HCM

PHIẾU KẾT QUẢ SIÊU ÂM
(Siêu âm Doppler tim)

Thông tin hành chính/ Administrative Information		
Họ và tên/Name: NGUYỄN TUYẾT HẠNH	☐ Nam/Male ☑ Nữ/Female	**Ngày sinh/DOB: 20/07/1953**
Mã BN: 240051552	Đối tượng: Khám dịch vụ theo yêu cầu	SĐT: 0908188364
Địa chỉ/Address: 343/15 Tô Hiến Thành, Phường 12, Quận 10, Tp. Hồ Chí Minh		
Khoa/Department: Khám bệnh	Phòng/Room: PK VIP Tim Mạch - Tầng 7	
Bác sĩ chỉ định/Ordered by Physician: Đặng Lê Minh Trí		
Chẩn đoán/Diagnosis: I49.1 - Ngoại tâm thu nhĩ		
Vùng khảo sát/Examination range: SAT		

Mô tả kết quả/ Results

I. Đo đạc

I/ TM		II/ 2D		III/ DOPPLER			
AO (mm) :	32	M.Ann (mm) :		**1/ Dòng van 2 lá**		**2/Dòng van ĐMC**	
LA (mm) :	33	MVA (cm^2) :		E (cm/s) :		Vp (cm/s) :	120
IVSd (mm) :	8	A.Ann (mm) :		A (cm/s) :		Gp (mmHg) :	5.8
IVSs (mm) :	13	AVA (cm^2) :		E/A :	< 1	Gm (mmHg) :	
LVDd (mm) :	47	P.Ann (mm) :		E'sep (cm/s) :		AVA (cm^2) :	
LVDs (mm) :	25	MPA (mm) :		A'sep (cm/s) :		**3/ Dòng van 3 lá** :	
PVWd (mm) :	9	LPA (mm) :		Vp (cm/s) :	110	Vp (cm/s) :	142
PVWs (mm) :	13	RPA (mm) :		Gp (mmHg) :	4.8	PAPs (mmHg) :	20
EF Teichholz (%) :	78	**EF Simpson (%)** :		Gm (mmHg) :		**4/Dòng van ĐMP** :	
TAPSE (mm) :		FAC (%) :		MVA (cm^2) :		Vp (cm/s) :	100
						PAPm (mmHg)	4

II. Mô tả

- Các van tim mềm mại không sa.
- Các thành tim không dày.
- Vách liên thất và liên nhĩ nguyên vẹn.
- Các buồng tim không dãn.
- Không thấy rối loạn vận động vùng.
- Chức năng tâm thu thất trái bình thường.
- E/A <1.
- Tràn dịch màng ngoài tim, bề dày lớp dịch dmax# 10mm.
- Hở van ĐMC 1/4.
- Hở van 2 lá 1.5/4.

Kết luận/ Impression

- **Chức năng tâm thu thất trái bình thường (EF Teichholz = 78 %).**
- **Tràn dịch màng ngoài tim.**
- **Hở van ĐMC 1/4.**
- **Hở van 2 lá 1.5/4.**

Hình ảnh/ Images

AnyScanner

BỆNH VIỆN ĐẠI HỌC Y DƯỢC TP.HCM
PHÒNG KHÁM BỆNH VIỆN ĐẠI HỌC Y DƯỢC 1
1900 6923 booking@umcclinic.com.vn
umcclinic.com.vn 20-22 Dương Quang Trung, P.12, Q.10, HCM

PHIẾU KẾT QUẢ NỘI SOI
(Nội soi thực quản - dạ dày - tá tràng + đại trực tràng ống mềm không sinh thiết (tiền mê))

Thông tin hành chính/ Administrative Information		
Họ và tên/Name: NGUYỄN TUYẾT HẠNH	☐ Nam/Male ☑ Nữ/Female	**Ngày sinh/DOB: 20/07/1953**
Mã BN: 240051552	Đối tượng: Khám dịch vụ theo yêu cầu	
Địa chỉ/Address: 343/15 Tô Hiến Thành, Phường 12, Quận 10, Tp. Hồ Chí Minh		
Khoa/Department: Khám bệnh	Phòng/Room: PK VIP Tiêu Hóa - Tầng 7	
Bác sĩ chỉ định/Ordered by Physician: Trần Nhựt Thị Ánh Phượng		
Chẩn đoán/Diagnosis: K62.1 - Polyp trực tràng đã sinh thiết trọn (12/05/2022); K52 - Theo dõi viêm dạ dày - ruột và viêm đại tràng		
Vùng khảo sát/Examination range: DẠ DÀY - ĐẠI TRÀNG		

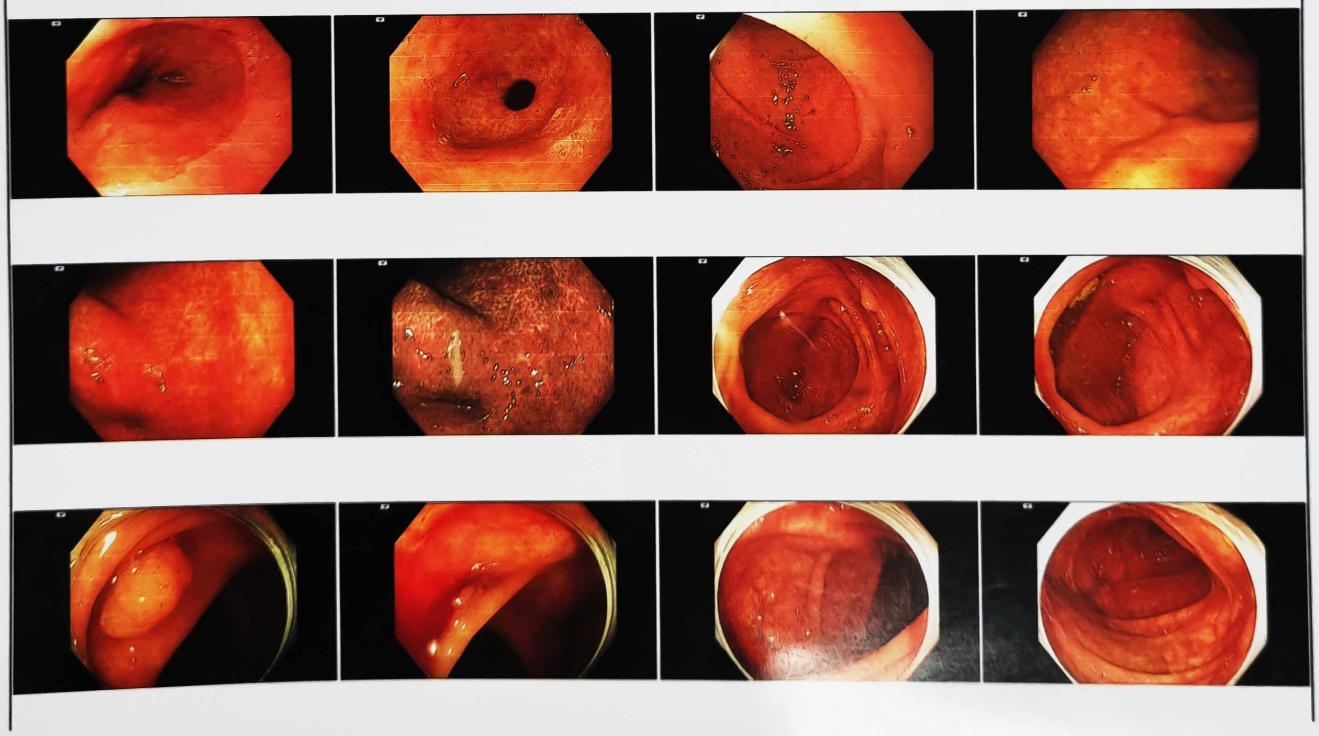
Kết luận/ Impression

VIÊM TRÀO NGƯỢC THỰC QUẢN GERD LA - A.
VIÊM TRỢT HANG VỊ.
VIÊM TEO NIÊM MẠC HANG VỊ. (C1-KIMURA)
ĐA POLYP ĐẠI TRÀNG
TÚI THỪA ĐẠI TRÀNG
TRĨ NỘI + DA THỪA

Đề nghị/ Follow-up

LẤY KẾT QUẢ GIẢI PHẪU BỆNH THEO LỊCH HẸN.
HẠN CHẾ VẬN ĐỘNG MẠNH TRONG 3 NGÀY SAU KHI CẮT POLYP, HẠN CHẾ ĂN NHIỀU CHẤT XƠ. VÀO BỆNH VIỆN GẦN NHẤT KIỂM TRA KHI ĐI ĐẠI TIỆN RA NHIỀU MÁU ĐỎ TƯƠI HOẶC ĐAU BỤNG NHIỀU KÈM CHƯỚNG CĂNG BỤNG.
DỰ PHÒNG XUẤT HUYẾT: ACID TRANEXAMIC 500MG X2 LẦN/NGÀY TRONG 5 NGÀY

Hình ảnh/ Images



AnyScanner

BỆNH VIỆN ĐẠI HỌC Y DƯỢC TP.HCM
PHÒNG KHÁM BỆNH VIỆN ĐẠI HỌC Y DƯỢC 1
1900 6923 booking@umcclinic.com.vn
umcclinic.com.vn 20-22 Dương Quang Trung, P.12, Q.10, HCM

PHIẾU KẾT QUẢ NỘI SOI
(Nội soi thực quản - dạ dày - tá tràng + đại trực tràng ống mềm không sinh thiết (tiền mê))

Thông tin hành chính/ Administrative Information		
Họ và tên/Name: NGUYỄN TUYẾT HẠNH	☐ Nam/Male ☑ Nữ/Female	Ngày sinh/DOB: 20/07/1953
Mã BN: 240051552	Đối tượng: Khám dịch vụ theo yêu cầu	
Địa chỉ/Address: 343/15 Tô Hiến Thành, Phường 12, Quận 10, Tp. Hồ Chí Minh		
Khoa/Department: Khám bệnh	Phòng/Room: PK VIP Tiêu Hóa - Tầng 7	
Bác sĩ chỉ định/Ordered by Physician: Trần Nhựt Thị Ánh Phượng		
Chẩn đoán/Diagnosis: K62.1 - Polyp trực tràng đã sinh thiết trọn (12/05/2022); K52 - Theo dõi viêm dạ dày - ruột và viêm đại tràng		
Vùng khảo sát/Examination range: DẠ DÀY - ĐẠI TRÀNG		

Mô tả kết quả/ Results

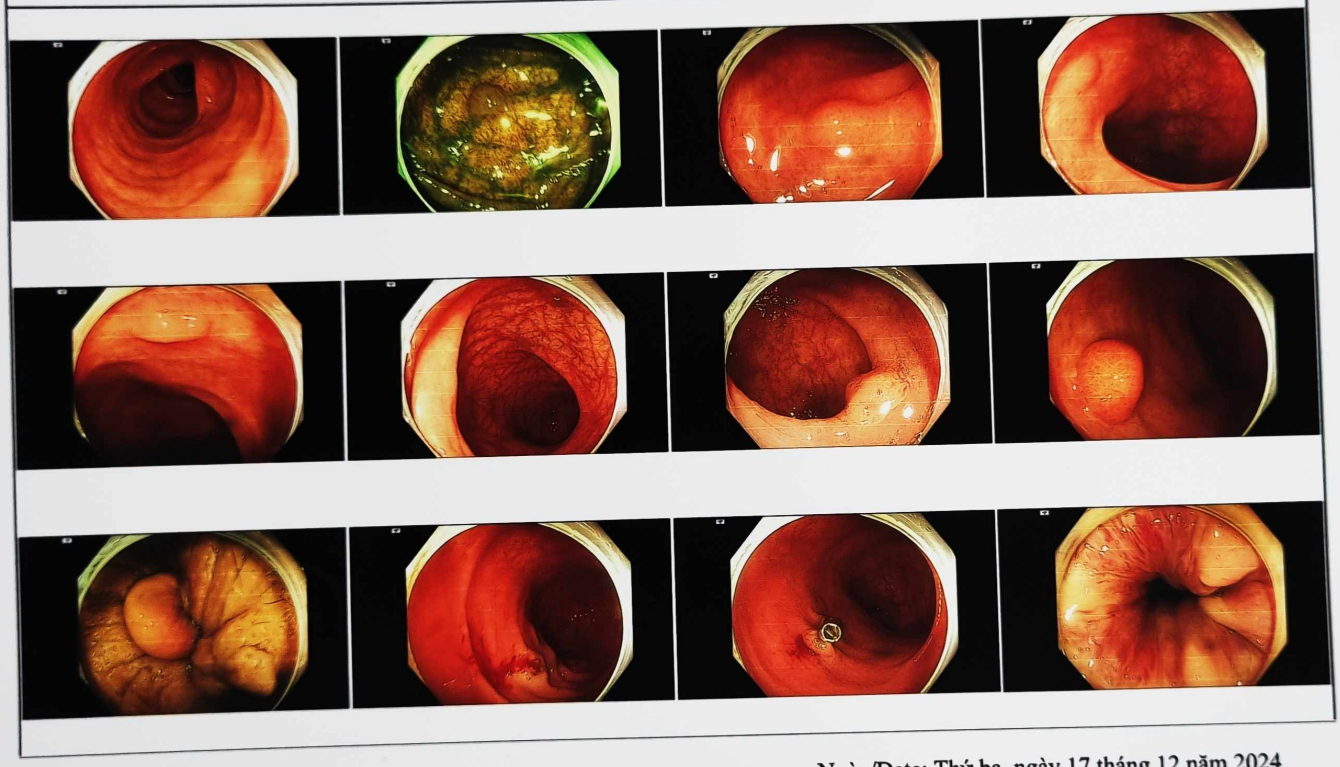
QUÁ TRÌNH NỘI SOI :	*Bệnh nhân nằm nghiêng trái, thở oxy qua cannula 3L/P, tiền mê tĩnh mạch bằng propofol.*
TÌNH TRẠNG DẠ DÀY:	Sạch.
THỰC QUẢN:	Sang thương viêm sướt đường Z d #1-3mm, giới hạn rõ .
TÂM VỊ:	Đường Z cách cung răng 38cm.
PHÌNH VỊ:	Niêm mạc bình thường.
THÂN VỊ:	Niêm mạc bình thường.
HANG MÔN VỊ:	Viêm teo niêm mạc, vài vết trợt phẳng
MÔN VỊ:	Tròn, co bóp tốt.
TÁ TRÀNG:	Bình thường.
THỦ THUẬT:	Không.
CƠ VÒNG HẬU MÔN:	Bình thường.
VỊ TRÍ SOI:	Đến manh tràng.
TÌNH TRẠNG RUỘT:	Sạch.
HẬU MÔN:	Trĩ nội + da thừa
TRỰC TRÀNG:	Cách bờ hậu môn #10-13cm. có 2polyp d #0,5-1cm, không cuống. (JNET2A), cắt trọn, gửi xét nghiệm giải phẫu bệnh. (lọ 3) Kẹp 01 clíp cầm máu ngay vết cắt polyp d#1cm.
ĐẠI TRÀNG SIGMA:	Cách bờ hậu môn #25-30cm. có 3 polyp d #0,5-0,7cm, không cuống. (JNET2A), cắt trọn, gửi xét nghiệm giải phẫu bệnh. (lọ 2)
ĐẠI TRÀNG XUỐNG:	Bình thường.
ĐẠI TRÀNG NGANG:	Bình thường.
ĐẠI TRÀNG LÊN:	Cách bờ hậu môn #70-75cm. có 2 polyp d #0,5-0,8cm, không cuống. (JNET2A), cắt trọn, gửi xét nghiệm giải phẫu bệnh. (lọ 1) Vài túi thừa d#0,5cm, không viêm loét
MANH TRÀNG:	Bình thường.
THỦ THUẬT:	Có.
KẾTQUẢ CLO TEST:	**ÂM TÍNH**

AnyScanner

BỆNH VIỆN ĐẠI HỌC Y DƯỢC TP.HCM
PHÒNG KHÁM BỆNH VIỆN ĐẠI HỌC Y DƯỢC 1
1900 6923 booking@umcclinic.com.vn
umcclinic.com.vn 20 - 22 Dương Quang Trung, P.12, Q.10, HCM

PHIẾU KẾT QUẢ NỘI SOI
(Nội soi thực quản - dạ dày - tá tràng + đại trực tràng ống mềm không sinh thiết (tiền mê))

Thông tin hành chính/ Administrative Information		
Họ và tên/Name: NGUYỄN TUYẾT HẠNH	☐ Nam/Male ☑ Nữ/Female	**Ngày sinh/DOB: 20/07/1953**
Mã BN: 240051552	Đối tượng: Khám dịch vụ theo yêu cầu	
Địa chỉ/Address: 343/15 Tô Hiến Thành, Phường 12, Quận 10, Tp. Hồ Chí Minh		
Khoa/Department: Khám bệnh	Phòng/Room: PK VIP Tiêu Hóa - Tầng 7	
Bác sĩ chỉ định/Ordered by Physician: Trần Nhựt Thị Ánh Phượng		
Chẩn đoán/Diagnosis: K62.1 - Polyp trực tràng đã sinh thiết trọn (12/05/2022); K52 - Theo dõi viêm dạ dày - ruột và viêm đại tràng		
Vùng khảo sát/Examination range: DẠ DÀY - ĐẠI TRÀNG		



Ngày/Date: Thứ ba, ngày 17 tháng 12 năm 2024

Bác sĩ thực hiện/Physician

Ký tên/ Signature

Ngày ký: 14:31 17.12.2024
Được ký bởi
BS.CKI. Lê Minh

Signature valid

SCAN AnyScanner

XÉT NGHIỆM Y KHOA MEDPADIAG
Địa chỉ: 141 Trần Bình Trọng, Phường 2, Quận 5, TP. HCM
ĐT: 028 3535 7648 - HotLine: 094 112 8008

Số Tiêu Bản: B24-00239
Số Biên Nhận: 13-0027263

XÉT NGHIỆM MÔ BỆNH HỌC

240051552

Họ tên: NGUYỄN TUYẾT HẠNH Năm sinh: 1953(71 Tuổi) Giới tính: Nữ
Địa chỉ: 343/15 Tô Hiến Thành, phường 12, quận 10, TP. Hồ Chí Minh Điện thoại: 0903030980
Đơn vị gửi mẫu PK. BỆNH VIỆN ĐẠI HỌC Y DƯỢC 1 Đơn vị chỉ định: PK. BỆNH VIỆN ĐẠI HỌC Y DƯỢC 1
PP mổ: SINH THIẾT PTV:Bs. CKI. Lê Minh
Chẩn đoán: Đại tràng lên (lọ 1); Đại tràng Sigma (lọ 2): Trực tràng (lọ 3)
Chất bệnh phẩm: Đại trực tràng Số mẫu gửi: 3
Ngày lấy mẫu: 17/12/2024 Ngày nhận mẫu: 18/12/2024

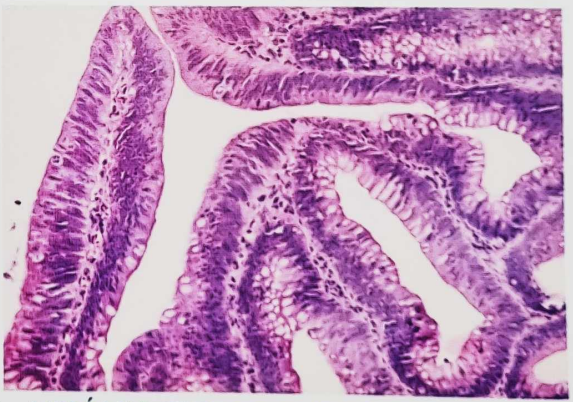
KẾT QUẢ

Người cắt lọc bệnh phẩm: TS. BS. Đoàn Thị Phương Thảo ***Ngày cắt lọc:*** 18/12/2024 ***Số mẫu nhận:*** 3 ***Số block:*** 3
PP Nhuộm:
Người làm tiêu bản: - - ***Ngày làm tiêu bản:*** 18/12/2024
Ghi Chú:

Đại Thể: Bệnh phẩm 03 lọ: Xử lý thành 03 block:
- Đại tràng lên (lọ 1): Block 1/ Gồm 2 mô d#0,4->0,5cm, xẻ đôi cả 2 mô: 4 mô trong 1 block - hết mẫu
- Đại tràng Sigma (lọ 2): Block 2/ Gồm 4 mô d#0,1->0,3cm, xẻ đôi 2 mô d# 0,3cm: 6 mô trong 1 block - hết mẫu
- Trực tràng (lọ 3): Block 3/ Gồm 2 mô d# 0,2cm và 1 mô d# 0,8cm , xẻ đôi mô d# 0,8cm: 4 mô trong 1 block - hết mẫu

Vi Thể: - Đại tràng lên (lọ 1): Gồm thượng mô tuyến tăng sản, sắp xếp thành dạng ống và dạng nhánh. Các ống và nhánh này lót bởi thượng mô trụ cao, có tế bào có nhân không điển hình, tăng sắc. Mô đệm thấm nhập viêm. Một số tuyến có hình ảnh loạn sản độ thấp, chân không xác định.
- Đại tràng Sigma (lọ 2): Mẫu thử gồm các ống tuyến tăng sản xếp dày đặc, ngăn cách bởi mô đệm sợi thưa. Tế bào thượng mô tuyến ít biệt hóa, không điển hình, xen lẫn với tế bào biệt hóa dạng tế bào đài. Các tế bào này xếp dạng giả tầng hoặc tạo thành hình "hàng rào", nhân tăng sắc, tỷ lệ nhân/ bào tương tăng. Một số tuyến có hình ảnh loạn sản độ thấp, chân không xác định.
- Trực tràng (lọ 3): Gồm các ống tuyến tăng sản xếp dày đặc, ngăn cách bởi mô đệm sợi thưa. Các tế bào này xếp dạng giả tầng hoặc tạo thành hình "hàng rào", nhân tăng sắc, tỷ lệ nhân/ bào tương tăng.





Kết Luận: - ĐẠI TRÀNG LÊN (LỌ 1): U TUYẾN ỐNG - NHÁNH (TUBULO-VILLOUS ADENOMA) CÓ LOẠN SẢN ĐỘ THẤP. CHÂN KHÔNG XÁC ĐỊNH.
- ĐẠI TRÀNG SIGMA (LỌ 2): U TUYẾN ỐNG (TUBULAR ADENOMA) CỦA ĐẠI TRÀNG CÓ LOẠN SẢN ĐỘ THẤP. CHÂN KHÔNG XÁC ĐỊNH.
- TRỰC TRÀNG (LỌ 3): U TUYẾN ỐNG (TUBULAR ADENOMA) CỦA TRỰC TRÀNG. CHÂN POLYP KHÔNG CÓ TẾ BÀO NGHỊCH SẢN.

KHOA GIẢI PH

SCAN AnyScanner

XÉT NGHIỆM Y KHOA MEDPADIAG
Địa chỉ: 141 Trần Bình Trọng, Phường 2, Quận 5, TP. HCM
ĐT: 028 3535 7648 - HotLine: 094 112 8008

Số Tiêu Bản: B24-00239
Số Biên Nhận: 13-0027263

XÉT NGHIỆM MÔ BỆNH HỌC

240051552

Họ tên: NGUYỄN TUYẾT HẠNH Năm sinh: 1953(71 Tuổi) Giới tính: Nữ
Địa chỉ: 343/15 Tô Hiến Thành, phường 12, quận 10, TP. Hồ Chí Minh Điện thoại: 0903030980
Đơn vị gửi mẫu PK. BỆNH VIỆN ĐẠI HỌC Y DƯỢC 1 Đơn vị chỉ định: PK. BỆNH VIỆN ĐẠI HỌC Y DƯỢC 1

PP mổ: SINH THIẾT PTV:Bs. CKI. Lê Minh
Chẩn đoán: Đại tràng lên (lọ 1); Đại tràng Sigma (lọ 2): Trực tràng (lọ 3)
Chất bệnh phẩm: Đại trực tràng Số mẫu gửi: 3
Ngày lấy mẫu: 17/12/2024 Ngày nhận mẫu: 18/12/2024

KẾT QUẢ

Người cắt lọc bệnh phẩm: TS. BS. Đoàn Thị Phương Thảo ***Ngày cắt lọc:*** 18/12/2024 ***Số mẫu nhận:*** 3 ***Số block:*** 3
PP Nhuộm:
Người làm tiêu bản: - - ***Ngày làm tiêu bản:*** 18/12/2024
Ghi Chú:

Ngày 20 Tháng 12 Năm 2024
Bác Sĩ

TS. BS. Đoàn Thị Phương Thảo

BỆNH VIỆN ĐẠI HỌC Y DƯỢC TP.HCM
PHÒNG KHÁM BỆNH VIỆN ĐẠI HỌC Y DƯỢC 1
Điều trị chuyên nghiệp - Nâng tầm Y Việt

KHOA XÉT NGHIỆM
1900 6923 umcclinic.com.vn
20 - 22 Dương Quang Trung, P.12, Q.10, HCM

Mã BN/ *ID:* 240051552
Đối tượng/ *Group:* Khám dịch vụ theo yêu cầu
Lis Barcode: 2412170114

CÔNG TY CỔ PHẦN Y VIỆT - PHÒNG KHÁM BỆNH VIỆN ĐẠI HỌC Y DƯỢC 1 - QUẬN 10 - T.P HỒ CHÍ MINH

PHIẾU KẾT QUẢ XÉT NGHIỆM
EXAMINATION RESULT

Họ và tên/ *Name:* **NGUYỄN TUYẾT HẠNH** ☐ Nam/ *Male* ☑ Nữ/ *Female* Ngày sinh/ *DOB:* 20/07/1953

Địa chỉ/ *Address:* 343/15 Tô Hiến Thành, Phường 12, Quận 10, Tp. Hồ Chí Minh SĐT/ *Phone:* 0903030980

Khoa/ *Department:* Khám bệnh Phòng/ *Room:* PK VIP Tiêu Hóa - Tầng 7

Bác sĩ chỉ định/ *Ordered by Physician:* Trần Nhựt Thị Ánh Phượng

Chẩn đoán/ *Indication:* K62.1 - Polyp trực tràng đã sinh thiết trọn (12/05/2022); K52 - Theo dõi viêm dạ dày - ruột và viêm đại tràng

Ngày nhận mẫu/ *Sample receiving date:* 17/12/2024 lúc 08:46

Tên thông số */Testing parameters*	Kết quả */Result*	Đơn vị */Unit*	Khoảng tham chiếu */Reference range*	Ghi chú */Note*
Thời gian prothrombin (PT: Prothrombin Time), (Các tên khác: TQ; Tỷ lệ Prothrombin) bằng máy tự động				
Thời gian Prothrombin PT : Prothrombin Time, Các tên khác : TQ : Tỷ lệ Prothromnin bằng máy tự động	15.5	Giây	11 - 16	
INR	1.07		0.81 - 1.13	
TCK (APTT)	26.8	GIÂY	< 40	
XN MIỄN DỊCH				
Định lượng Cortisol (sáng 7-9h)	347.7	nmol/L	185 - 624	
XN SINH HÓA				
Điện giải đồ (Na, K, Cl) [Máu]				
- Natri	140.4	mmol/L	133 - 146	
- Kali	4.31	mmol/L	3.5 - 5.5	
- Clo	105.9	mmol/L	90 - 110	
- Calci ion hóa	1.22	mmol/L	1.17 - 1.29	

Ghi chú/ *Remarks:*

Ngày/ *Date* 17/12/2024
Trưởng Khoa/ *Head of Department*
Ký tên/ *Signature*

Ngày ký: 09:56 17.12.2024
Được ký bởi
Trưởng Khoa Xét Nghiệm. Lê Thị Cúc
Signature valid

Ngày in/ *Printed on:* 17/12/2024 09:56

AnyScanner

BỆNH VIỆN ĐẠI HỌC Y DƯỢC TP.HCM
PHÒNG KHÁM BỆNH VIỆN ĐẠI HỌC Y DƯỢC 1
Điều trị chuyên nghiệp - Nâng tầm y học

KHOA XÉT NGHIỆM
1900 6923 umcclinic.com.vn
20 - 22 Dương Quang Trung, P.12, Q.10, HCM

Mã BN/ *ID:* 240051552
Đối tượng/ *Group:* Khám dịch vụ theo yêu cầu
Lis Barcode: 2412170114

CÔNG TY CỔ PHẦN Y VIỆT - PHÒNG KHÁM BỆNH VIỆN ĐẠI HỌC Y DƯỢC 1 - QUẬN 10 - T.P HỒ CHÍ MINH

PHIẾU KẾT QUẢ XÉT NGHIỆM
EXAMINATION RESULT

Họ và tên/ *Name:* **NGUYỄN TUYẾT HẠNH** ☐ Nam/ *Male* ☑ Nữ/ *Female* Ngày sinh/ *DOB:* 20/07/1953

Địa chỉ/ *Address:* 343/15 Tô Hiến Thành, Phường 12, Quận 10, Tp. Hồ Chí Minh SĐT/ *Phone:* 0903030980

Khoa/ *Department:* Khám bệnh Phòng/ *Room:* PK VIP Tiêu Hóa - Tầng 7

Bác sĩ chỉ định/ *Ordered by Physician:* Trần Nhựt Thị Ánh Phượng

Chẩn đoán/ *Indication:* K62.1 - Polyp trực tràng đã sinh thiết trọn (12/05/2022); K52 - Theo dõi viêm dạ dày - ruột và viêm đại tràng

Ngày nhận mẫu/ *Sample receiving date:* 17/12/2024 lúc 08:46

Tên thông số /Testing parameters	Kết quả /Result	Đơn vị /Unit	Khoảng tham chiếu /Reference range	Ghi chú /Note
XN HUYẾT HỌC				
MI02				
TS (Thời gian máu chảy)	3	Phút	2 - 4	
TC (Thời gian máu đông)	7	Phút	4 - 7	
Tổng phân tích tế bào máu ngoại vi (bằng máy đếm laser)				
WBC (BẠCH CẦU)	9.46	G/L	3.9 - 10	
- NEU %	**76.7**	**%**	**45 - 75**	
- NEU #	7.25		1.8 - 7.5	
- LYM %	**18.9**	**%**	**20 - 45**	
- LYM #	1.79		0.8 - 3.5	
- MONO %	1.7	%	< 10	
- MONO #	0.16		< 1.0	
- EOS %	2.0	%	0.1 - 10	
- EOS #	0.19		0.01 - 0.8	
- BASO %	0.7	%	< 2	
- BASO #	0.07		< 0.2	
RBC (HỒNG CẦU)	5.22	T/L	3.9 - 5.5	
- HGB	**105**	**G/L**	**120 - 175**	
- HCT	**0.335**	**L/L**	**0.350 - 0.530**	
- MCV	**64.2**	**fL**	**78 - 100**	
- MCH	**20.1**	**pG**	**26.7 - 32.5**	
- MCHC	313	G/L	290 - 360	
- RDW	15.5	%	12 - 20	
PLT (TIỂU CẦU)	290	G/L	150 - 450	
- MPV	9.8	fL	7 - 12	

Ngày in/ *Printed on:* 17/12/2024 09:56

AnyScanner

PHÒNG KHÁM CHUYÊN KHOA VIET SIN
ĐC: 7A/120 Thành Thái, P14, Q10, TPHCM
Điện thoại:0985.000.367- 0916 772 773 - 0919552551

313654
Lần khám: 3

ĐƠN THUỐC

Ngày: **25/10/2024** Mã BN: **001837**
Họ và tên: **NGUYỄN TUYẾT HẠNH** Tuổi: **71** / **Nữ**
Điện thoại: **0908188364**
Địa chỉ **343/15 Tô Hiến Thành-Phường 12-Quận 10-TP Hồ Chí Minh**
Triệu chứng:
Chẩn đoán: **gãy liên mấu chuyển xương đùi trái, THKG G3-4, loãng xương**

1. **ARBOL 100mg**	**60**	Viên	30 (ngày)
*Ngày uống **2** lần, mỗi lần **1** Viên (Sau khi ăn)*			
2. **NextG Cal PM (Australia)**	**60**	Viên	30 (ngày)
*Ngày uống **2** lần, mỗi lần **1** Viên (Sau khi ăn)*			
3. **MATIREX**	**60**	Viên	30 (ngày)
*Ngày uống **2** lần, mỗi lần **1** Viên (Sau khi ăn)*			
4. **BONVIVA 150mg (Ibandronik Asit)**	**1**	Viên	1 (ngà
*Ngày uống **1** lần, mỗi lần Viên (Tháng uống 1 viên trước ăn sáng 30 phút)*			
5. **Vitamin D3 B.O.N 200 000 UI**	**1**	Ống	1 (ngà
*Ngày uống **1** lần, mỗi lần Ống (Sau khi ăn)*			

Chỉ định:
Lời dặn BS: **đi nạng không chịu lực chân trái**
Tái khám: Ngày tái khám: **23/11/2024**

Chú ý: khi có thắc mắc hoặc vấn đề bất thường do uống thuốc: vui lòng liên hệ số điện thoại: (08)38661165 - 0916.772.773 - 0919.552.551, để đổi lại thuốc trong 30 ngày.

Ngày 25 tháng 10 năm 2024
BÁC SĨ KHÁM BỆNH

PHÒNG KHÁM VIỆT SIN
7A/120 Thanh Thái, P.14, Q.10
ĐT: 028.38661165 - 0919.552.551

BS.CKII. ĐỖ ANH CHIẾN

AnyScanner

PHÒNG KHÁM CHUYÊN KHOA VIET SIN
ĐC: 7A/120 Thành Thái, P14, Q10, TPHCM
Điện thoại:0985.000.367- 0916 772 773 - 0919552551

316072
Lần khám: 4

ĐƠN THUỐC

Ngày: **21/11/2024** Mã BN: **001837**
Họ và tên: **NGUYỄN TUYẾT HẠNH** Tuổi: **71** / **Nữ**
Điện thoại: **0908188364**
Địa chỉ **343/15 Tô Hiến Thành-Phường 12-Quận 10-TP Hồ Chí Minh**
Triệu chứng:
Chẩn đoán: **gãy liên mấu chuyển xương đùi trái, THKG G3-4, loãng xương**

1. **ARBOL 100mg** — **60** Viên — 30 (ngày)
   *Ngày uống **2** lần, mỗi lần **1** Viên (Sau khi ăn)*
2. **NextG Cal PM (Australia)** — **60** Viên — 30 (ngày)
   *Ngày uống **2** lần, mỗi lần **1** Viên (Sau khi ăn)*
3. **MATIREX** — **60** Viên — 30 (ngày)
   *Ngày uống **2** lần, mỗi lần **1** Viên (Sau khi ăn)*
4. **BONVIVA 150mg (Ibandronik Asit)** — **1** Viên — 1 (ngày)
   *Ngày uống **1** lần, mỗi lần Viên (Tháng uống 1 viên trước ăn sáng 30 phút)*

Chỉ định:
Lời dặn BS: **đi nạng chịu lực chân trái 10-20%**
Tái khám: Ngày tái khám: **23/12/2024**

Chú ý: khi có thắc mắc hoặc vấn đề bất thường do uống thuốc: vui lòng liên hệ số điện thoại: (08)38661165 - 0916.772.773 - 0919.552.551, để đổi lại thuốc trong 30 ngày.

Σ: 2.320.000đ

Ngày 21 tháng 11 năm 2024
BÁC SĨ KHÁM BỆNH

PHÒNG KHÁM VIỆT SIN
7A/120 Thành Thái, P.14, Q.10
ĐT: 028.38661165 - 0919.552.551

BS.CKII. ĐỖ ANH CHIẾN

SCAN AnyScanner