BỆNH VIỆN ĐẠI HỌC Y DƯỢC TPHCM
KHOA CHẨN ĐOÁN HÌNH ẢNH
215 Hồng Bàng, Quận 5, TP. Hồ Chí Minh
ĐT: 028.3855 4269 Fax: 028.3950.6126
Website: www.bvdaihoc.com.vn Email:bvdh@bvdaihoc.com.vn

Siêu âm (Khu B)
KHOA CẤP CỨU

N24-0364075
SE241224-0128
BH:

KẾT QUẢ SIÊU ÂM PHỤ KHOA

Bệnh nhân: **NGUYỄN TUYẾT HẠNH** Giới tính: **NỮ** Năm sinh: **1953**

Địa chỉ : 343/15 Tô Hiến Thành, Phường 12, Quận 10, Tp.Hcm
Bác sĩ chỉ định : Đặng Kim Ngân
Chỉ định : SIÊU ÂM TỬ CUNG BUỒNG TRỨNG QUA ĐƯỜNG ÂM ĐẠO
Chẩn đoán : THEO DÕI UNG THƯ CHƯA RÕ NGUYÊN PHÁT DI CĂN GAN ĐA Ổ, MÀNG PHỔI TRÁI, MÀNG NGOÀI TIM, KHẢ NĂNG TỪ ĐẠ
Ghi chú lâm sàng :

TỬ CUNG :

- Tư thế :	Ngả sau
- Kích thước :	dAP# 24mm
- Cấu trúc :	Cấu trúc cơ đồng nhất, bờ đều.
- Nội mạc :	3mm.
- Lòng tử cung :	Lớp dịch mỏng lòng tử cung

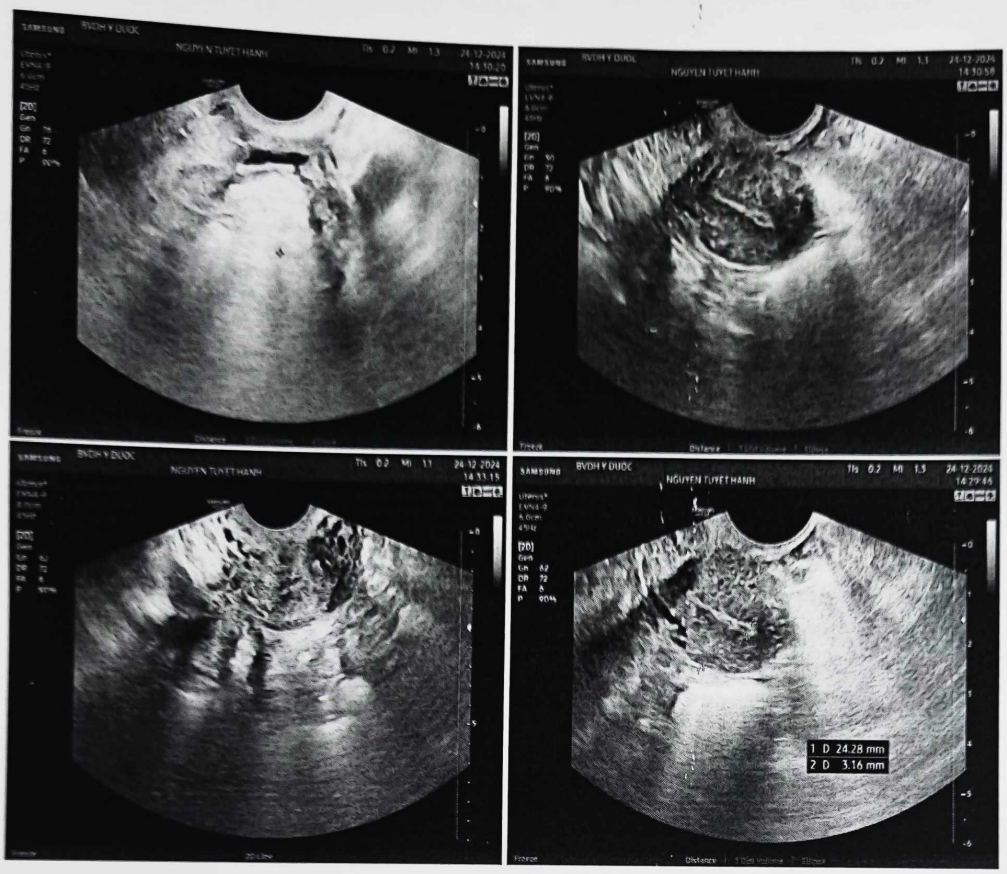
PHẦN PHỤ :

- Buồng trứng phải :	Không u, không nang
- Buồng trứng trái :	Không u, không nang

CÁC BẤT THƯỜNG :

Chẩn đoán : **Lớp dịch mỏng lòng tử cung**

SCAN AnyScanner



Signature valid

BSCKI. Mông Thị Hồng Yến
Ngày ký: 14:31, 24/12/2024

AnyScanner

BỆNH VIỆN ĐẠI HỌC Y DƯỢC TPHCM ®
KHOA CHẨN ĐOÁN HÌNH ẢNH
215 Hồng Bàng, Quận 5, TP. Hồ Chí Minh
ĐT: 028. 3855 4269 Fax: 028. 3950 6126
Website:bvdaihoc.com.vn; Email:bvdh@bvdaihoc.com.vn

Số hồ sơ
N24-0364075

KẾT QUẢ CT-SCANNER NGỰC

Bệnh nhân: **NGUYỄN TUYẾT HẠNH** Giới: Nữ Năm sinh: 1953
Địa chỉ: 343/15 Tô Hiến Thành, Phường 12, Quận 10, Tp.Hcm
Email: Điện đoại: 0908188364
Số biên nhận: DV0001102-001 Số nhập viện: 25-0001102
Bác sĩ chỉ định: ThS BS.Đặng Kim Ngân Đơn vị: KHOA CẤP CỨU
Máy chụp: CT-Scanner GE Revolution 512 lát cắt Mã xác nhận: TE241224-0313
Dịch vụ: Chụp cắt lớp vi tính lồng ngực có tiêm thuốc cản quang (chưa bao gồm thuốc cản quang) [BHYT thanh toán theo đơn giá 1-32 dãy]
Chẩn đoán: Theo dõi ung thư chưa rõ nguyên phát di căn gan đa ổ, màng phổi trái, màng ngoài tim, khả năng từ đại - trực tràng (C18.9); Đa polyp đại tràng lên, sigma, trực tràng, hậu môn đ
Ghi chú lâm sàng:

KỸ THUẬT KHẢO SÁT

Khảo sát CLVT ngực có tiêm tương phản, thể hiện ở cửa sổ nhu mô phổi và cửa sổ trung thất.
DLP = mGy.cm

MÔ TẢ HÌNH ẢNH

- **Thành ngực :**
  - Hình ảnh phần mềm thành ngực : Bình thường .
  - Cấu trúc xương sườn, cột sống thành ngực : Nhiều nốt đặc xương rải rác thân đốt sống, xương sườn, xương ức, xương vai trái.
- **Màng phổi :**
  - Tràn dịch, tràn khí màng phổi : Tràn dịch màng phổi trái lượng ít.
  - Không thấy dày dính, choán chỗ, đóng vôi màng phổi.
- **Phổi :**
  - Tổn thương choán chỗ thùy trên phổi trái, bắt thuốc kém, cắt cụt các nhánh phế quản đi vào tổn thương, KT # 7.5x5.6x9cm, có hình ảnh kính mờ xung quanh và xẹp một phần thùy lưỡi, không rõ ranh giới với động mạch chủ ngực ngang mức tổn thương, xâm lấn động mạch phổi trái và lan vào trung thất.
  - Vài nốt đặc rải rác hai phổi, d ≤ 6mm.
- **Khí, phế quản:**
  - Bình thường
- **Trung thất :**
  - Nhiều hạch trung thất nhóm 2R, 4R/L, 6, 7, 10 R/L, dạng tròn, trục ngắn ≤ 11mm, bắt thuốc kém.
  - Cấu trúc mạch máu : Huyết khối bán phần động mạch phổi phải nhánh phân thùy S9, S10.

SCAN AnyScanner

- **Ghi nhận khác :**
  - Tràn dịch màng ngoài tim, bề dày # 8mm.
  - Vài nhân giáp thùy trái, d ≤ 8mm.

Kết luận ***- Khối choán chỗ thùy trên phổi trái, nghĩ K, giai đoạn T4N3M1.***
- Vài nốt đặc rải rác hai phổi nghĩ nốt thứ phát.
- Nhiều nốt đặc xương rải rác thân đốt sống ngực, xương sườn, xương ức, xương vai trái, nghĩ tổn thương thứ phát.
- Huyết khối bán phần động mạch phổi phải nhánh phân thùy S9, S10.
- Tràn dịch màng ngoài tim.
- Vài nhân giáp thùy trái.
(Bổ sung 24/12/2024)

Signature Valid

BS.CKI. Vũ Thị Thu Hương
Ngày ký: 21:38, 24/12/2024

Quét mã QR
xem hình ảnh

Cài đặt ứng dụng **UMC Care** (quét mã QR)
để đăng ký khám bệnh, thanh toán viện phí và xem Hồ sơ sức khỏe

SCAN AnyScanner

BỆNH VIỆN ĐẠI HỌC Y DƯỢC TPHCM ®
KHOA CHẨN ĐOÁN HÌNH ẢNH
215 Hồng Bàng, Quận 5, TP. Hồ Chí Minh
ĐT: 028. 3855 4269 Fax: 028. 3950 6126
Website:bvdaihoc.com.vn; Email:bvdh@bvdaihoc.com.vn

Số hồ sơ
N24-0364075

KẾT QUẢ CT-SCANNER BỤNG CHẬU

Bệnh nhân: **NGUYỄN TUYẾT HẠNH** Giới: Nữ Năm sinh: 1953
Địa chỉ: 343/15 Tô Hiến Thành, Phường 12, Quận 10, Tp.Hcm
Email: Điện đoại: 0908188364
Số biên nhận: DV0001102-001 Số nhập viện: 25-0001102
Bác sĩ chỉ định: ThS BS.Đặng Kim Ngân Đơn vị: KHOA CẤP CỨU
Máy chụp: CT-Scanner GE Revolution 512 lát cắt Mã xác nhận: TK241224-0312
Dịch vụ: Chụp cắt lớp vi tính bụng-tiểu khung thường quy có tiêm thuốc cản quang (chưa bao gồm thuốc cản quang) [BHYT thanh toán theo đơn giá 1-32 dãy]
Chẩn đoán: Theo dõi ung thư chưa rõ nguyên phát di căn gan đa ổ, màng phổi trái, màng ngoài tim, khả năng từ đại - trực tràng (C18.9); Đa polyp đại tràng lên, sigma, trực tràng, hậu môn đ
Ghi chú lâm sàng:

KỸ THUẬT KHẢO SÁT

Khảo sát CLVT bụng chậu có tiêm tương phản.
DLP = mGy.cm

MÔ TẢ HÌNH ẢNH

- **Gan và đường mật :**
  - Gan : Không to, bờ đều.
  - Nhu mô gan : Nhiều nốt kém tưới máu rải rác trong gan hai thùy, d ≤ 24mm.
  - Đường mật : Đường mật trong và ngoài gan không giãn.
  - Túi mật : Không to.
- **Tụy :**
  - Không thấy bất thường đậm độ nhu mô tuỵ.
- **Lách :**
  - Không thấy bất thường đậm độ nhu mô lách.
- **Thận và niệu quản :**
  - Không thấy bất thường đậm độ nhu mô thận hai bên.
  - Đài thận, bể thận và niệu quản hai bên : Không giãn.
- **Mạch máu :**
  - Xơ vữa, đóng vôi rải rác thành động mạch chủ bụng và chậu hai bên.
- **Hạch :**
  - Nhiều hạch dọc động mạch chủ bụng, bờ kém đều, trục ngắn ≤ 10mm, bắt thuốc kém đồng nhất, thâm nhiễm mỡ xung quanh.
- **Ghi nhận khác :**
  - Thoái hóa + vẹo trái cột sống thắt lưng.
  - Nhiều ổ đặc xương rải rác các đốt sống thắt lưng, xương chậu, xương đùi trái.

SCAN AnyScanner

Kết luận ***- Tổn thương gan đa ổ, nghĩ thứ phát.***
- Nhiều hạch dọc động mạch chủ bụng, theo dõi hạch thứ phát.
- Thoái hóa + vẹo trái cột sống thắt lưng.
- Nhiều ổ đặc xương rải rác các đốt sống thắt lưng, xương chậu, xương đùi trái, nghĩ tổn thương thứ phát.

Quét mã QR
xem hình ảnh

Signature Valid

BS.CKI. Vũ Thị Thu Hương
Ngày ký: 20:21, 24/12/2024

Cài đặt ứng dụng **UMC Care** (quét mã QR)
để đăng ký khám bệnh, thanh toán viện phí và xem Hồ sơ sức khỏe

** Khi cần hỗ trợ xem hình ảnh, vui lòng liên hệ số điện thoại **(028) 3952 5280** hoặc email **hotropascumc@umc.edu.vn**.*

AnyScanner

BỆNH VIỆN ĐẠI HỌC Y DƯỢC TPHCM
215 Hồng Bàng, Quận 5, TP. Hồ Chí Minh
ĐT: 028.3855 4269 Fax: 028.3950.6126
Website: www.bvdaihoc.com.vn Email:bvdh@umc.edu.vn

N24-0364075

KẾT QUẢ ĐO ĐIỆN TIM

Họ và tên:	**NGUYỄN TUYẾT HẠNH**	Năm Sinh: 1953	Giới Tính: NỮ
Địa chỉ:	343/15 Tô Hiến Thành, Phường 12, Quận 10, TP.HCM		
Số điện thoại:	0908188364	Email:	
Số biên nhận:	DF0001102-002	Số nhập viện:	25-0001102
Đơn vị chỉ định:	KHOA CẤP CỨU	Bác sĩ chỉ định:	ThS BS. Đặng Kim Ngân
Đơn vị KSK:			
Nơi thực hiện:	KHOA CẤP CỨU	Ngày thực hiện:	24/12/2024
Chẩn đoán:	Theo dõi ung thư chưa rõ nguyên phát di căn gan đa ổ, màng phổi trái, màng ngoài tim, khả năng từ đại - trực tràng (C18.9); đa polyp đại tràng lên, sigma, trực tràng, hậu môn đ		

KỸ THUẬT: Điện tim thường tại giường

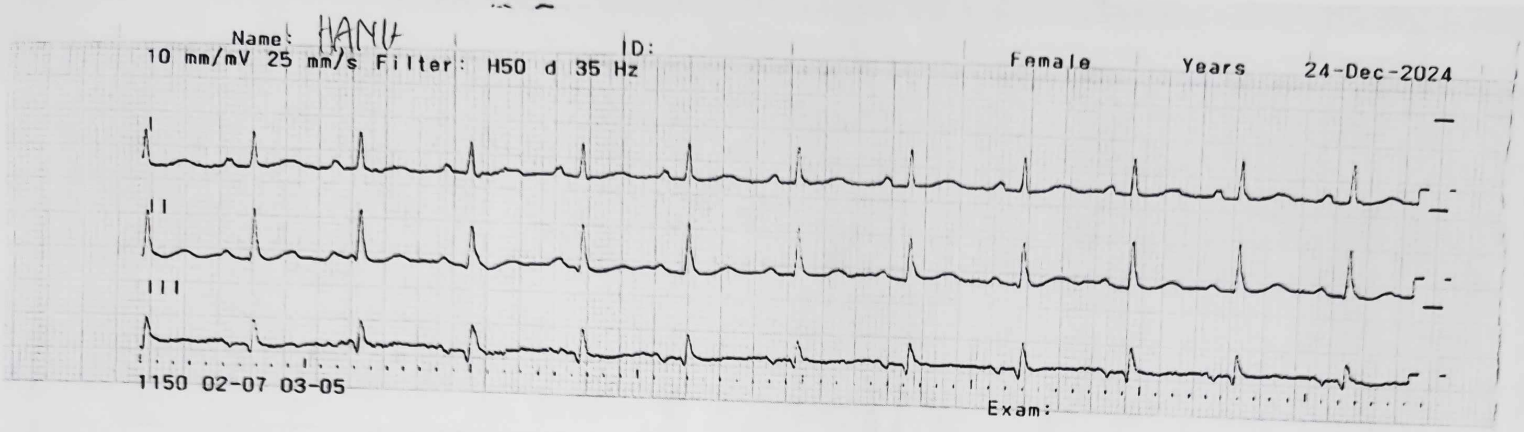
KẾT LUẬN:

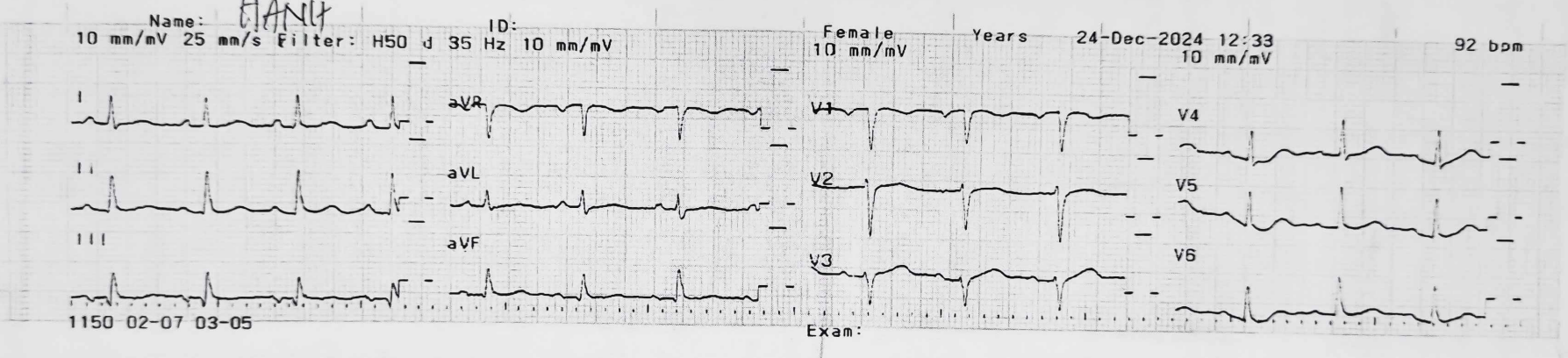
Nhịp xoang

Signature valid

ThS.BS. Đặng Kim Ngân
Ngày ký: 14:55, 24/12/2024

AnyScanner





Name: HANH
ID: Sex:Female Years
24-Dec-2024 12:33

Vent. rate	92	bpm	MINNESOTA(03-05)
PR int	164	ms	9-1-3
QRS dur	80	ms	
QT/QTc int	342/ 391	ms	
P/QRS/T axis	9/ 36/ 30		
RV5/SV1 amp	0.825/ 0.675	mV	
RV5+SV1 amp	1.500	mV	

Unconfirmed Report
Reviewed by:
Exam:

QRS voltage in chest leads
** Atypical ECG **

NGUYỄN TUYẾT HẠNH (NỮ)
NS: 20/07/1953 (71 tuổi)
ĐC: TP.HCM
NV: 24/12/2024
N24-0364075. 25-0001102

Nhịp xoang

ThS BS. Đặng Kim Ngân
A19 - 006

CNĐD. Tiêu Thành Đạt
D20-041

Scanned with AnyScanner

BỆNH VIỆN ĐẠI HỌC Y DƯỢC TPHCM
(UNIVERSITY MEDICAL CENTER HCMC)
215 HỒNG BÀNG, P.11, Q.5, TPHCM
(215 Hong Bang street, Ward 11, District 5, Ho Chi Minh City)
ĐT: 028-38554269
(Phone: 028-38554269)

N24-0364075

KẾT QUẢ XÉT NGHIỆM
Laboratory Report

Mã số : **241224-3795**
(Sample ID)

Ông/Bà : **NGUYỄN TUYẾT HẠNH** Ngày sinh: 20/07/1953 Giới tính : Nữ/Female
(Patient's full name) (DOB) (Gender)

Địa chỉ : 343/15 Tô Hiến Thành, Phường 12, Quận 10, TP.HCM
(Address)

Passport no:
Quốc tịch(Nationality): Việt Nam/Vietnamese

Số hồ sơ: N24-0364075 Số nhập viện: 25-0001102
(Medical record number)

Số phiếu: DH0001102-003
(Receipt number)

Nơi gửi : KHOA CẤP CỨU
(Unit)

BS Chỉ định : Đặng Kim Ngân
(Referring physician)

Bệnh phẩm: Máu (Blood)
(Specimens)

Chất lượng mẫu: Đạt (Passed)
(Specimens quality)

Chẩn đoán : Theo dõi ung thư chưa rõ nguyên phát di căn gan đa ổ, màng phổi trái, màng ngoài tim, khả năng từ đại - trực tràng (C18.9); Đa polyp đại tràng lên, sigma, trực tràng, hậu môn đã cắt trọn qua nội soi (17/12/2024) (GPB: U tu
(Diagnosis)

Xác nhận: 14:01:33 ngày 24/12/2024, Lấy mẫu: 14:01:00 ngày 24/12/2024. Nhân viên lấy mẫu: Nguyễn Trần Thị Trúc Mai
(Received order time) (Collecting time) (Collecting staff)

Nhận mẫu: 15:58:34 ngày 24/12/2024 NV nhận mẫu: LÊ THỊ XUÂN THẮM
(Receiving time) (Receiving staff)

Xét nghiệm (Test)	Kết quả (Results)	Đơn vị (Units)	Khoảng tham chiếu (Ref. ranges)	Số qui trình (Procedure)
XN GỬI ĐI (Laboratory test)				
NT- Pro BNP II	351.0		(pg/mL)	
Diễn giải			QĐ 1857 - BYT ngày 05/07/2022	
- Suy tim cấp: ngưỡng loại trừ	tất cả độ tuổi		(< 300 pg/mL)	
Ngưỡng chẩn đoán	< 55 tuổi		(> 450 pg/mL)	
.	55 - 75 tuổi		(> 900 pg/mL)	
.	> 75 tuổi		(> 1800 pg/mL)	
- Suy tim mạn: ngưỡng loại trừ	tất cả độ tuổi		(< 125 pg/mL)	
.				

Ghi chú Xét nghiệm:
(Laboratory notes)

Ghi chú lâm sàng:
(Clinical notes)

Signature valid

PGS.TS.BS. Nguyễn Thị Băng Sương
Ngày ký: 17:10, 24/12/2024

Ghi chú: (Notes) Ký hiệu * nghĩa là kết quả nằm ngoài giá trị tham chiếu (Trị số bình thường áp dụng cho người trưởng thành, khỏe mạnh), dấu "chấm" ở các kết quả có ý nghĩa là dấu thập phân

** Đạt chuẩn xét nghiệm ISO 15189 : 2012

Phát hành: (Approved by) : Trần Lê Ngọc Châu 17:10:07 ngày 24/12/2024; KHAC: Trần Lê Ngọc Châu 17:10

BỆNH VIỆN ĐẠI HỌC Y DƯỢC TP.HCM

BỆNH VIỆN ĐẠI HỌC Y DƯỢC TPHCM
(UNIVERSITY MEDICAL CENTER HCMC)
215 HỒNG BÀNG, P.11, Q.5, TPHCM
(215 Hong Bang street, Ward 11, District 5, Ho Chi Minh City)
ĐT: 028-38554269
(Phone: 028-38554269)

N24-0364075

KẾT QUẢ XÉT NGHIỆM
Laboratory Report

Mã số : **241224-3771**
(Sample ID)

Ông/Bà : **NGUYỄN TUYẾT HẠNH** Ngày sinh: 20/07/1953 Giới tính : Nữ/Female
(Patient's full name) (DOB) (Gender)

Địa chỉ : 343/15 Tô Hiến Thành, Phường 12, Quận 10, TP.HCM
(Address)

Passport no:
Quốc tịch(Nationality): Việt Nam/Vietnamese

Số hồ sơ: N24-0364075 Số nhập viện: 25-0001102
(Medical record number)

Số phiếu: DH0001102-002
(Receipt number)

Nơi gửi : KHOA CẤP CỨU
(Unit)

BS Chỉ định : Đặng Kim Ngân
(Referring physician)

Bệnh phẩm: Máu (Blood)
(Specimens)

Chất lượng mẫu: Đạt (Passed)
(Specimens quality)

Chẩn đoán : Theo dõi ung thư chưa rõ nguyên phát di căn gan đa ổ, màng phổi trái, màng ngoài tim, khả năng tử đại - trực tràng (C18.9); Đa polyp đại tràng lên, sigma, trực tràng, hậu môn đã cắt trọn qua nội soi (17/12/2024) (GPB: U tu
(Diagnosis)

Xác nhận: 13:49:15 ngày 24/12/2024, Lấy mẫu: 13:48:00 ngày 24/12/2024. Nhân viên lấy mẫu: Huỳnh Thị Kiều Diễm
(Received order time) (Collecting time) (Collecting staff)

Nhận mẫu: 14:13:47 ngày 24/12/2024 NV nhận mẫu: Nguyễn Phương Thảo
(Receiving time) (Receiving staff)

Xét nghiệm (Test)	Kết quả (Results)	Đơn vị (Units)	Khoảng tham chiếu (Ref. ranges)	Số qui trình (Procedure)
XN SINH HÓA (BIOCHEMISTRY)				
Glucose	6.7 *	mmol/L	3.9- 5.6 mmol/L	SH/QTKT-17**
. Glucose	121 *	mg/dL	70-101 mg/dL	
Albumin	34.6 *	g/L	35 – 52 g/L	SH/QTKT-02**
Ure	3.4	mmol/L	1.7-8.3 mmol/L	SH/QTKT-24**
. Ure	20.37	mg/dL	10.2-49.7 mg/dL	SH/QTKT-24**
Creatinine	72.3	umol/L	Nam: 74 - 114; Nữ: 58 – 96 umol/L	SH/QTKT-03**
. Creatinine	0.82	mg/dL	Nam: 0.83-1.28; Nữ: 0.66-1.09 mg/dL	SH/QTKT-03**
. eGFR (CKD-EPI 2021)	77	mL/phút	>= 60 ml/ph/1.73 m2	
Bilirubin toàn phần (Total Bilirubin)	7.85	umol/L	< 17 umol/L	SH/QTKT-11**
. Bilirubin toàn phần (Total Bilirubin)	0.47	mg/dL	< 1.02 mg/dL	SH/QTKT-11**
Bilirubin trực tiếp (Bilirubin direct)	0.47	umol/L	<5 umol/L	SH/QTKT-12**
GOT/ASAT	21	U/L	Nam <40 U/L; Nữ <31 U/L	SH/QTKT-07**
GPT/ALAT	13	U/L	Nam <41 U/L; Nữ <31 U/L	SH/QTKT-08**
Natri	139	mmol/L	136 – 146 mmol/L	SH/QTKT-27
Kali	3.80	mmol/L	3.4 – 5.1 mmol/L	SH/QTKT-27
Định lượng Clo	104	mmol/L	98 – 109 mmol/L	SH/QTKT-27
Định lượng Calci toàn phần	2.26	mmol/L	2.10 – 2.55 mmol/L	SH/QTKT-18**
Phản ứng CRP	11.3 *	mg/L	<5 mg/L	SH/QTKT-13**
XN HUYẾT HỌC (HAEMATOLOGY)				
Tổng phân tích tế bào máu bằng máy đếm laser (CBC)				

Ghi chú: (Notes) Ký hiệu * nghĩa là kết quả nằm ngoài giá trị tham chiếu (Trị số bình thường áp dụng cho người trưởng thành khỏe mạnh); dấu "." ở các kết quả có ý nghĩa là dấu thập phân

** Đạt chuẩn xét nghiệm ISO 15189 : 2012

TKYK. Nguyễn Thượng Hiền
J17-018

Phát hành: (Approved by) : Nguyễn Thành Trị 14:56:03 ngày 24/12/2024; SH: Nguyễn Ngọc Bích Thảo 14:44; MD: Nguyễn Ngọc Bích Thảo 14:55; HH: Nguyễn Thành Trị 14:56

BỆNH VIỆN ĐẠI HỌC Y DƯỢC TP.HCM

BỆNH VIỆN ĐẠI HỌC Y DƯỢC TPHCM
(UNIVERSITY MEDICAL CENTER HCMC)
215 HỒNG BÀNG, P.11, Q.5, TPHCM
(215 Hong Bang street, Ward 11, District 5, Ho Chi Minh City)
ĐT: 028-38554269
(Phone: 028-38554269)

N24-0364075

KẾT QUẢ XÉT NGHIỆM
Laboratory Report

Mã số : **241224-3771**
(Sample ID)

Ông/Bà : **NGUYỄN TUYẾT HẠNH** Ngày sinh: 20/07/1953 Giới tính : Nữ/Female
(Patient's full name) (DOB) (Gender)

Địa chỉ : 343/15 Tô Hiến Thành, Phường 12, Quận 10, TP.HCM Passport no:
(Address) Quốc tịch(Nationality): Việt Nam/Vietnamese

Số hồ sơ: N24-0364075 Số nhập viện: 25-0001102 Số phiếu: DH0001102-002
(Medical record number) (Receipt number)

Chẩn đoán : Theo dõi ung thư chưa rõ nguyên phát di căn gan đa ổ, màng phổi trái, màng ngoài tim, khả năng tử đại - trực tràng (C18.9); Đa polyp đại tràng lên, sigma, trực tràng, hậu môn đã cắt trọn qua nội soi (17/12/2024) (GPB: U tu
(Diagnosis)

Xác nhận: 13:49:15 ngày 24/12/2024, Lấy mẫu: 13:48:00 ngày 24/12/2024. Nhân viên lấy mẫu: Huỳnh Thị Kiều Diễm
(Received order time) (Collecting time) (Collecting staff)

Nhận mẫu: 14:13:47 ngày 24/12/2024 NV nhận mẫu: Nguyễn Phương Thảo
(Receiving time) (Receiving staff)

Xét nghiệm (Test)	Kết quả (Results)	Đơn vị (Units)	Khoảng tham chiếu (Ref. ranges)	Số qui trình (Procedure)
WBC	10.0	10^9 /L	4 - 10 G/L	HH/QTKT-50**
- NEU %	72.0	% N	45 - 75% N	
- NEU #	7.2	N	1.8 - 7.5 N	
- LYM %	17.2 *	% L	20 - 35% L	
- LYM #	1.7	L	0.8 - 3.5 L	
- MONO %	8.2	% M	4 - 10% M	
- MONO #	0.8	M	0.16 - 1.0 M	
- EOS %	1.9	% E	1 - 8% E	
- EOS #	0.2	E	0.01 - 0.8 E	
- BASO %	0.7	% B	0 - 2% B	
- BASO #	0.1	B	0 - 0.2 B	
- LUC%				
- LUC#				
- IG%				
RBC	4.98	10^12/L	3.8 - 5.5 T/L	HH/QTKT-23 **
. Hb	105 *	g/L	120 - 175 g/L	HH/QTKT-52**
. HCT	0.329 *	L/L	0.35 - 0.53 L/L	
. MCV	66.1 *	fL	78 - 100 fL	
. MCH	21.1 *	pG	26.7 - 30.7 pG	
. MCHC	318 *	g/L	320 - 350 g/L	
. CHCM				
. RDW	15.0	%	12 - 20 %	
. HDW				
. CH				
. MDW	20.48 *	%	0 - 20%	
. NRBC %	0.0	%	0.0-2.0 %	
. NRBC#	0.00	10^9/L	0.0 - 2.0 G/L	

Ghi chú: (Notes) Ký hiệu * nghĩa là kết quả nằm ngoài giá trị tham chiếu (Trị số bình thường áp dụng cho người trưởng thành, khỏe mạnh), dấu "chấm" ở các kết quả có ý nghĩa là dấu thập phân

** Đạt chuẩn xét nghiệm ISO 15189 : 2012

Phát hành: (Approved by) : Nguyễn Thành Trị 14:56:03 ngày 24/12/2024; SH: Nguyễn Ngọc Bích Thảo 14:44; MD: Nguyễn Ngọc Bích Thảo 14:55; HH: Nguyễn Thành Trị 14:56

BỆNH VIỆN ĐẠI HỌC Y DƯỢC TPHCM

SCAN AnyScanner

BỆNH VIỆN ĐẠI HỌC Y DƯỢC TPHCM
(UNIVERSITY MEDICAL CENTER HCMC)
215 HỒNG BÀNG, P.11, Q.5, TPHCM
(215 Hong Bang street, Ward 11, District 5, Ho Chi Minh City)
ĐT: 028-38554269
(Phone: 028-38554269)

N24-0364075

KẾT QUẢ XÉT NGHIỆM
Laboratory Report

Mã số : **241224-3771**
(Sample ID)

Ông/Bà : **NGUYỄN TUYẾT HẠNH** Ngày sinh: 20/07/1953 Giới tính : Nữ/Female
(Patient's full name) (DOB) (Gender)

Địa chỉ : 343/15 Tô Hiến Thành, Phường 12, Quận 10, TP.HCM
(Address)

Passport no:
Quốc tịch(Nationality): Việt Nam/Vietnamese

Số hồ sơ: N24-0364075 Số nhập viện: 25-0001102 Số phiếu: DH0001102-002
(Medical record number) (Receipt number)

Chẩn đoán : Theo dõi ung thư chưa rõ nguyên phát di căn gan đa ổ, màng phổi trái, màng ngoài tim, khả năng từ đại - trực tràng (C18.9); Đa polyp đại tràng lên, sigma, trực tràng, hậu môn đã cắt trọn qua nội soi (17/12/2024) (GPB: U tu
(Diagnosis)

Xác nhận: 13:49:15 ngày 24/12/2024, Lấy mẫu: 13:48:00 ngày 24/12/2024. Nhân viên lấy mẫu: Huỳnh Thị Kiều Diễm
(Received order time) (Collecting time) (Collecting staff)

Nhận mẫu: 14:13:47 ngày 24/12/2024 NV nhận mẫu: Nguyễn Phương Thảo
(Receiving time) (Receiving staff)

Xét nghiệm (Test)	Kết quả (Results)	Đơn vị (Units)	Khoảng tham chiếu (Ref. ranges)	Số qui trình (Procedure)
PLT	274	10^9/L	150 - 450 G/L	HH/QTKT-51**
MPV	9.4	fL	7 - 12 fL	
PDW				
Thời gian Prothrombin (PT,TQ) bằng máy tự động				
- PT	13.6	giây	11.0 - 16.0 giây (SOLEA)	
- PT %	92.2	%	70-140%	
- INR	1.07		0.8-1.2	
- PT (bn)/PT (chứng)	1.06		0.8-1.2	
Thời gian thromboplastin hoạt hoá từng phần (APTT)				
. APTT	26.8	giây	24.0 - 35.0 giây (STAR-R MAX)	
. APTT (bn)/APTT (chứng)	0.88		0.8 - 1.2	
Định nhóm máu hệ ABO thuận nghịch và Rh (D) (bằng phương pháp Gelcard)				
Nhóm máu ABO	A		.	
Rh(D) (gel card)	DƯƠNG		.	
XN MIỄN DỊCH (IMMUNOLOGY)				
HBsAg miễn dịch tự động	0.4 ÂM TÍNH	S/CO	S/CO <1	MD/QTKT-31 **
HCV Ab miễn dịch tự động	0.0376 ÂM TÍNH	S/CO	S/CO <1	MD/QTKT-33 **
Troponin T hs	9.71	ng/L	< 14 ng/L	MD/QTKT-39

Ghi chú Xét nghiệm:
(Laboratory notes)

Ghi chú lâm sàng:
(Clinical notes)

Signature valid

PGS.TS.BS. Nguyễn Thị Băng Sương
Ngày ký: 14:56, 24/12/2024

TKTK. Nguyễn Phương Tiền
J17-018

Ghi chú: Ký hiệu * nghĩa là kết quả nằm ngoài giá trị tham chiếu (Trị số bình thường áp dụng cho người trưởng thành, khỏe mạnh); dấu thập phân kết quả có ý nghĩa là dấu thập phân
(Notes)
** Đạt chuẩn xét nghiệm ISO 15189 : 2012

Phát hành: : Nguyễn Thành Trị 14:56:03 ngày 24/12/2024; SH: Nguyễn Ngọc Bích Thảo 14:44; MD: Nguyễn Ngọc Bích Thảo 14:55; HH: Nguyễn Thành Trị 14:56
(Approved by)

BỆNH VIỆN ĐẠI HỌC Y DƯỢC TPHCM

AnyScanner

ĐẠI HỌC Y DƯỢC TP.HCM
BỆNH VIỆN ĐẠI HỌC Y DƯỢC TPHCM
KHOA CẤP CỨU

CỘNG HÒA XÃ HỘI CHỦ NGHĨA VIỆT NAM
Độc lập – Tự do – Hạnh phúc

MS: 52/BV02

BẢN TÓM TẮT HỒ SƠ BỆNH ÁN

I. HÀNH CHÍNH

Họ và tên *(In hoa)*: NGUYỄN TUYẾT HẠNH Ngày sinh: 20/07/1953 Tuổi: 71

Giới tính: Nữ Dân tộc: Kinh

Địa chỉ: 343/15 Tô Hiến Thành, Phường 12, Quận 10, TP.HCM

Số thẻ BHYT: HT3790100047288

Số Căn cước/Hộ chiếu/Mã định danh cá nhân: 046153006849

Vào viện ngày: 24/12/2024 12:11 Ra viện ngày: 24/12/2024 23:28

Số hồ sơ: N24-0364075 Số nhập viện: 25-0001102

II. CHẨN ĐOÁN

Chẩn đoán vào viện:

Theo dõi ung thư chưa rõ nguyên phát di căn gan đa ổ, màng phổi trái, màng ngoài tim, khả năng từ đại - trực tràng (C18.9); Đa polyp đại tràng lên, sigma, trực tràng, hậu môn đã cắt trọn qua nội soi (17/12/2024) (GPB: U tuyến ống) (K63.5); Bệnh trào ngược dạ dày - thực quản (K21.9); Viêm dạ dày (K29.6)

Chẩn đoán ra viện:

Thuyên tắc bán phần động mạch phổi phải nhánh phân thùy S9, S10 (I26.9); Tràn dịch màng ngoài tim nghĩ trong bệnh ác tính (I31.3); K phổi trái (giai đoạn T4N3M1) di căn xương, di căn gan đa ổ, hạch ổ bụng (C34.9); Đa polyp đại tràng lên, sigma, trực tràng, hậu môn đã cắt trọn qua nội soi (17/12/2024) (GPB: U tuyến ống) (K63.5); Bệnh trào ngược dạ dày - thực quản (K21.9); Viêm dạ dày (K29.6); Thiếu máu hồng cầu nhỏ nhược sắc mức độ nhẹ (D50.0)

II. TÓM TẮT QUÁ TRÌNH ĐIỀU TRỊ

Lý do vào viện:

Mệt mỏi

Tóm tắt quá trình bệnh lý và diễn biến lâm sàng

- Bệnh sử:

  Bệnh sử: Bệnh nhân khai bệnh:
  Cách nhập viện 2 tuần, bệnh nhân thường mệt mỏi, khó thở, không liên quan tư thế, giảm khả năng gắng sức, đau nặng ngực trái, lan lưng, đau thượng vị và quanh rốn, đau từng cơn, tiêu phân vàng, buồn nôn, nôn ít, hay ợ hơi, đầy hơi, đến khám Phòng khám Bệnh viện Đại học Y Dược quận 10 17/12/2024, đã nội soi thực quản - dạ dày - tá tràng và đại tràng, ghi nhận đa polyp, sinh thiết trọn, cho toa về đính kèm hồ sơ.
  Ngày nhập viện, bệnh nhân tái khám phòng khám Bệnh viện Đại học Y Dược quận 10, còn mệt mỏi, nặng ngực nên khám thêm Tim mạch, có siêu âm tim ghi nhận tràn dịch màng ngoài tim (bề dày #10mm), XQ ghi nhận tràn dịch màng phổi trái nên chuyển cơ sở 1.

- Tóm tắt diễn tiến

SCAN AnyScanner

Ngày	Diễn biến lâm sàng	Phương pháp điều trị
	Bệnh nhân tỉnh, tiếp xúc được Niêm hồng Tần số tim: 98 l/p, Huyết áp: 110/70 mmHg, Nhịp thở:18 l/p, Nhiệt độ: 36.4 °C, SpO2: 94 % Thở khí phòng Không phù chân. Nằm 1 gối. Tim đều Phổi không ran Bụng mềm, ấn đau quanh rốn, chướng nhẹ, nhu động ruột (+) Cổ mềm. Sức cơ 5/5 đều.	Xử trí thuốc ban đầu Chỉ định cận lâm sàng

Tiền sử bệnh:

Tiền căn:
+ GERD - Viêm dạ dày
+ Không ghi nhận bệnh mạn tính khác
- Tiền sử dùng thuốc 24h qua: Toa đính kèm
- Dị ứng: chưa ghi nhận

O
Bệnh nhân tỉnh, tiếp xúc được
Niêm hồng
Thở khí phòng.
Không phù chân. Nằm 1 gối.
Tim đều
Phổi không ran
Bụng mềm, ấn đau quanh rốn, chướng nhẹ, nhu động ruột (+)
Cổ mềm. Sức cơ 5/5 đều.

Những dấu hiệu lâm sàng chính được ghi nhận

Bệnh nhân tỉnh, tiếp xúc được
Niêm hồng
Thở khí phòng.
Không phù chân. Nằm 1 gối.
Tim đều
Phổi không ran
Bụng mềm, ấn đau quanh rốn, chướng nhẹ, nhu động ruột (+)
Cổ mềm. Sức cơ 5/5 đều.

Tóm tắt kết quả xét nghiệm, cận lâm sàng có giá trị chẩn đoán

- Xét nghiệm:

  WBC: 10.0 10^9 /L, NEU %: 72.0 % N, Hb: 105 g/L, MCV: 66.1 fL, MCH: 21.1 pG,
  PLT: 274 10^9/L

- Chẩn đoán hình ảnh:

  CTscan ngực:
  - Khối choán chỗ thùy trên phổi trái, nghĩ K, giai đoạn T4N3M1.
  - Vài nốt đặc rải rác hai phổi nghĩ nốt thứ phát.
  - Nhiều nốt đặc xương rải rác thân đốt sống ngực, xương sườn, xương ức, xương vai trái, nghĩ tổn thương thứ phát.
  - Huyết khối bán phần động mạch phổi phải nhánh phân thùy S9, S10.
  - Tràn dịch màng ngoài tim.
  - Vài nhân giáp thùy trái.

  CTscan bụng
  - Tổn thương gan đa ổ, nghĩ thứ phát.
  - Nhiều hạch dọc động mạch chủ bụng, theo dõi hạch thứ phát.
  - Thoái hóa + vẹo trái cột sống thắt lưng.
  - Nhiều ổ đặc xương rải rác các đốt sống thắt lưng, xương chậu, xương đùi trái, nghĩ tổn thương thứ phát.

Phương pháp điều trị

AnyScanner

- Nội khoa:
- Phương pháp điều trị: Nội khoa
- Các thuốc chính đã sử dụng:
  Esomeprazol 40mg 01 lọ tiêm tĩnh mạch, Glucose 10% 500ml 01 chai truyền tĩnh mạch, Enoxaparin 6000 UI tiêm dưới da lúc 22h30 ngày 24/12/2024
- Bác sĩ điều trị: ThS BS. Nguyễn Thị Kim Ngân
- Phẫu thuật, thủ thuật

Tình trạng ra viện:

- Tình trạng người bệnh khi ra viện: Đỡ, giảm
- Vấn đề cần theo dõi thêm: Xuất huyết, tri giác, sinh hiệu

Hướng điều trị và các chế độ tiếp theo

- Lời dặn: (Xuất viện theo yêu cầu)
  Đề nghị nhập viện

Ngày 24 tháng 12 năm 2024

THỦ TRƯỞNG ĐƠN VỊ

BS. Nguyễn Khánh Lương
A17-027

TRƯỞNG KHOA

BS.CKI. Nguyễn Anh Kiệt
A21-094

Tham khảo bản điện tử, kết quả cận lâm sàng - chẩn đoán hình ảnh tại app UMC CARE. Tham khảo chứng thực chữ ký số và các văn bản chấp thuận triển khai chữ ký số của Bộ Y tế, Bảo hiểm xã hội TPHCM tại https://hsdt.umc.edu.vn

AnyScanner

BỆNH VIỆN ĐẠI HỌC Y DƯỢC TP.HCM®
KHOA CẤP CỨU
215 Hồng Bàng, Quận 5, TP. Hồ Chí Minh
ĐT: 028.38554269. Fax: 9506126
Website: www.bvdaihoc.com.vn; Email: bvdh@umc.edu.vn

N24-0364075
25-0001102

ĐƠN THUỐC

Họ tên: **NGUYỄN TUYẾT HẠNH** Giới: Nữ Năm sinh: 1953

Địa chỉ: 343/15 Tô Hiến Thành, Phường 12, Quận 10, TP.HCM

Số BHYT: HT3790100047288

Chẩn đoán: Thuyên tắc bán phần động mạch phổi phải nhánh phân thùy S9, S10 (I26.9); Tràn dịch màng ngoài tim nghĩ trong bệnh ác tính (I31.3); K phổi trái (giai đoạn T4N3M1) di căn xương, di căn gan đa ổ, hạch ổ bụng (C34.9); Đa polyp đại tràng lên, sigma, trực tràng, hậu môn đã cắt trọn qua nội soi (17/12/2024) (GPB: U tuyến ống) (K63.5); Bệnh trào ngược dạ dày - thực quản (K21.9); Viêm dạ dày (K29.6); Thiếu máu hồng cầu nhỏ nhược sắc mức độ nhẹ (D50.0)

Lời dặn:

(Xuất viện theo yêu cầu)
Đề nghị nhập viện

Ngày 24 tháng 12 năm 2024

Bác sĩ điều trị

Tái khám:

, ngày , tại phòng khám () , hoặc buổi hàng tuần

ThS BS. Nguyễn Thị Kim Ngân

Toa thuốc dùng một lần- vui lòng mang theo khi tái khám
Khi cần tham vấn thông tin về thuốc đang dùng, xin liên hệ số điện thoại:

SCAN AnyScanner