SỞ Y TẾ
BỆNH VIỆN NHÂN DÂN 115
***
KHOA GIẢI PHẪU BỆNH

Mã số: 9751/2025

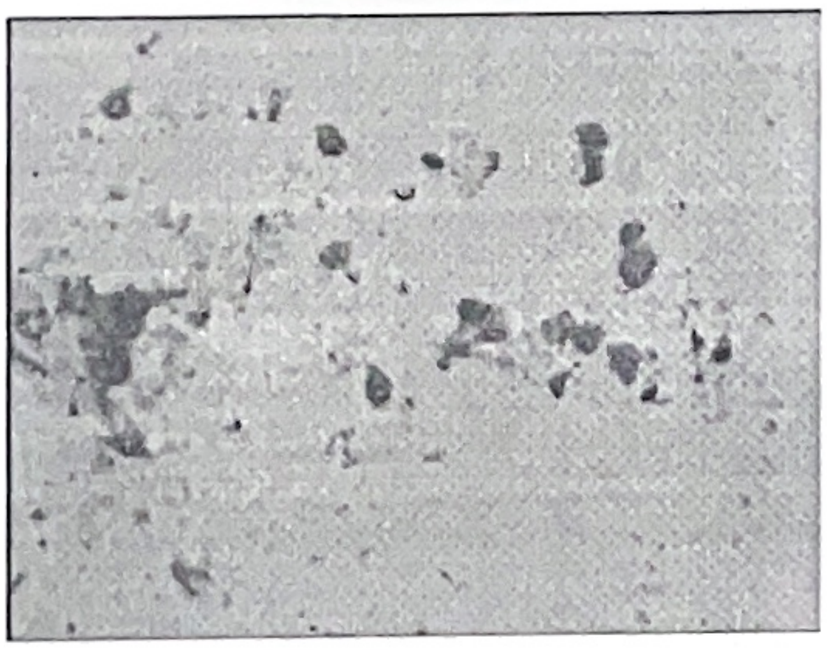
KẾT QUẢ XÉT NGHIỆM GIẢI PHẪU BỆNH

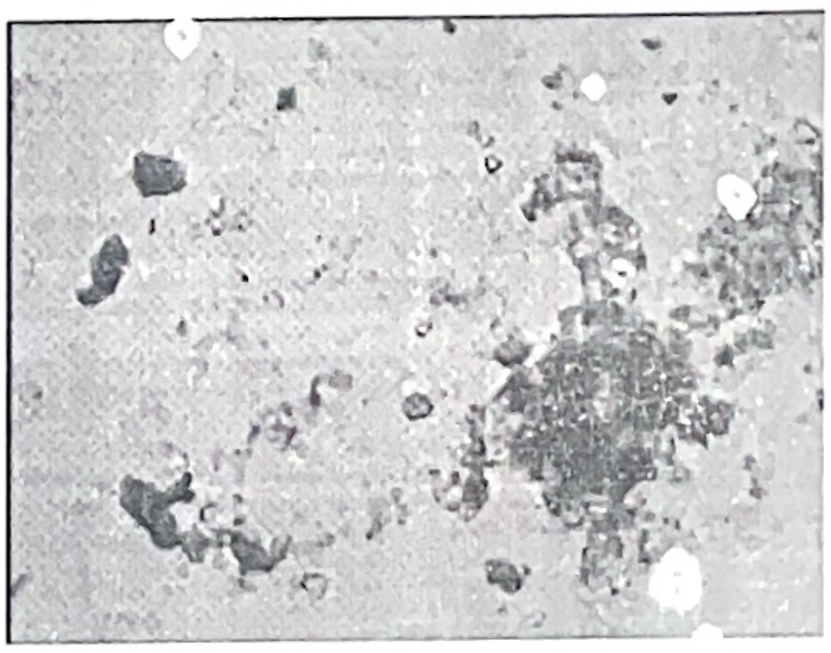
Họ và tên: **NGUYỄN TUYẾT HẠNH** Tuổi: 72 Giới: Nữ
Địa chỉ: 343/15 Tô Hiến Thành Phường 12 - Quận 10 - Tp.Hồ Chí Minh
Khoa: Hô hấp - HSTM / MaBN:24091084 Bệnh viện: BVND115

Chẩn đoán lâm sàng: Tái khám, NSPQ
Bác sĩ yêu cầu : PHẠM TRẦN MINH PHƯỚC Ngày lấy mẫu: 16/12/2025

CHẨN ĐOÁN GIẢI PHẪU BỆNH

- **GPB đại thể:**
  Các mẩu mô nhỏ, màu trắng xám, # m (1) hết.
  * Ngày 18/12/2025 cắt mỏng thêm HE.
- **GPB vi thể:**
  Mẩu mô hiện diện hồng cầu, ít tế bào viêm, chất nhầy. Không thấy tế bào ác tính ở mẩu thử này.





- **Kết luận:**
  KHÔNG THẤY TẾ BÀO ÁC TÍNH.

Khoa Giải phẫu bệnh, ngày 18 tháng 12 năm 2025
Bác sĩ đọc kết quả

Bs. Mai Thị Ngọc Hà

BS. CKI HẮC DI YÊN GIA

SỞ Y TẾ
BỆNH VIỆN NHÂN DÂN 115
***
KHOA GIẢI PHẪU BỆNH

Mã số: 9763/2025

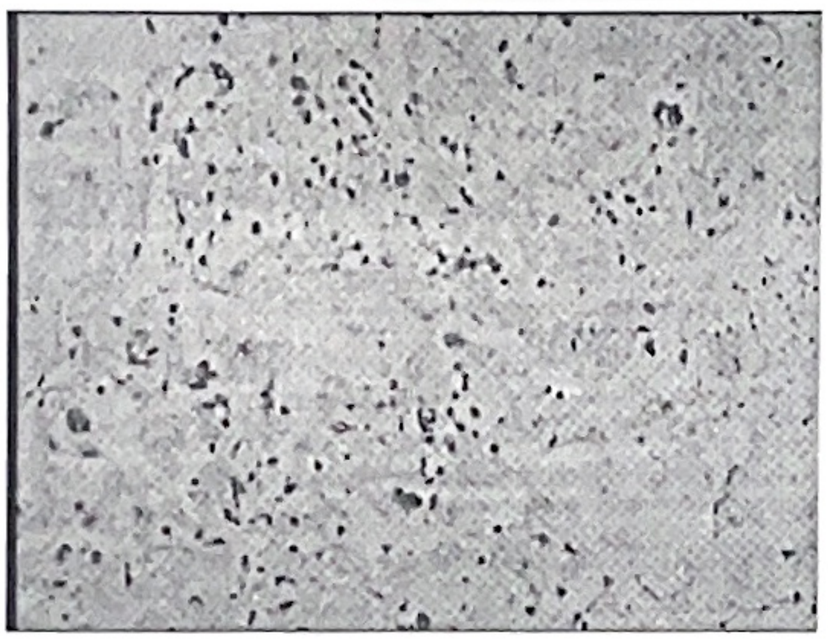
KẾT QUẢ XÉT NGHIỆM GIẢI PHẪU BỆNH

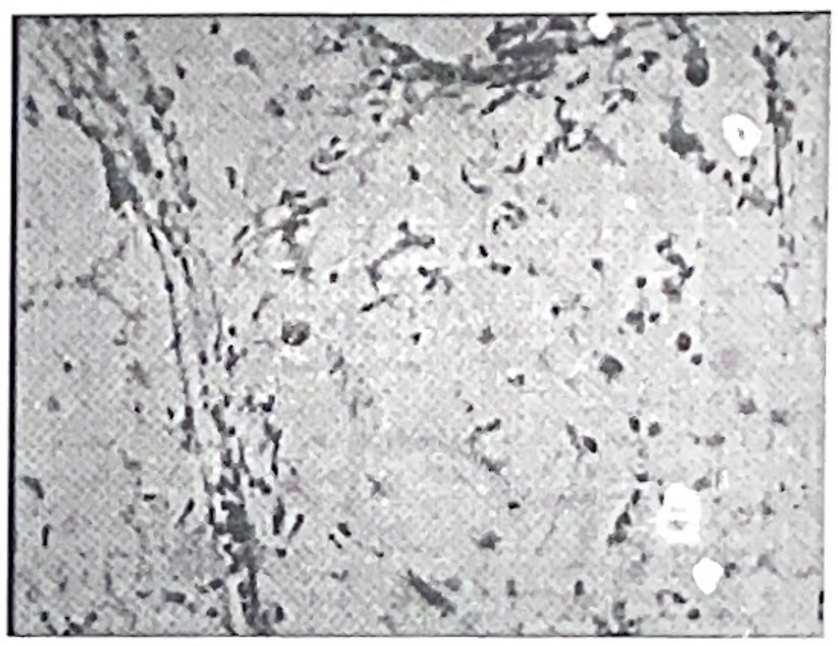
Họ và tên: **NGUYỄN TUYẾT HẠNH** Tuổi: 72 Giới: Nữ
Địa chỉ: 343/15 Tô Hiến Thành Phường 12 - Quận 10 - Tp.Hồ Chí Minh
Khoa: Hô hấp - HSTM / MaBN:24091084 Bệnh viện: BVND115

Chẩn đoán lâm sàng: Tái khám, NSPQ
Bác sĩ yêu cầu : PHẠM TRẦN MINH PHƯỚC Ngày lấy mẩu: 16/12/2025

CHẨN ĐOÁN GIẢI PHẪU BỆNH

- **GPB đại thể:**
  Dịch # 10ml, màu hồng, nhầy, ly tâm có cặn lắng màu hồng, phết lames, làm cell block được.
- **GPB vi thể:**
  Dịch ly tâm phết lames và cell block hiện diện biểu mô hô hấp, tế bào gai trưởng thành, hồng cầu, ít bạch cầu đơn nhân và bạch cầu đa nhân trung tính. Không thấy tế bào ác tính.





- **Kết luận:**
  PHÙ HỢP VỚI DỊCH XUẤT HUYẾT.

Khoa Giải phẫu bệnh, ngày 17 tháng 12 năm 2025
Bác sĩ đọc kết quả

Bs. Mai Thị Ngọc Hà

TS. BS NGUYỄN VŨ THIỆN

HS/7.5.1/K.GPB-04