

冠状动脉粥样硬化性心脏病 coronary atherosclerotic artery disease, CAD 136
光学相干断层成像 optical coherence tomography, OCT 127
光子计数探测器 CT photon counting detector CT, PCD-CT 10

H

海绵状血管瘤 cavernous hemangioma 70
亨氏单位 Hounsfield unit, HU 12
喉癌 laryngeal carcinoma 81
骺板遗迹 epiphyseal plate residuum 251
骺软骨 epiphyseal cartilage 251
骺线 epiphyseal line 251
滑膜肉瘤 synovial sarcoma 289
化脓性胸膜炎 purulent pleurisy 123
毁损肺 destroyed lung 115

J

奇叶 azygos lobe 92
急腹症 acute abdomen 208
急性腹膜炎 acute peritonitis 205
急性胰腺炎 acute pancreatitis 195
脊髓空洞症 syringomyelia 63
脊髓损伤 spinal cord injury 62
脊椎 vertebrae 252
继发性肺结核 secondary pulmonary tuberculosis 112
甲状旁腺腺瘤 parathyroid adenoma 87
甲状腺肿 goiter 87
甲状腺肿瘤 thyroid tumor 86
假肿瘤征 pseudotumor sign 210
间歇性跛行 intermittent claudication 143, 329
间质性肺炎 interstitial pneumonia 111
焦虑障碍 anxiety disorder 66
绞窄性小肠梗阻 strangulated obstruction 213
结节 nodule 101
结直肠癌 colorectal carcinoma 167
进动 procession 18
经导管动脉栓塞术 transcatheter arterial embolization, TAE 361
经导管主动脉瓣置换术 transcatheter aortic valve implantation/replacement, TAVI 或 TAVR 138
经皮穿刺胆管引流术 percutaneous transhepatic cholangial drainage, PTCD 350
经皮腰椎间盘突出术 percutaneous lumbar discectomy, PLD 357
经皮椎体成形术 percutaneous vertebroplasty, PVP 358

精神放射影像学(或精神影像学) psychoradiology 2
精神分裂症 schizophrenia 65
颈动脉体瘤 carotid body tumor 86

K

克罗恩病 Crohn disease 168
空洞 cavity 101
空间分辨率 spatial resolution 12
空气支气管征 air bronchogram 100
空腔 air containing space 101
溃疡性结肠炎 ulcerative colitis, UC 170
扩张型心肌病 dilated cardiomyopathy, DCM 139

L

肋骨骨折 fracture of rib 126
泪腺多形性腺瘤 pleomorphic adenomas of the lacrimal gland 69
临时钙化带 provisional calcification zone 251
淋巴瘤 lymphoma 120
颅咽管瘤 craniopharyngioma 51
螺旋 CT spiral CT 11

M

麻痹性肠梗阻 paralytic obstruction 214
慢性胰腺炎 chronic pancreatitis 196
慢性阻塞性肺疾病 chronic obstructive pulmonary disease, COPD 90
弥漫性肺疾病 diffuse lung disease, DLD 116
弥漫性胶质瘤 diffuse glioma 48
弥漫性轴索损伤 diffuse axonal injury 54
弥散张量成像 diffusion tensor imaging, DTI 20
密度分辨率 density resolution 12
密质骨 compact bone 250
磨玻璃结节 ground glass nodule, GGN 90

N

脑挫伤 cerebral contusion 53
脑裂伤 laceration of brain 53
脑膜瘤 meningioma 49
脑内血肿 intracerebral hematoma 53
脑软化 encephalomalacia 55
脑萎缩 brain atrophy 55
内翻性乳头状瘤 inverted papilloma 76

P

胚胎脑病 embryonic cerebropathy 294

皮样囊肿 dermoid cyst 70, 121

脾 spleen 200

脾梗死 splenic infarction 203

脾脓肿 splenic abscess 203

脾肿瘤 splenic tumor 201

平板探测器 flat panel detector, FPD 7

平片 plain film 8

平扫 plain scan/non-contrast scan 11

Q

气胸 pneumothorax 105

R

容积现象 partial volume phenomenon 13

乳头 nipple 91

软 X 线摄影 soft X-ray radiography 8

S

射频消融 radiofrequency ablation, RFA 364

神经鞘瘤 schwannoma 287

神经源性肿瘤 neurogenic tumors 122

声影 acoustic shadow 14

时间减影法 temporal subtraction method 7

食管癌 esophageal carcinoma 162

食管静脉曲张 esophageal varices 163

视神经胶质瘤 optic glioma 69

衰减 attenuation 14

双相障碍 bipolar disorder, BD 66

松质骨 spongy bone 250

T

特定射频 radio frequency, RF 17

特斯拉 Tesla, T 19

听神经瘤 acoustic neurinoma 51

W

外侧隐窝 lateral recess 253

胃癌 gastric carcinoma 164

胃肠道间质瘤 gastrointestinal stromal tumor, GIST 168

胃肠道淋巴瘤 gastrointestinal lymphoma 168

X

先天性胆管扩张 congenital biliary dilatation 191

先天性畸形 congenital malformation 74

腺样体肥大 adenoid hypertrophy 294

消化道穿孔 gastrointestinal perforation 212

小肠 CT 造影 computed tomography enterography, CTE 158

小肠腺癌 small intestinal adenocarcinoma 167

心包炎 pericarditis 141

心脏瓣膜病 valvular heart disease 138

胸部 X 线透视 chest fluoroscopy 89

胸大肌 pectoralis major 91

胸膜 pleura 92

胸膜腔 pleural cavity 92

胸膜肿块 pleural mass 106

胸膜肿瘤 tumor of pleura 123

胸膜转移瘤 metastatic tumor of pleura 124

胸内甲状腺肿 intrathoracic goiter 121

胸锁乳突肌 sternocleidomastoid muscle 91

胸腺瘤 thymoma 121

血管瘤 hemangioma 286

血管内超声 intravascular ultrasound, IVUS 127

血流储备分数 fractional flow reserve, FFR 127

Y

牙源性囊肿 odontogenic cyst 84

咽部脓肿 pharyngeal abscess 78

眼部异物 ocular foreign body 70

眼眶特发性炎症 idiopathic orbital inflammation 68

叶间积液 interlobar effusion 104

液气胸 hydropneumothorax 105

胰腺 pancreas 193

胰腺癌 pancreatic carcinoma 197

胰腺神经内分泌肿瘤 pancreatic neuroendocrine neoplasm, pNEN 198

荧光透视 fluoroscopy 8

影像板 image plate, IP 7

硬膜外血肿 epidural hematoma 53

硬膜下血肿 subdural hematoma 54

游离性胸腔积液 free pleural effusion 104

原发性肺结核 primary pulmonary tuberculosis 112

原发性肝癌 primary carcinoma of liver 181

原发性支气管肺癌 primary bronchogenic carcinoma 117

Z

造影检查 contrast examination 8

增强扫描 enhanced scan 11

支气管扩张症 bronchiectasis 108

脂肪肝 fatty liver 176

脂肪瘤 lipoma 286

脂肪肉瘤 liposarcoma 288

终板 end plate 252

- 肿块 mass 101
- 重型抑郁症 major depressive disorder, MDD 65
- 蛛网膜下腔出血 subarachnoid hemorrhage 54
- 主动脉夹层 aortic dissection, AD 142
- 转移瘤 metastatic tumors 53
- 椎弓环 vertebral arch ring 253
- 椎管内肿瘤 intraspinal tumor 61
- 椎间盘 intervertebral disc 252
- 椎间隙 intervertebral space 253
- 子宫动脉栓塞术 uterine artery embolization, UAE 370
- 纵隔 mediastinum 96
- 阻塞性肺不张 obstructive atelectasis 99
- 阻塞性肺气肿 obstructive emphysema 98
- 阻塞性睡眠呼吸暂停低通气综合征 obstructive sleep apnea hypopnea syndrome, OSAHS 80
- 最小密度投影 minimum intensity projection, MinIP 90

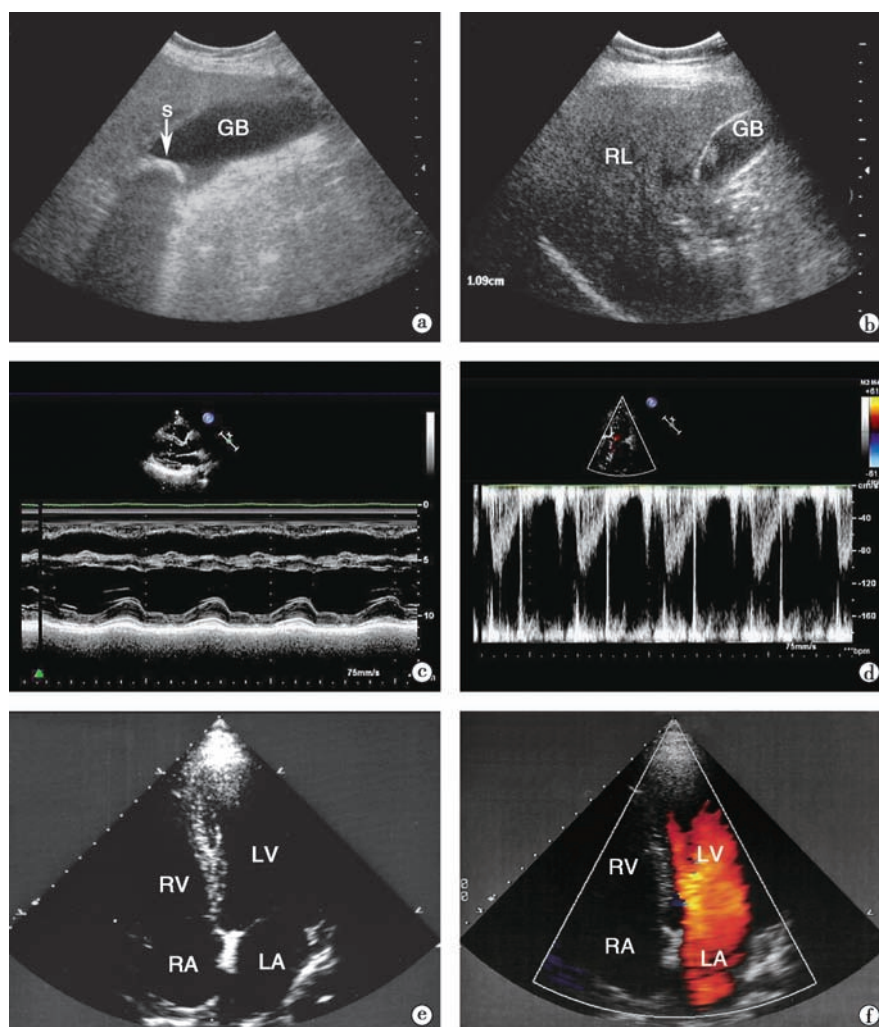

图 1-7 超声成像类型和图像特点

a、b. 二维声像图:a. 胆囊腔(GB)为无回声暗区,后方回声增强;胆囊结石(S)为强回声伴后方声影。b. 肝组织(RL,肝右叶)为均匀细小点状回声。声像图(a、b)观察的范围较小,不能整体显示肝脏。c. 通过左、右心室的 M 型超声,表现为多条水平走向的曲线,反映心动周期中左、右室壁的运动幅度。d. 主动脉瓣收缩期频谱声像图,通过主动脉瓣血流背向探头运动,故频谱峰位 1 于基线下方,代表通过主动脉瓣的血流速度。e、f 为同一例:e. 心脏四房室腔二维声像图;f 为 e 切面的 CDFI 声像图,显示舒张期二尖瓣口处朝向探头的血流呈红色。RA,右心房;RV,右心室;LA,左心房;LV,左心室。

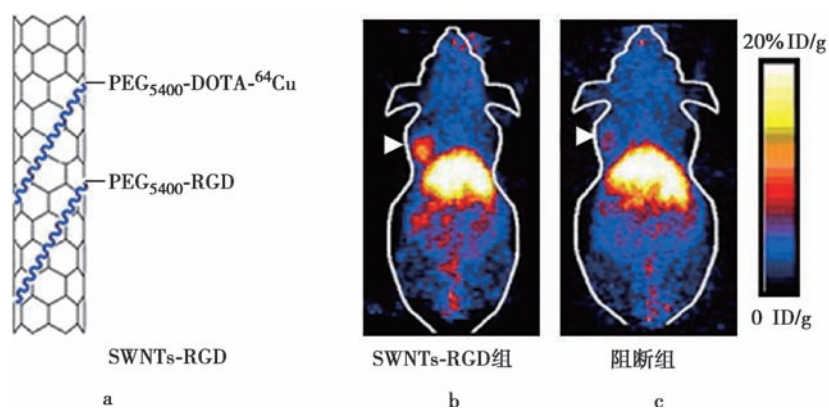

图 1-15 整合素 $\alpha\beta_3$ 靶向 SWNTs 纳米管

a. 靶向 SWNTs 纳米管示意图;b. 荷 U87MG 人胶质瘤裸鼠注射 RGD-SWNTs 8 小时 PET 显像,肿瘤(Δ)组织见放射性浓聚;c. 注射 RGD 肽阻断后,PET 显像显示肿瘤(Δ)放射性摄取明显减低。

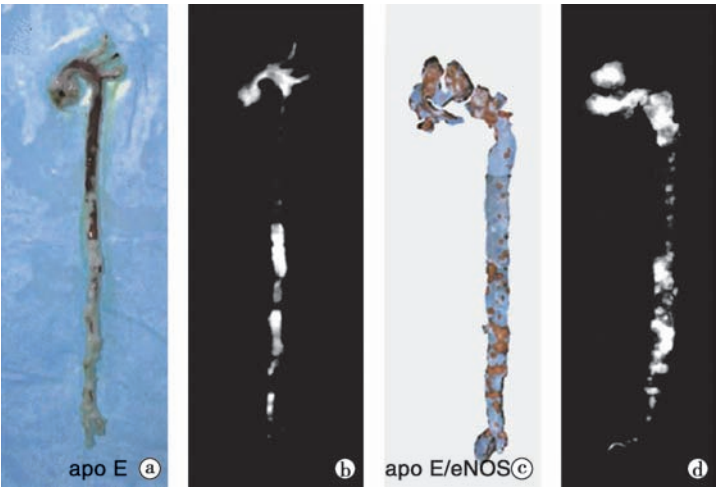

图 1-16 体外对动脉硬化斑块形成中酶的活性成像

a. 未经染色的完整主动脉,白色区域为动脉粥样硬化病灶;b. 用组织蛋白酶-B 激活的分子探针近红外线荧光成像,荧光信号显示形成动脉斑块的位置;c. 主动脉用苏丹染色之后,将血管壁剖开,可见红色区域为动脉粥样硬化病灶;d. 主动脉剖开后的近红外线荧光成像结果,动脉粥样硬化斑块突出于血管壁,组织蛋白酶-B 荧光信号和苏丹染色结果一致。

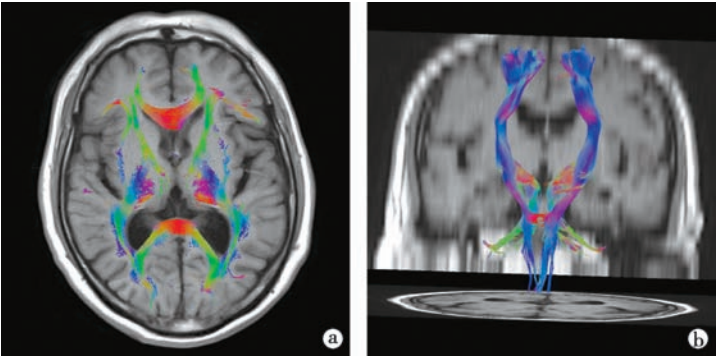

图 2-1 正常脑白质纤维束成像

a. 轴位基底节层面显示伪彩的白质纤维束;b. 冠状面,显示自皮质下向脑干走行的白质纤维束。

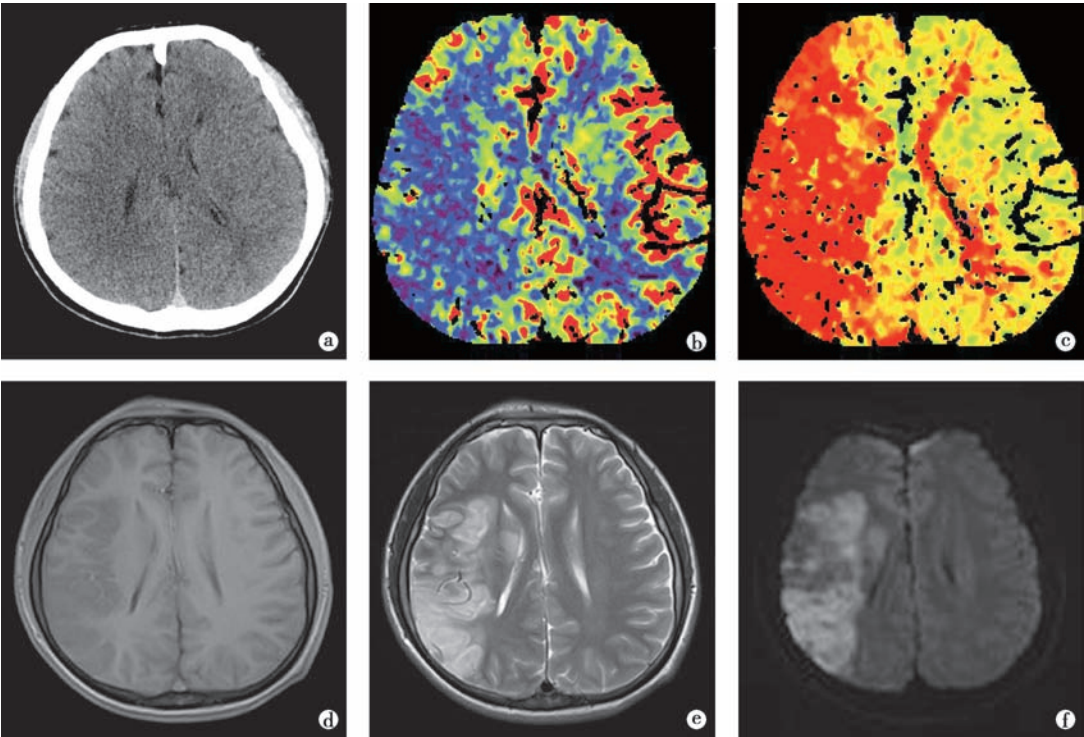

图 2-13 右侧大脑中动脉供血区脑梗死

a. CT 24 小时内难以显示病灶。b. CBF 图像显示右侧额、顶、颞叶,脑室旁脑血流量明显减低。c. 达峰时间 (time to peak, TTP) 图像显示病变区血流灌注达峰时间明显延长。d~f. MRI 右侧额、顶、颞叶,侧脑室旁 T₁WI 呈低信号 (d), T₂WI 呈高信号 (e); DWI 呈高信号 (f)。

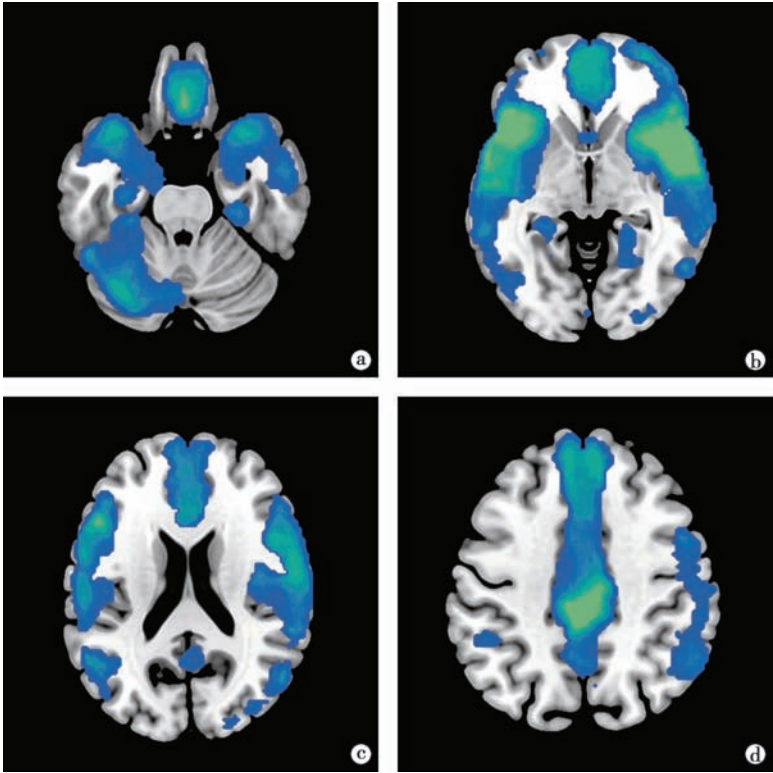

图 2-25 精神分裂症
基于高分辨率结构 MRI 的荟萃分析,显示与健康对照相比,精神分裂症患者存在多个灰质体积减小的脑区。

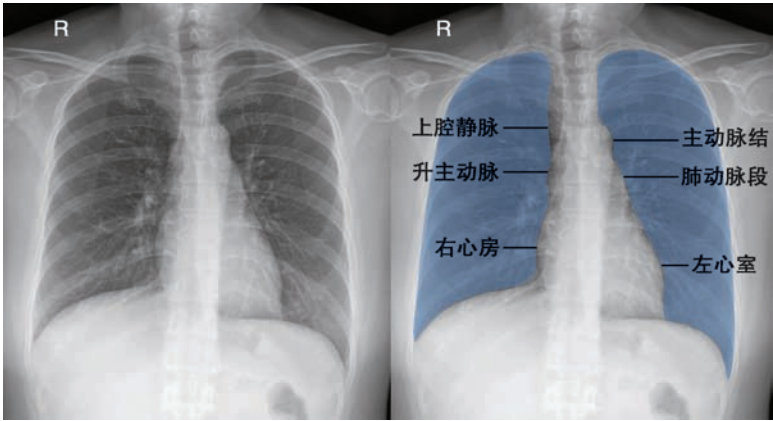

图 5-1 正常心脏 X 线平片表现 (后前位)
左心缘分三段,自上向下依次分为主动脉结、肺动脉段和左心室;右心缘分两段,上段由升主动脉或上腔静脉构成,下段为右心房,膈肌位置低时,右心缘最下部可含有部分右心室。

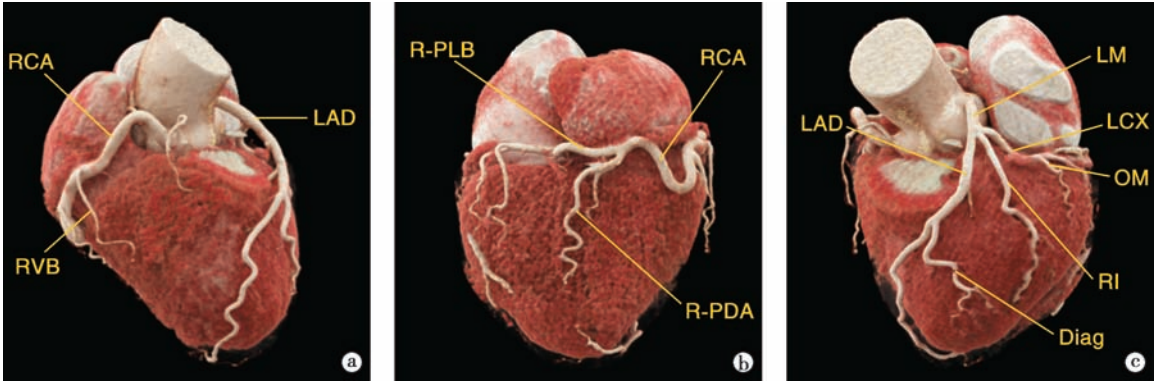

图 5-7 正常冠状动脉 CT 容积再现图像
a~c. 冠状动脉容积再现图像。Diag, 对角支;LCX, 回旋支;LAD, 前降支;LM, 左主干;OM, 钝缘支;R-PDA, 右后降支;R-PLB, 右后外侧支;RCA, 右冠状动脉;RVB, 右室前支;RI, 中间支。



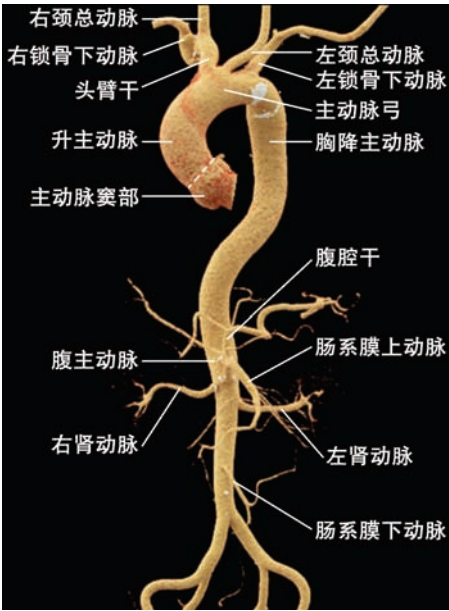

图 5-8 主动脉 CT 三维重建容积再现图像
容积再现 (VR) 图像显示正常主动脉全程及弓上血管分支、腹腔动脉分支和双侧髂动脉。

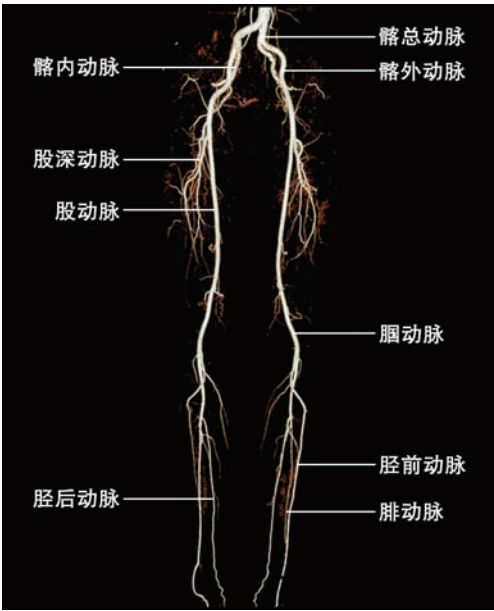

图 5-9 正常下肢动脉 CTA 图像
下肢动脉 CT 增强扫描容积再现图像。

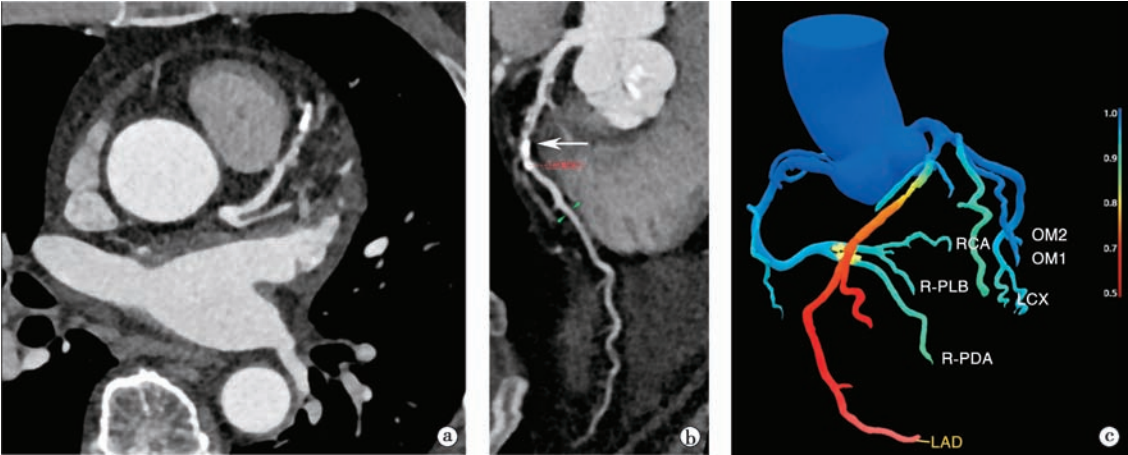

图 5-12 冠状动脉 CTA 与 CT-FFR

a. 横断面图像,显示前降支近、中段管腔狭窄;b. 曲面重组图像,显示前降支近、中段多发混合及钙化斑块,管腔最窄处重度狭窄(↑);c. 冠状动脉 CT 血流储备分数,显示病变远端存在缺血性改变(病变特异性 CT-FFR 值小于 0.80,红色)。



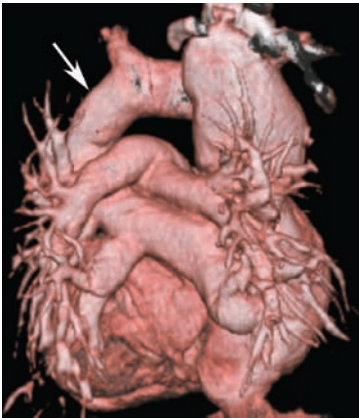

图 10-9 完全性肺静脉畸形引流(心上型)CT 表现
CTA 三维重组图像后位观,双侧肺静脉经垂直静脉(↑)引流至左头臂静脉,再经上腔静脉汇入右心房。



国家卫生健康委员会“十四五”规划教材
全国高等学校教材
供基础、临床、预防、口腔医学类专业用

01	医用高等数学	第8版	29	耳鼻咽喉头颈外科学	第10版
02	医学物理学	第10版	30	口腔科学	第10版
03	基础化学	第10版	31	皮肤性病学	第10版
04	有机化学	第10版	32	核医学	第10版
05	医学生物学	第10版	33	流行病学	第10版
06	系统解剖学	第10版	34	预防医学	第8版
07	局部解剖学	第10版	35	中医学	第10版
08	组织学与胚胎学	第10版	36	医学计算机应用	第7版
09	生物化学与分子生物学	第10版	37	体育	第7版
10	生理学	第10版	38	医学细胞生物学	第7版
11	医学微生物学	第10版	39	医学遗传学	第8版
12	人体寄生虫学	第10版	40	临床药理学	第7版
13	医学免疫学	第8版	41	医学统计学	第8版
14	病理学	第10版	42	医学伦理学	第6版
15	病理生理学	第10版	43	临床流行病学与循证医学	第6版
16	药理学	第10版	44	康复医学	第7版
17	医学心理学	第8版	45	医学文献检索与论文写作	第6版
18	法医学	第8版	46	卫生法	第6版
19	诊断学	第10版	47	医学导论	第6版
20	医学影像学	第9版	48	全科医学概论	第6版
21	内科学	第10版	49	麻醉学	第5版
22	外科学	第10版	50	急诊与灾难医学	第4版
23	妇产科学	第10版	51	医患沟通	第3版
24	儿科学	第10版	52	肿瘤学概论	第3版
25	神经病学	第9版	53	重症医学	
26	精神病学	第9版	54	老年医学	
27	传染病学	第10版	55	临床营养学	
28	眼科学	第10版	56	医学人文导论	

上一版获首届全国教材建设奖全国优秀教材 一等奖 二等奖



人卫官网 www.pmph.com
人卫官方资讯发布平台

策划编辑 金璐
责任编辑 金璐
数字编辑 傅珍珍 宋鑫鑫
书籍设计 李蹊 郭淼
惠亦凡



人卫APP
获取海量医学学习资源

ISBN 978-7-117-36731-8



定价: 88.00元