

眼底图像AI诊断报告

报告编号	DR202512041629540005	生成时间	2025-12-04 16:37
患者	jack	眼别	右眼
上传时间	2025-12-04 08:29	报告状态	已确认

AI诊断摘要

诊断摘要：检测到4种病灶类型

病灶类型	占比(%)	像素数量
背景	91.42	239,640
硬渗出(EX)	5.86	15,368
微动脉瘤(MA)	1.94	5,077

AI 分割结果提示，本次图像中主要病灶包括：背景约占视网膜区域的91.42%；硬渗出(EX)约占视网膜区域的5.86%；微动脉瘤(MA)约占视网膜区域的1.94%。

图像参考（原图 | 分割 | 叠加）



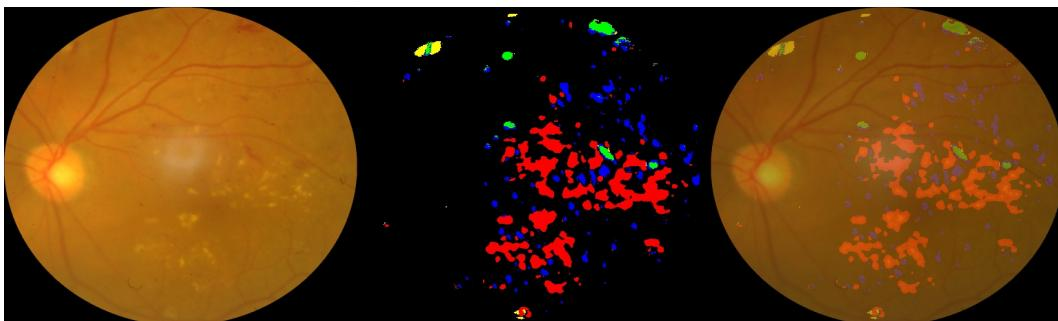

医生复核

【已复核】

复核医生	youngzhaw
复核时间	2025-12-04 08:37:13

医生诊断意见：非增值型-中度

医生备注：积极治疗

本报告由AI系统自动生成，仅供参考。最终诊断结果以医生复核为准。