

眼底图像AI诊断报告

报告编号	DR202512041725520003	生成时间	2025-12-04 17:26
患者	shanks	眼别	右眼
上传时间	2025-12-04 09:25	报告状态	已确认

AI诊断摘要

诊断摘要：检测到4种病灶类型

病灶类型	占比(%)	像素数量
背景	94.02	246,480
出血(HE)	2.78	7,282
软渗出(SE)	1.48	3,867

AI 分割结果提示，本次图像中主要病灶包括：背景约占视网膜区域的94.02%；出血(HE)约占视网膜区域的2.78%；软渗出(SE)约占视网膜区域的1.48%。

图像参考（原图 | 分割 | 叠加）



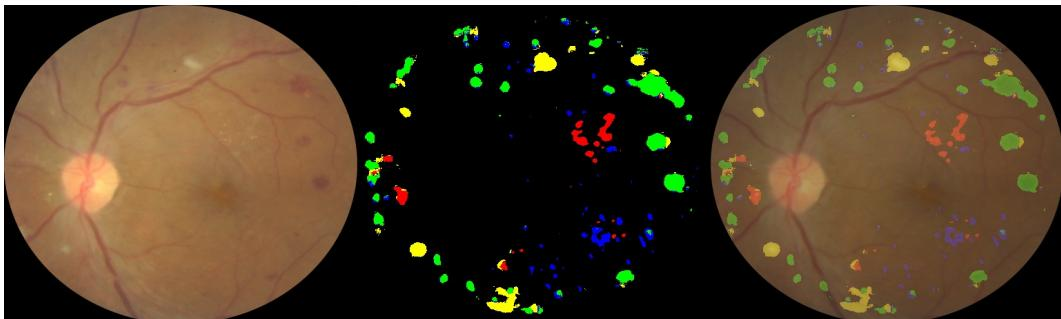

医生复核

【已复核】

复核医生	youngzhaw
复核时间	2025-12-04 09:26:48

医生诊断意见：非增值型-中度

本报告由AI系统自动生成，仅供参考。最终诊断结果以医生复核为准。