

眼底图像AI诊断报告

报告编号	DR202512041813190003	生成时间	2025-12-04 18:14
患者	shanks	眼别	右眼
上传时间	2025-12-04 10:13	报告状态	已确认

AI诊断摘要

诊断摘要：检测到4种病灶类型

病灶类型	占比(%)	像素数量
背景	97.86	256,528
微动脉瘤(MA)	0.89	2,346
硬渗出(EX)	0.75	1,953

AI 分割结果提示，本次图像中主要病灶包括：背景约占视网膜区域的97.86%；微动脉瘤(MA)约占视网膜区域的0.89%；硬渗出(EX)约占视网膜区域的0.75%。

图像参考（原图 | 分割 | 叠加）



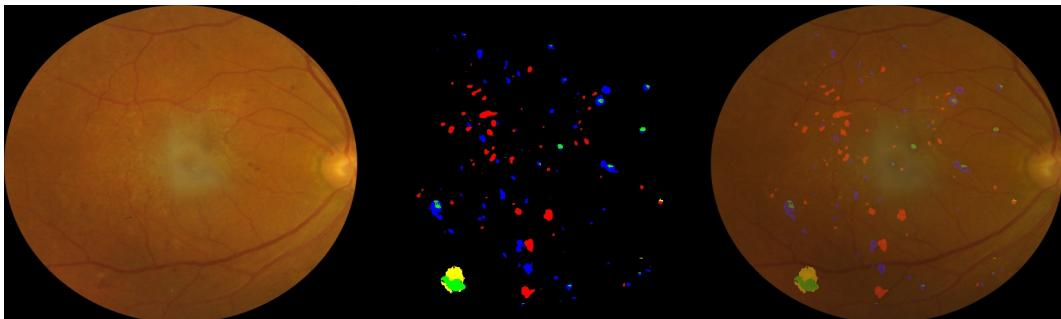

医生复核

【已复核】

复核医生	youngzhaw
复核时间	2025-12-04 10:14:25

医生诊断意见：非增值-轻度

本报告由AI系统自动生成，仅供参考。最终诊断结果以医生复核为准。