

# 眼底图像AI诊断报告

报告编号	DR202512041836240003	生成时间	2025-12-04 18:37
患者	shanks	眼别	右眼
上传时间	2025-12-04 10:36	报告状态	已确认

## AI诊断摘要

诊断摘要：检测到4种病灶类型

病灶类型	占比(%)	像素数量
背景	96.74	253,593
硬渗出(EX)	2.24	5,862
微动脉瘤(MA)	0.82	2,144

AI 分割结果提示，本次图像中主要病灶包括：背景约占视网膜区域的96.74%；硬渗出(EX)约占视网膜区域的2.24%；微动脉瘤(MA)约占视网膜区域的0.82%。

图像参考（原图 | 分割 | 叠加）

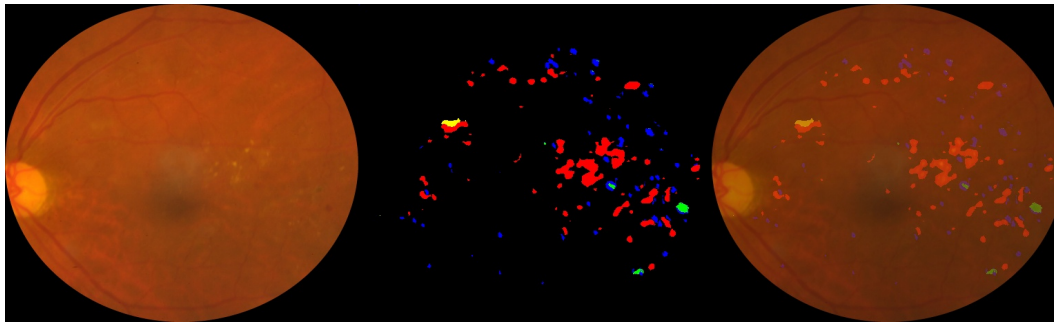

## 医生复核

复核医生	youngzhaw
复核时间	2025-12-04 10:37:05

【已复核】

医生诊断意见：非增值-轻度

本报告由AI系统自动生成，仅供参考。最终诊断结果以医生复核为准。