

胸部 X 线 AI 辅助诊断报告

报告编号: - 生成时间: 2026-06-19 05:46

姓名: 自检患者 性别: 男 年龄: 50

主诉: 体检

既往史: 无

一、AI 筛查结构化指标

- 心脏肥大 (Cardiomegaly): 0.622
- 肺纤维化 (Fibrosis): 0.540
- 浸润 (Infiltration): 0.522
- 胸膜增厚 (Pleural_Thickening): 0.510
- 结节 (Nodule): 0.509
- 肺不张 (Atelectasis): 0.506
- 肺气肿 (Emphysema): 0.503



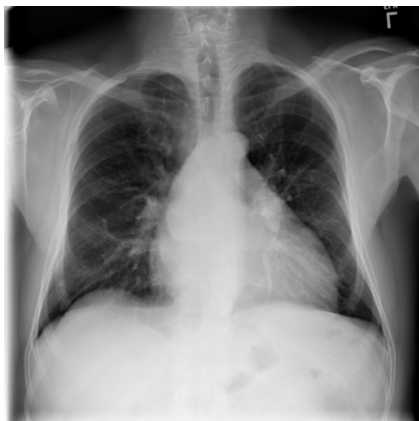

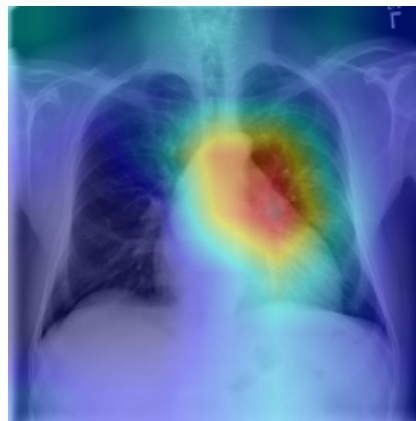

二、胸部X线表现

胸部正位片示：心脏肥大相关征象（AI 预测概率 0.62）；肺纤维化相关征象（AI 预测概率 0.54）；浸润相关征象（AI 预测概率 0.52）；胸膜增厚相关征象（AI 预测概率 0.51）；结节相关征象（AI 预测概率 0.51）；肺不张相关征象（AI 预测概率 0.51）；肺气肿相关征象（AI 预测概率 0.50）。其余各肺野未见明显异常密度影。

三、诊断建议

考虑存在 心脏肥大、肺纤维化、浸润、胸膜增厚、结节、肺不张、肺气肿可能，建议结合临床随访复查。